

RADYOLOJİ KIŞ OKULU 2019

4 -10 Şubat 2019
Mirage Park Otel, Antalya



OLGU 1



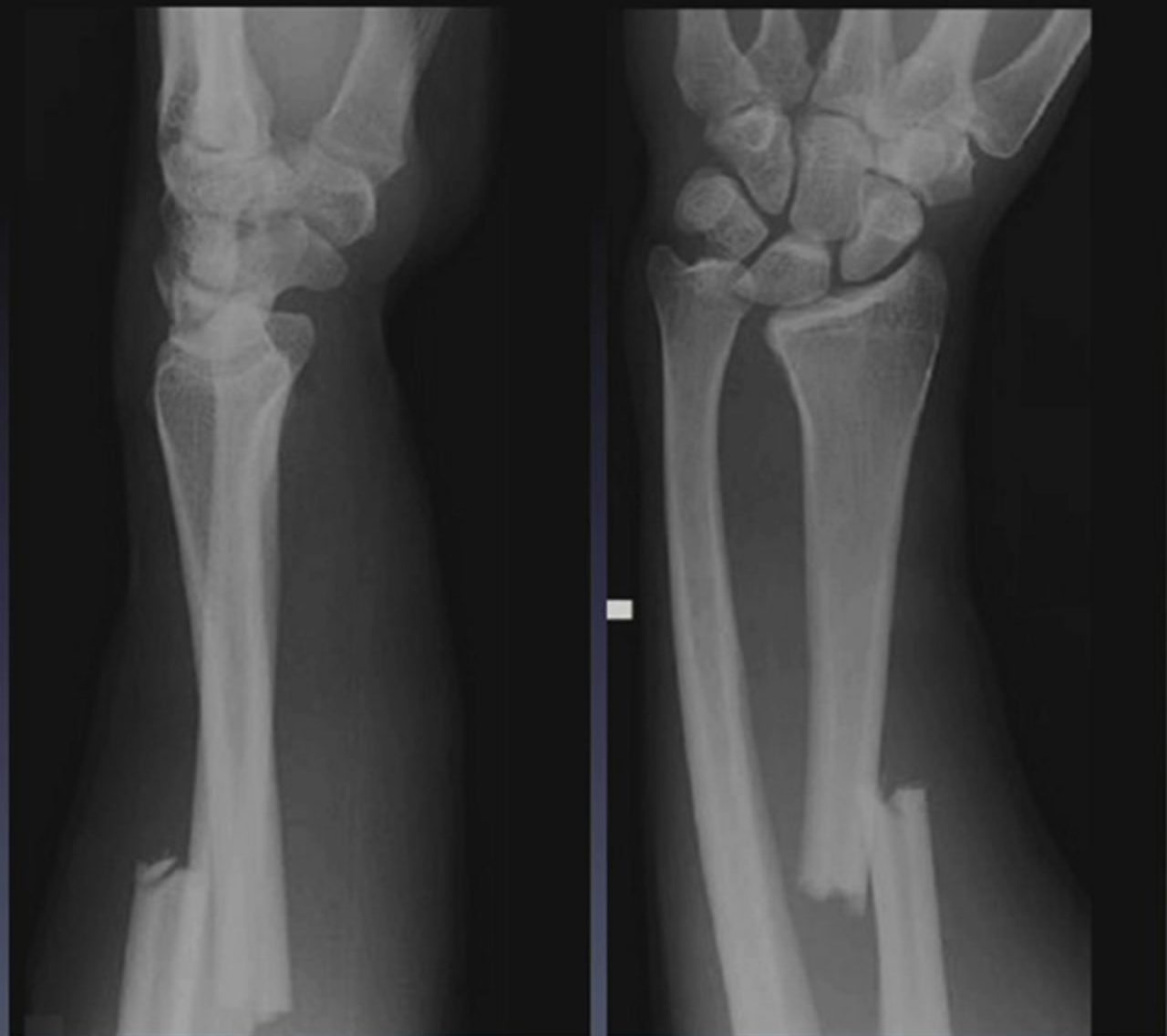

Galeazzi kırıklı çıkığı

- Radius distal kırığı ve radioulnar eklem çıkığı
- Ulna intakt

OLGU 2



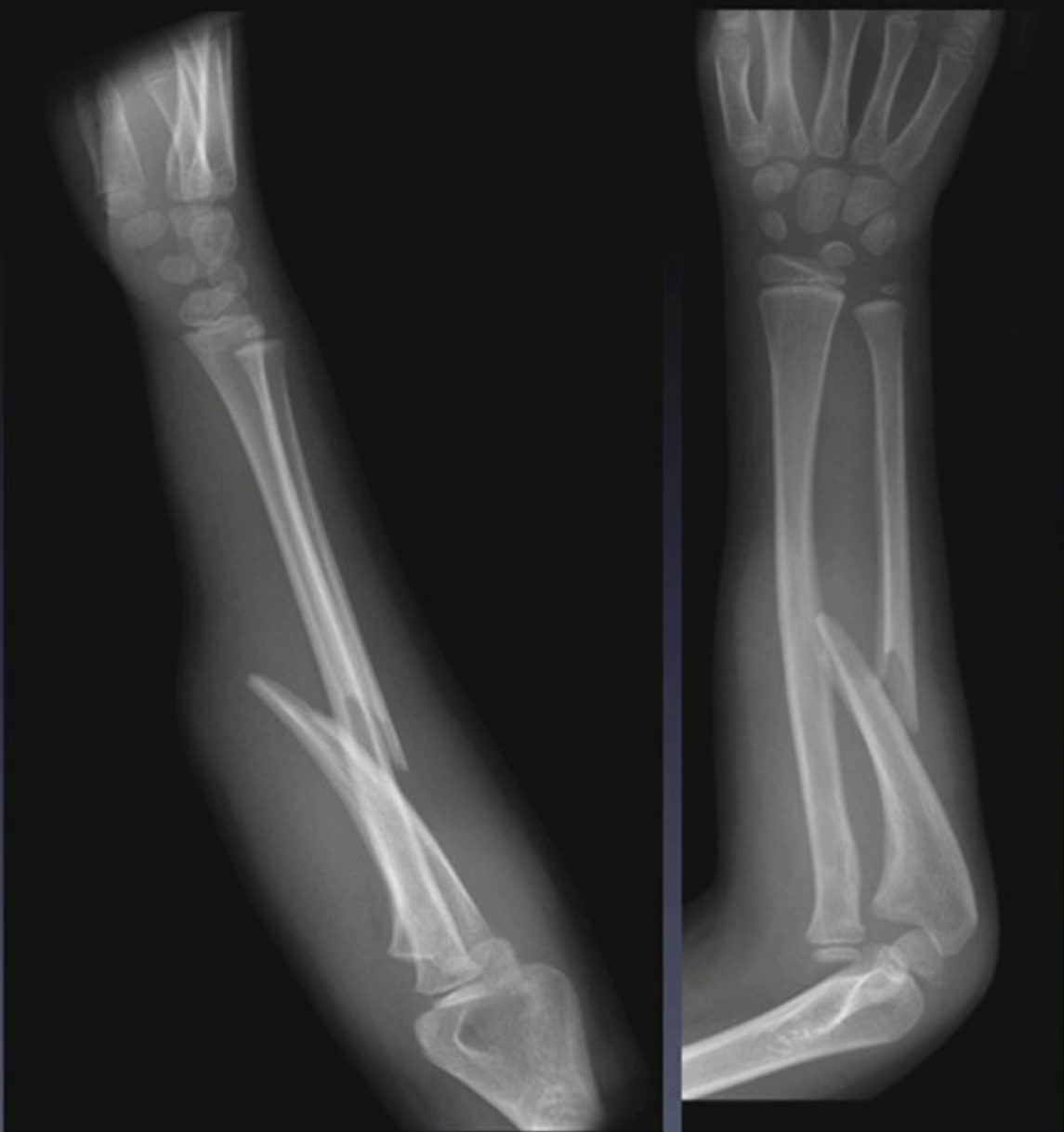

OLGU 2



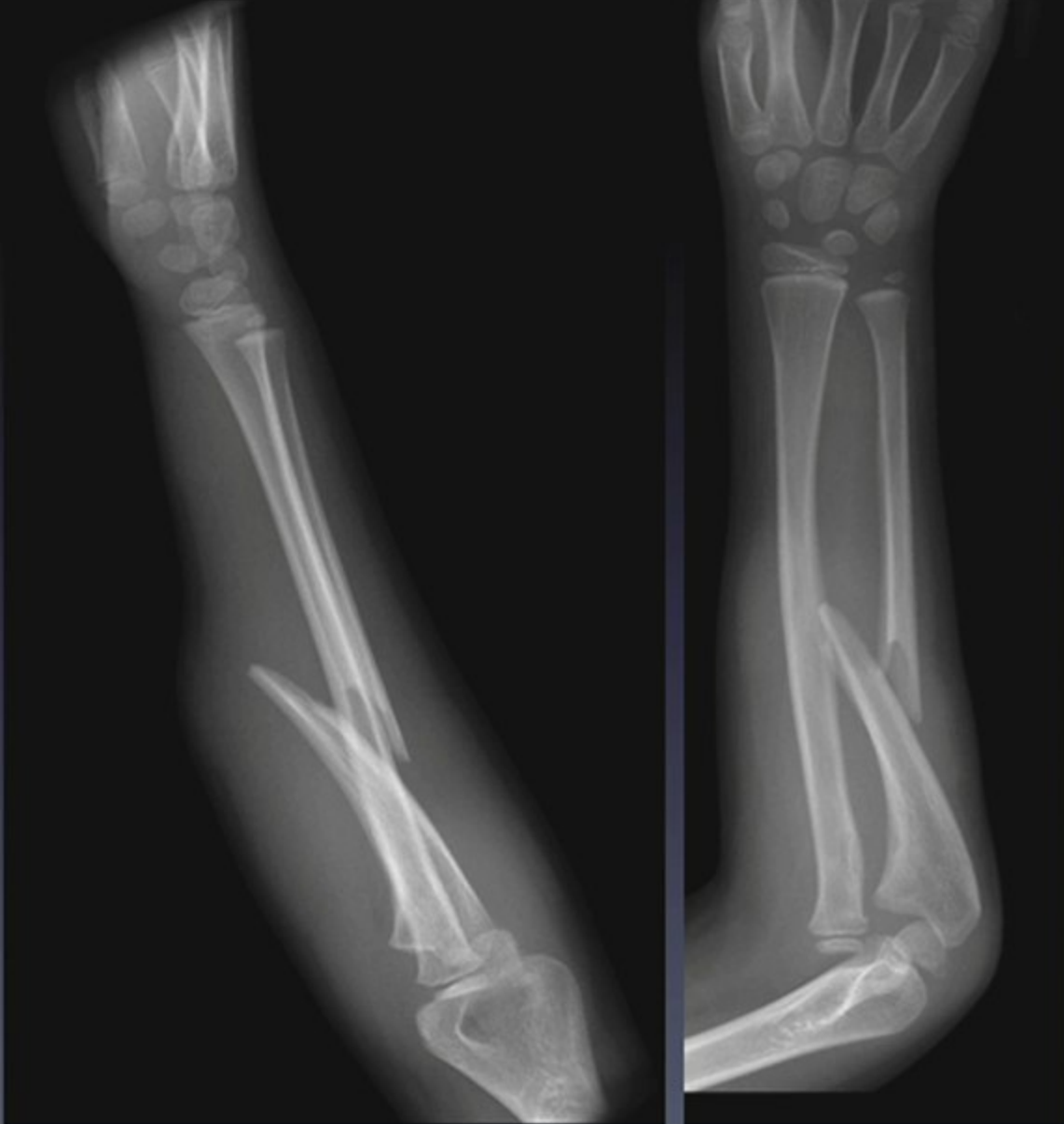

Monteggia kırıklı çıkığı

- Ulnar shaft kırığı ve radius başı dislokasyonu

❖ *Radius başı dislokasyonu atlanabilir!*

OLGU 3



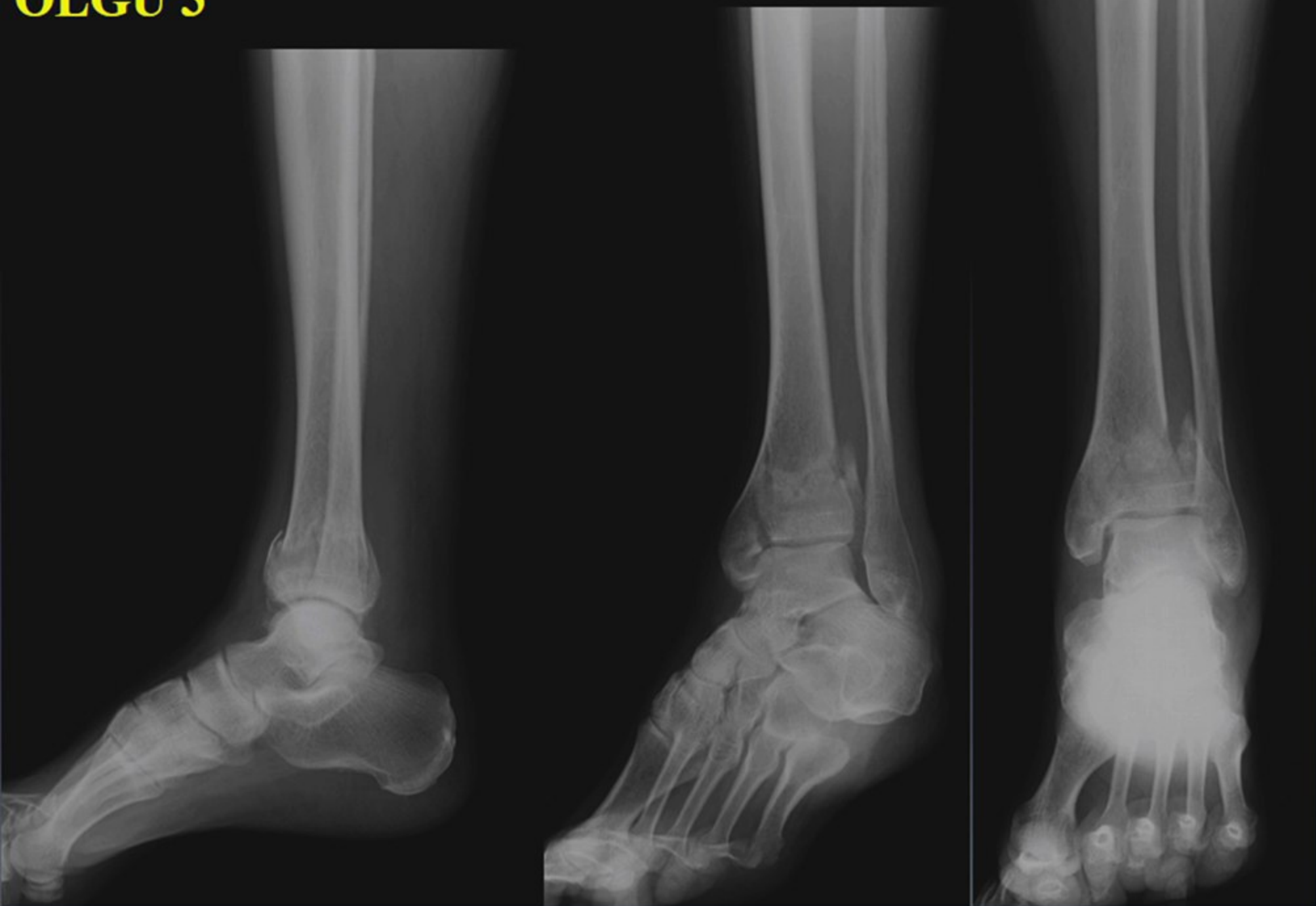

OLGU 3



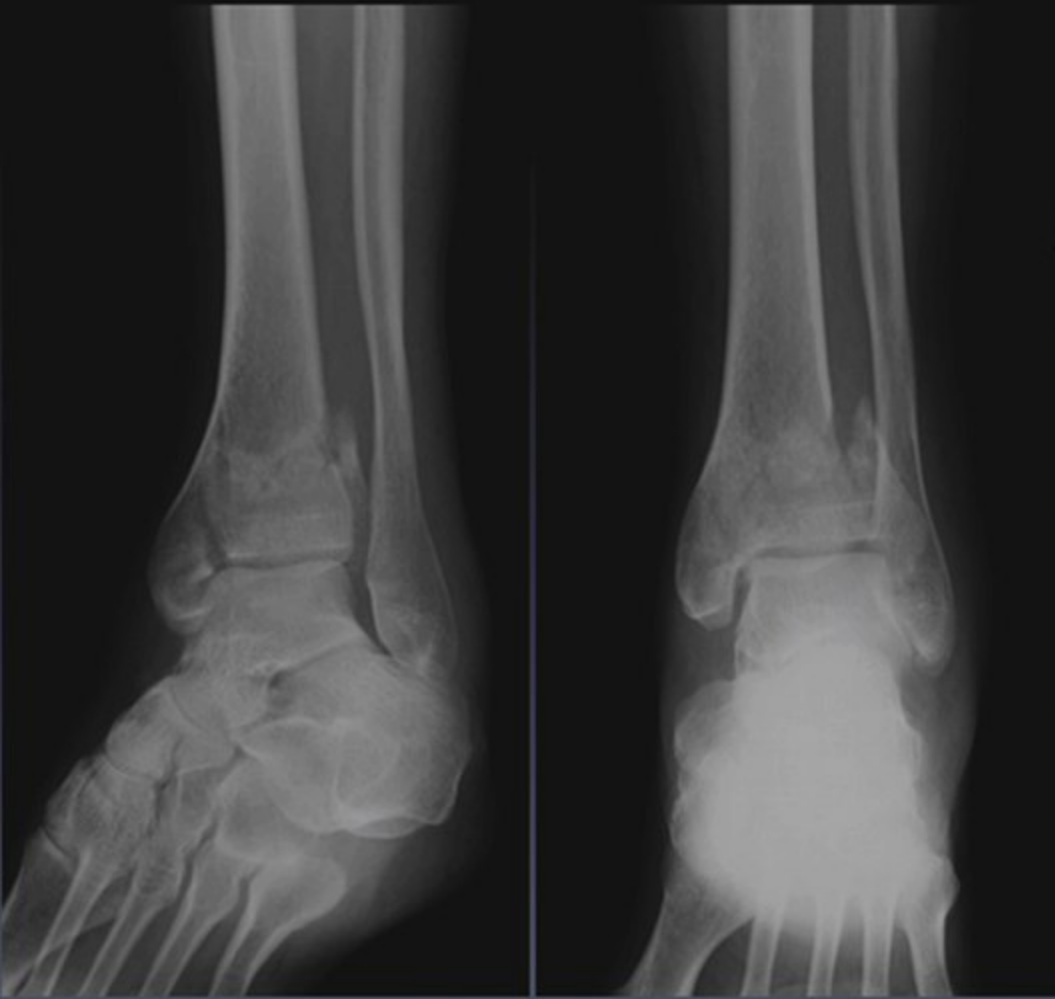

Plafond ya da Pilon Kırığı:

- **Rotasyonel ya da aksiyel yüklenme sonucu**
- **Yüksekten düşme ya da motorlu taşıt kazaları**
- **Tibia distal kesiminde impaksiyon ve artiküler yüzeye uzanan kırık**





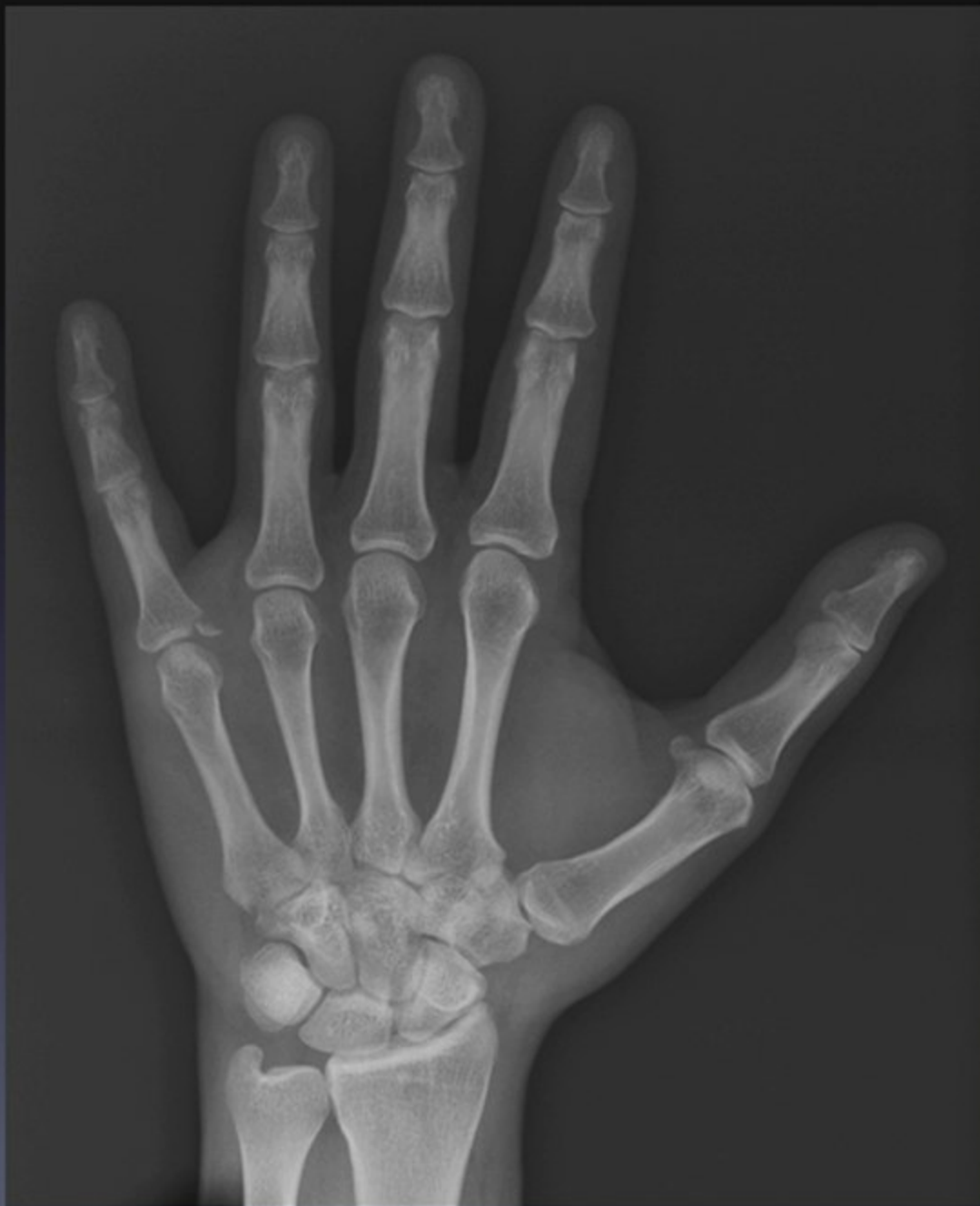

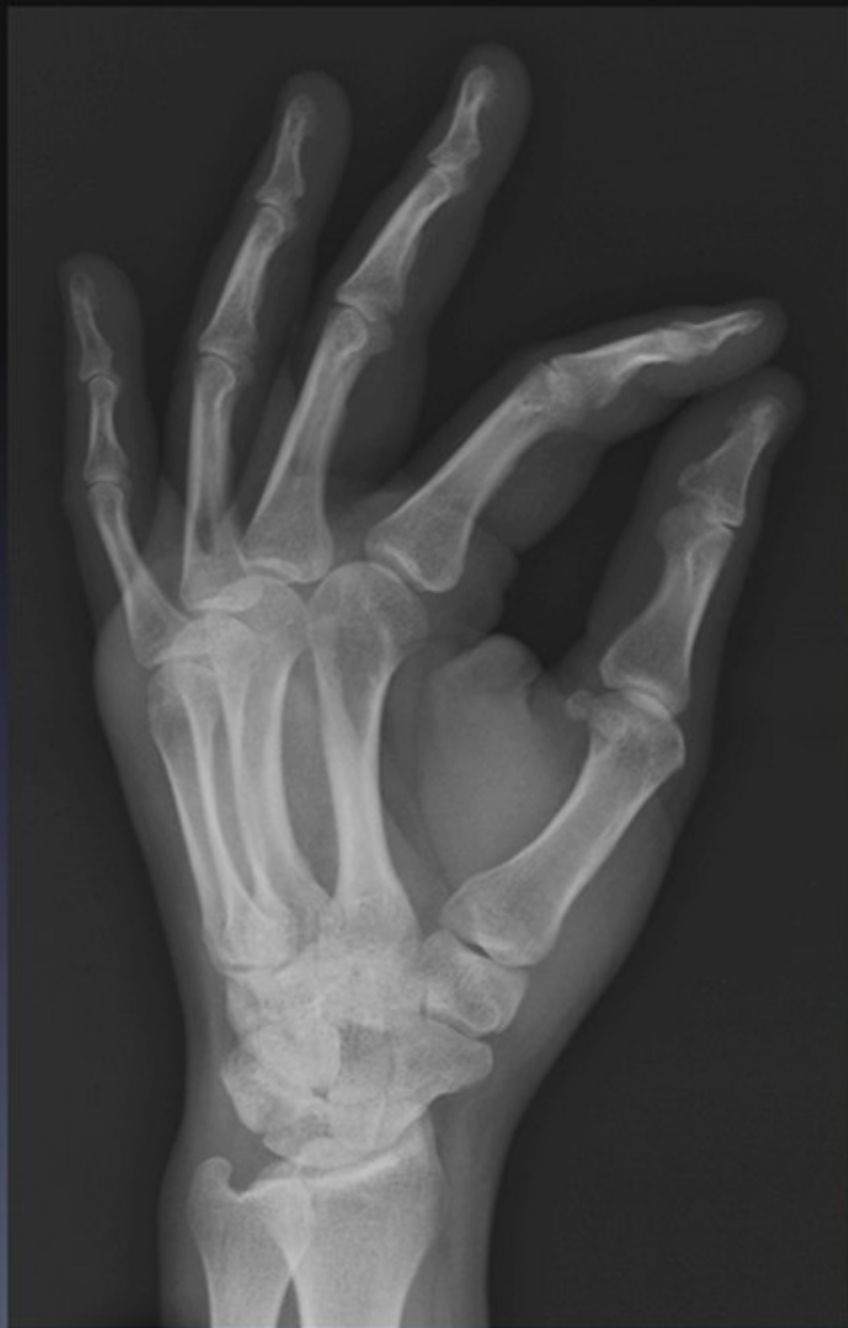

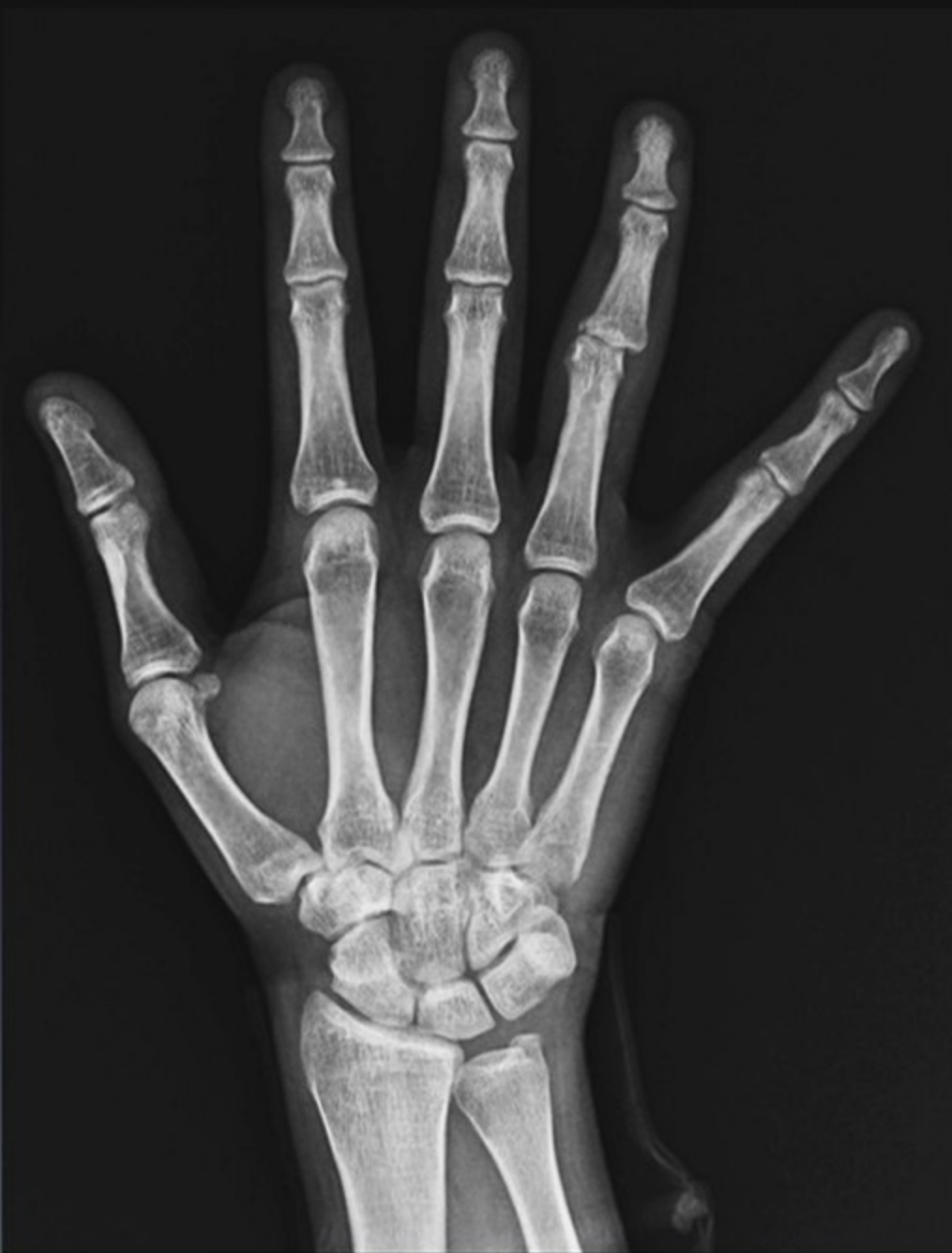

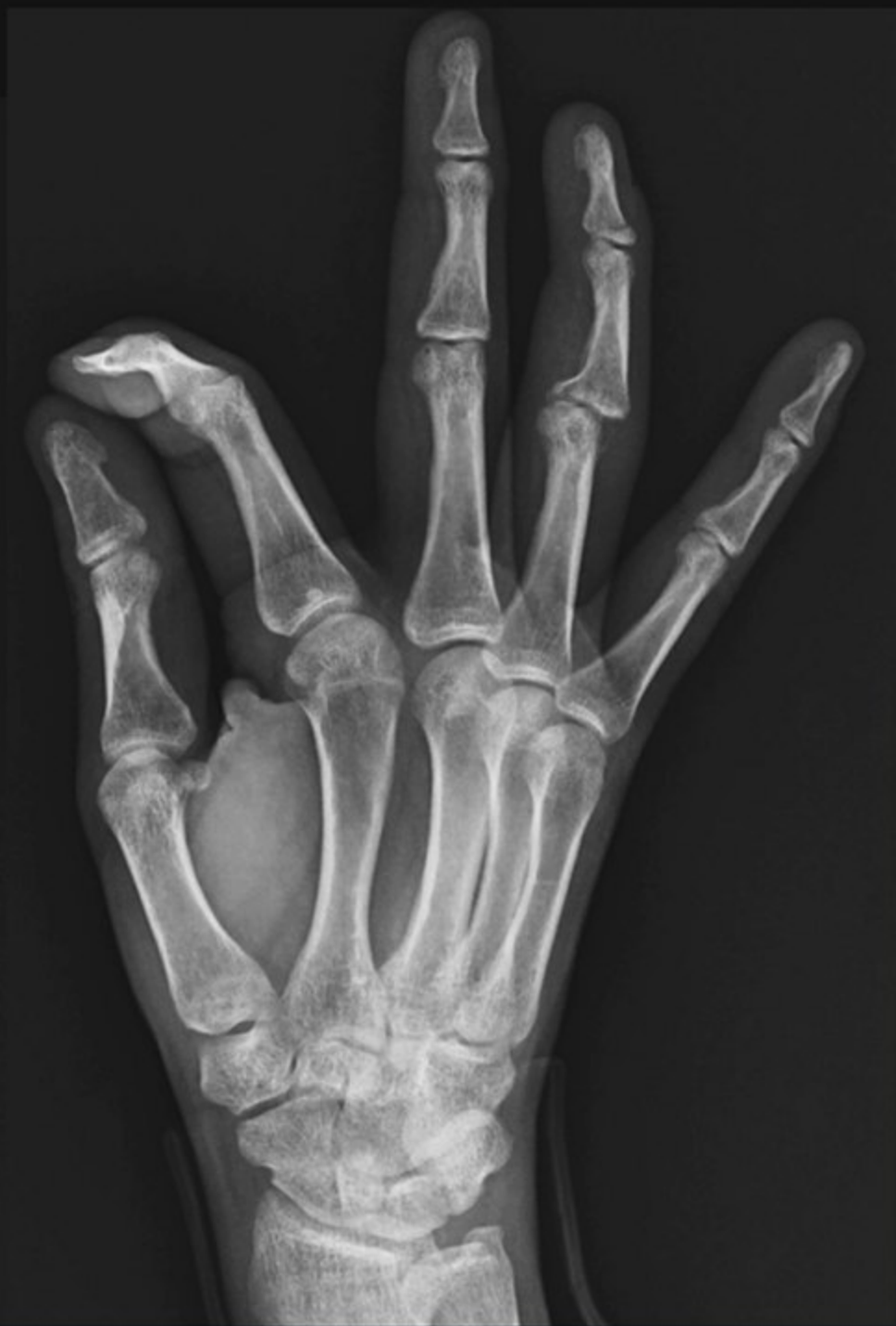

OLGU 3



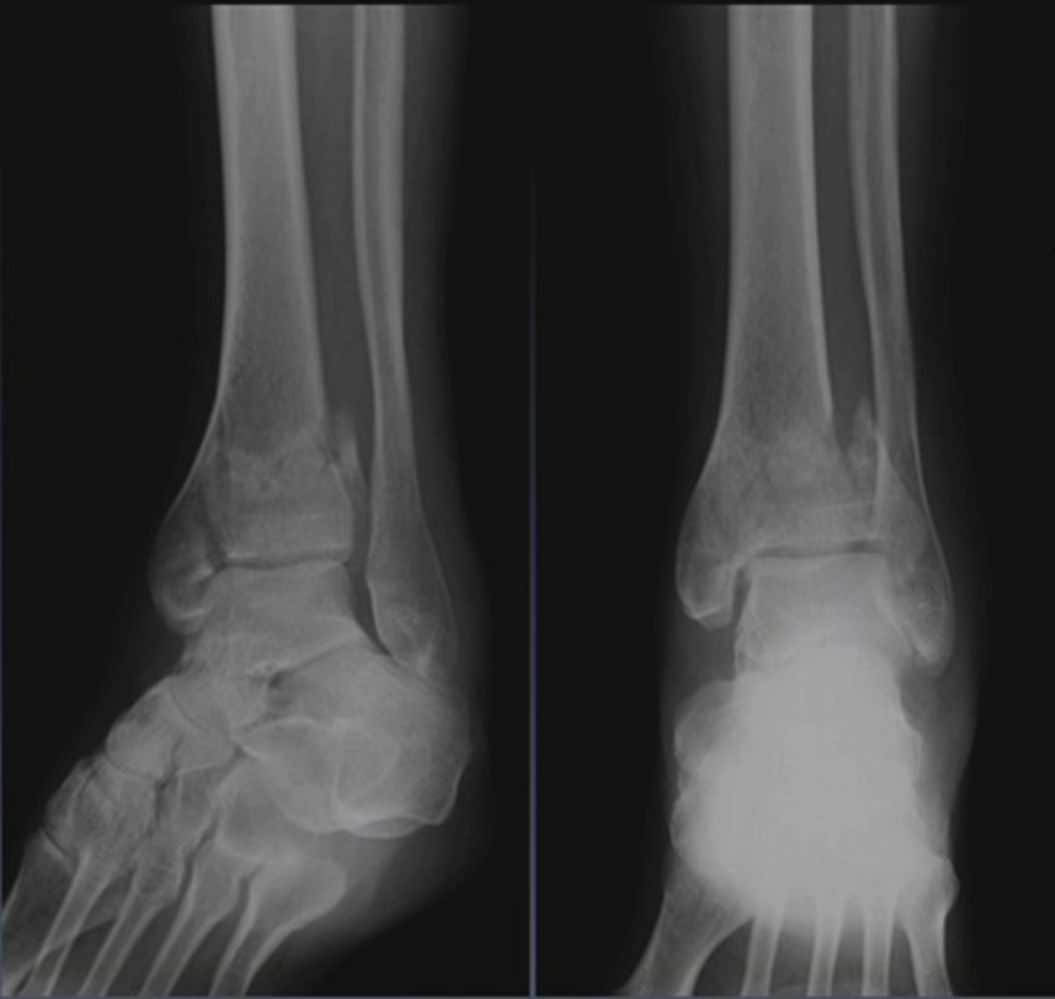

Plafond ya da Pilon Kırığı:

- **Rotasyonel ya da aksiyel yüklenme sonucu**
- **Yüksekten düşme ya da motorlu taşıt kazaları**
- **Tibia distal kesiminde impaksiyon ve artiküler yüzeye uzanan kırık**

OLGU 3



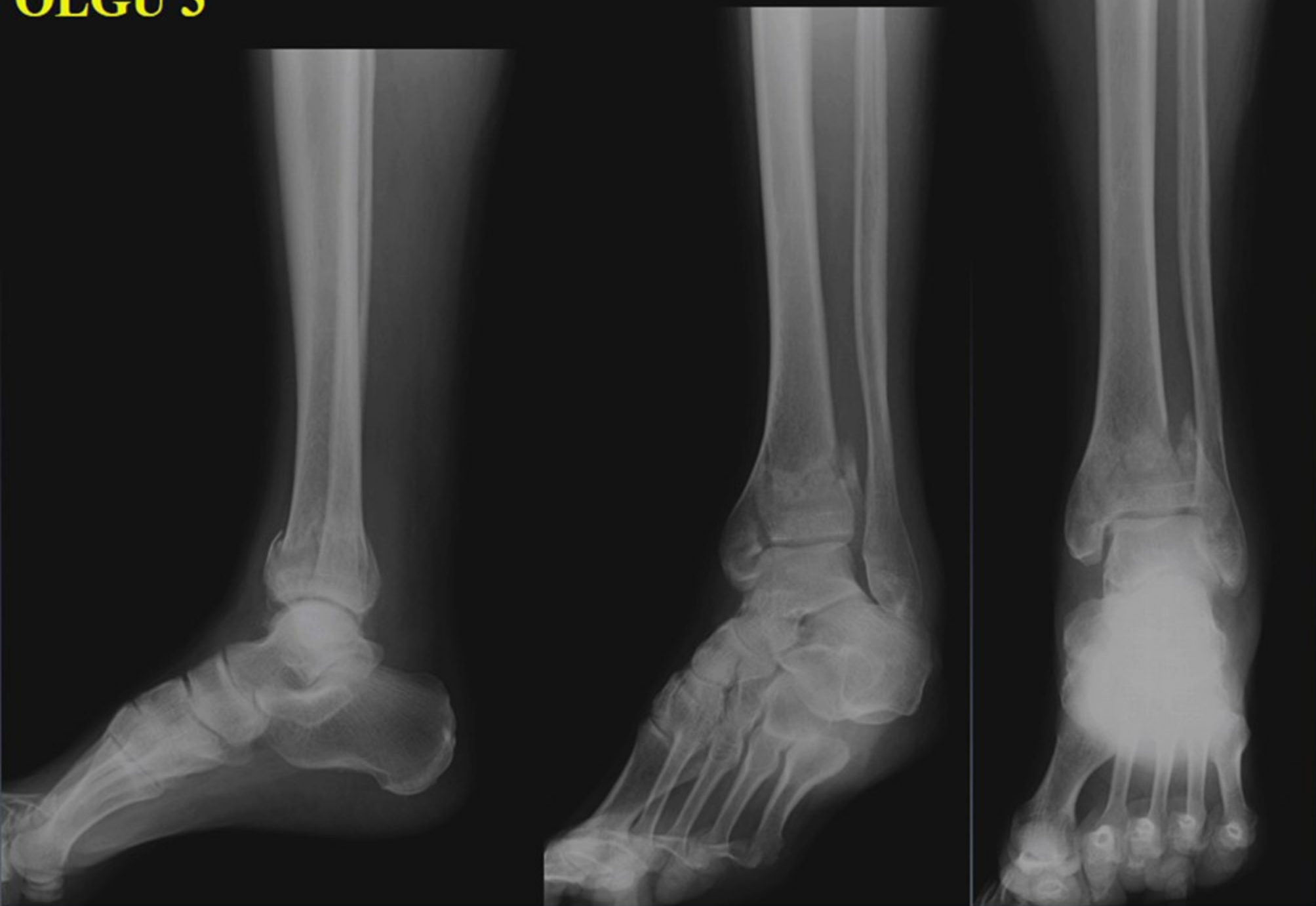

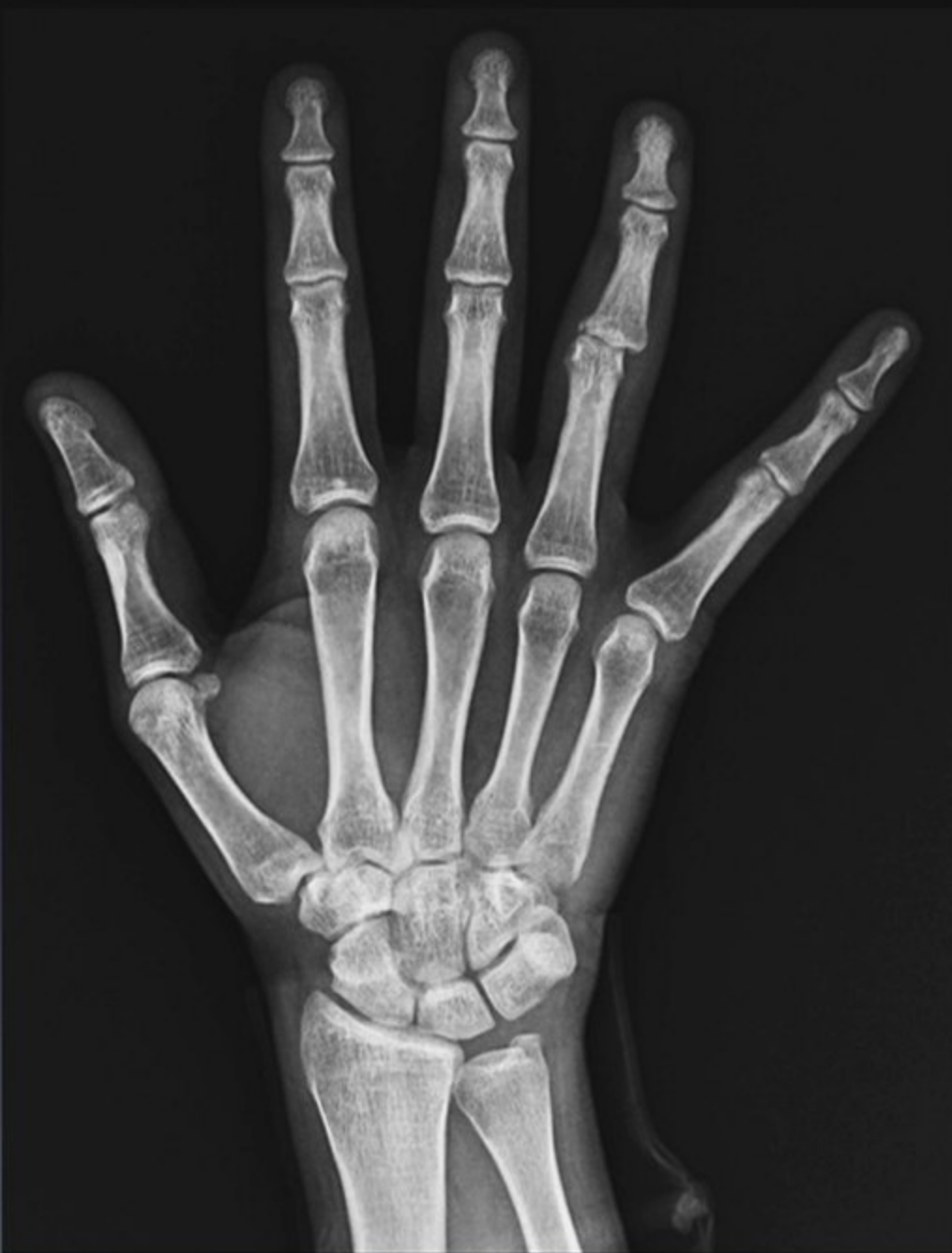

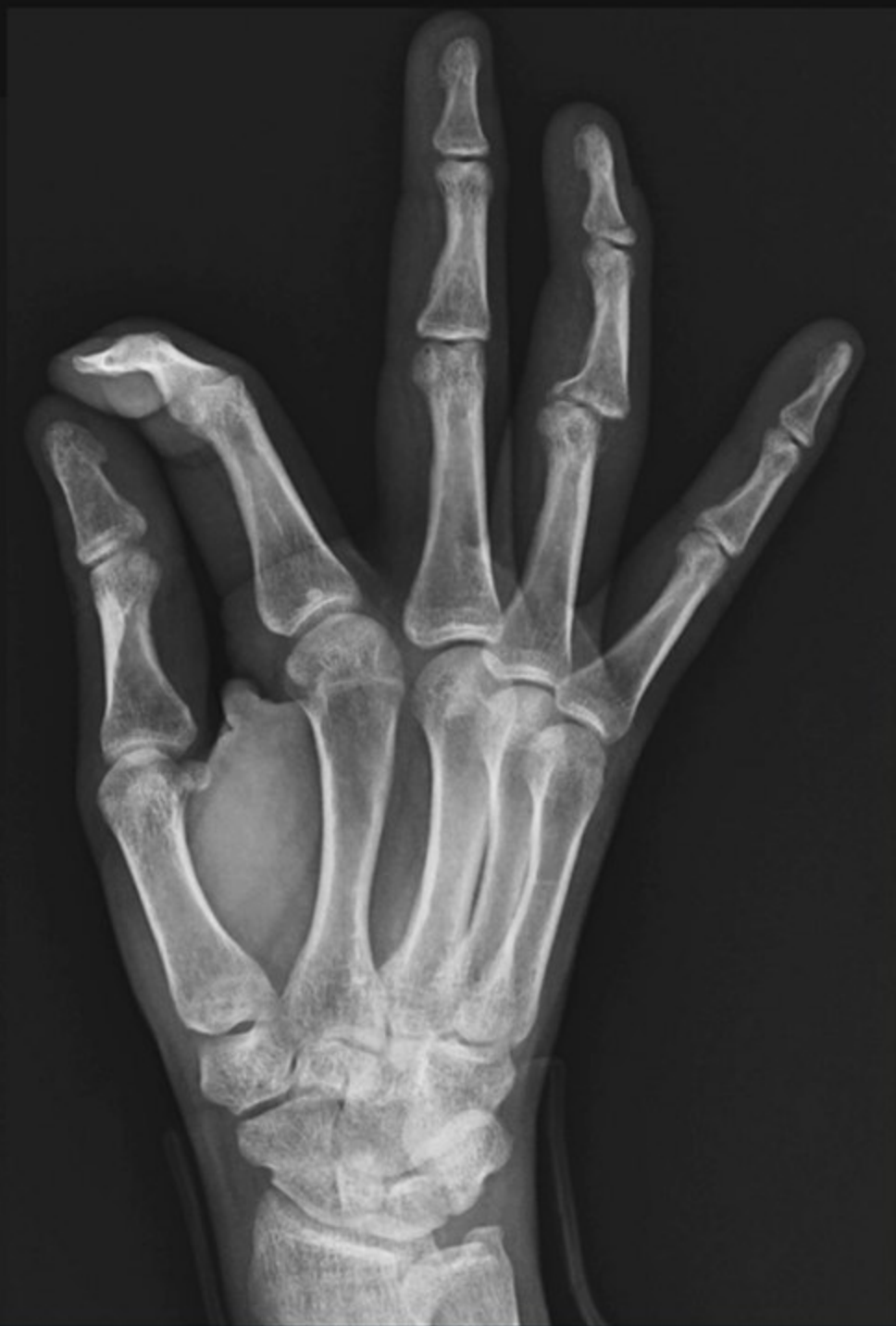

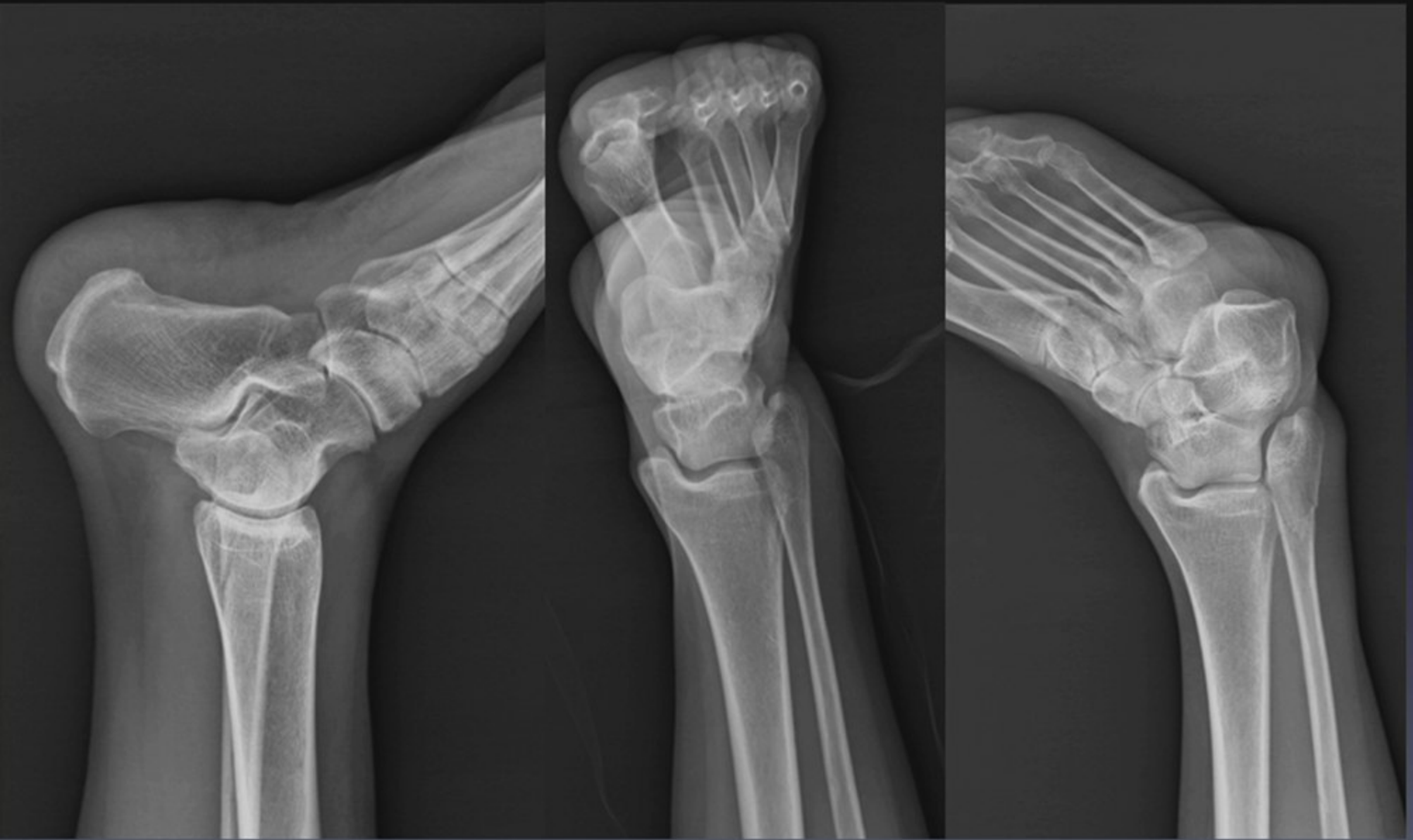

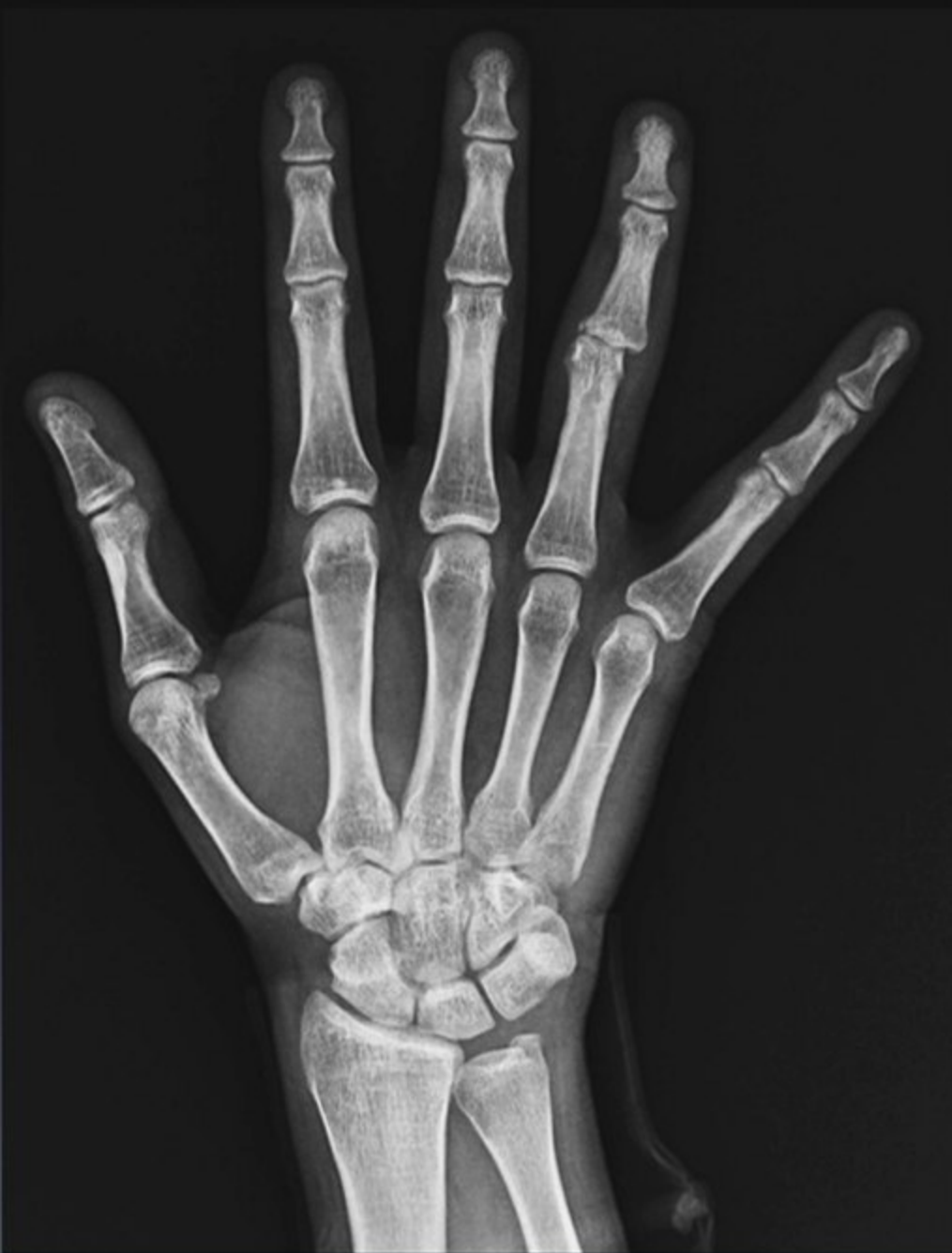

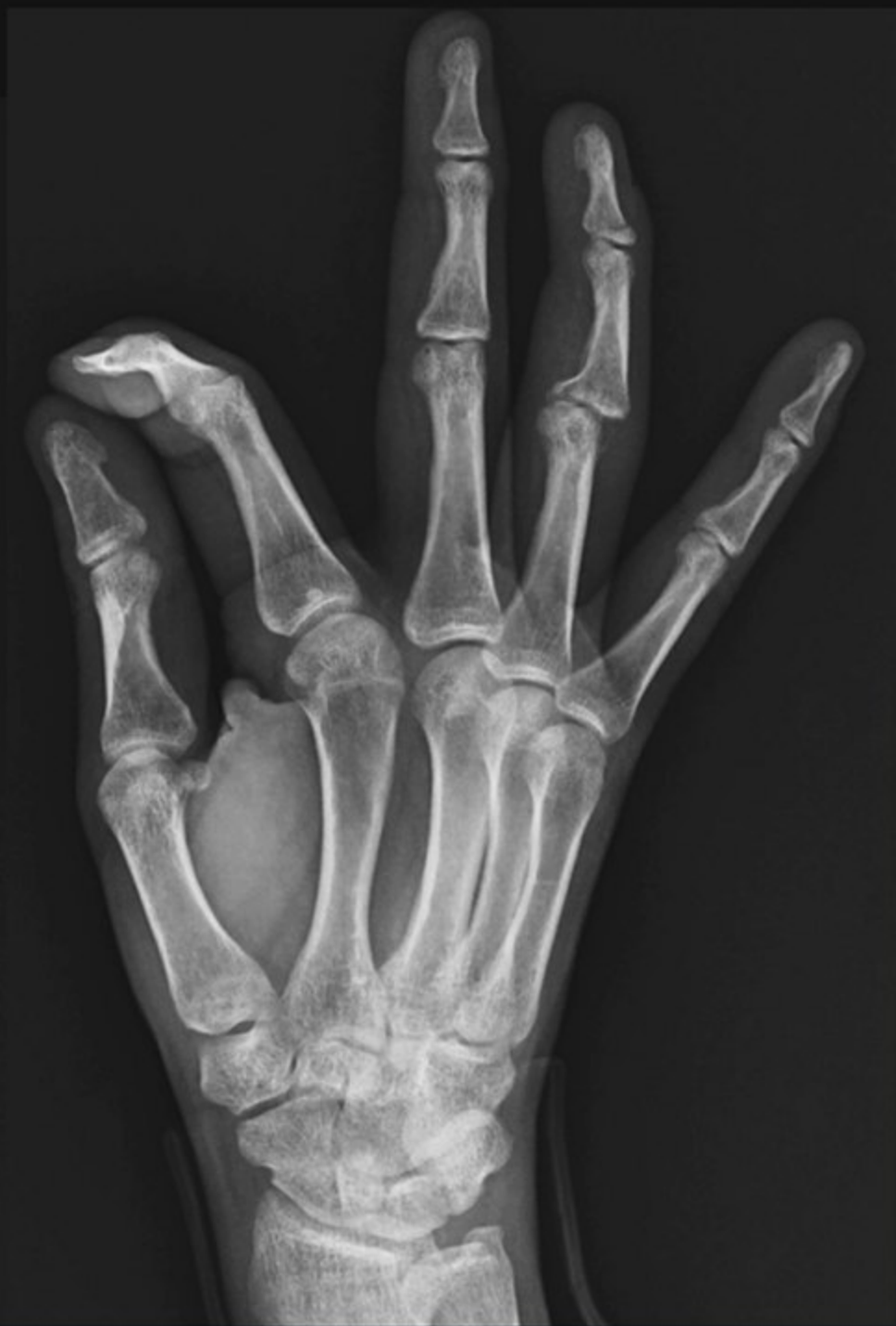

OLGU 5

Ayak Bileği Travması







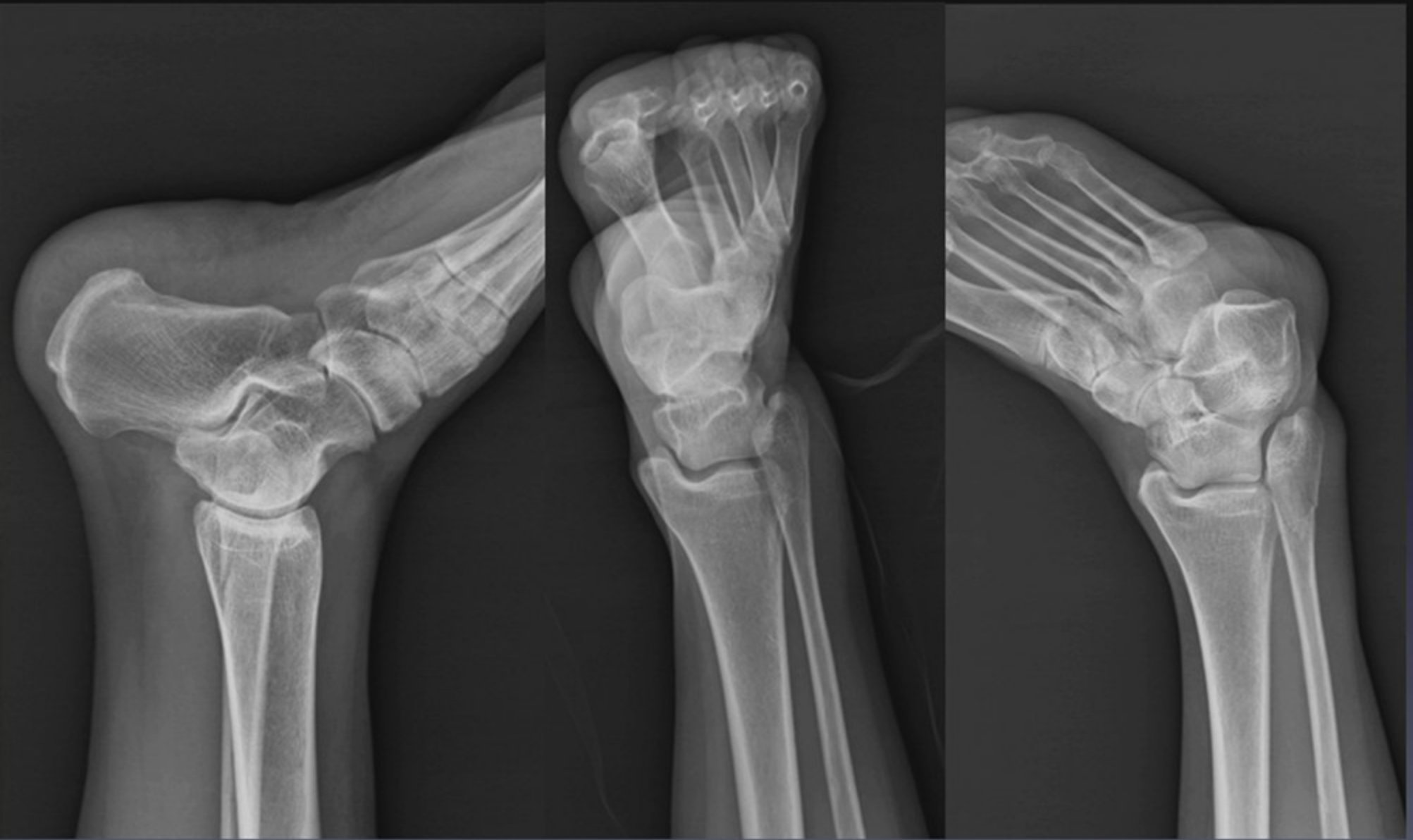

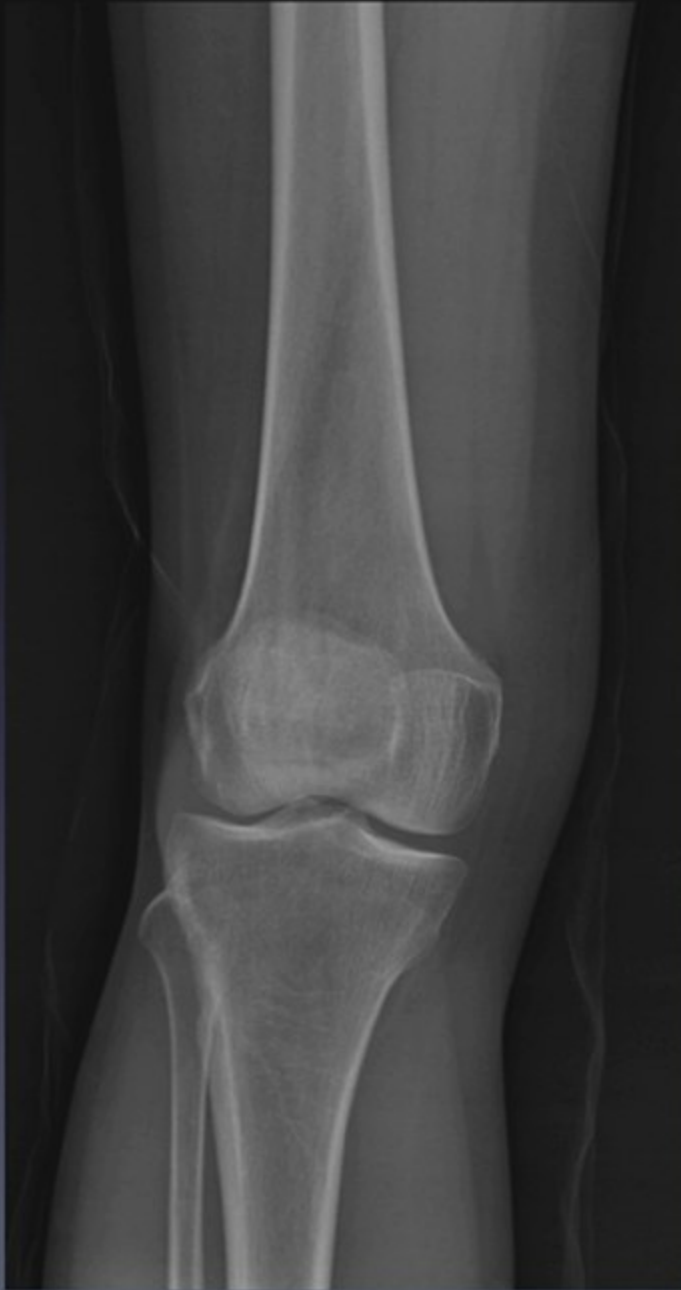

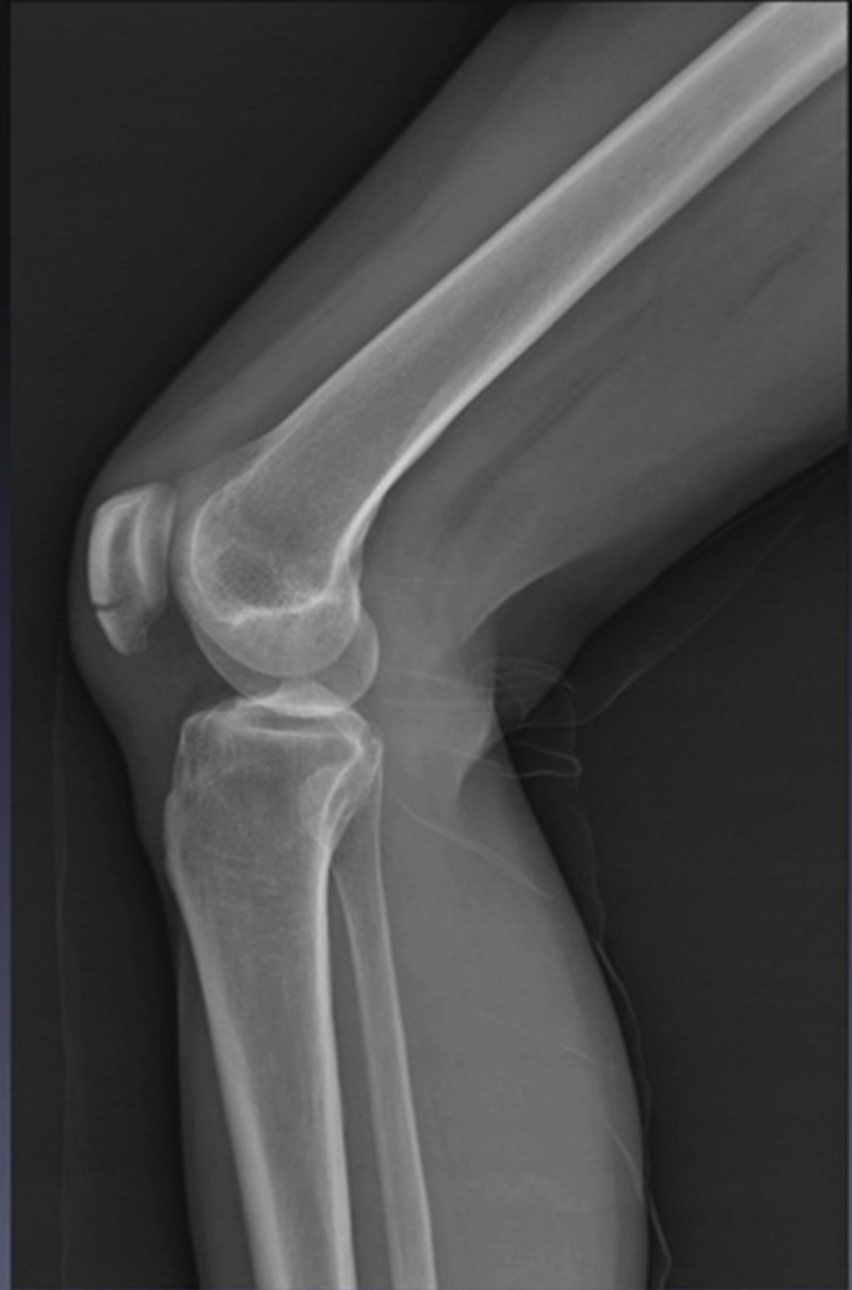

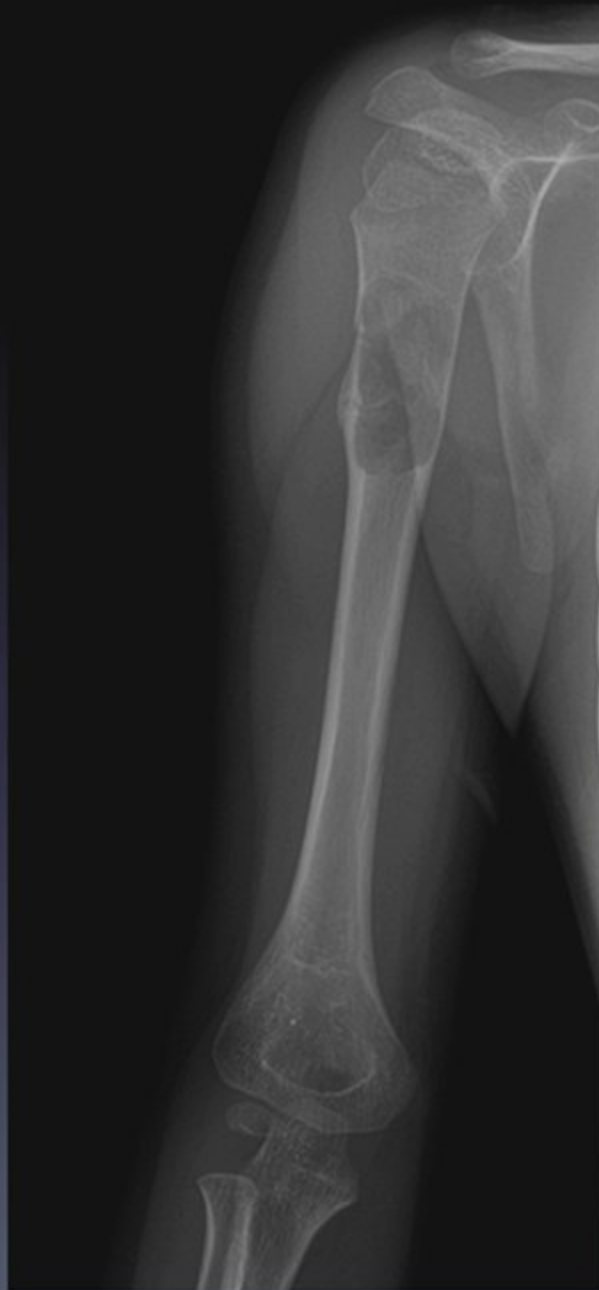

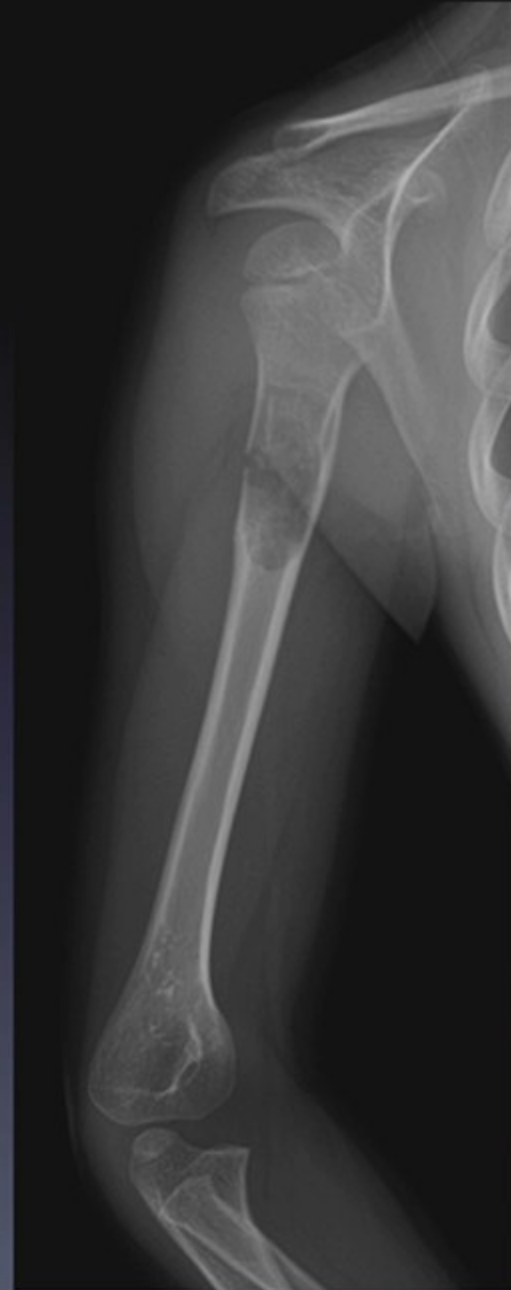

OLGU 8

Travma

Sağ el baş parmakta ağrı

Radiology



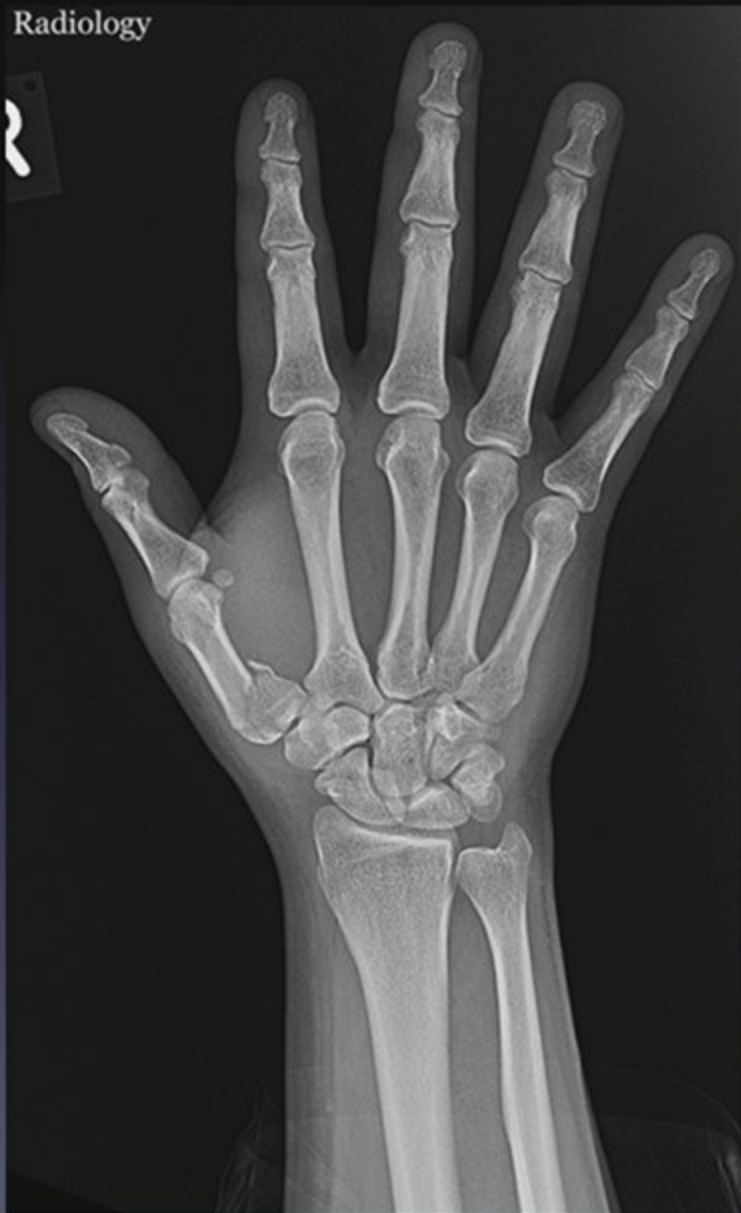

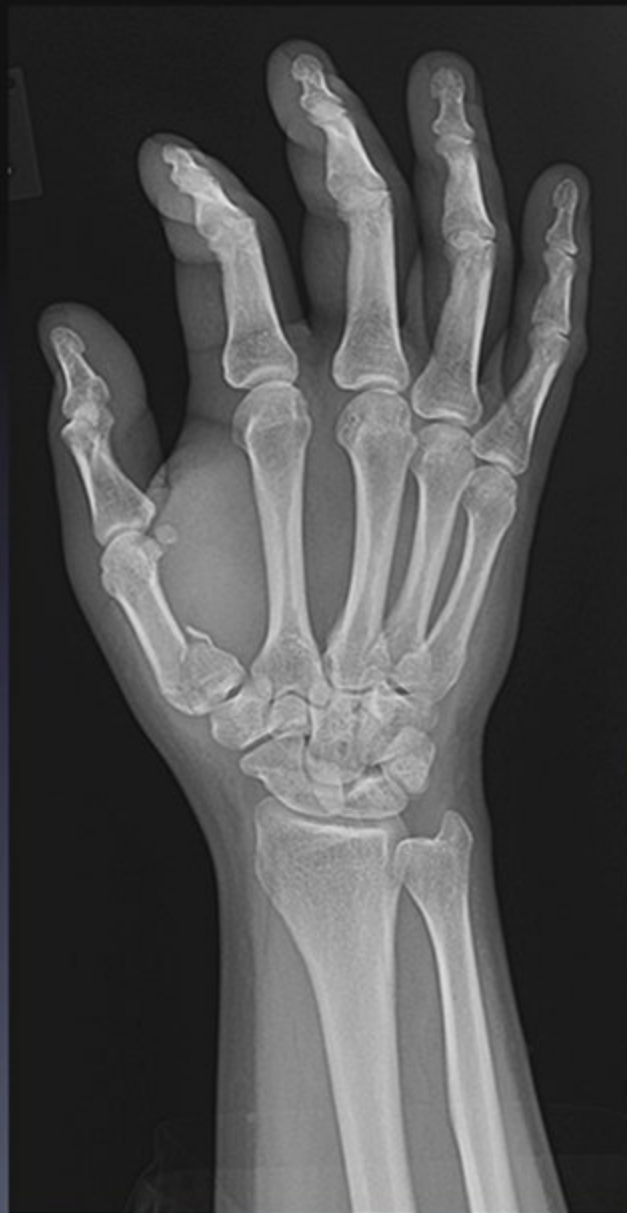

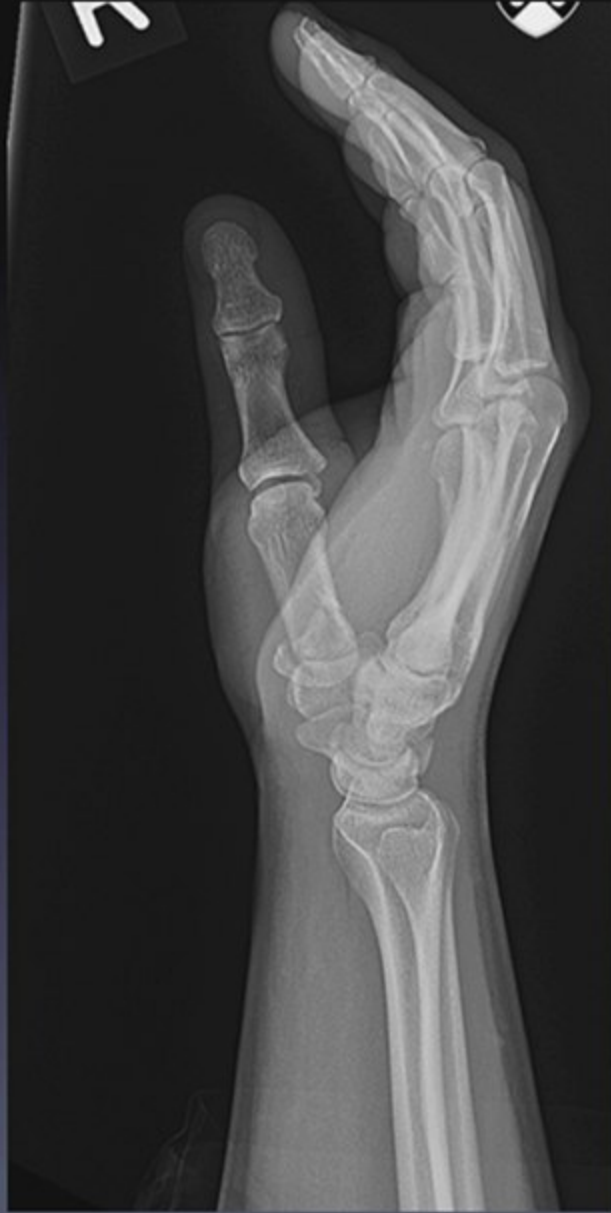

OLGU 8



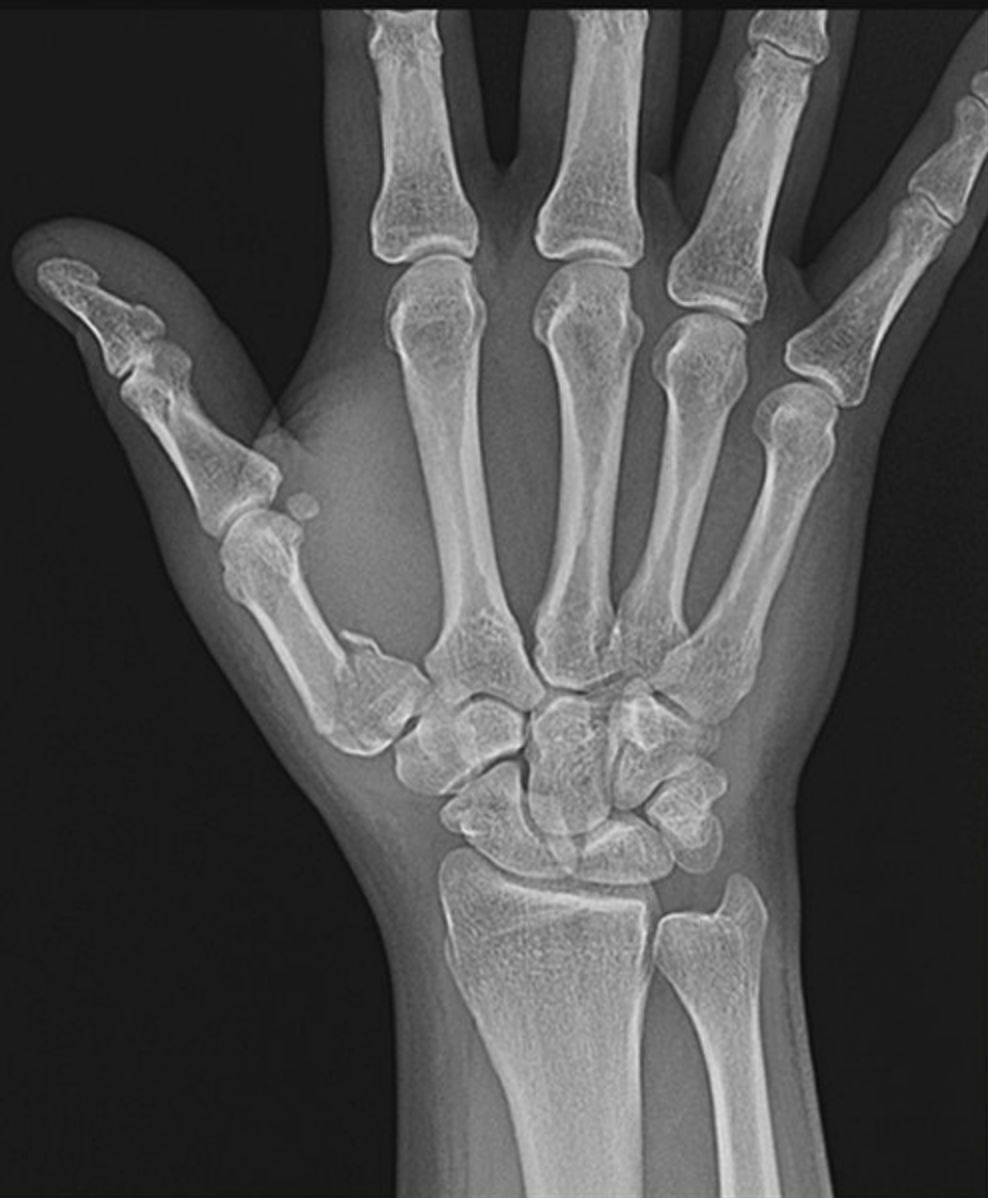

Rolando kırığı

- **1. Metakarp bazisinde intraartiküler uzanan parçalı kırık**

OLGU 9

57 Yaşında Kadın Hasta

Minör travma



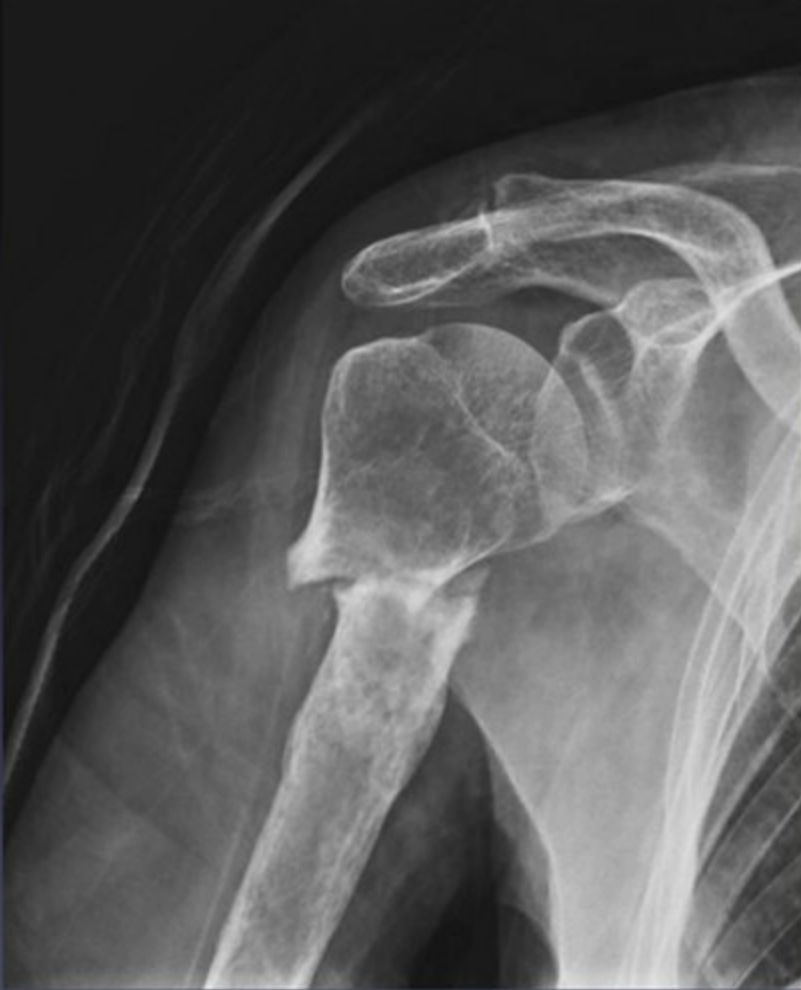

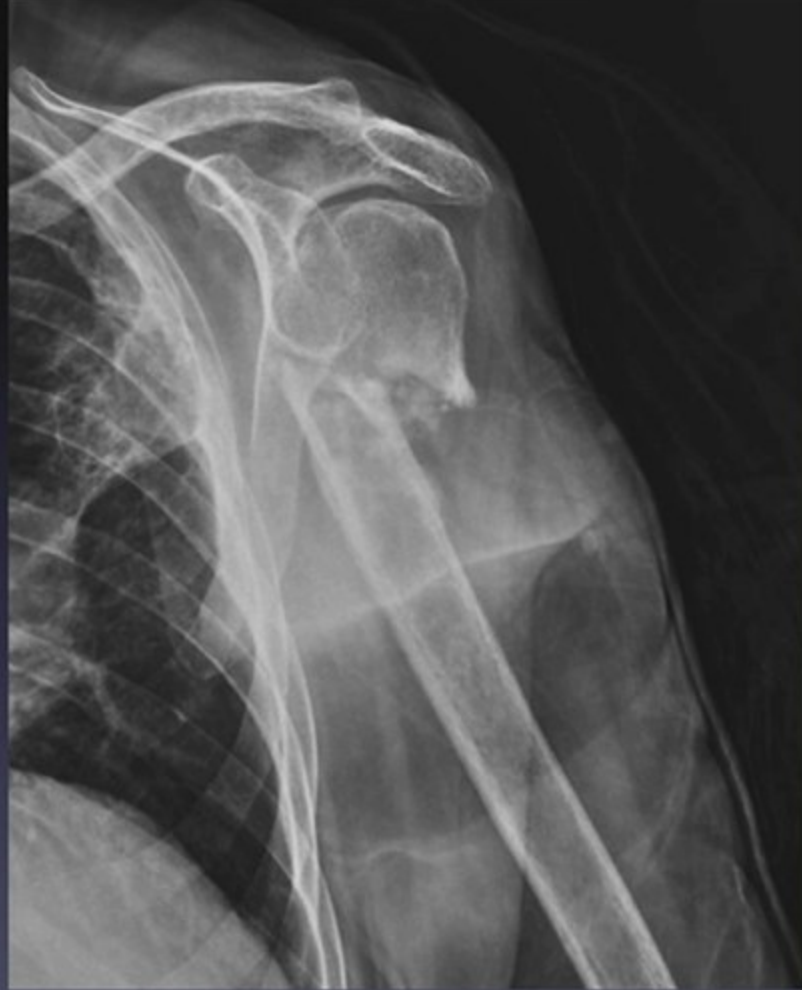

OLGU 8



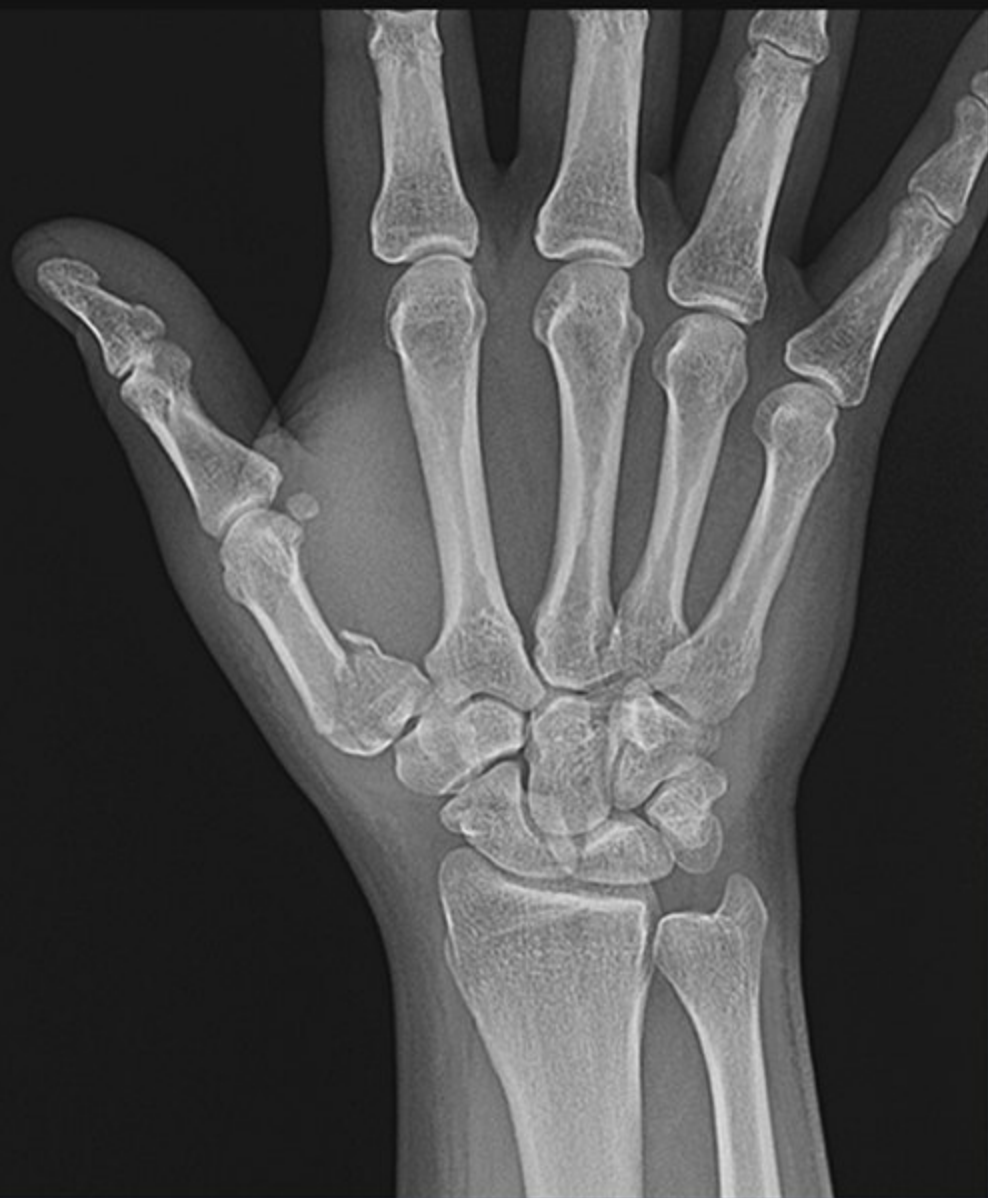

Rolando kırığı

- **1. Metakarp bazisinde intraartiküler uzanan parçalı kırık**

OLGU 8

Travma

Sağ el baş parmakta ağrı

Radiology



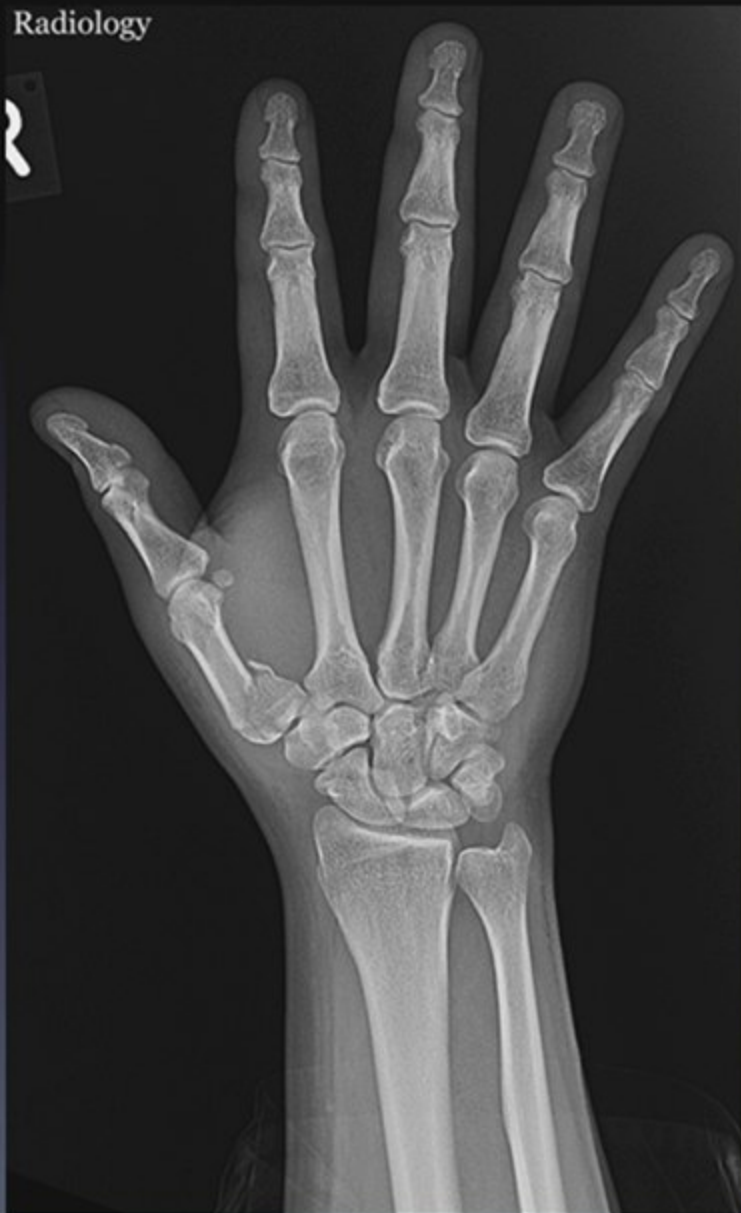

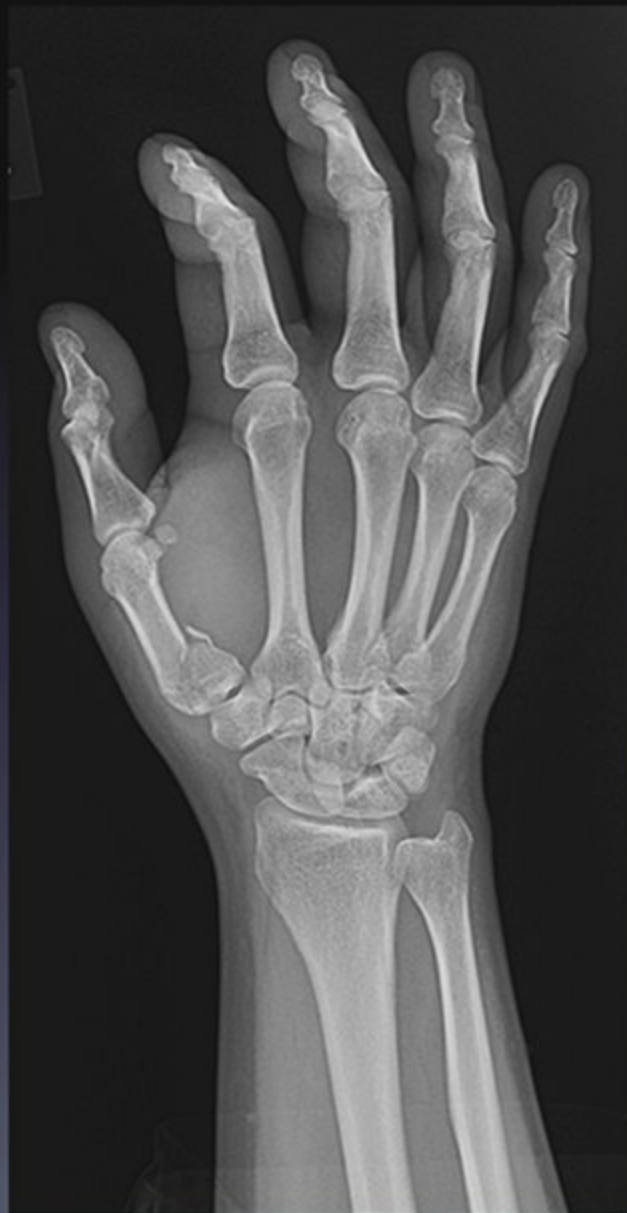

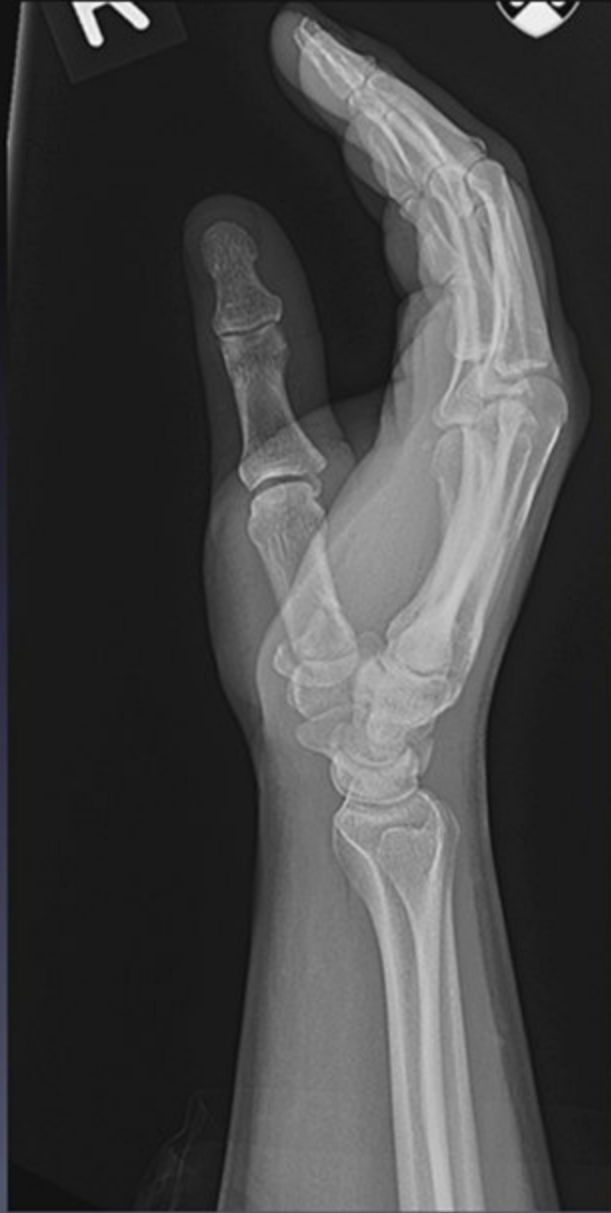

OLGU 8



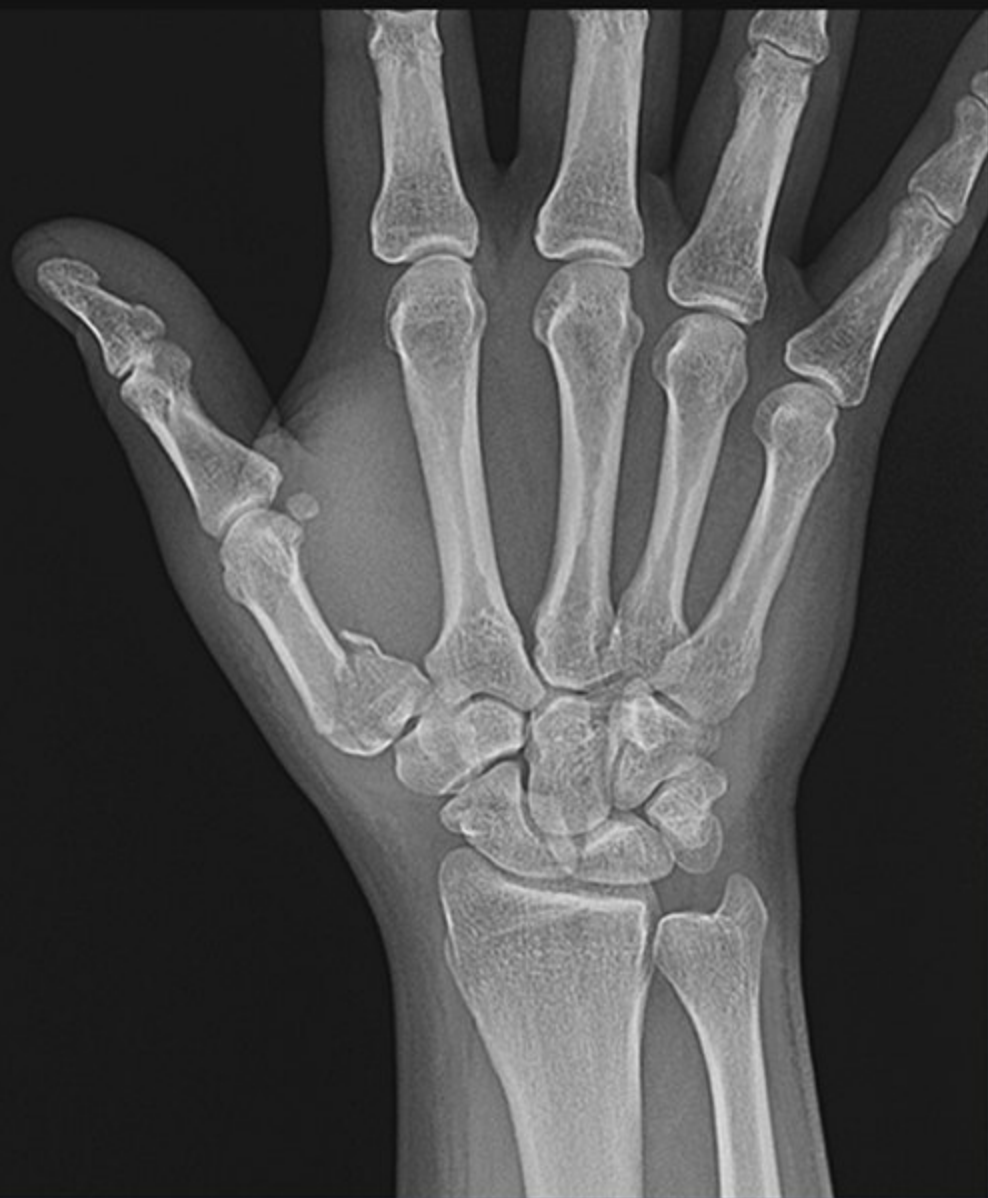

Rolando kırığı

- **1. Metakarp bazisinde intraartiküler uzanan parçalı kırık**

OLGU 9

57 Yaşında Kadın Hasta

Minör travma



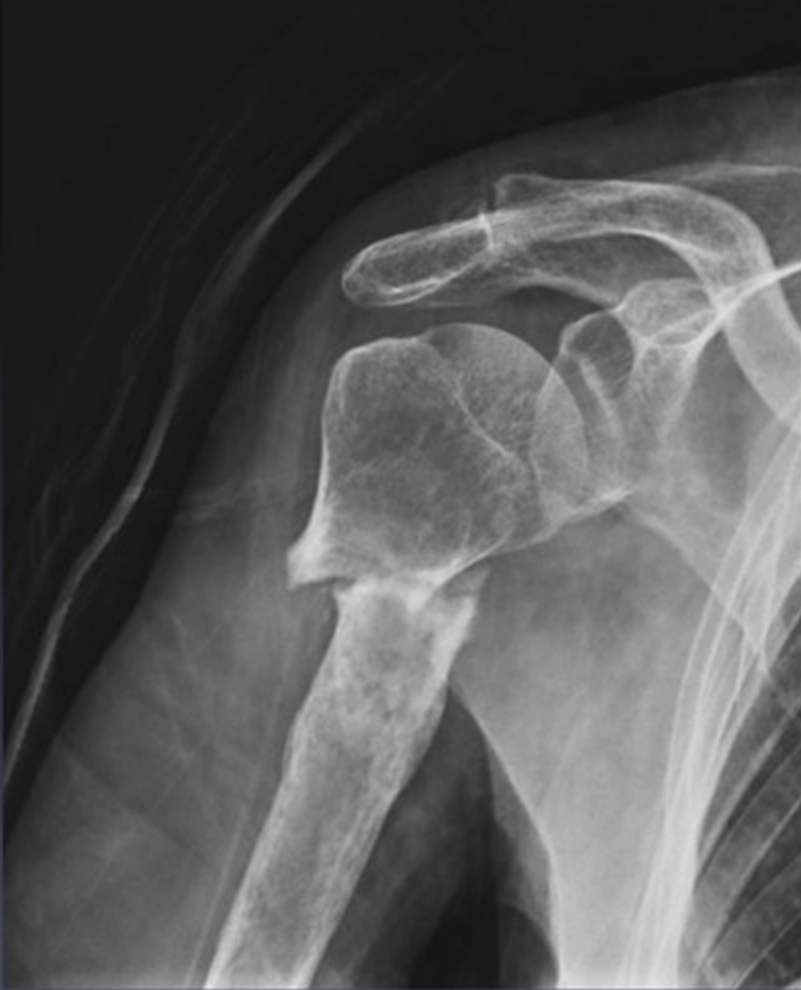

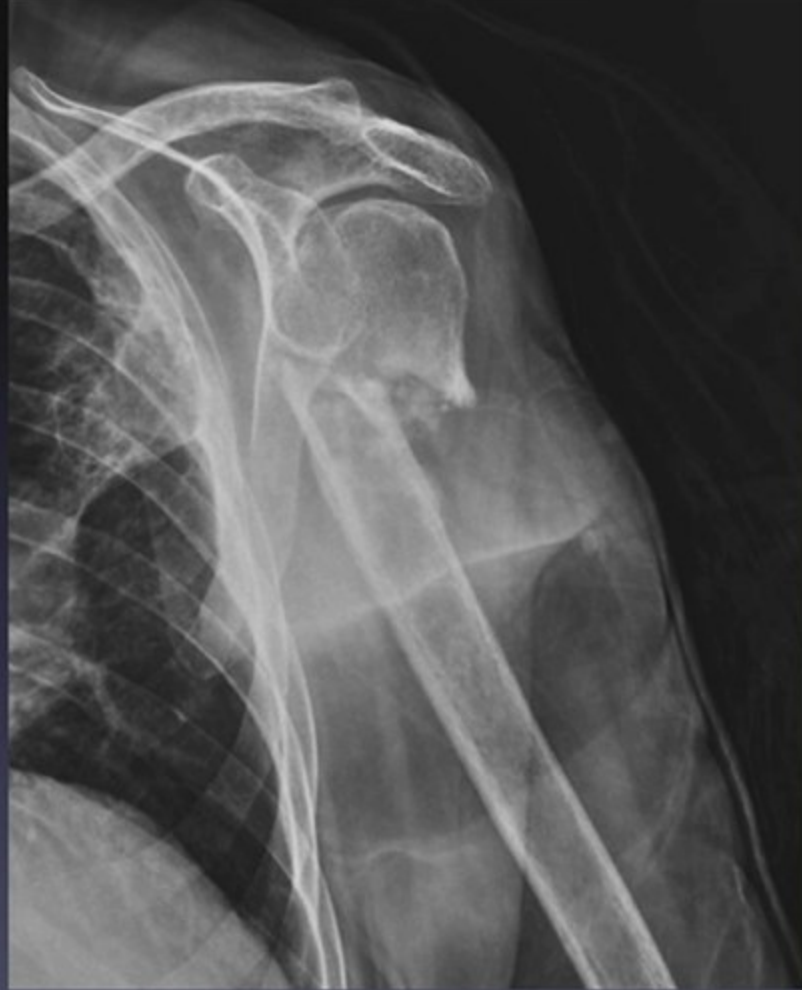

OLGU 9

AC Ca

Patolojik kırık





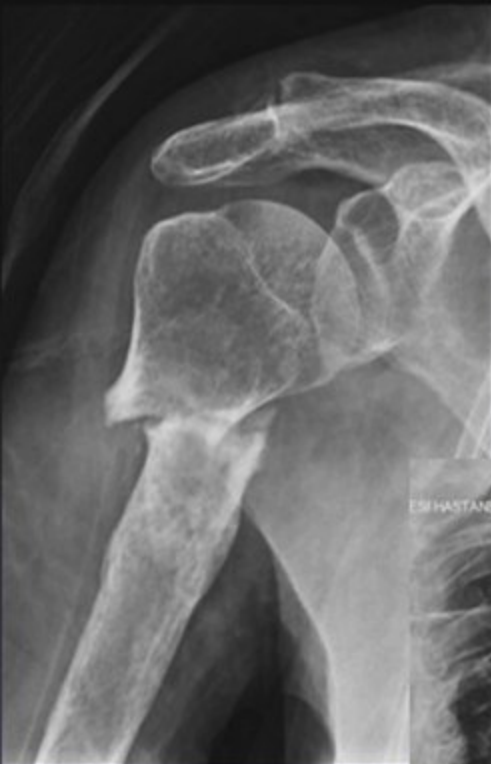

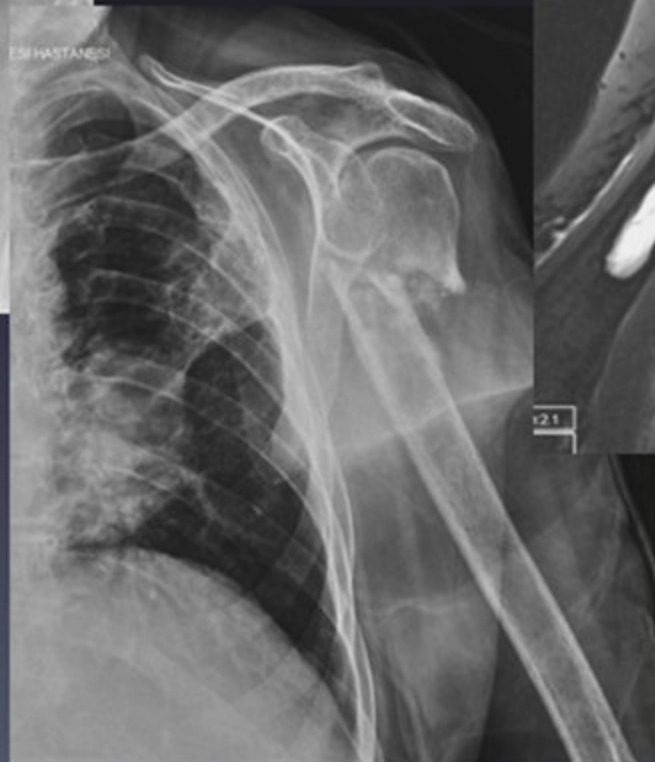

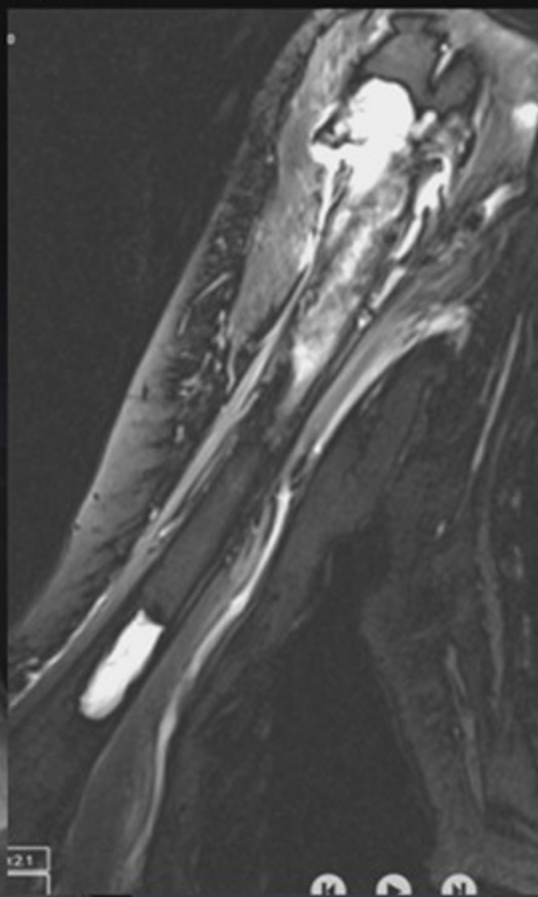

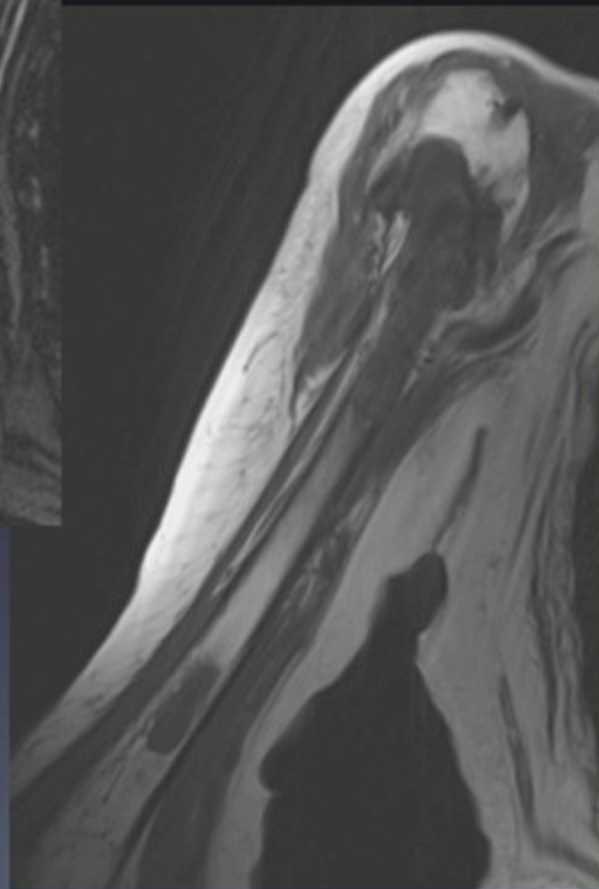

TEŞEKKÜRLER 😊