

RADYOLOJİ KİŞ OKULU 2019

4 -10 Şubat 2019
Mirage Park Otel, Antalya



TRD



İTERAKTİF OTURUM



Dr. N. Sinem Gezer

**Dokuz Eylül Üniversitesi Tıp Fakültesi
Radyoloji Anabilim Dalı**

drsinemgezer@gmail.com

Tanınız nedir?

- a) Aort anevrizması
- b) Sağ hiler LAP
- c) Kardiomegali
- d) Hepsi
- e) Hiçbiri



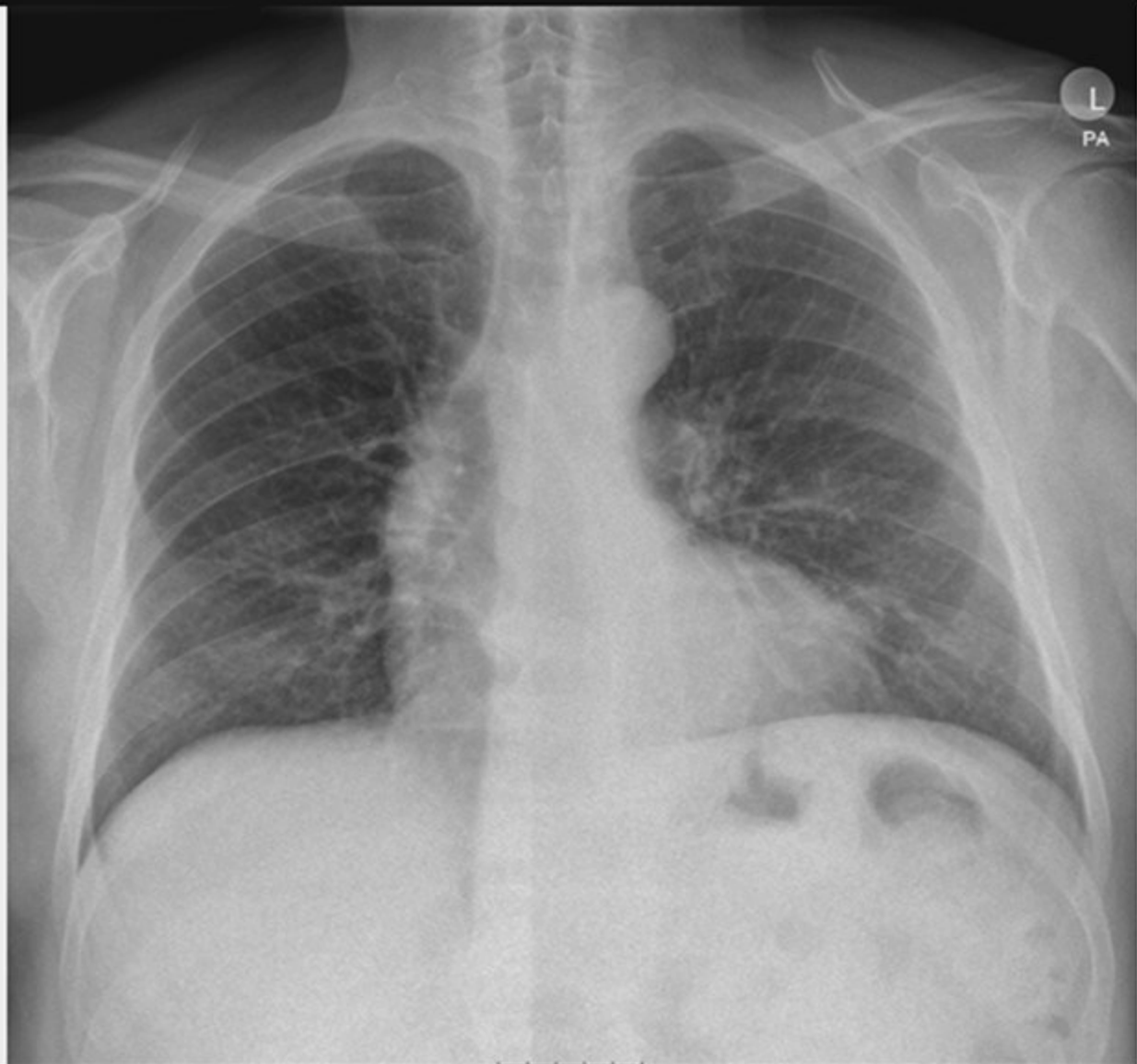

Tanınız nedir?

- a) Aort anevrizması
- b) Sağ hiler LAP
- c) Kardiomegali
- d) Hepsi
- e) Hiçbiri



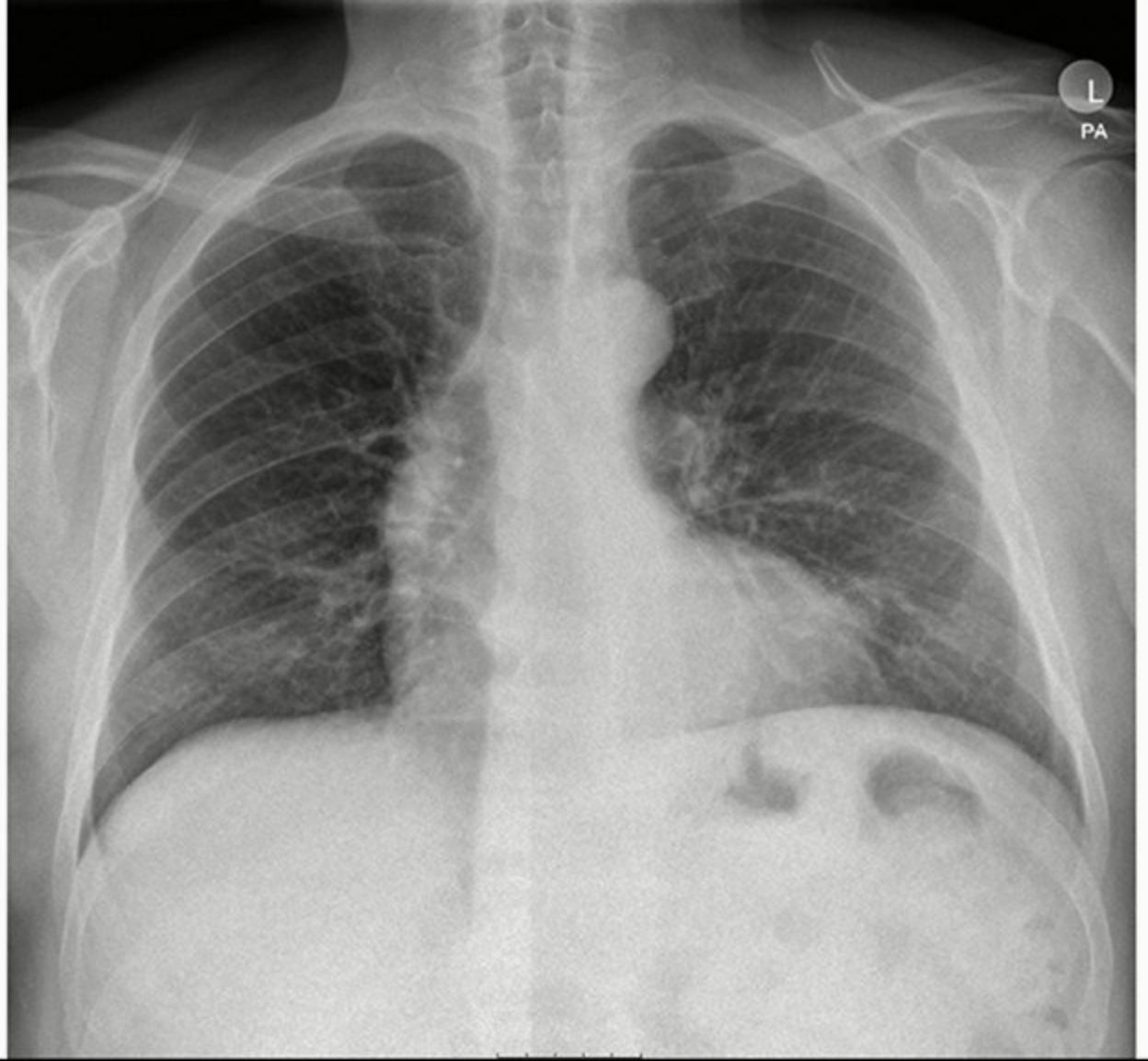

Tanınız nedir?

- a) Aort anevrizması
- b) Sağ hiler LAP
- c) Kardiomegali
- d) Hepsi
- e) Hiçbiri



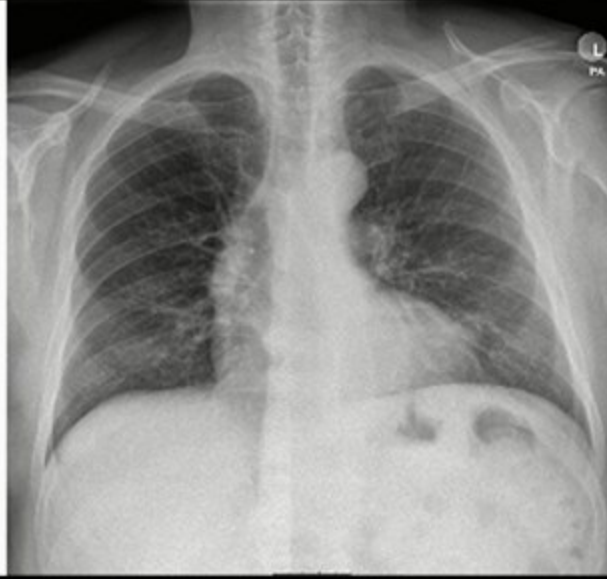

16%

43%

5%

17%

19%

A

B

C

D

E

Soru: 1

Tanınız nedir?
a) Aort anevrizması
b) Sağ hiler LAP
c) Kardiomegali
d) Hepsi
e) Hiçbiri



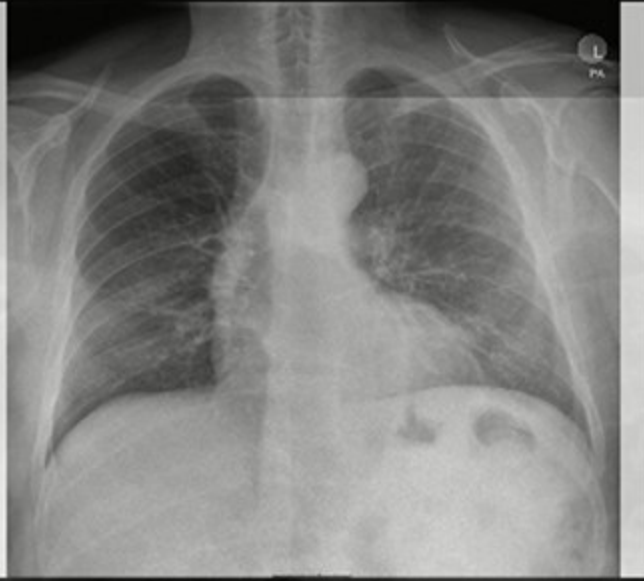

Tanınız nedir?
a) Aort anevrizması
b) Sağ hiler LAP
c) Kardiomegali
d) Hepsi
e) Hiçbiri

16%

43%

5%

17%

19%

A

B

C

D

E

Soru: 1

Tanınız nedir?

- a) Aort anevrizması
- b) Sağ hiler LAP
- c) Kardiomegali
- d) Hepsi
- e) Hiçbiri







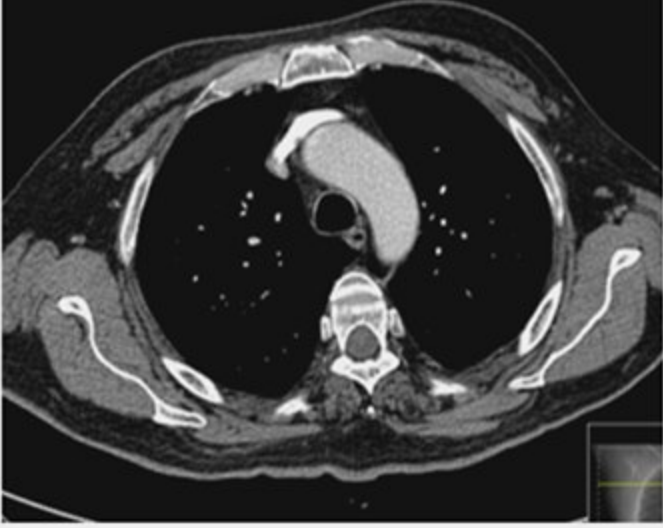

Tanınız nedir?

- a) Aort anevrizması
- b) Sağ hiler LAP
- c) Kardiomegali
- d) Hepsi
- ☒ e) Hiçbiri

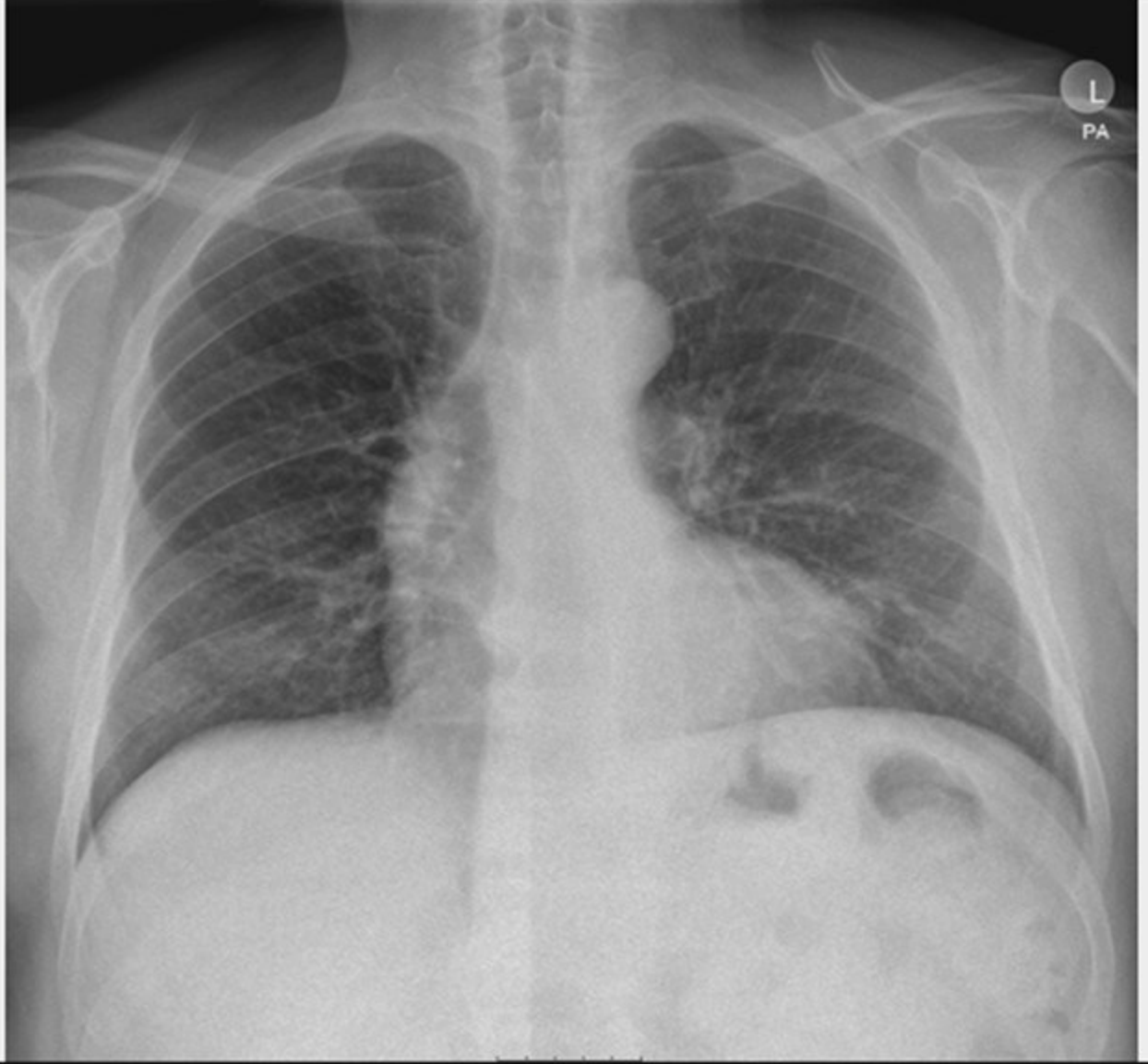

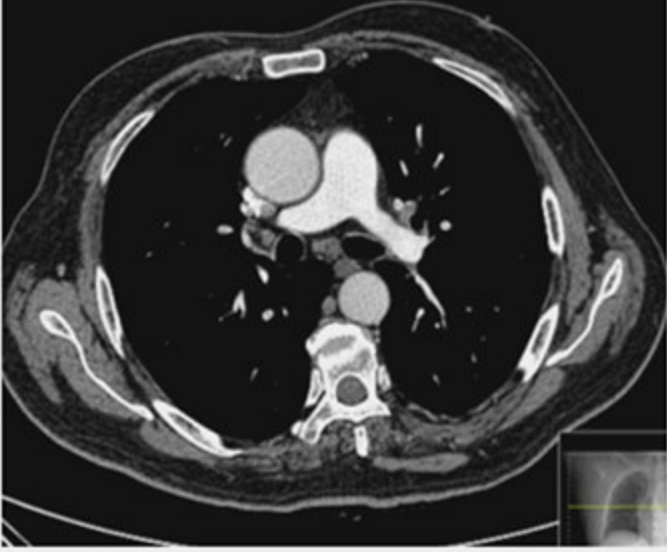

Tanınız nedir?

- a) Aort anevrizması
- b) Sağ hiler LAP
- c) Kardiomegali
- d) Hepsi
- ☒ e) Hiçbiri



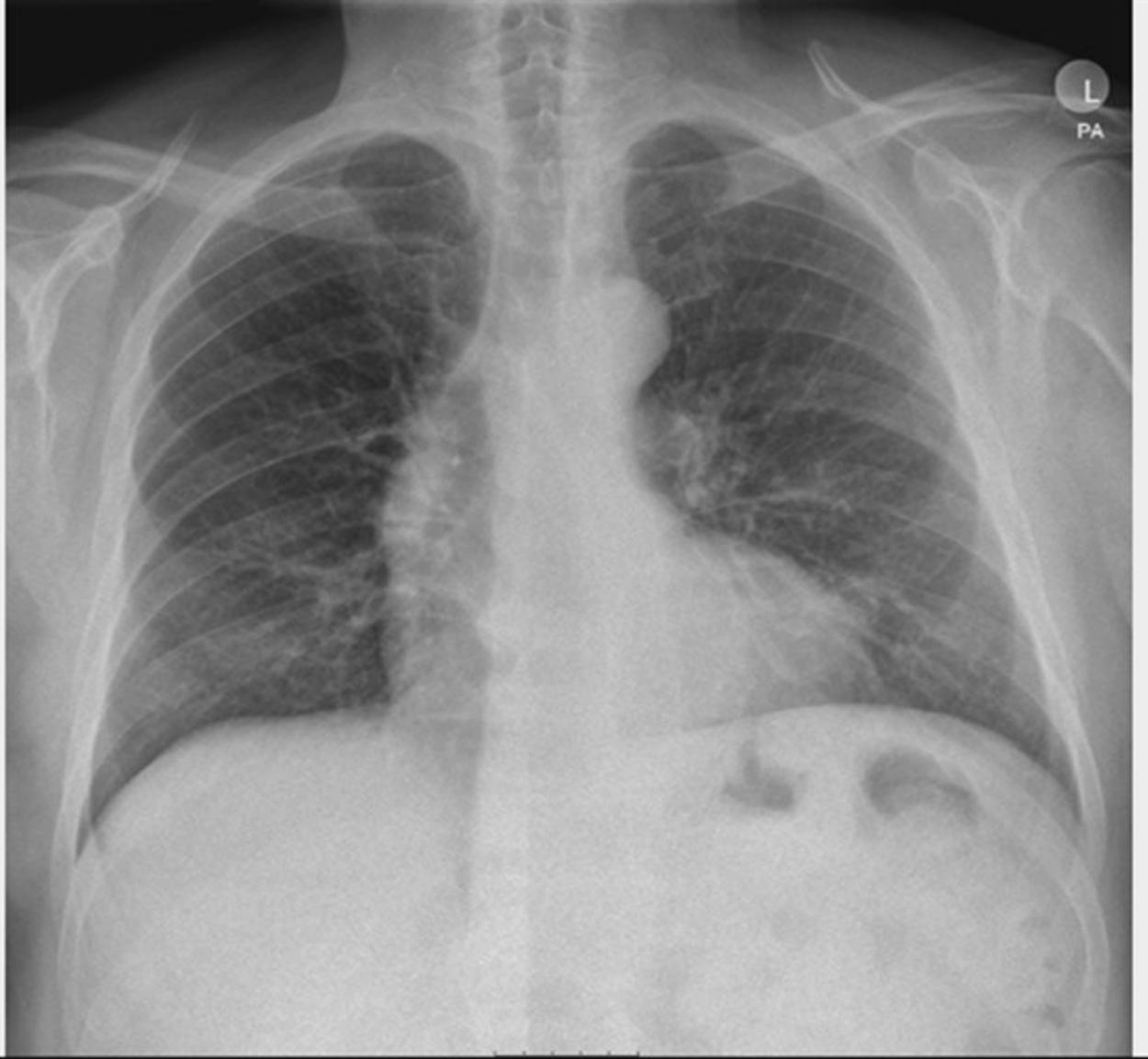

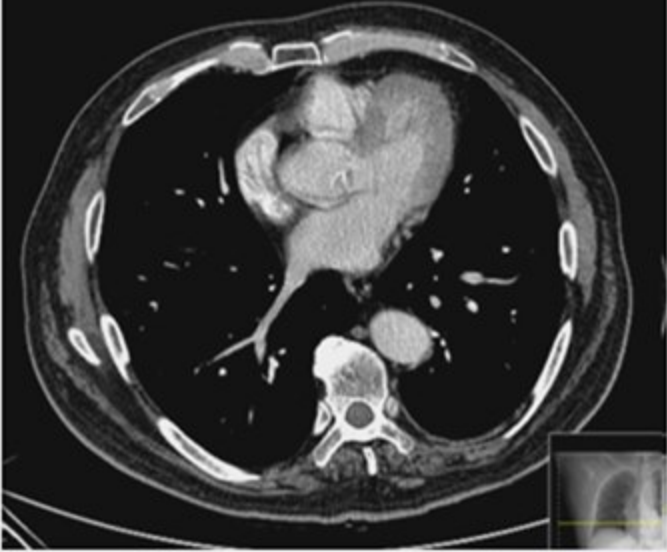

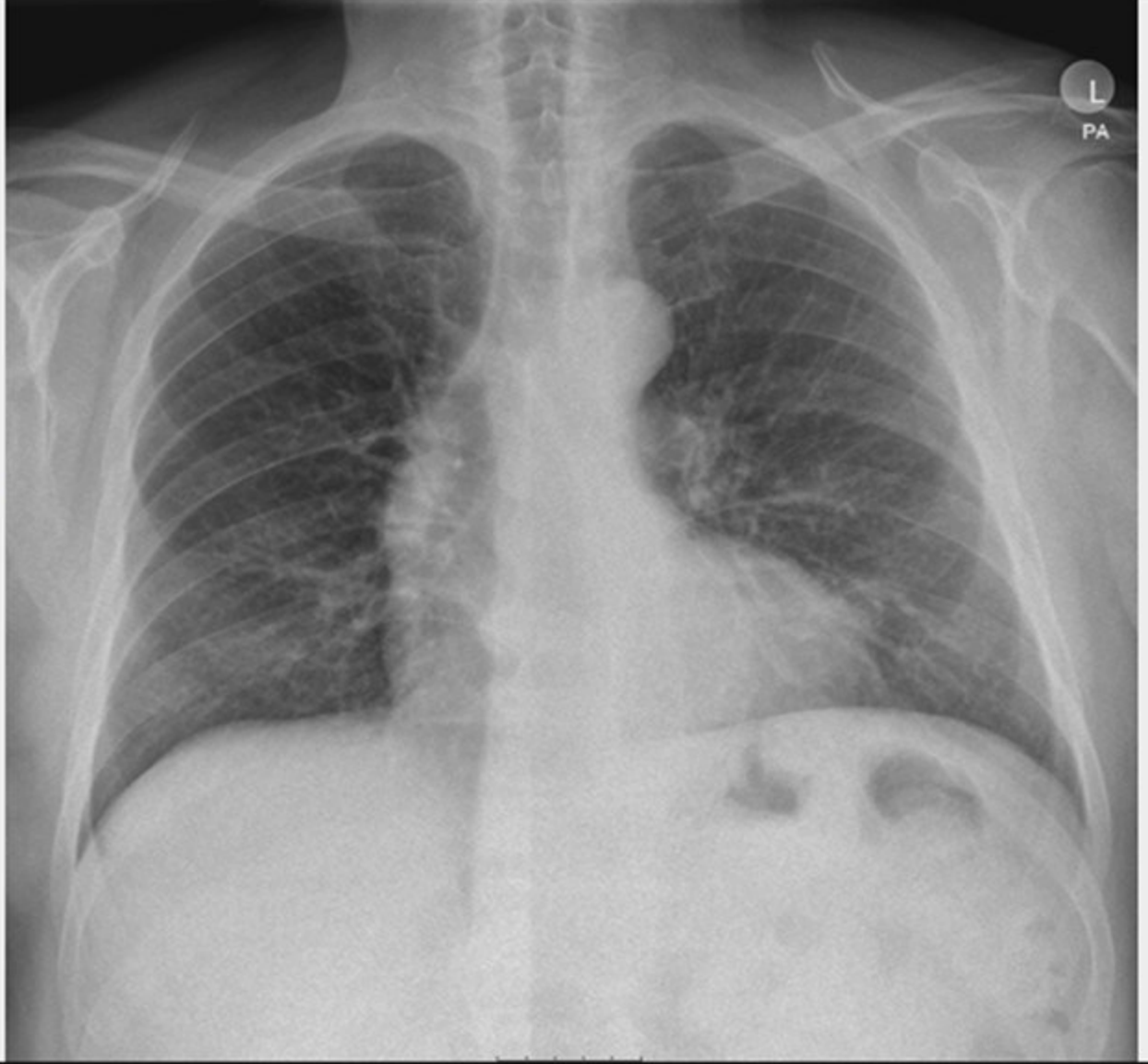

Tanınız nedir?

- a) Aort anevrizması
- b) Sağ hiler LAP
- c) Kardiomegali
- d) Hepsi
- ☒ e) Hiçbiri

Tanınız nedir?

- a) Aort anevrizması
- b) Sağ hiler LAP
- c) Kardiomegali
- d) Hepsi
- ☒ e) Hiçbiri



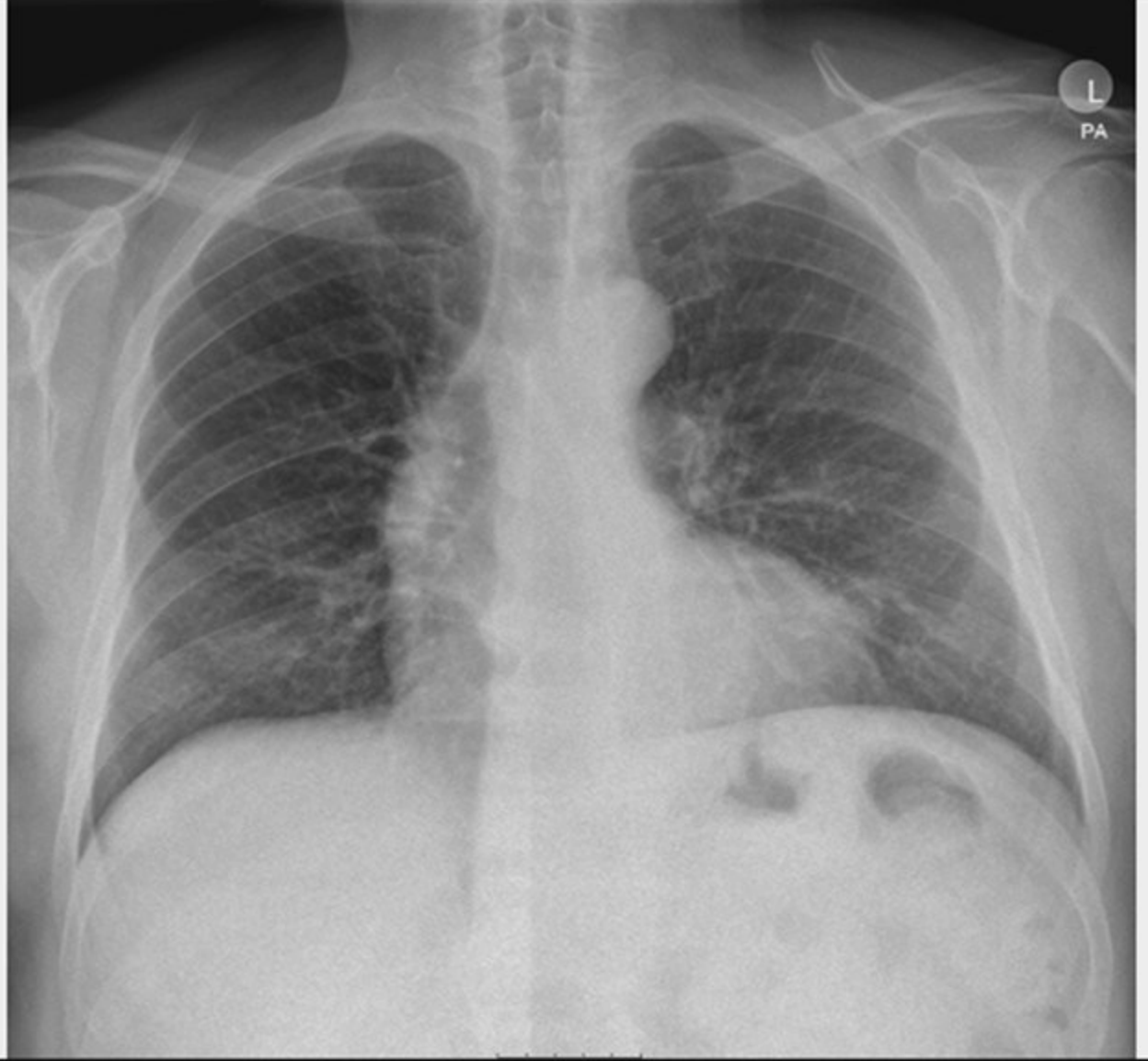

Tanınız nedir?

- a) Pulmoner nodül
- b) Sağ hiler lenf nodu
- c) Pulmoner arter anevrizması
- d) Hepsi
- e) Hiçbiri



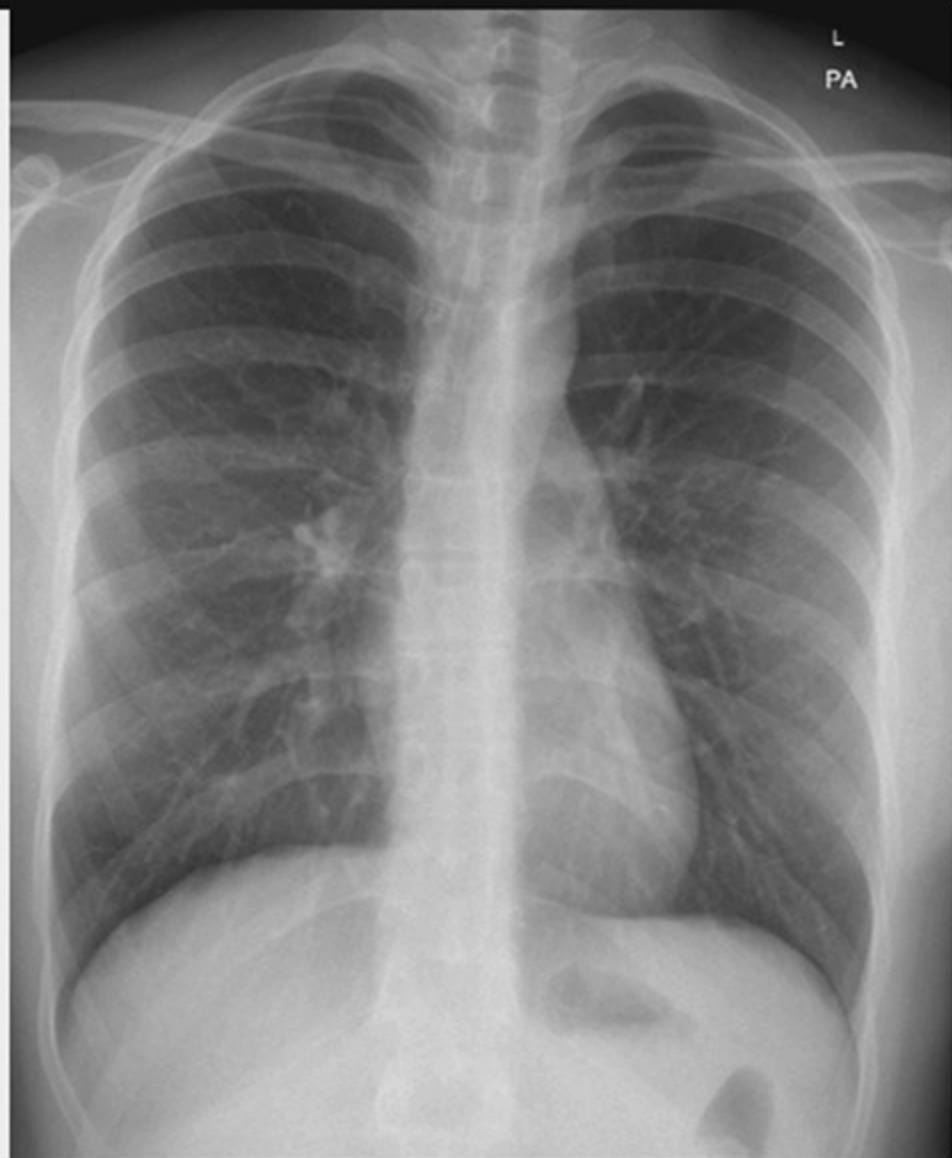

Tanınız nedir?

- a) Pulmoner nodül
- b) Sağ hiler lenf nodu
- c) Pulmoner arter anevrizması
- d) Hepsi
- e) Hiçbiri



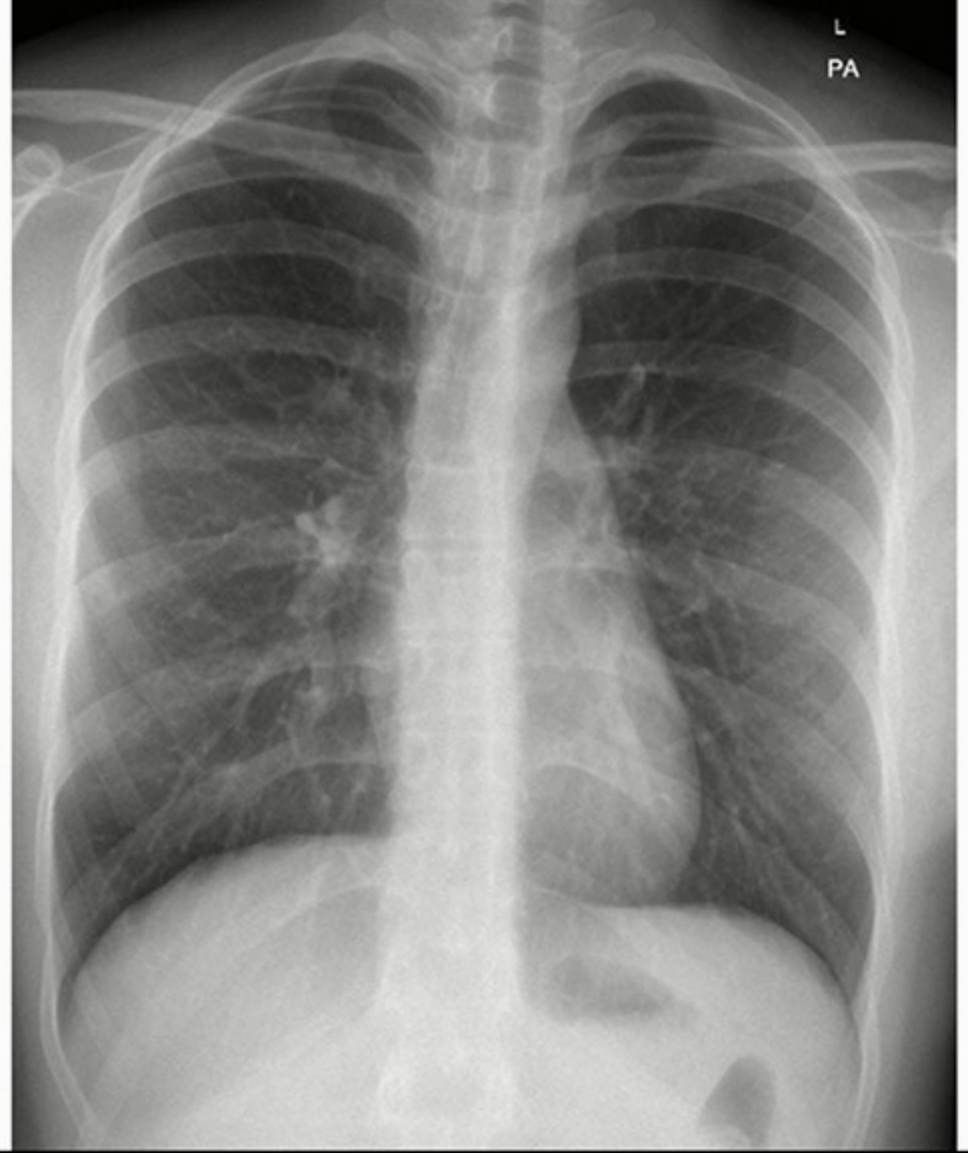

Tanınız nedir?

- a) Pulmoner nodül
- b) Sağ hiler lenf nodu
- c) Pulmoner arter anevrizması
- d) Hepsi
- e) Hiçbiri



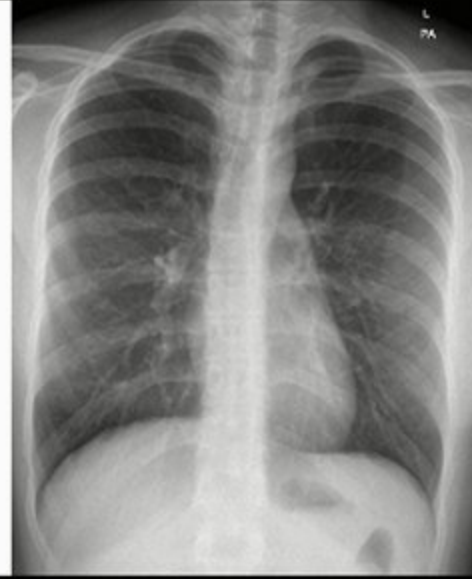

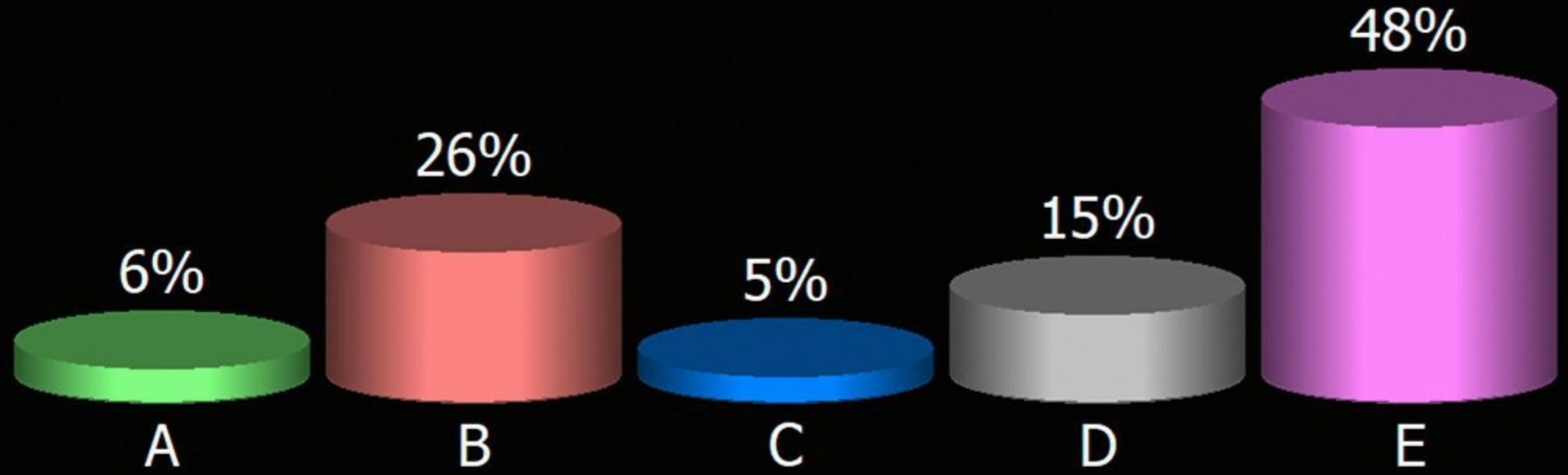

Soru: 2

Tanınız nedir?

- a) Pulmoner nodül
- b) Sağ hiler lenf nodu
- c) Pulmoner arter anevrizması
- d) Hepsi
- ☒ e) Hiçbiri



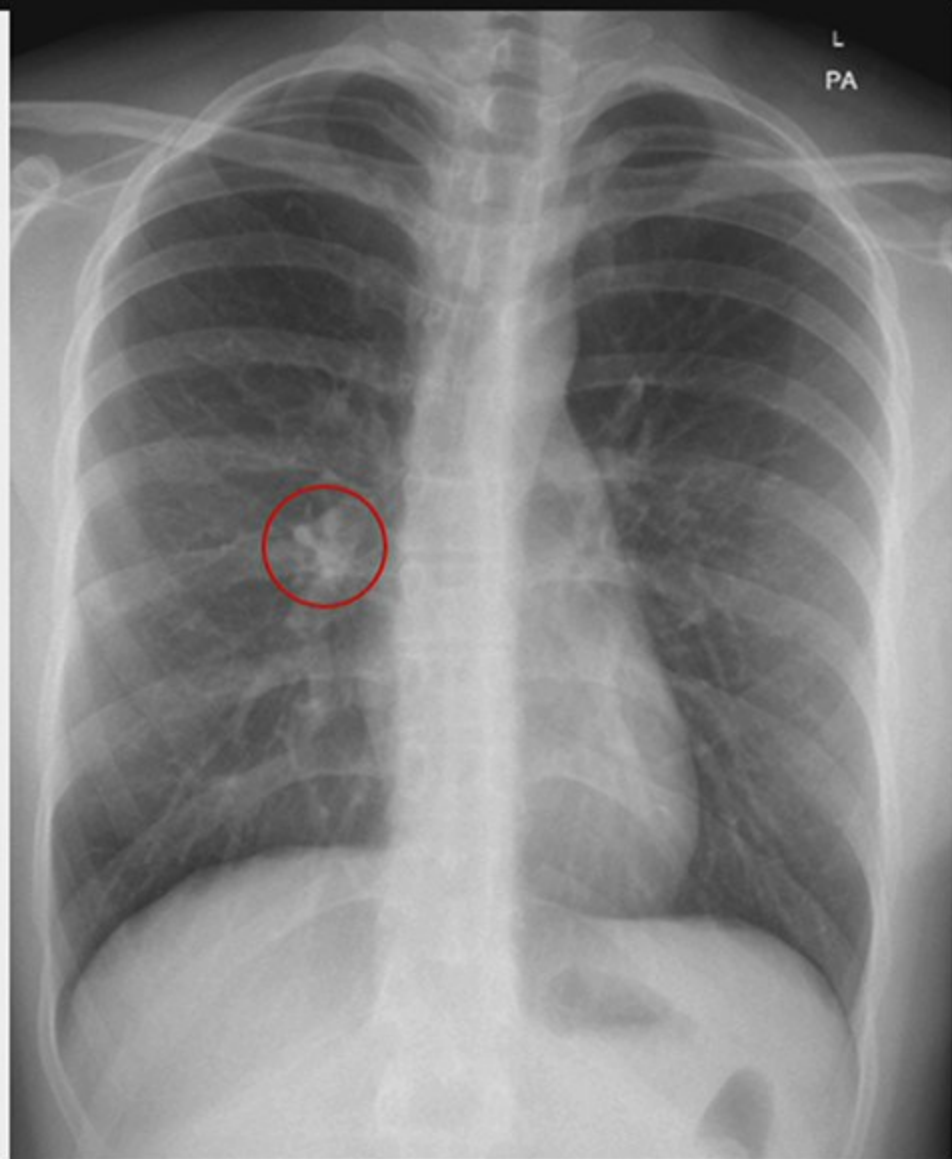

Tanınız nedir?

- a) Pulmoner nodül
- b) Sağ hiler lenf nodu
- c) Pulmoner arter anevrizması
- d) Hepsi
- ☒ e) Hiçbiri



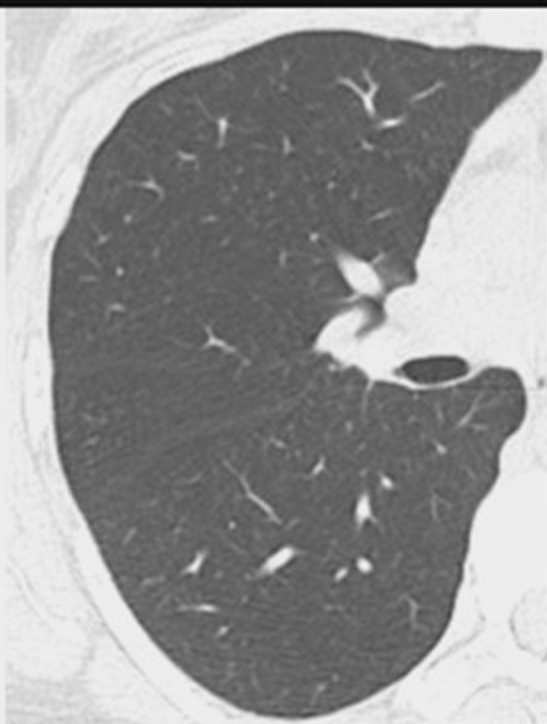

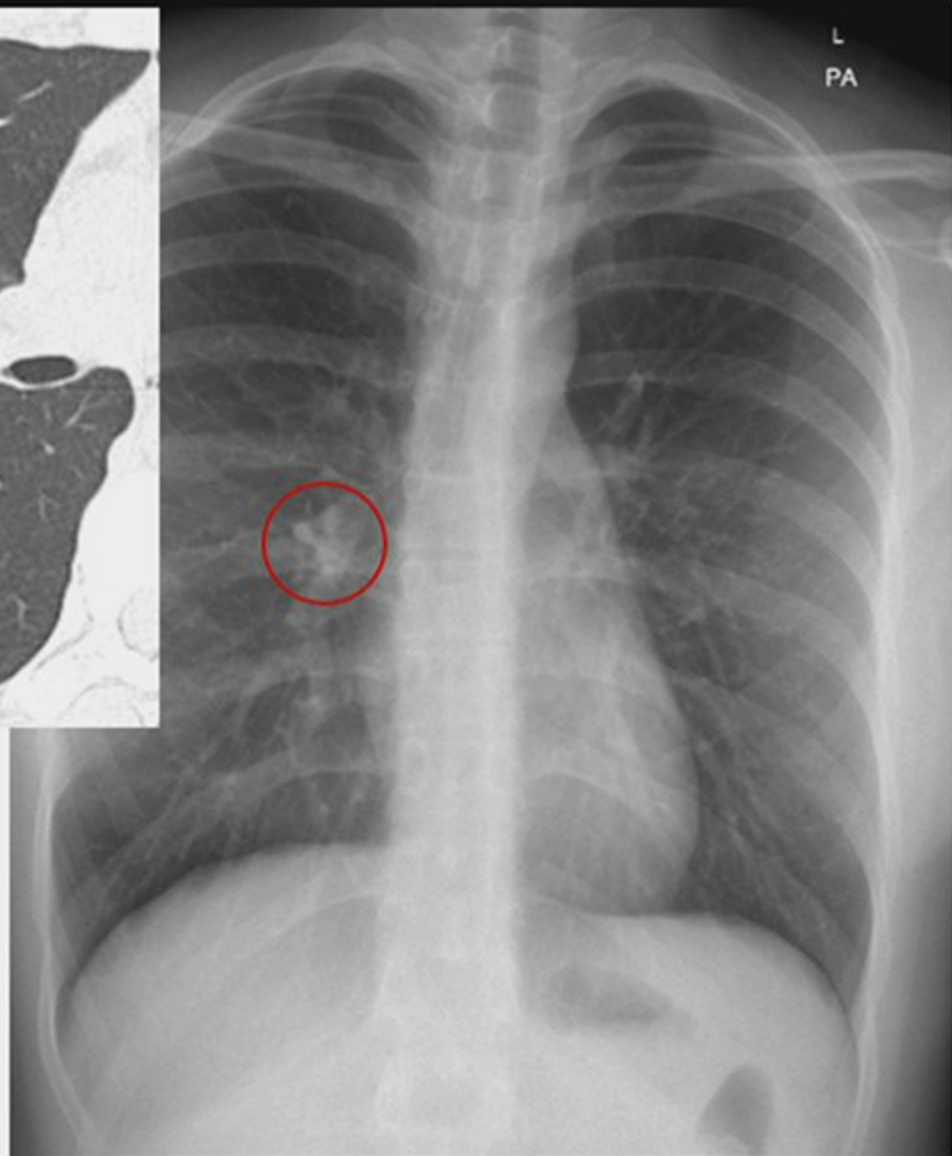

Tanınız nedir?

- a) Artefakt
- b) Kalsifik nodül
- c) Hiçbiri



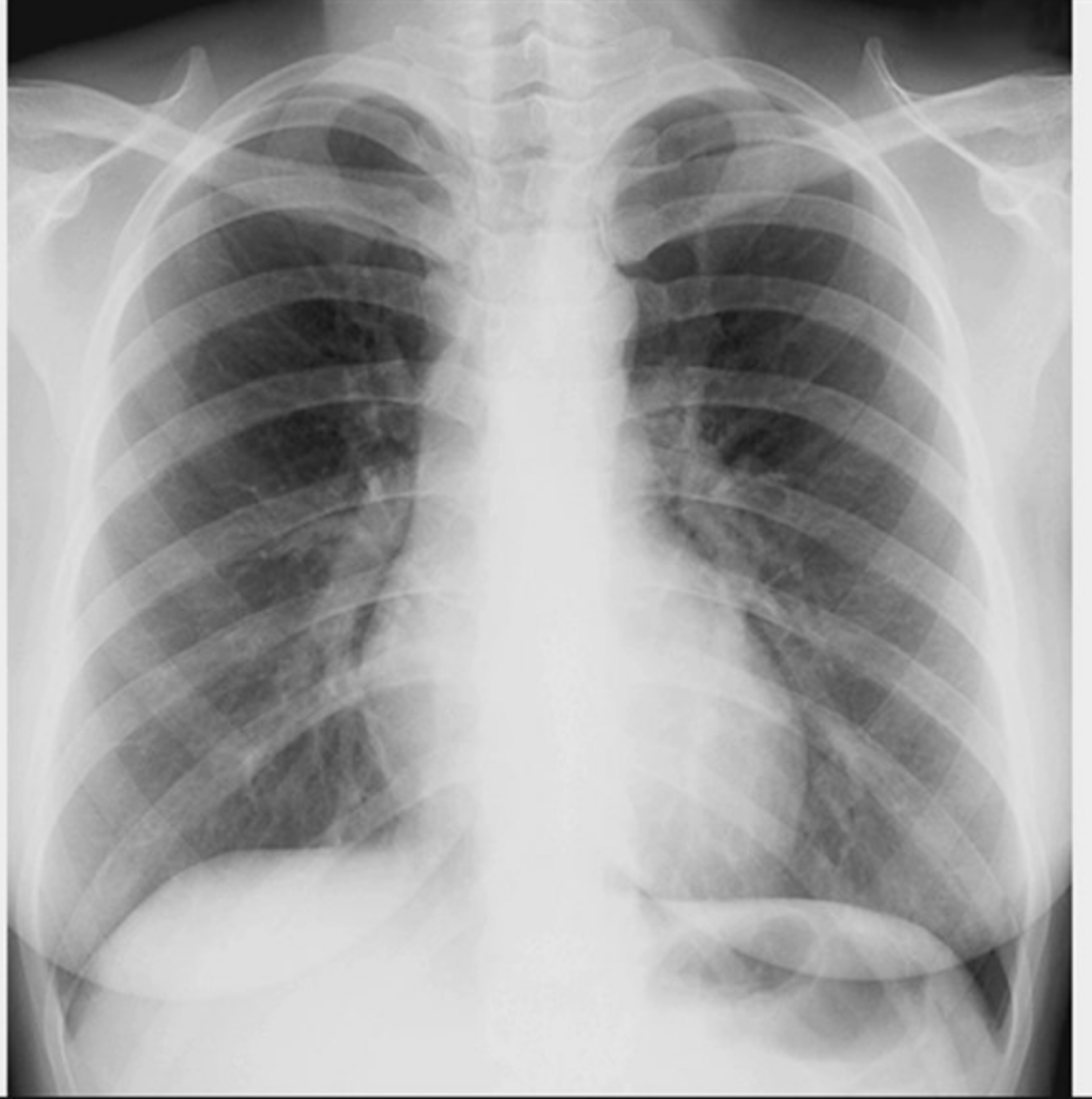

Tanınız nedir?

- a) Artefakt
- b) Kalsifik nodül
- c) Hiçbiri



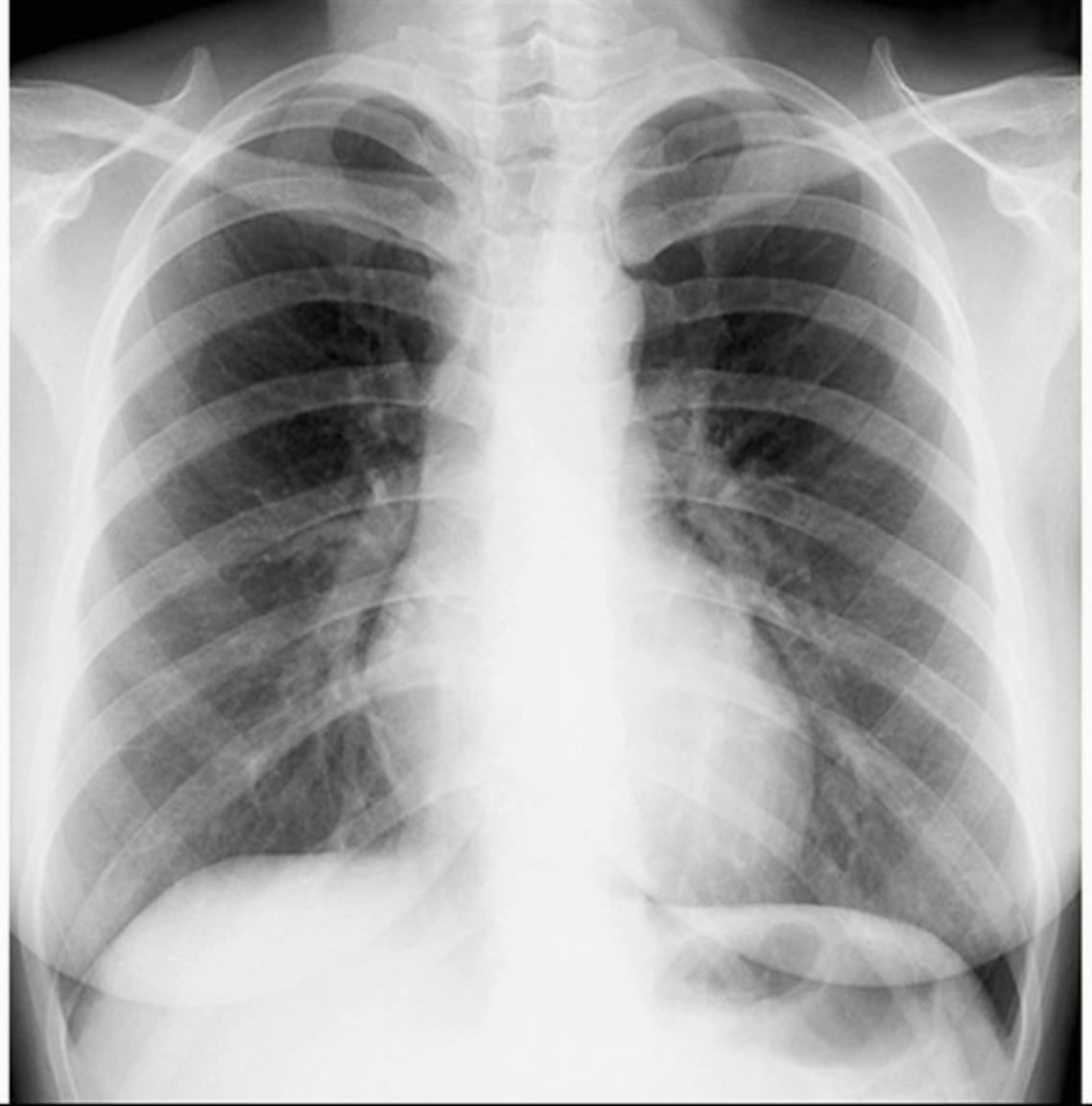

Tanınız nedir?

- a) Artefakt
- b) Kalsifik nodül
- c) Hiçbiri



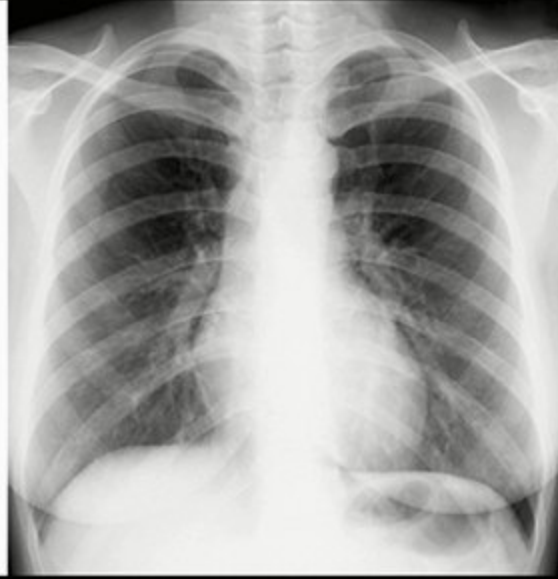

11%

4%

86%

A

B

C

Soru: 3

Tanınız nedir?

- a) Artefakt
- b) Kalsifik nodül
- c) Hiçbiri

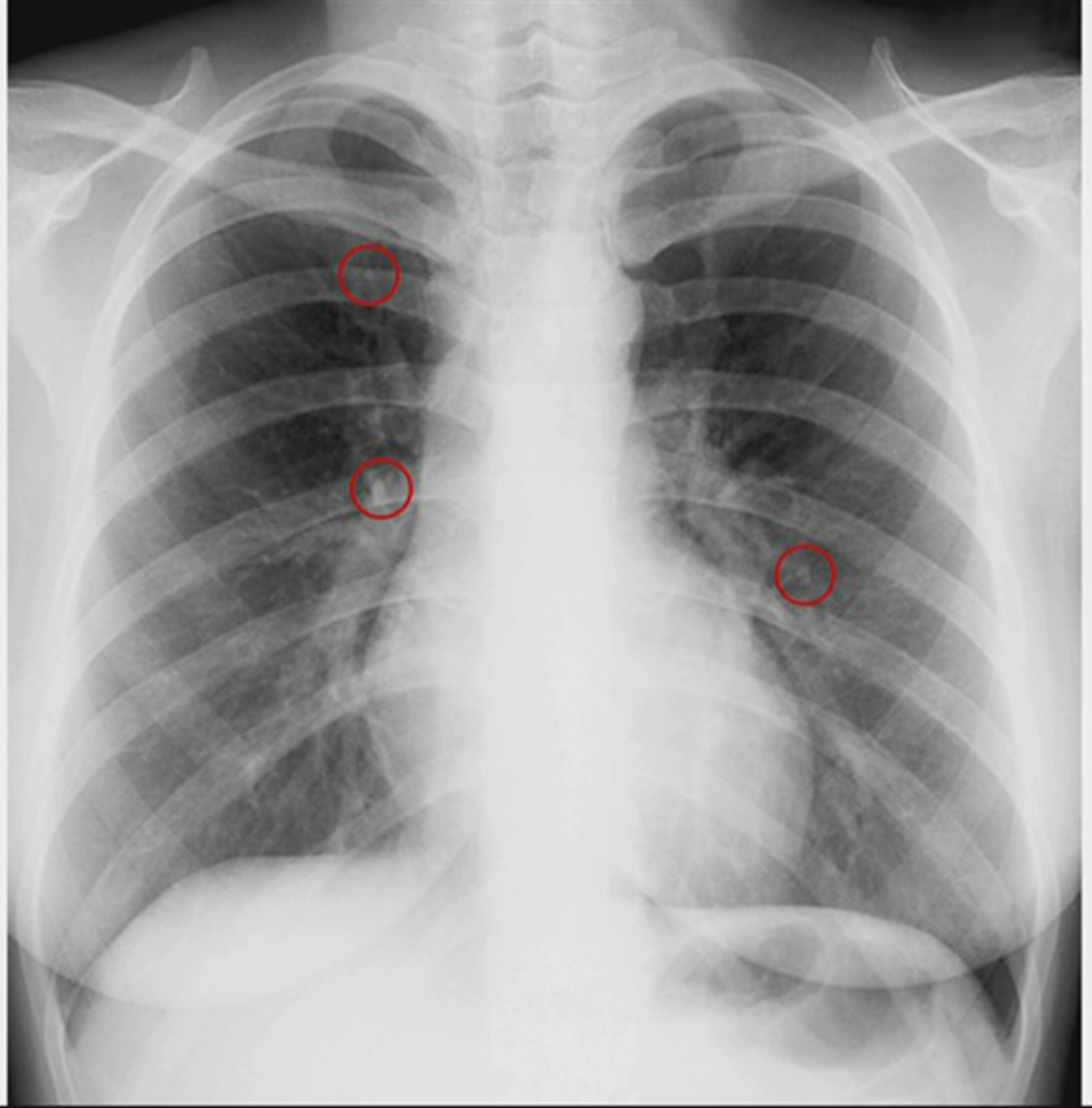

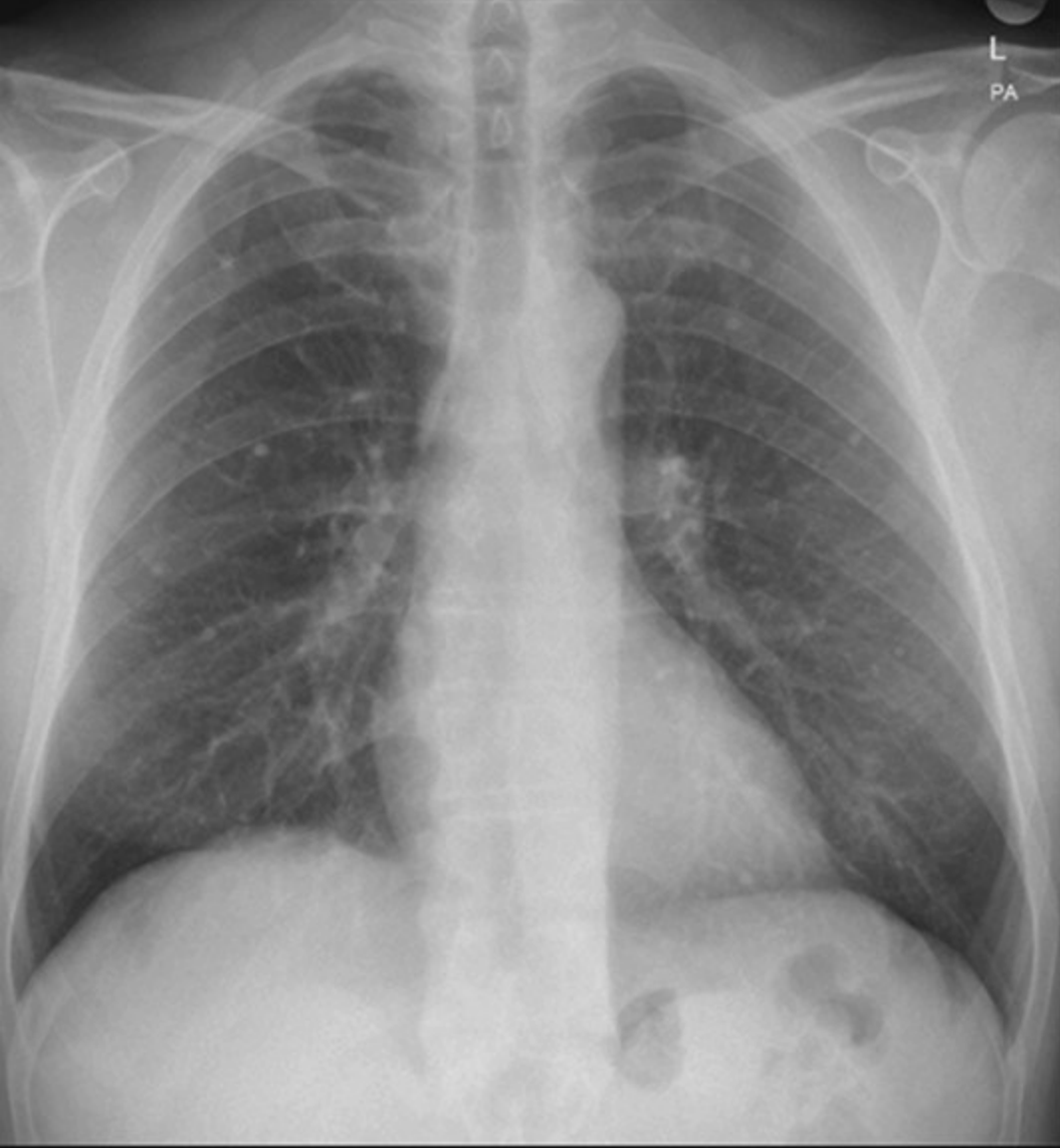

Tanınız nedir?
a) Artefakt
b) Kalsifik nodül
c) Hiçbiri



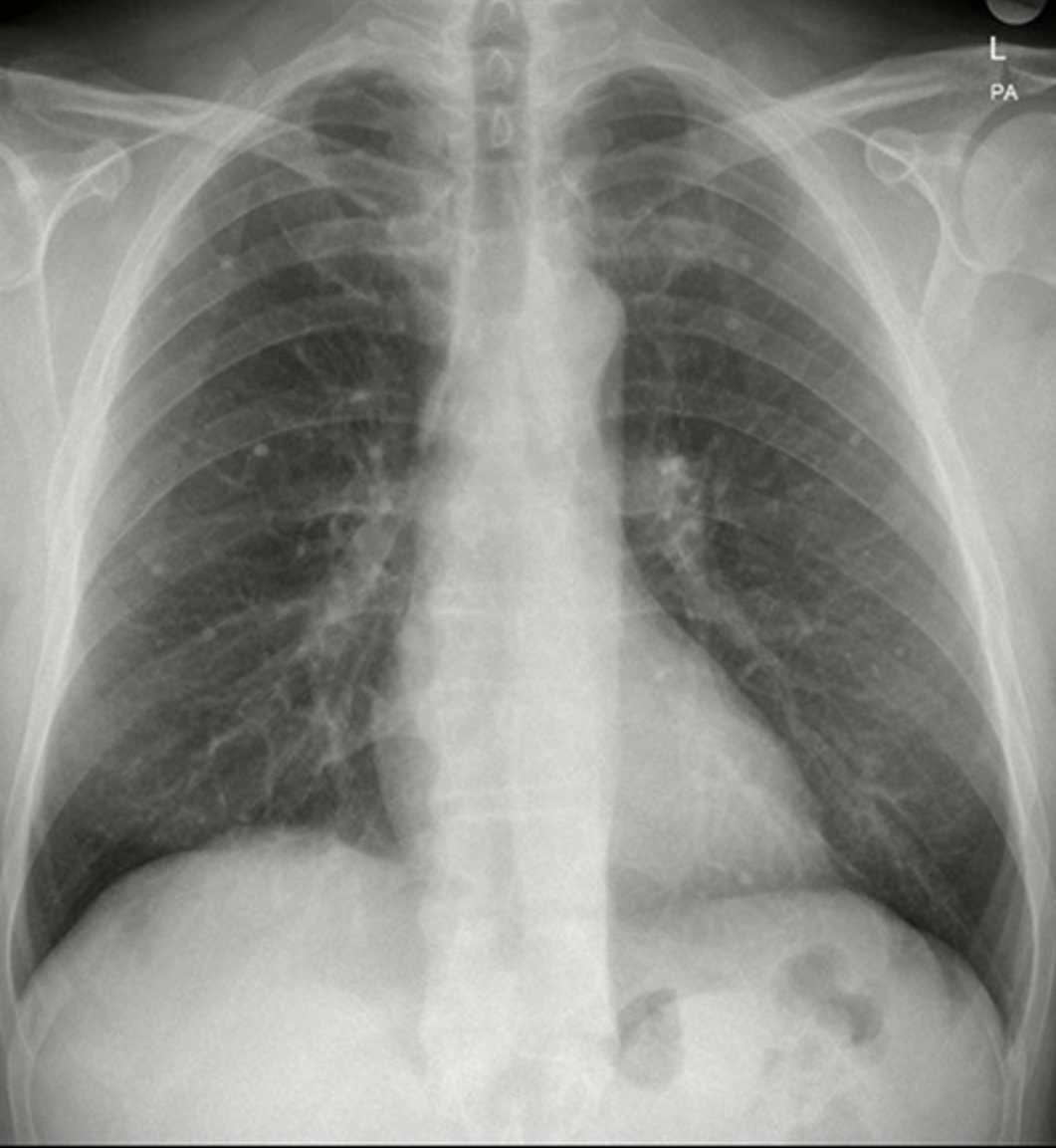

Tanınız nedir?
a) Artefakt
b) Kalsifik nodül
c) Hiçbiri

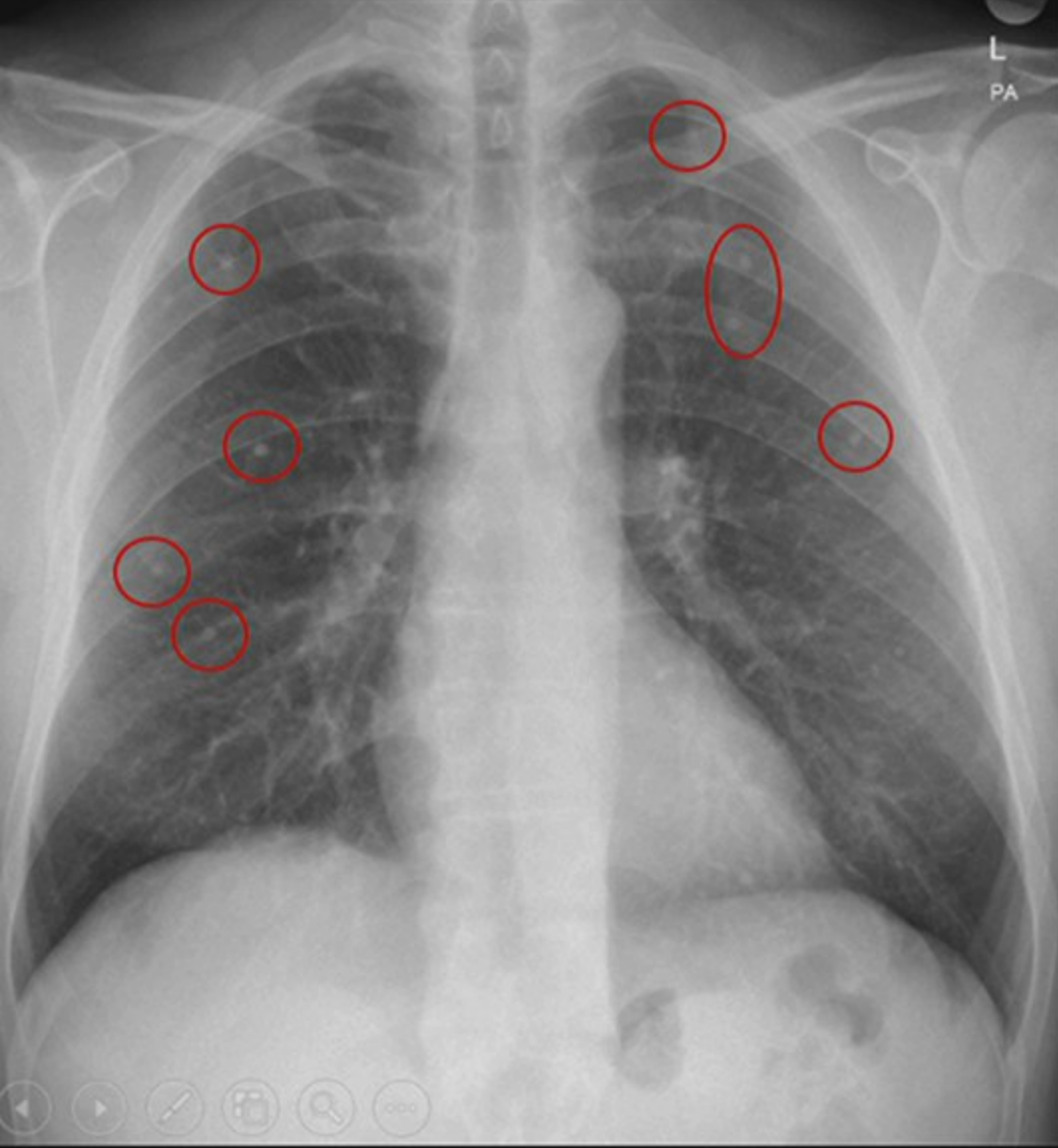

Tanınız nedir?

- a) Artefakt
- b) Kalsifik nodül
- c) Hiçbiri



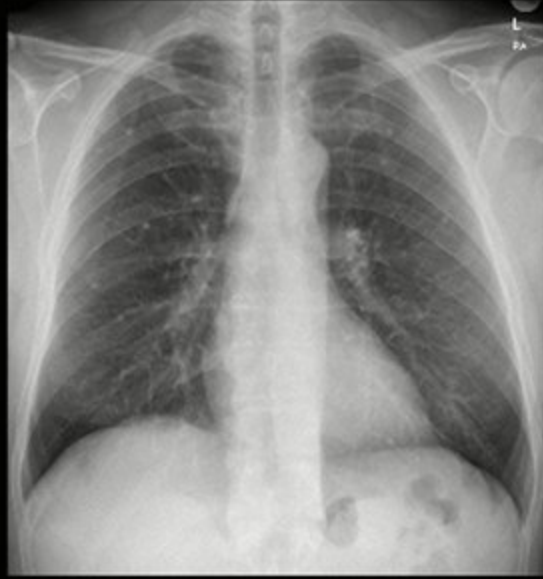

Tanınız nedir?
a) Artefakt
b) Kalsifik nodül
c) Hiçbiri



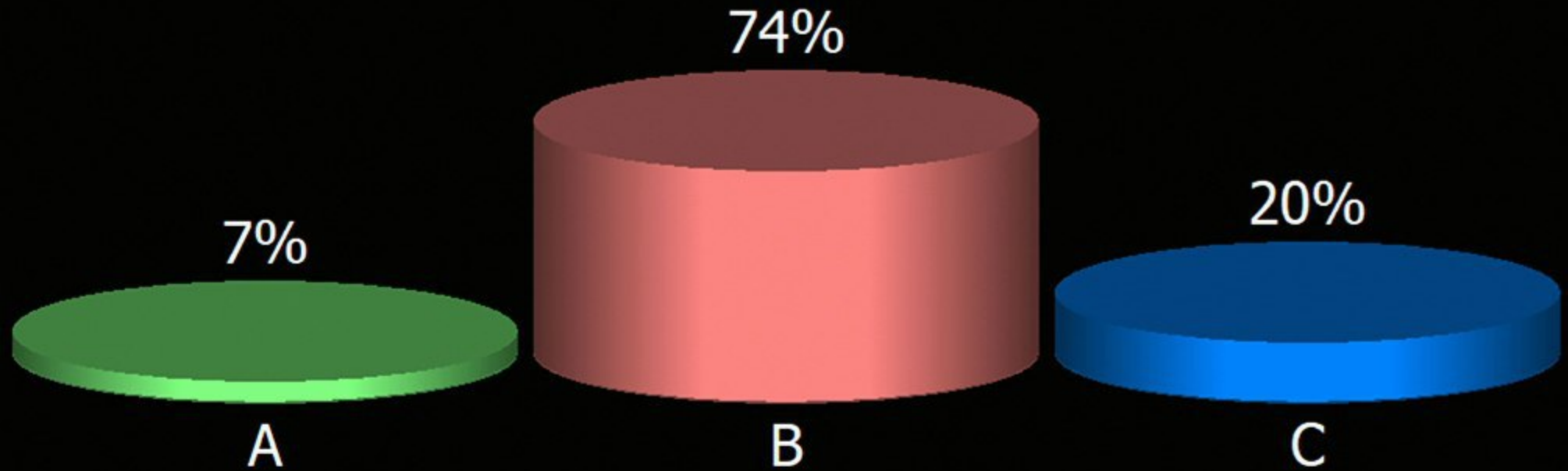

Soru: 4



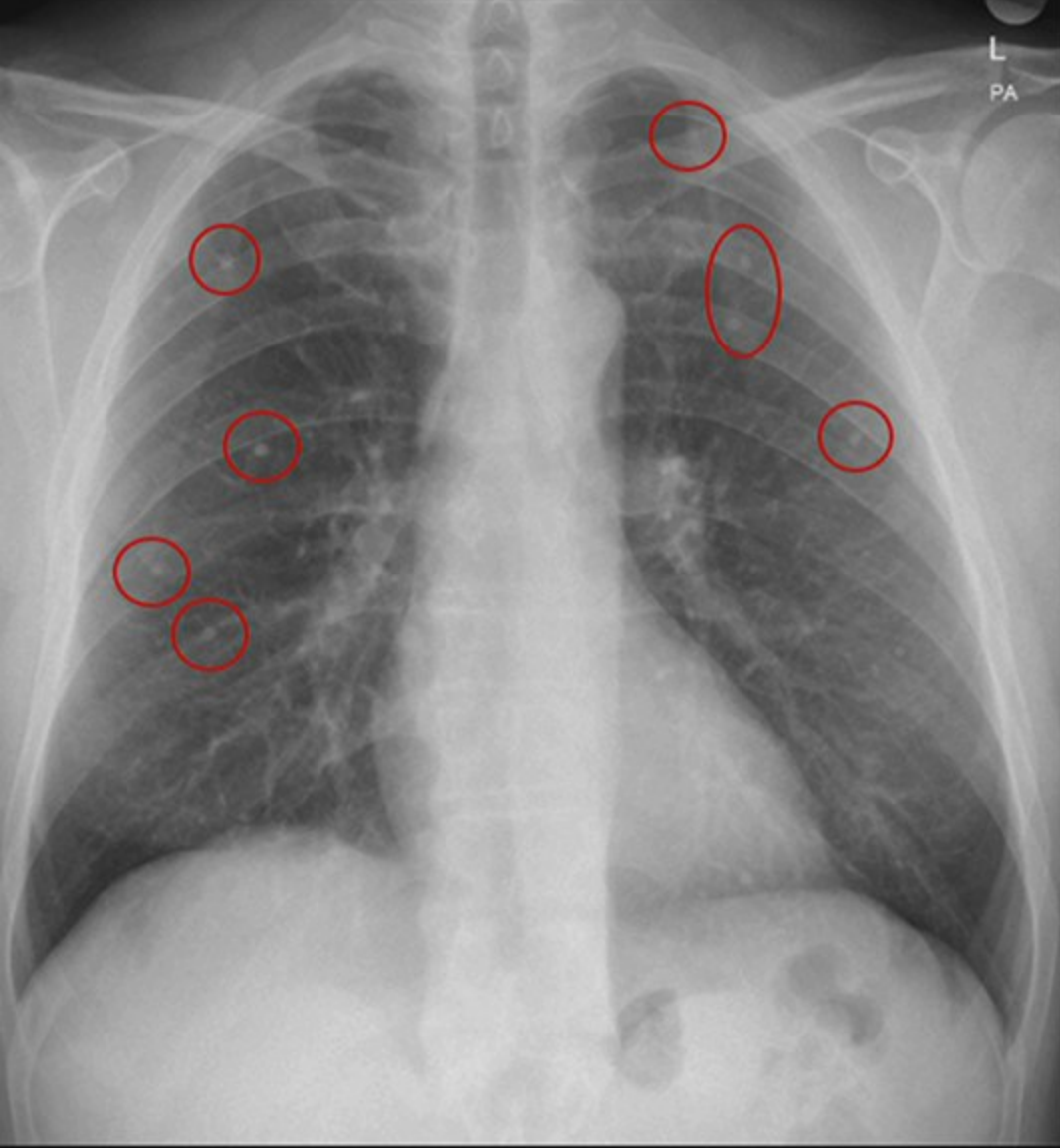

Tanınız nedir?
a) Artefakt
b) Kalsifik nodül
c) Hiçbiri



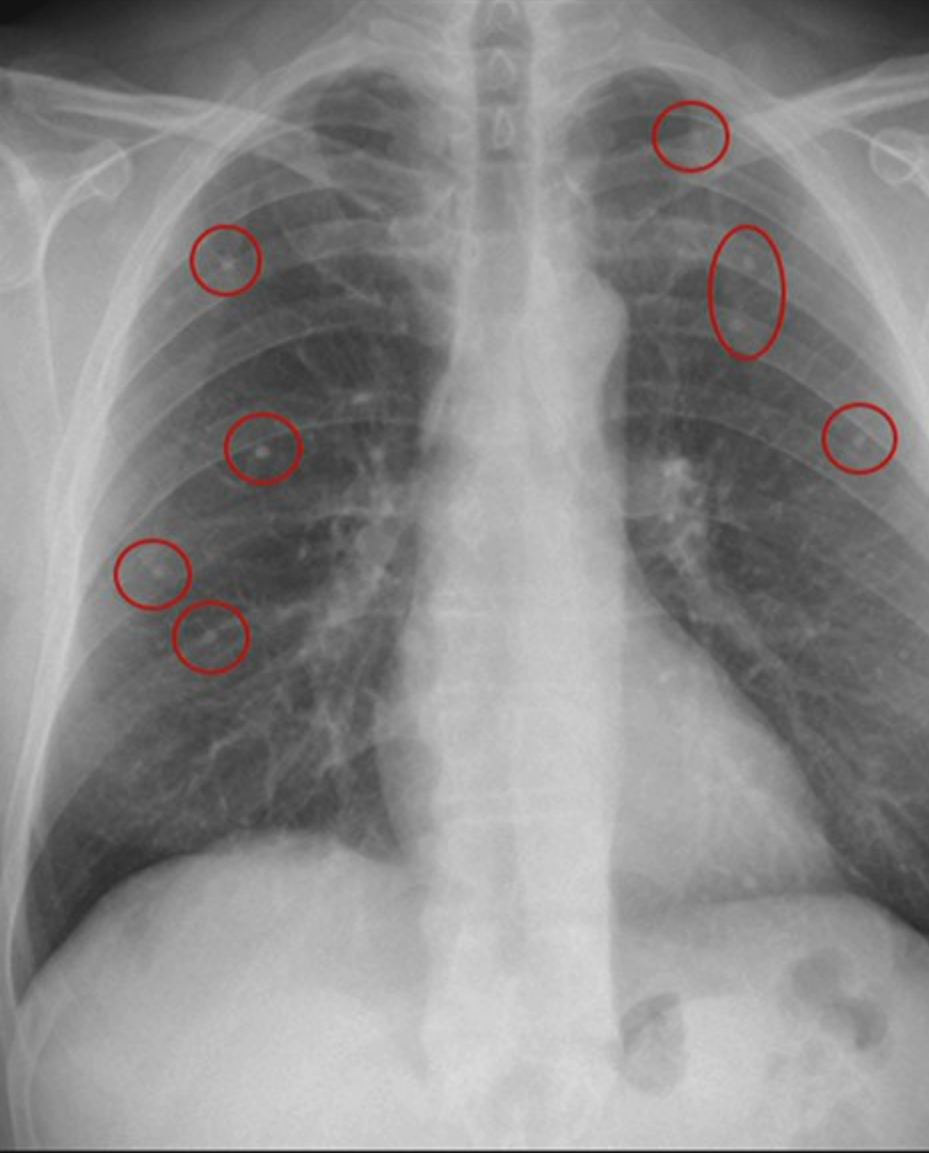

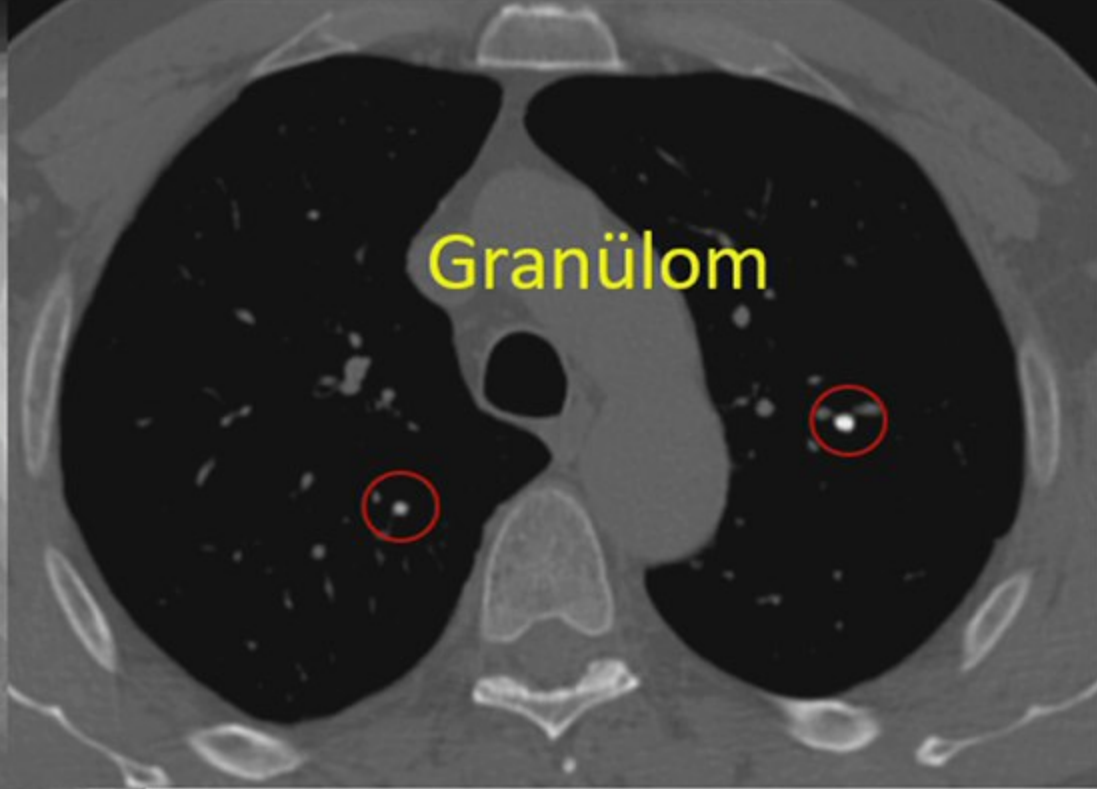

- a) Artefakt
- ☒ b) Kalsifik nodül
- c) Hiçbiri

Tanınız nedir?

- a) Artefakt
- b) Kalsifik nodül
- c) Hiçbiri



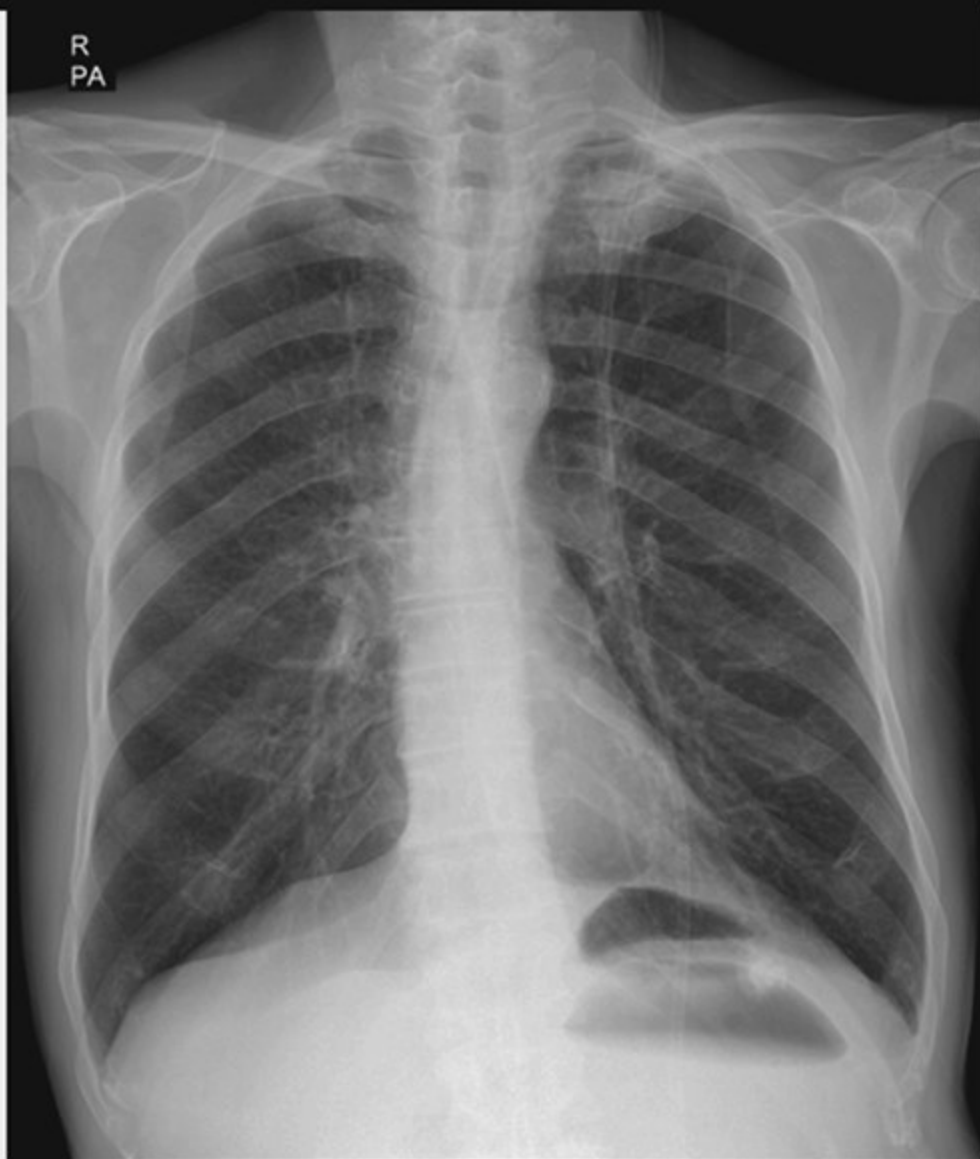

Tanınız nedir?
a) Artefakt
b) Kalsifik nodül
c) Hiçbiri



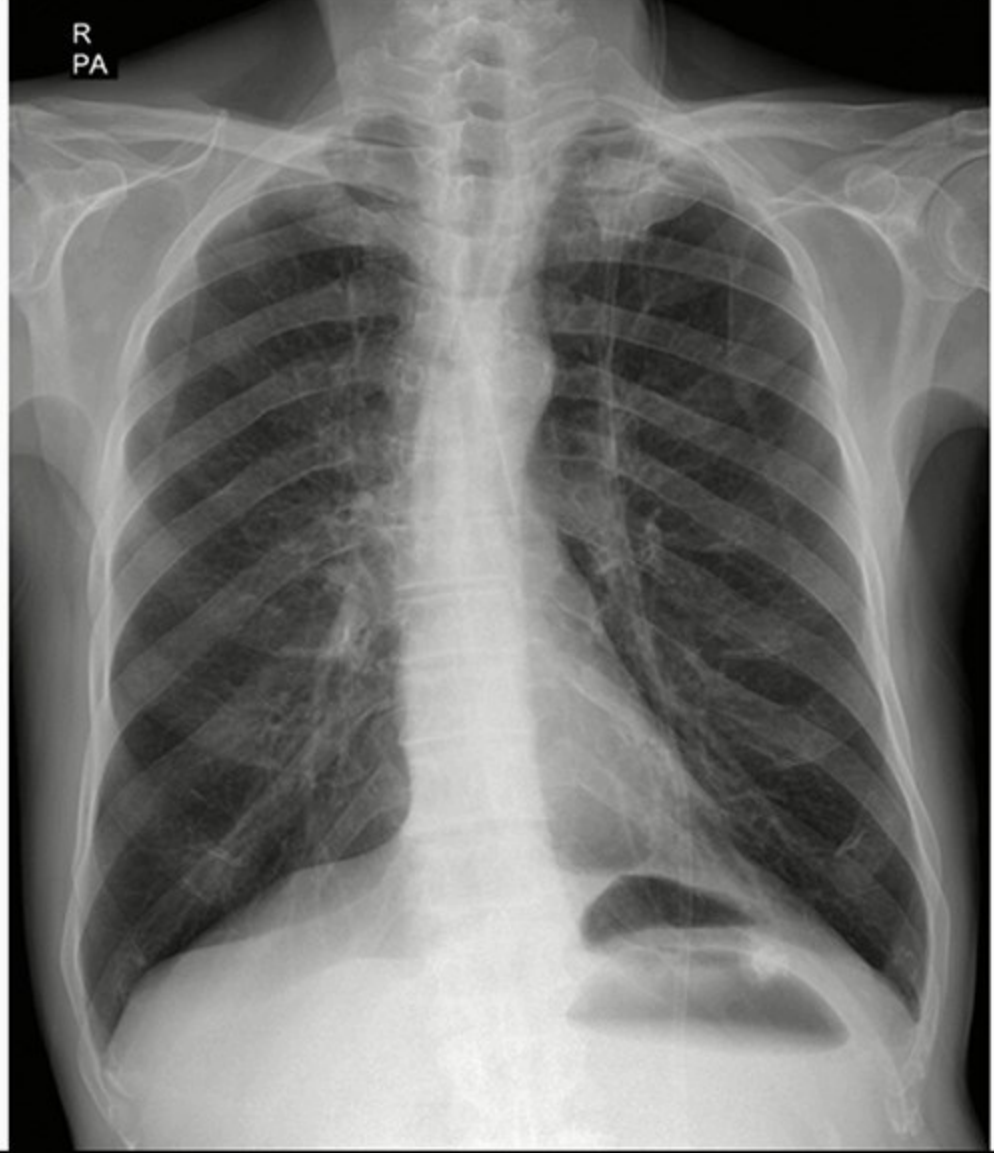

Tanınız nedir?

- a) Artefakt
- ☒ b) Kalsifik nodül
- c) Hiçbiri

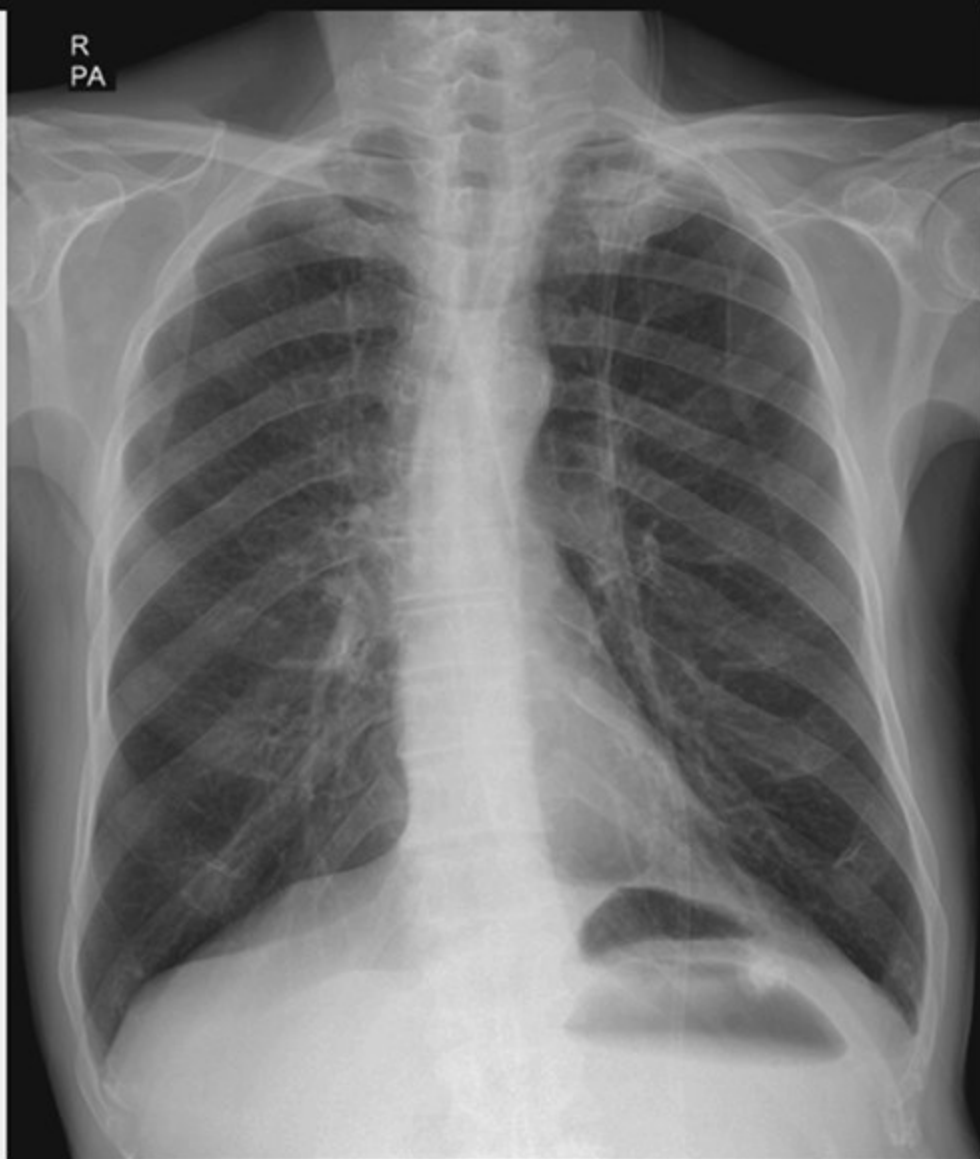

Tanınız nedir?

a) Artefakt

☒ b) Kalsifik nodül

c) Hiçbiri



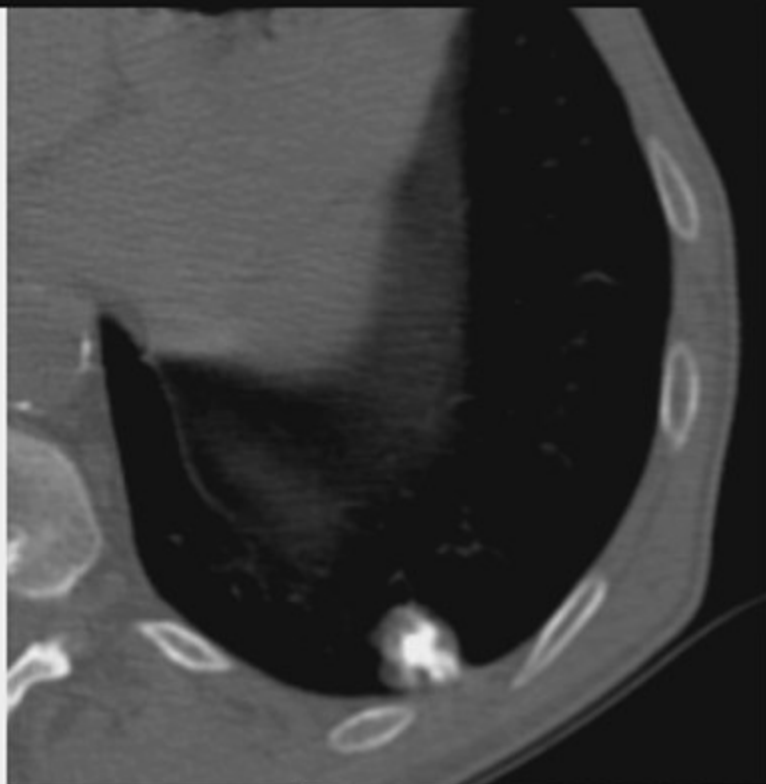

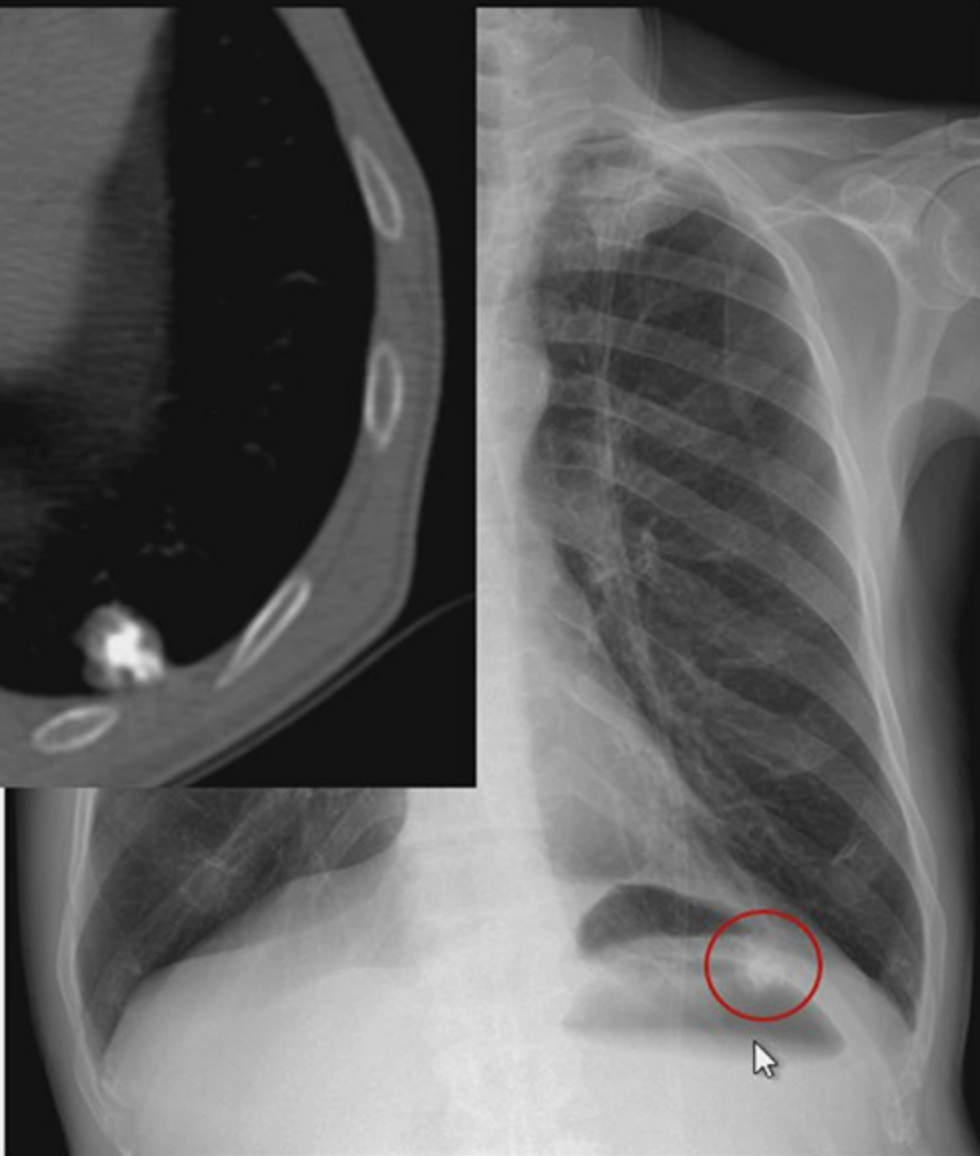

Tanınız nedir?

- a) Pnömoni
- b) Kardiomegali
- c) Pektus ekskavatum
- d) Hiçbiri



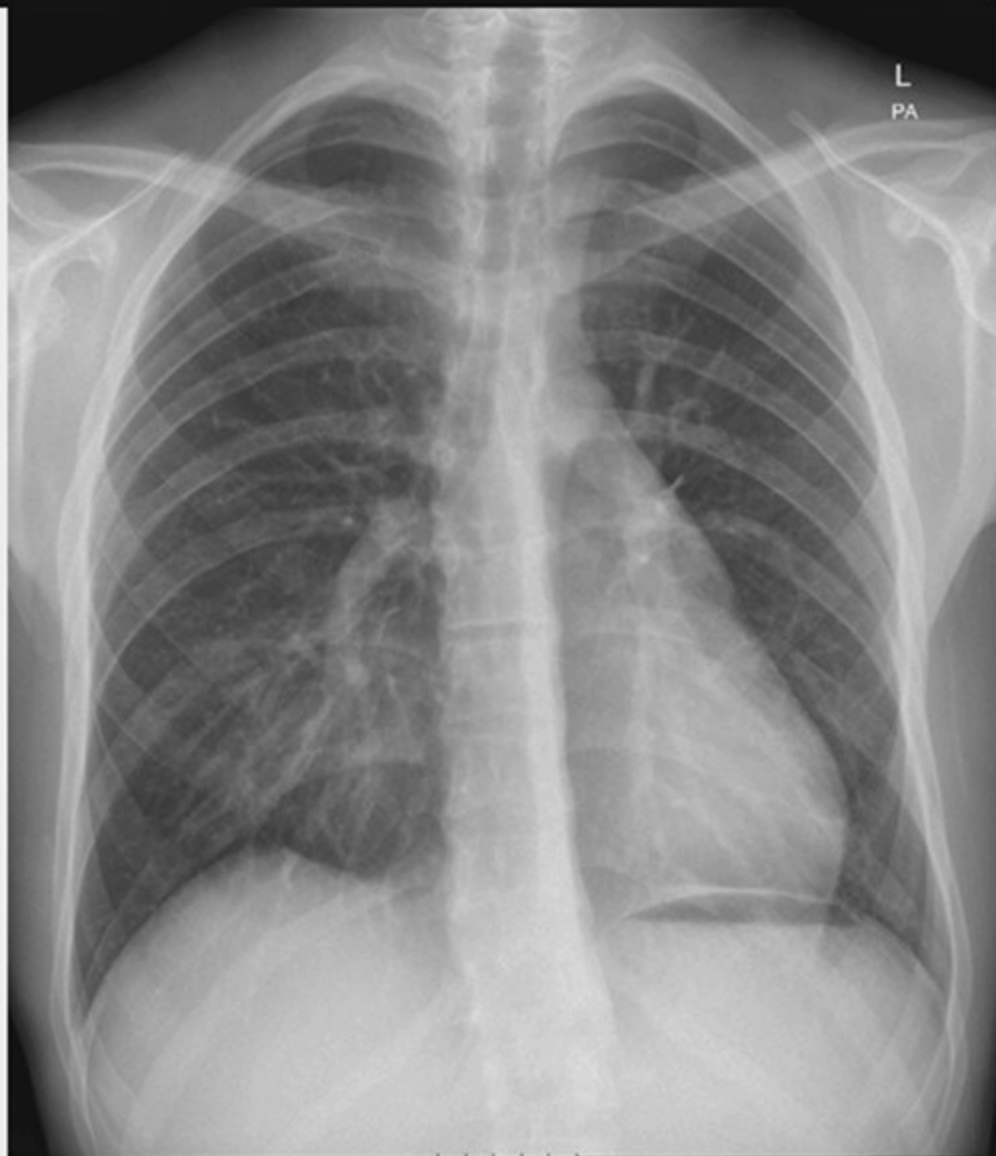

Tanınız nedir?

- a) Pnömoni
- b) Kardiomegali
- c) Pektus ekskavatum
- d) Hiçbiri



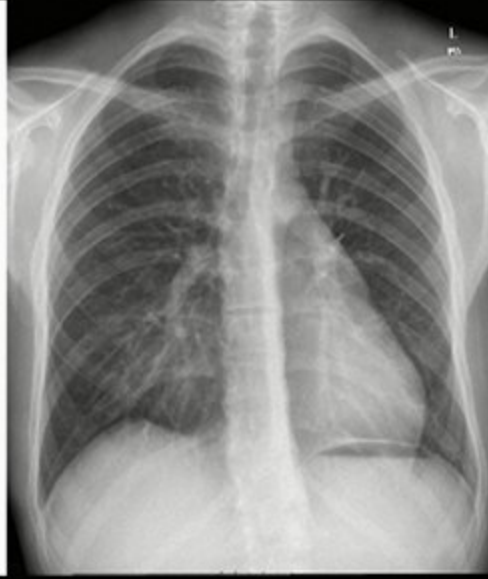

28%

A

1%

B

23%

C

47%

D

Soru: 6

Tanınız nedir?

- a) Pnömoni
- b) Kardiomegali
- ☒ c) Pektus ekskavatum
- d) Hiçbiri

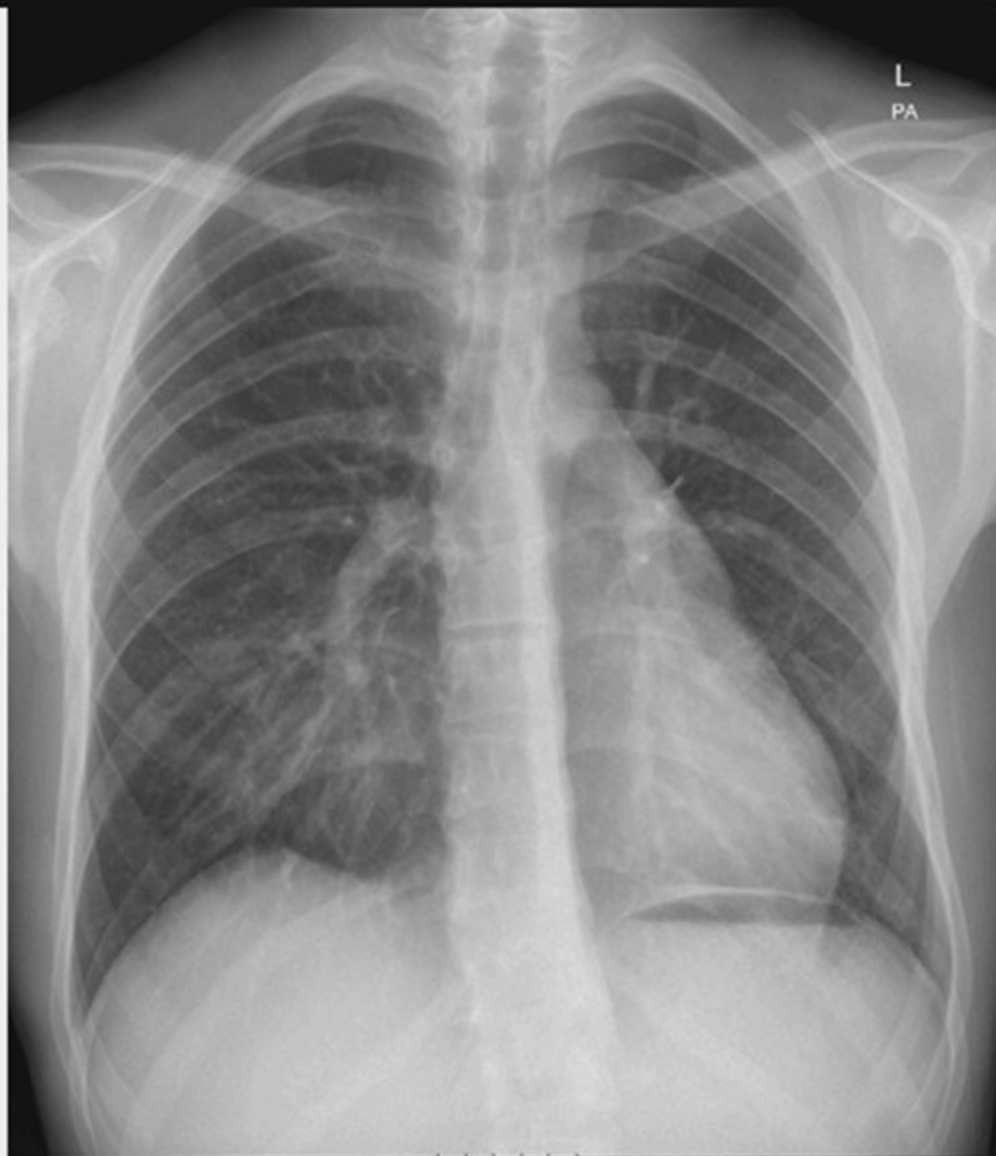

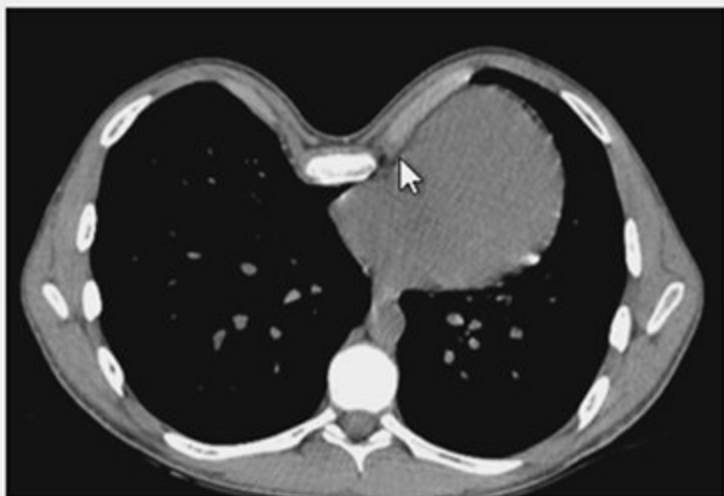

Tanınız nedir?

- a) Pnömoni
- b) Kardiomegali
- ☒ c) Pektus ekskavatum
- d) Hiçbiri





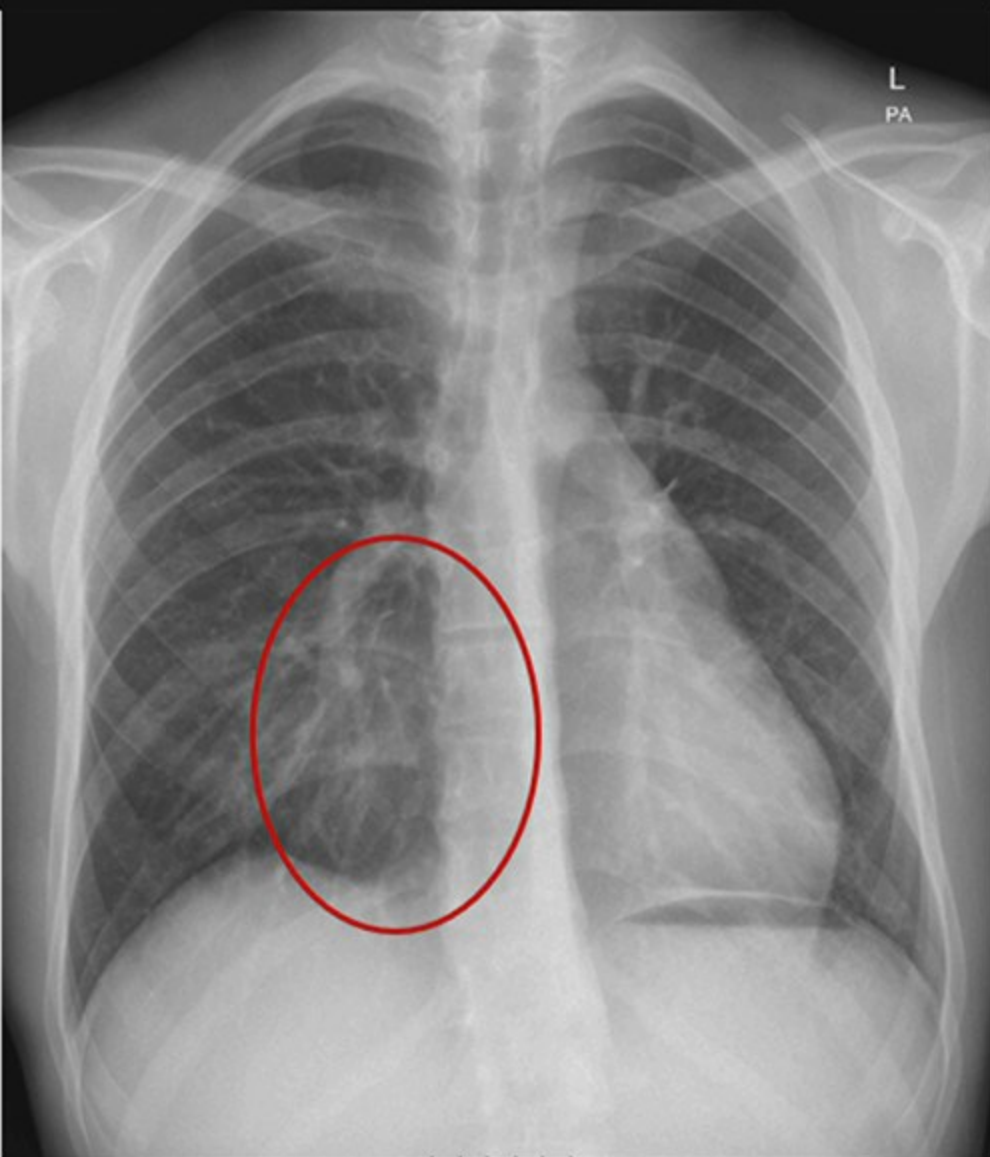

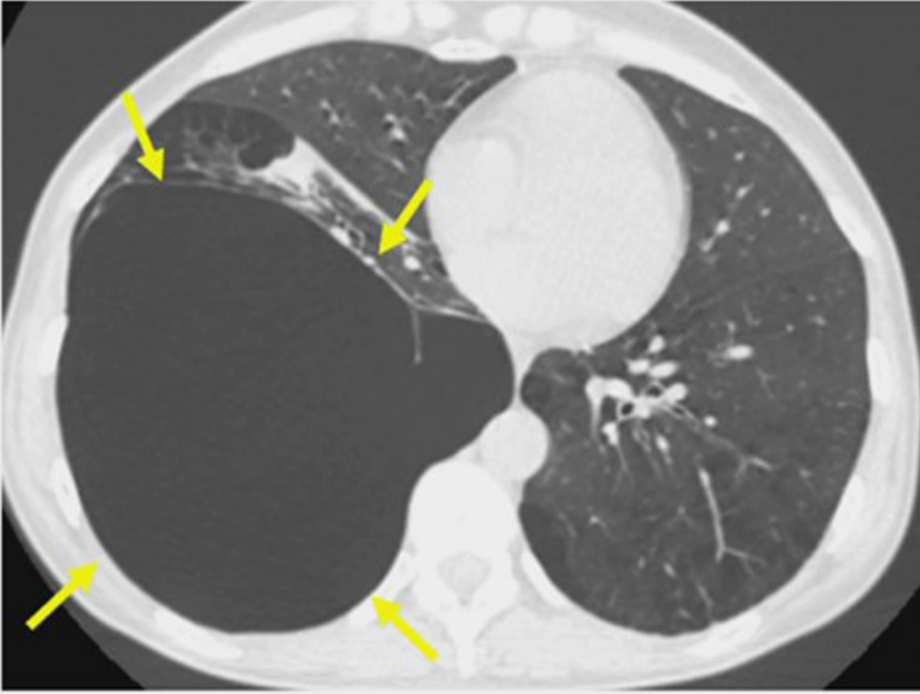

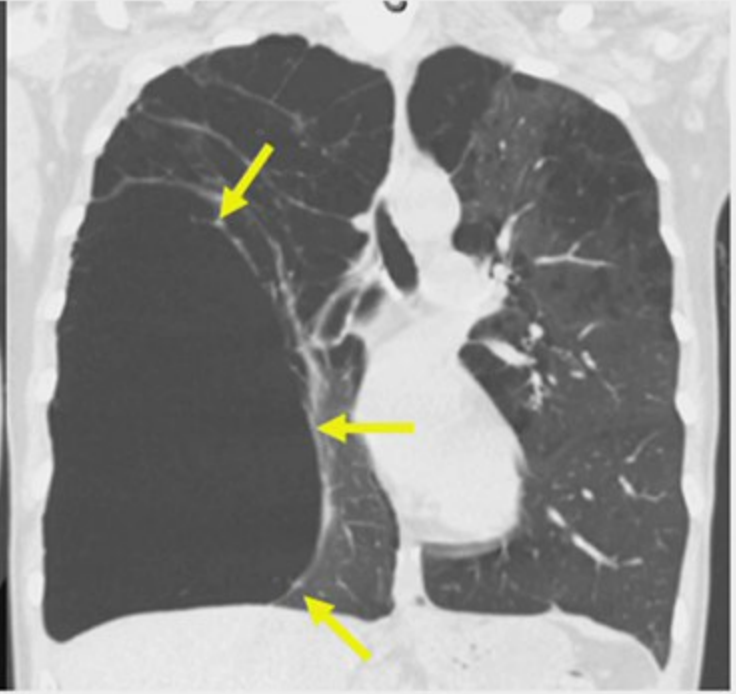

Tanınız nedir?

- a) Bül
- b) Bleb
- c) Pnömotoraks



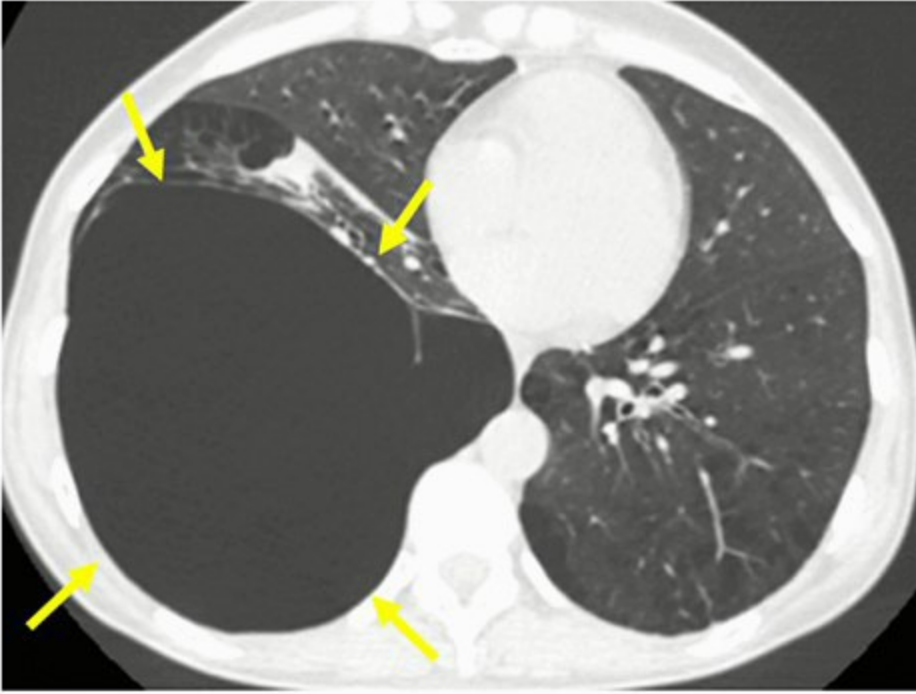

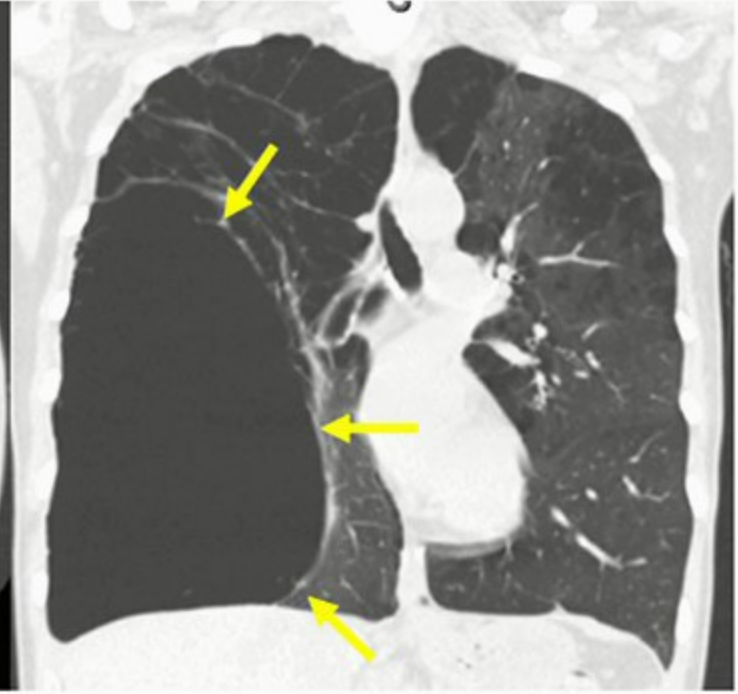

Tanınız nedir?

- a) Bül
- b) Bleb
- c) Pnömotoraks



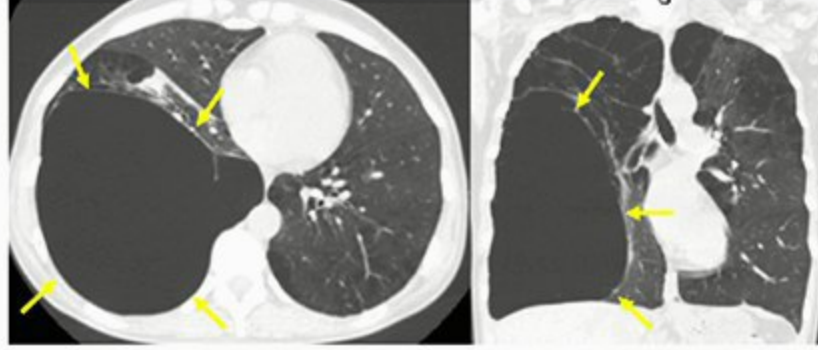

Tanınız nedir?

- a) Bül
- b) Bleb
- c) Pnömotoraks

76%

20%

4%

A

B

C

Soru: 7

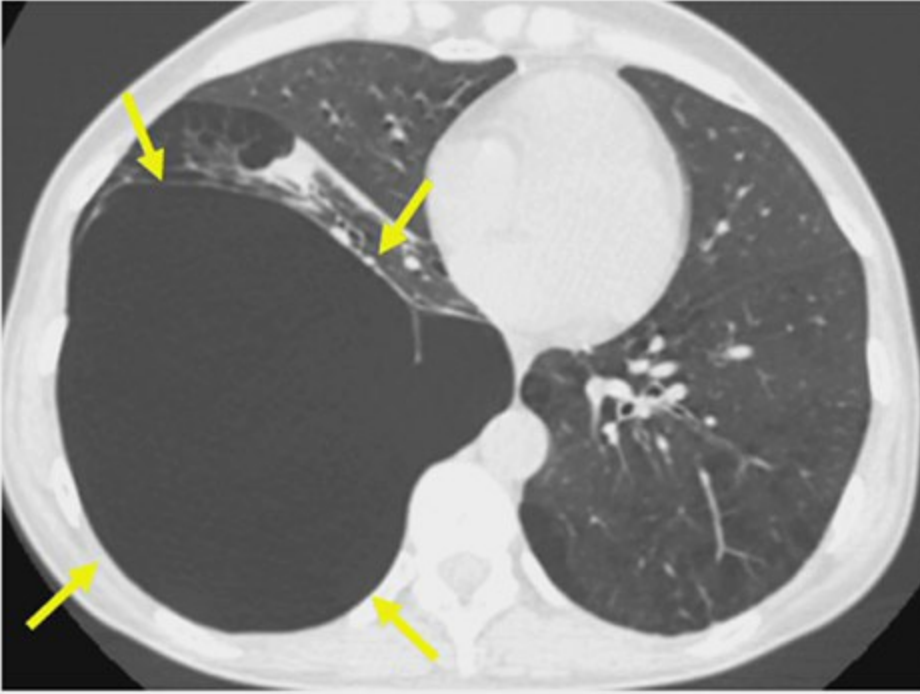

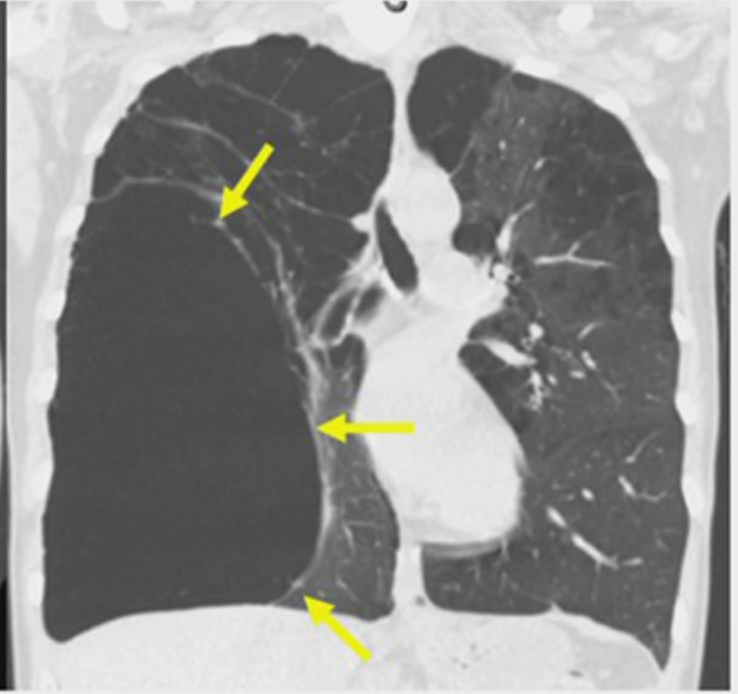

Tanınız nedir?

- a) Bül
- b) Bleb
- c) Pnömotoraks

Amfizem çeşidi hangisidir?

- a) Sentrilobuler
- b) Paraseptal
- c) Panlobuler



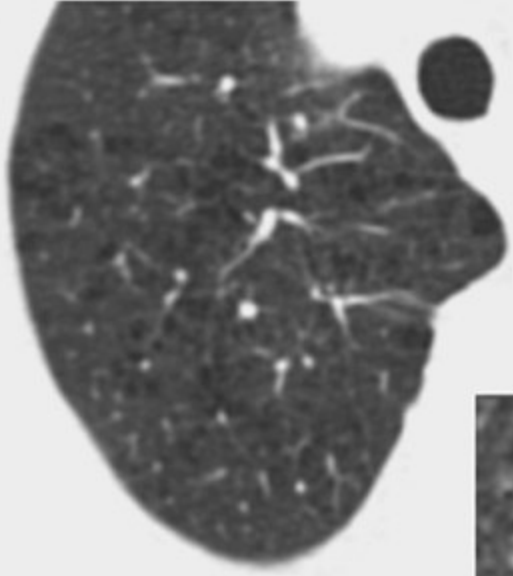

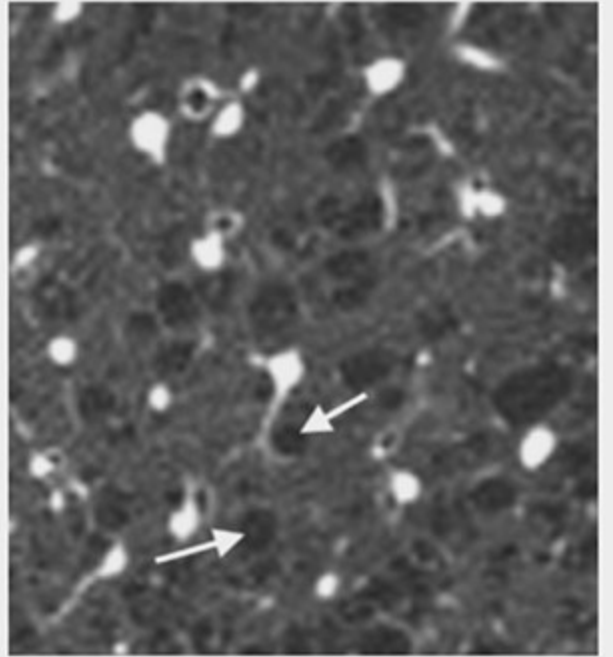

Amfizem çeşidi hangisidir?

- a) Sentrilobuler
- b) Paraseptal
- c) Panlobuler



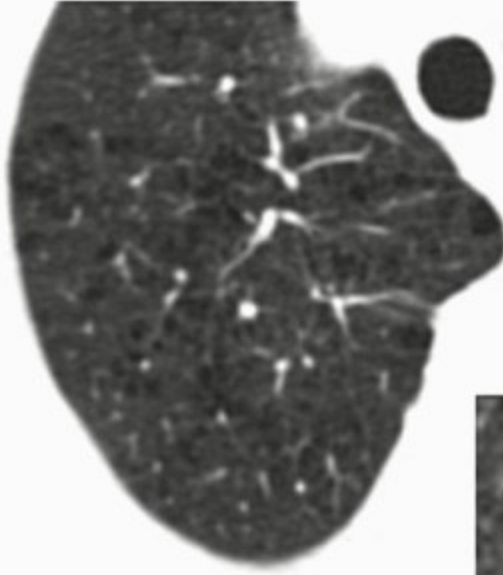

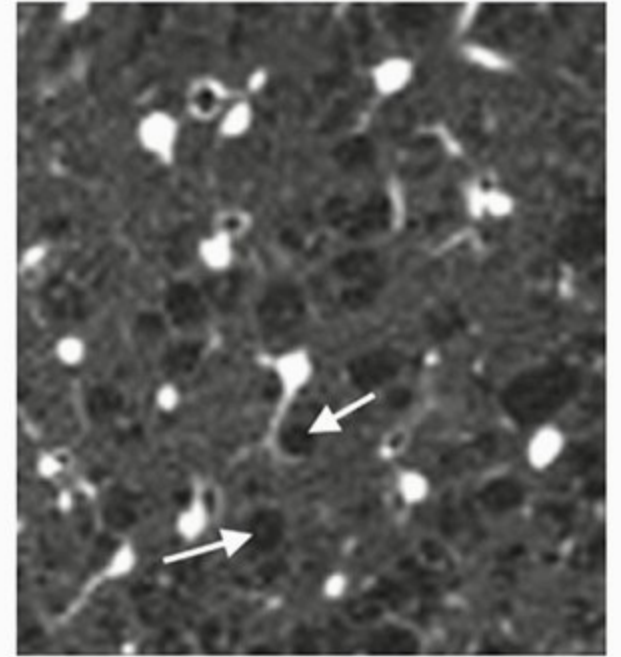

Amfizem çeşidi hangisidir?

- a) Sentrilobuler
- b) Paraseptal
- c) Panlobuler



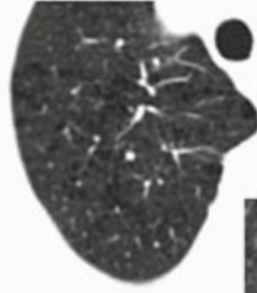

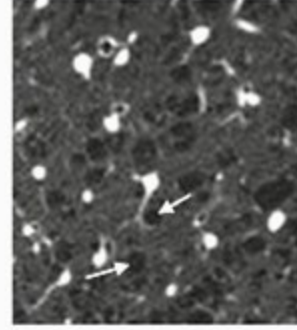

95%

4%

1%

A

B

C

Soru: 8

Amfizem çeşidi hangisidir?

- a) Sentrilobuler
- b) Paraseptal
- c) Panlobuler



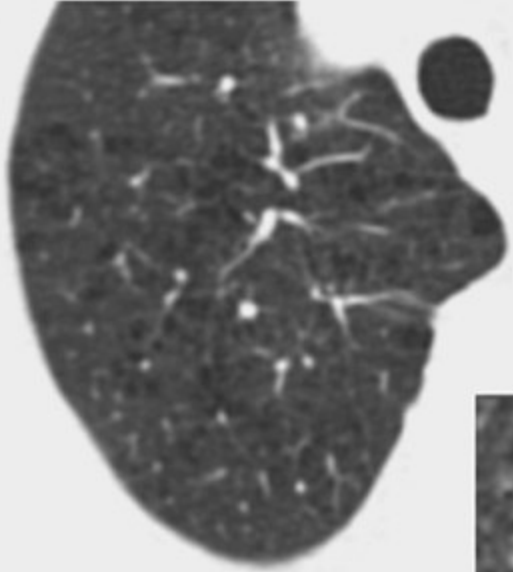

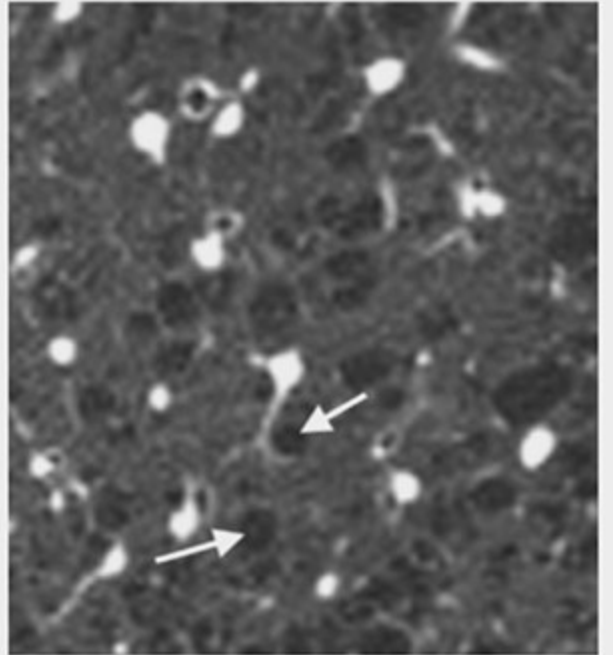

Amfizem çeşidi hangisidir?

- a) Sentrilobuler
- b) Paraseptal
- c) Panlobuler



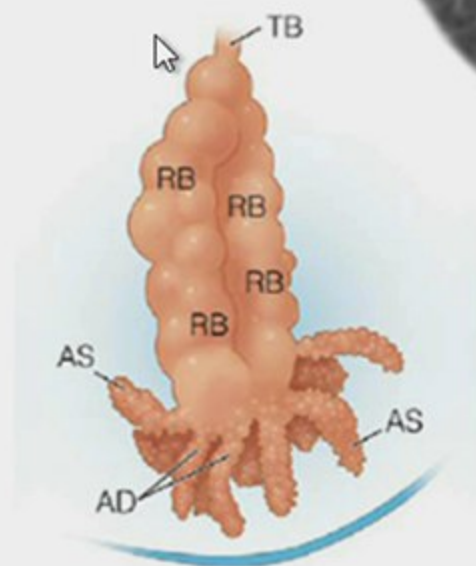

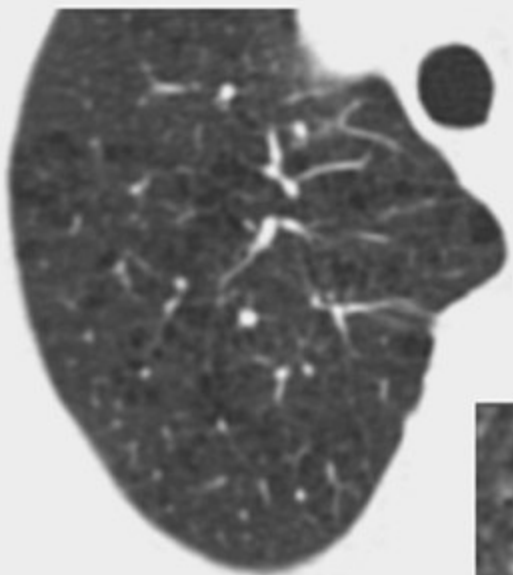

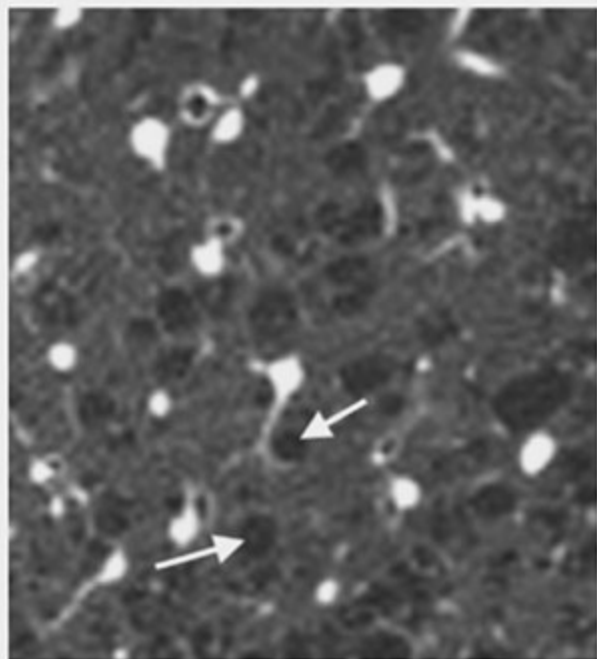

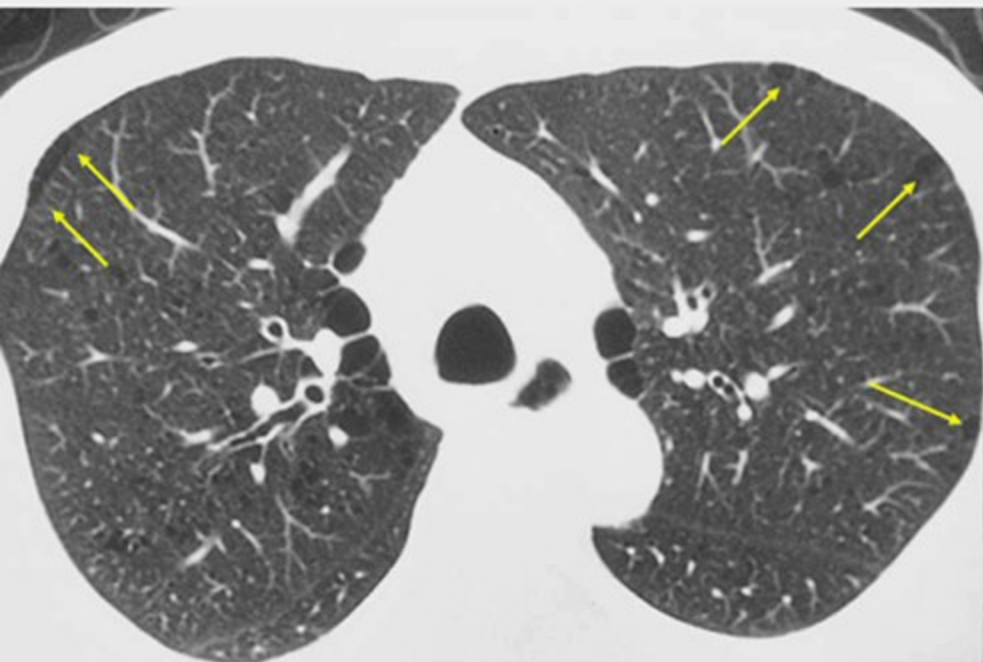

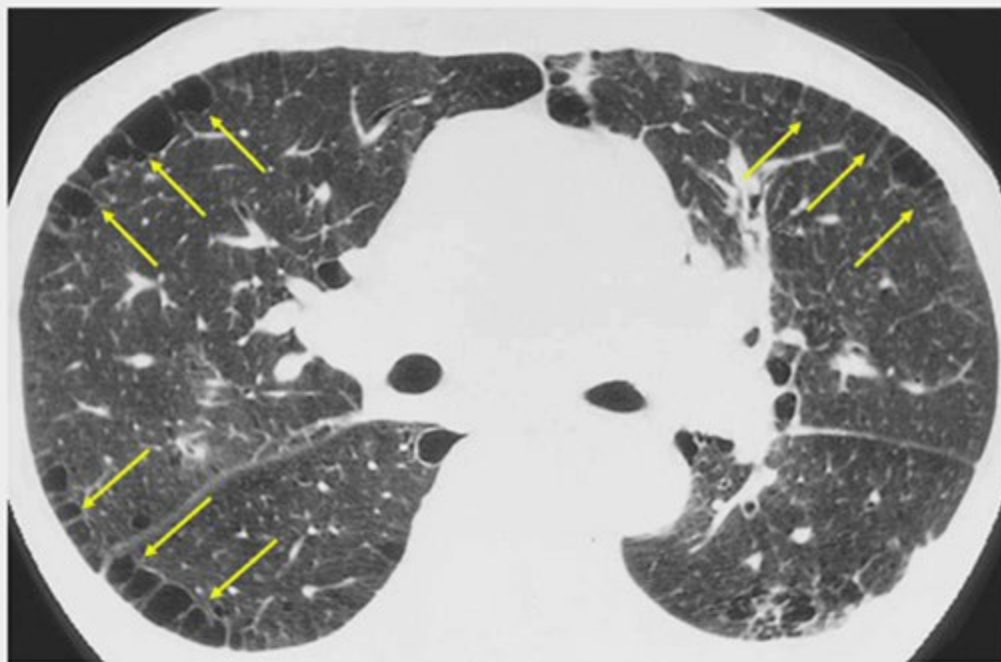

Amfizem çeşidi hangisidir?

- a) Sentrilobuler
- b) Paraseptal
- c) Panlobuler

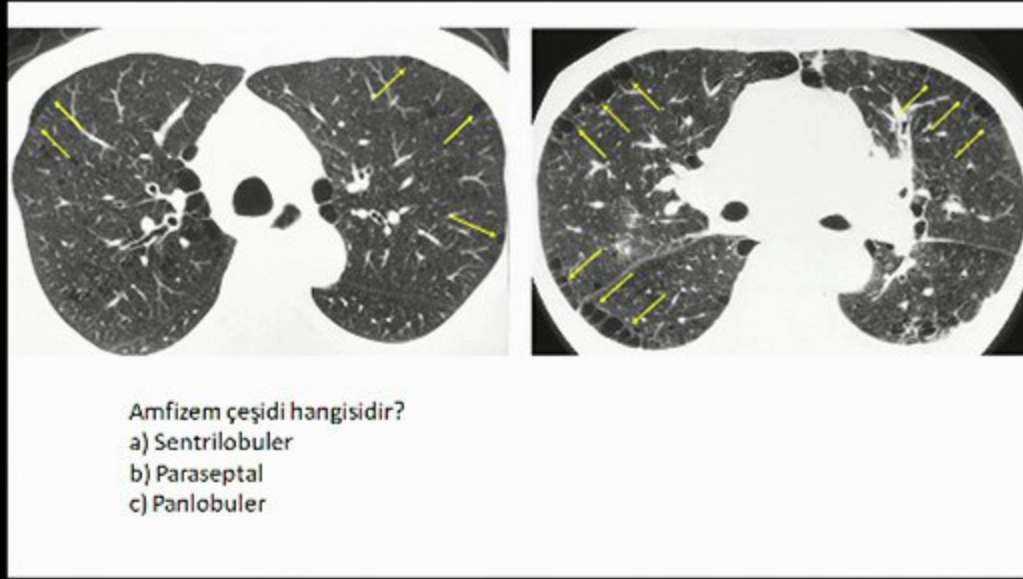

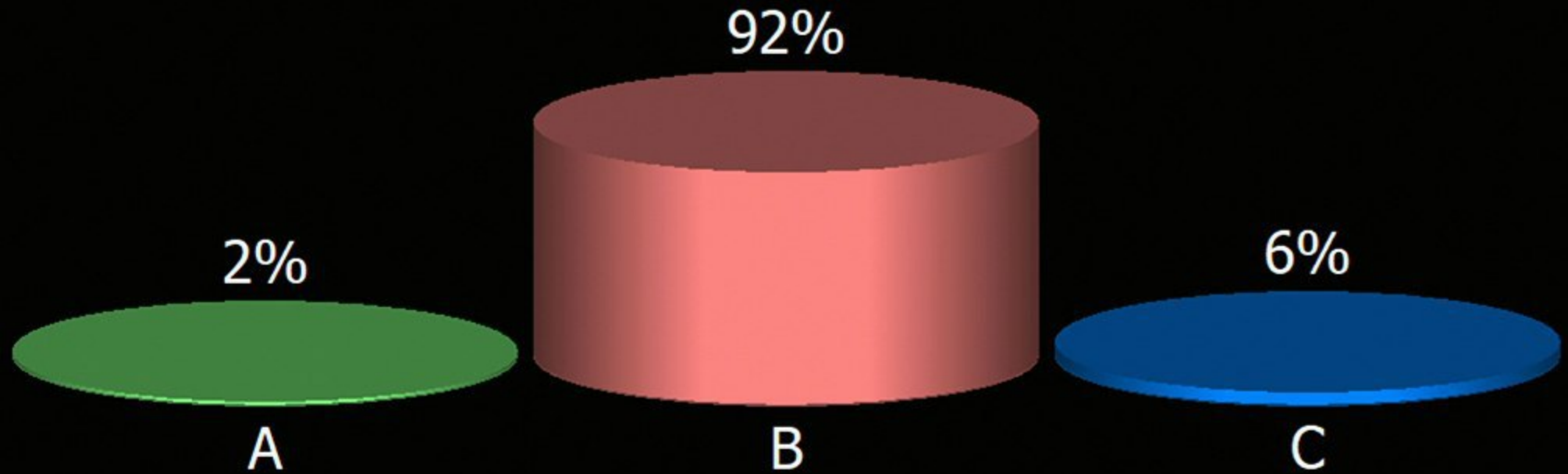

Soru: 9



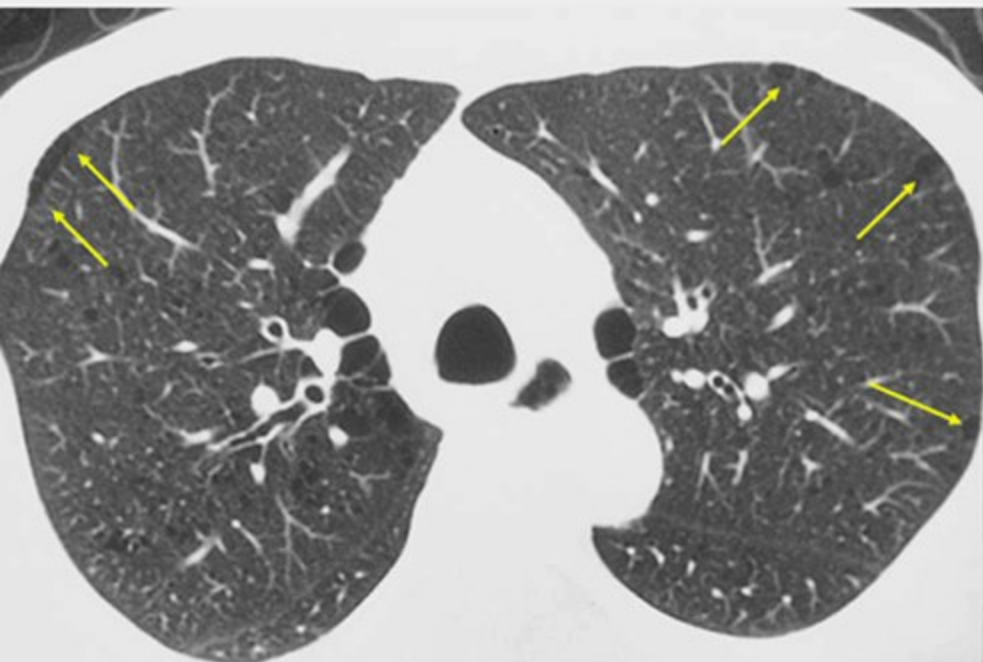

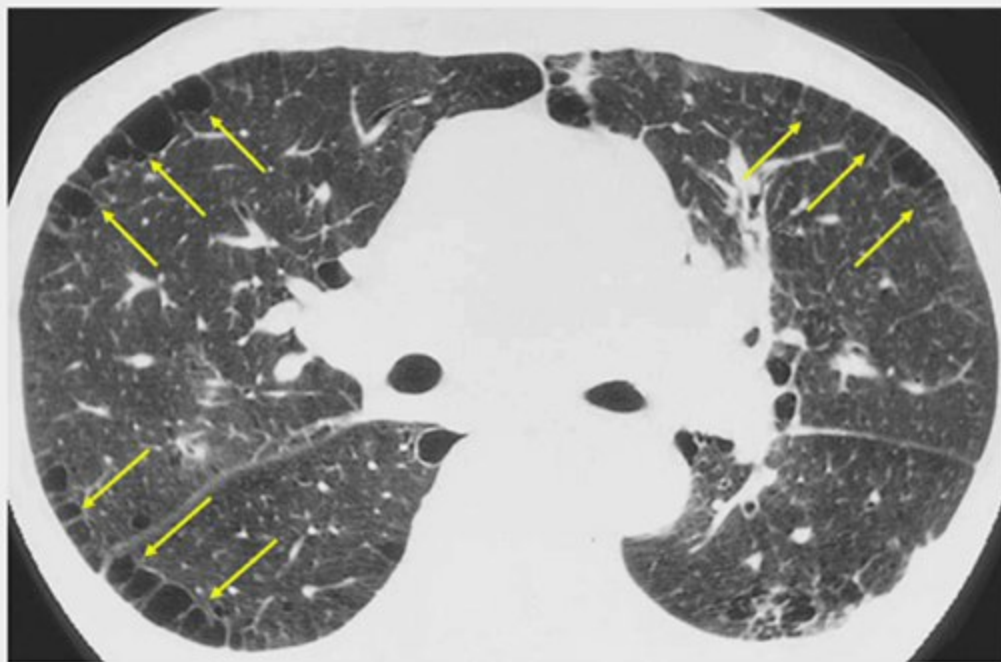

Amfizem çeşidi hangisidir?

- a) Sentrilobuler
- b) Paraseptal
- c) Panlobuler



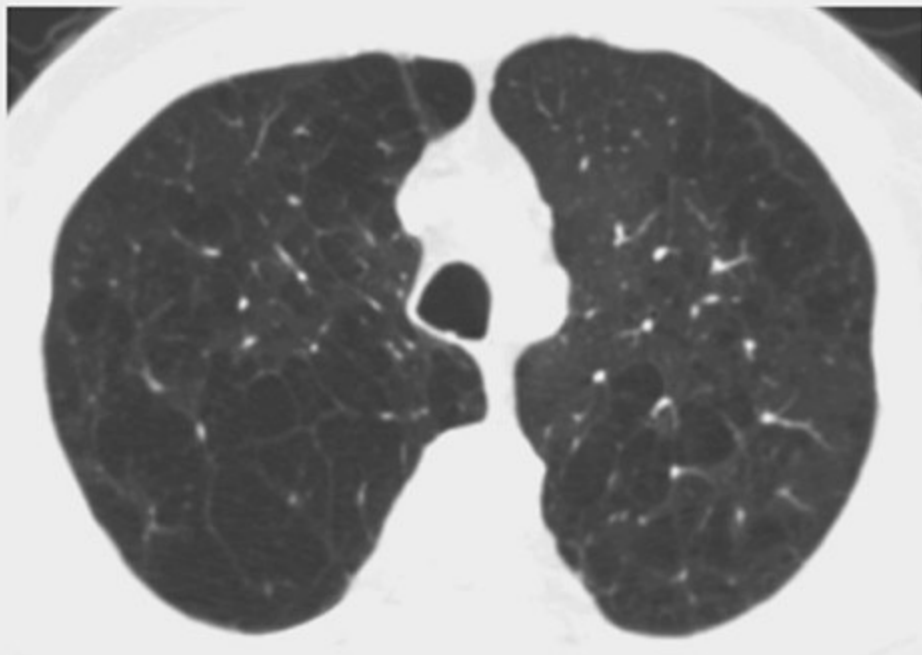

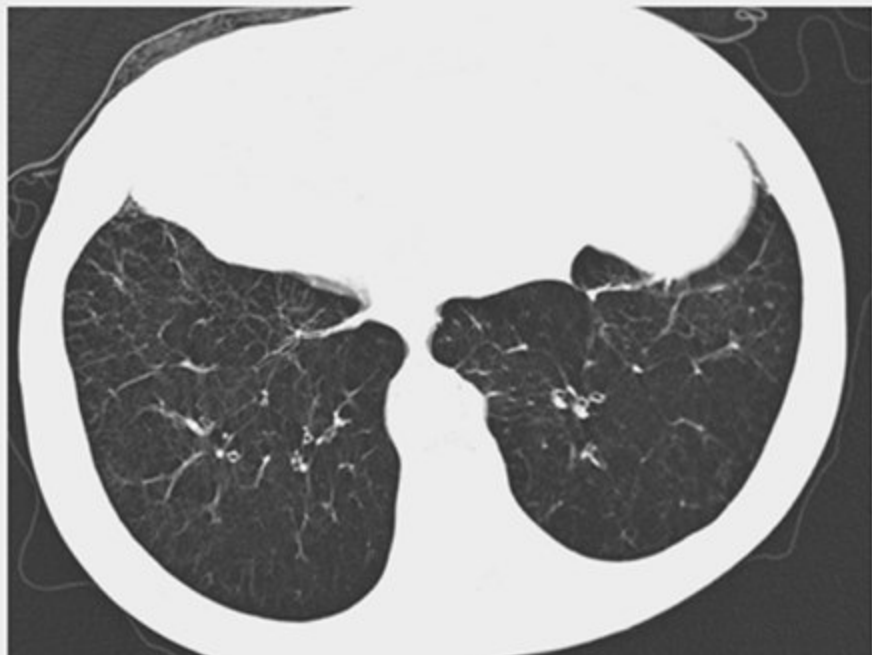

Amfizem çeşidi hangisidir?

- a) Sentrilobuler
- b) Paraseptal
- c) Panlobuler



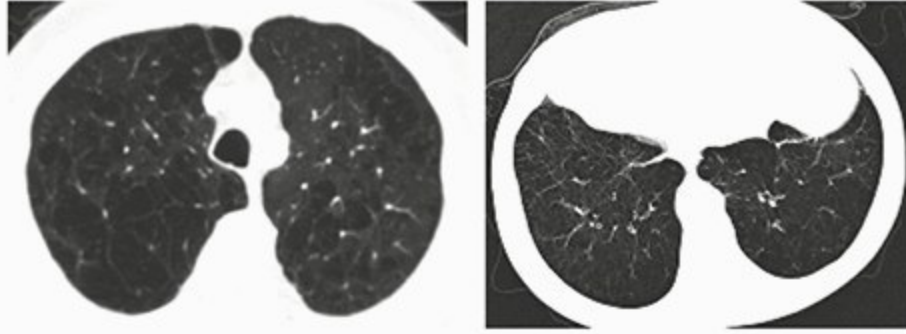

Amfizem çeşidi hangisidir?

- a) Sentrilobuler
- b) Paraseptal
- c) Panlobuler

1%

0%

99%

A

B

C

Soru: 10



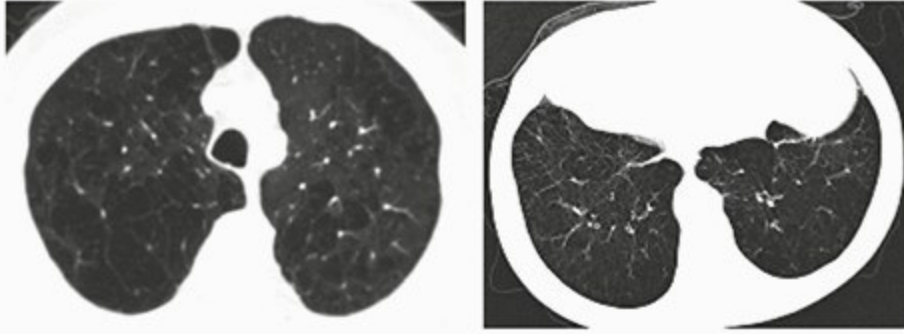

Amfizem çeşidi hangisidir?

- a) Sentrilobuler
- b) Paraseptal
- c) Panlobuler

1%

0%

99%

A

B

C

Soru: 10



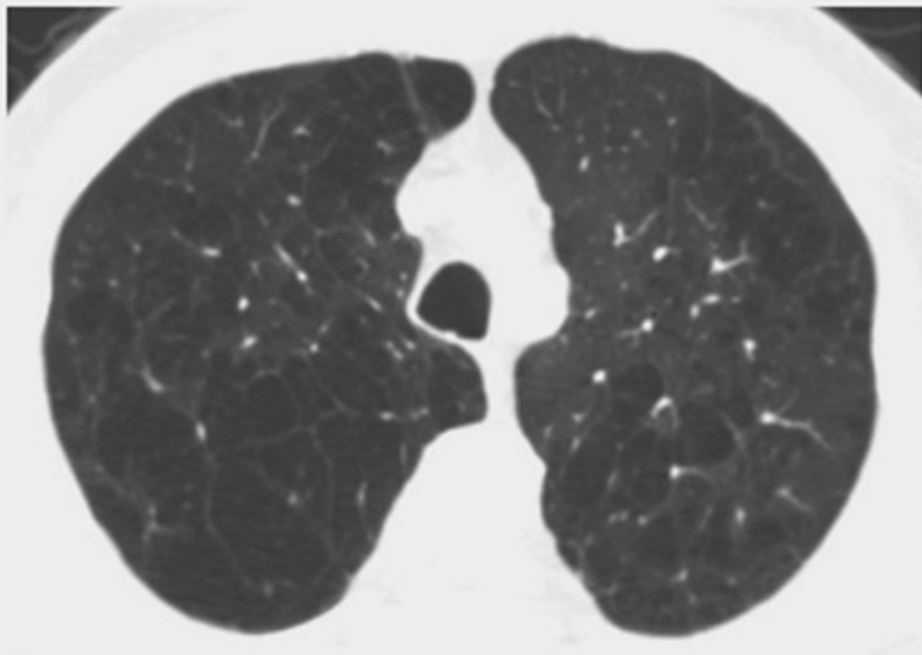

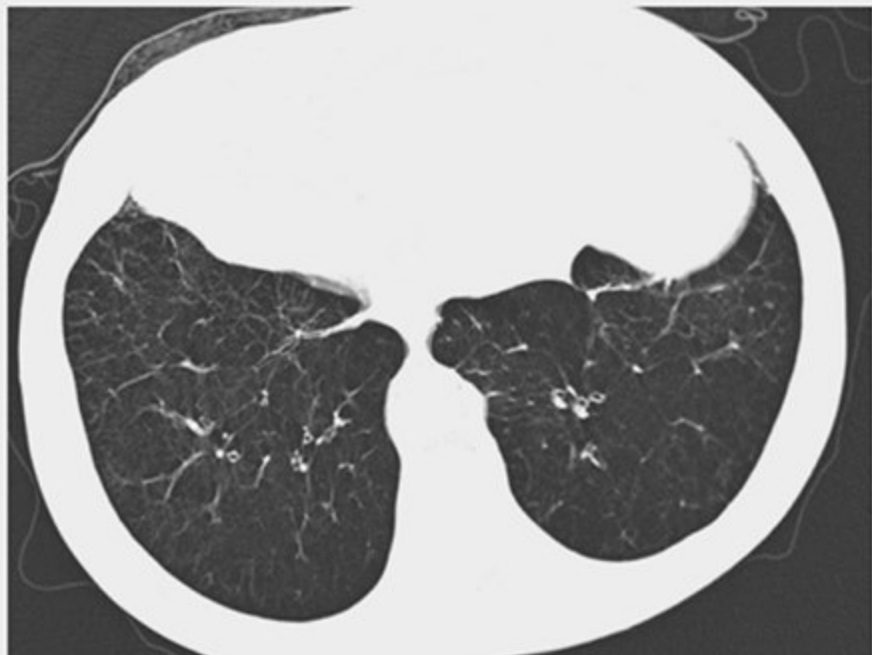

Amfizem çeşidi hangisidir?

- a) Sentrilobuler
- b) Paraseptal
- c) Panlobuler



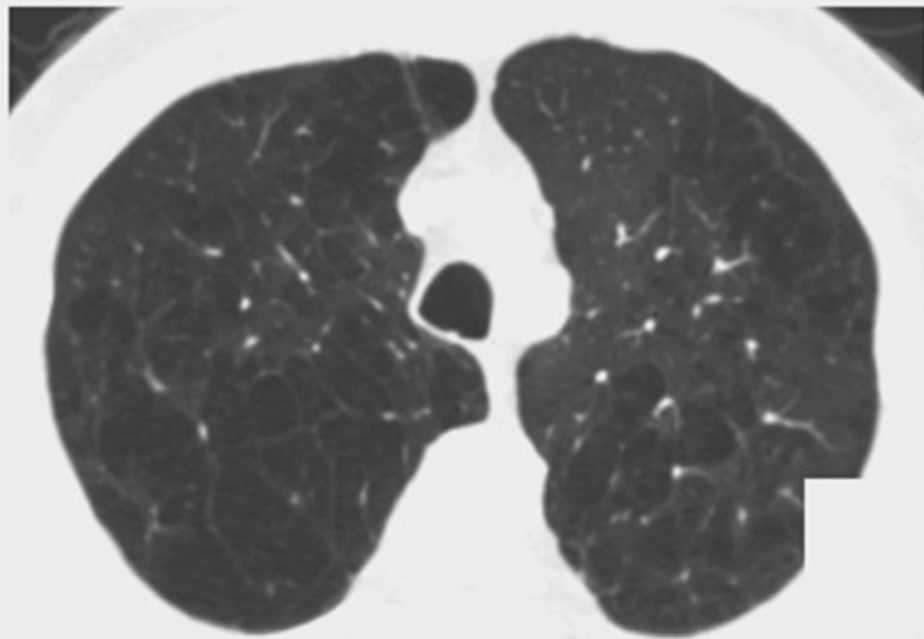

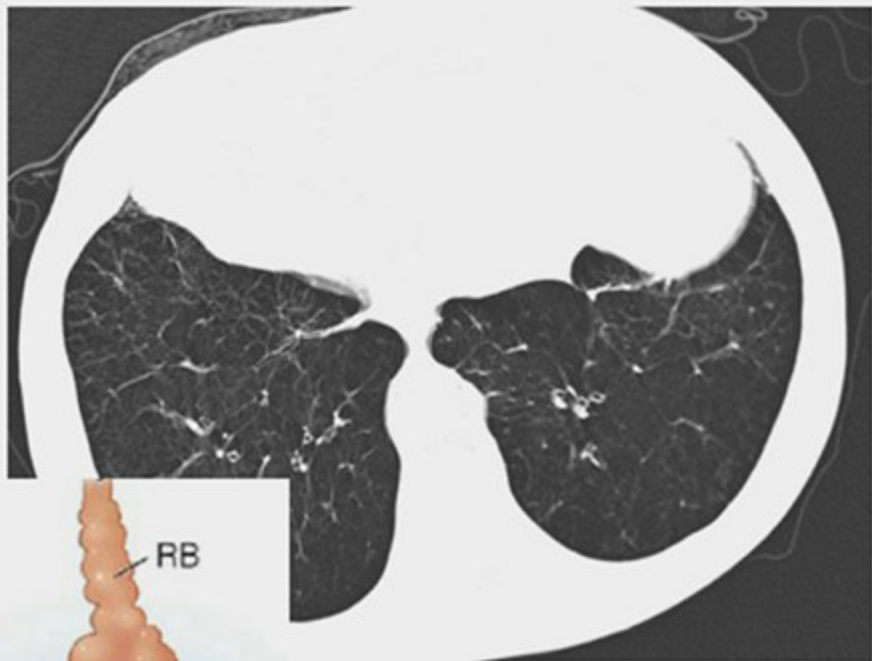

Amfizem çeşidi hangisidir?

- a) Sentrilobuler
- b) Paraseptal
- c) Panlobuler



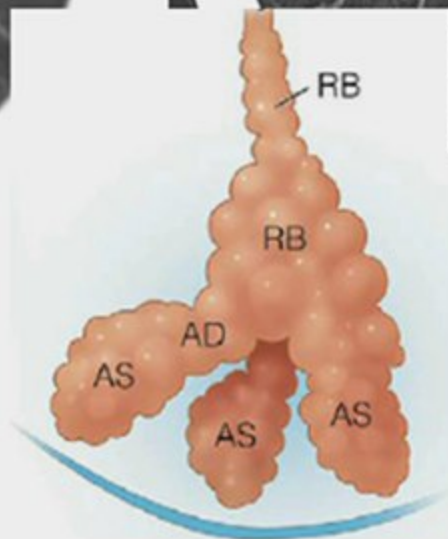

Tanınız nedir?

- a) Kalp yetmezliđi
- b) Pnömoni
- c) İAH
- d) Amfizem



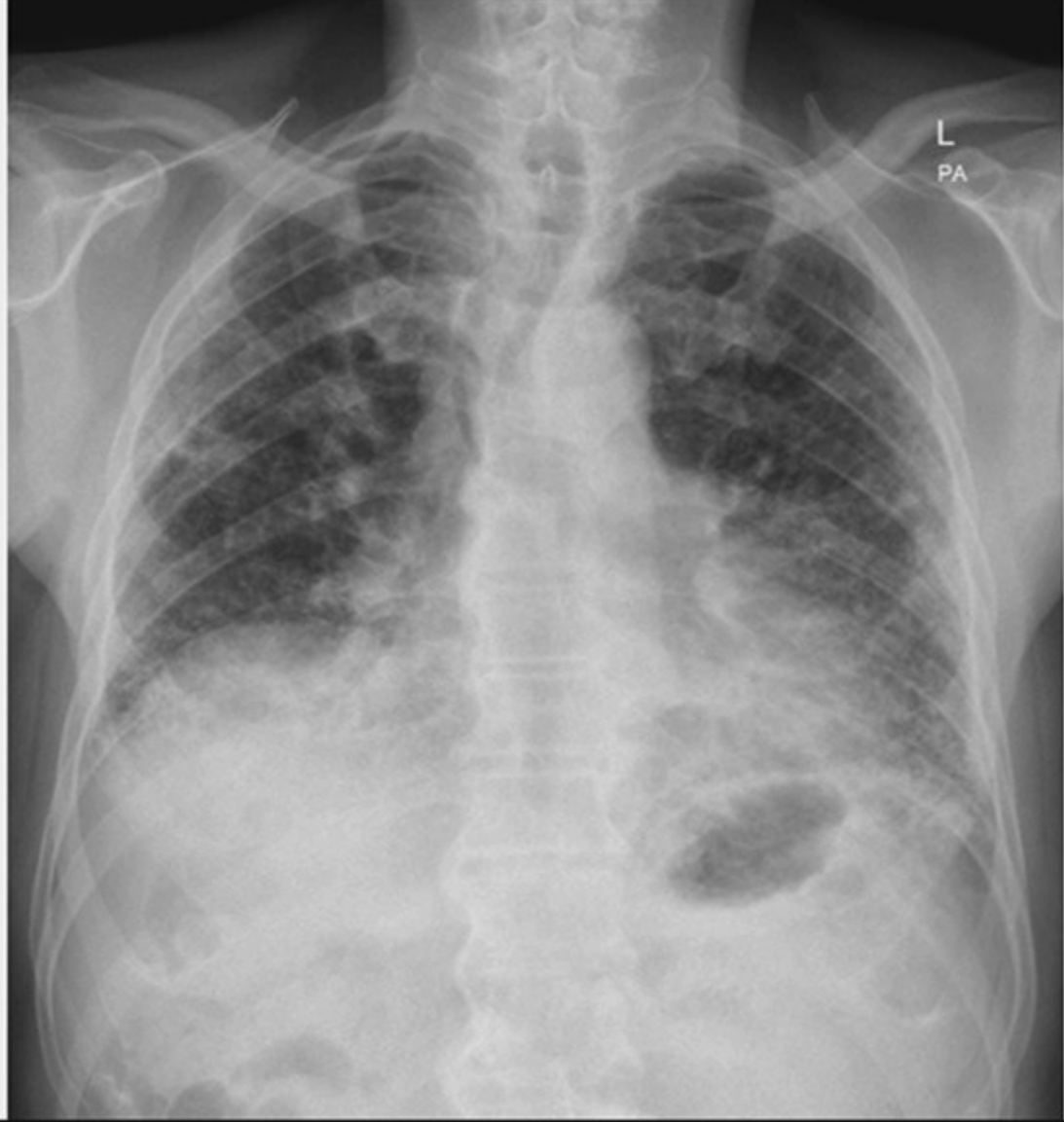

Tanınız nedir?

- a) Kalp yetmezliđi
- b) Pnömoni
- c) İAH
- d) Amfizem



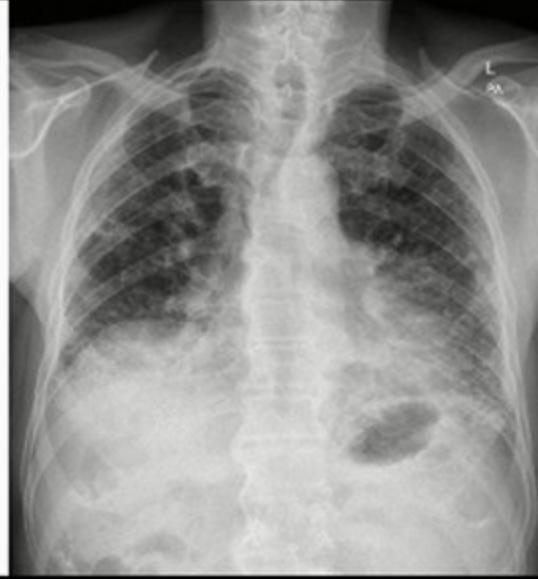

16%

10%

73%

1%

A

B

C

D

Soru: 11

Tanınız nedir?

- a) Kalp yetmezliđi
- b) Pnömoni
- c) İAH
- d) Amfizem



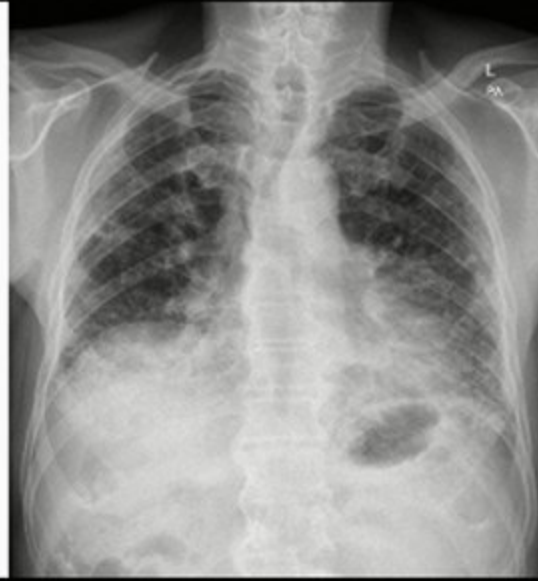

16%

10%

73%

1%

A

B

C

D

Soru: 11

Tanınız nedir?

- a) Kalp yetmezliđi
- b) Pnömoni
- c) İAH
- d) Amfizem





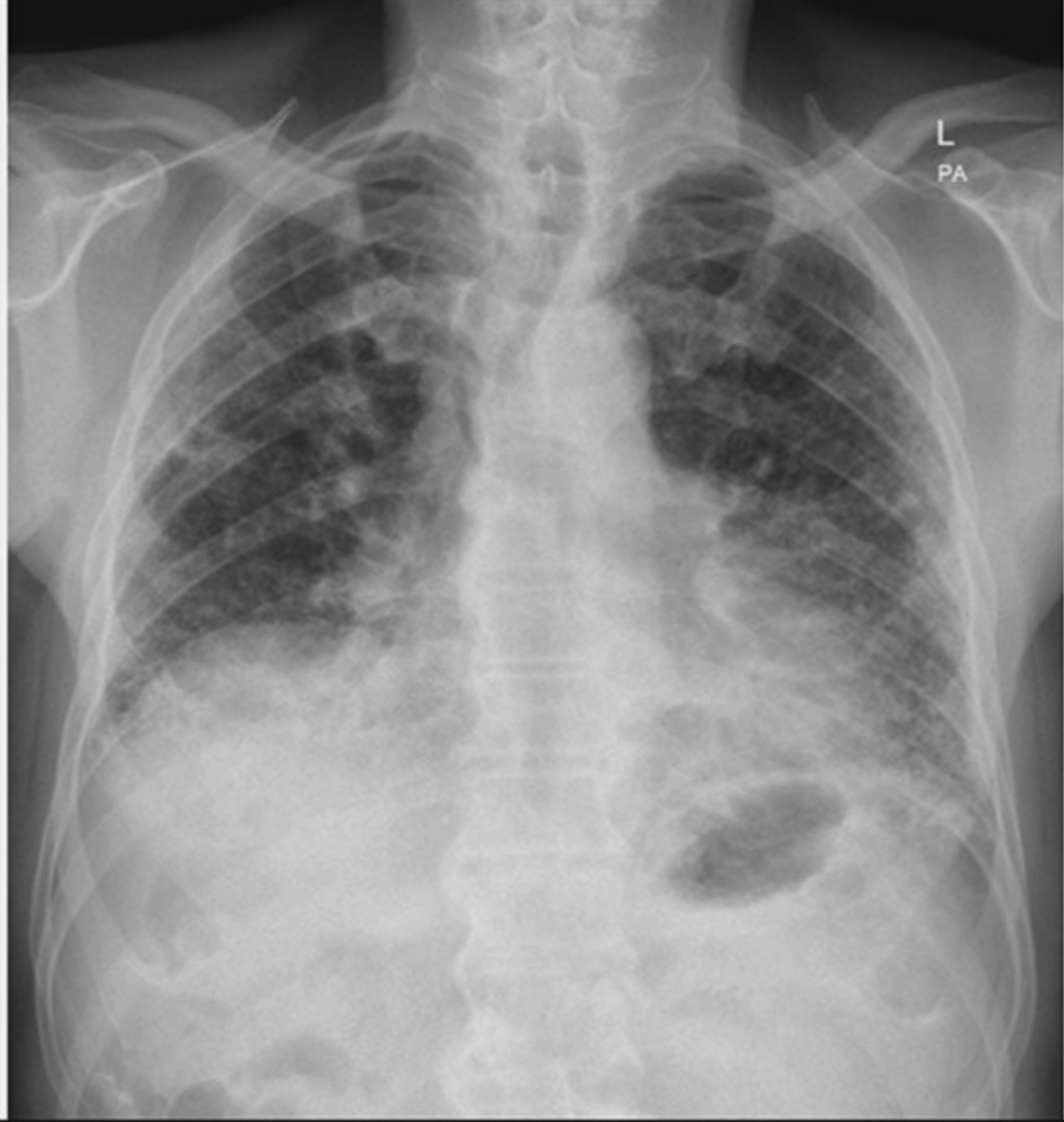

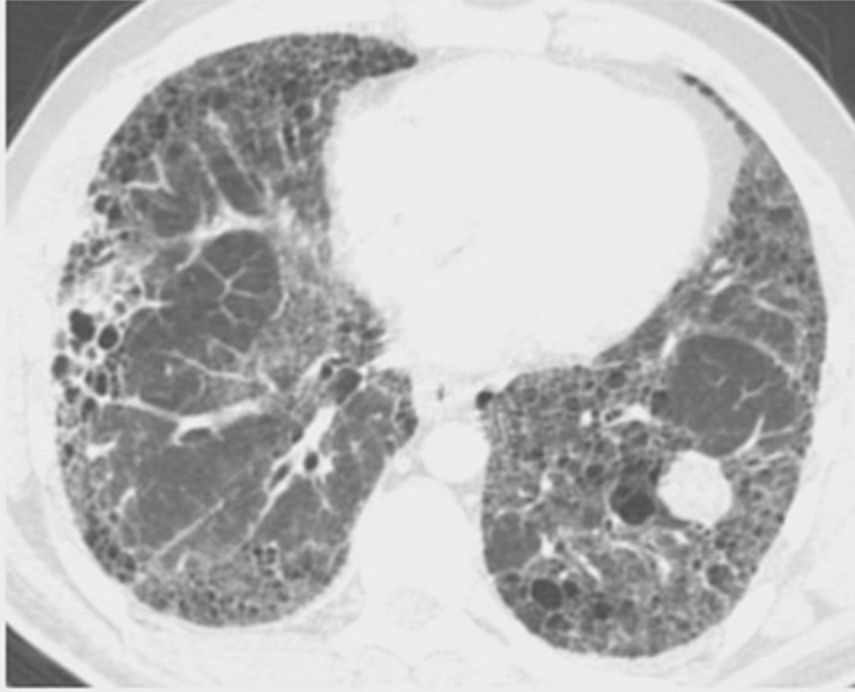

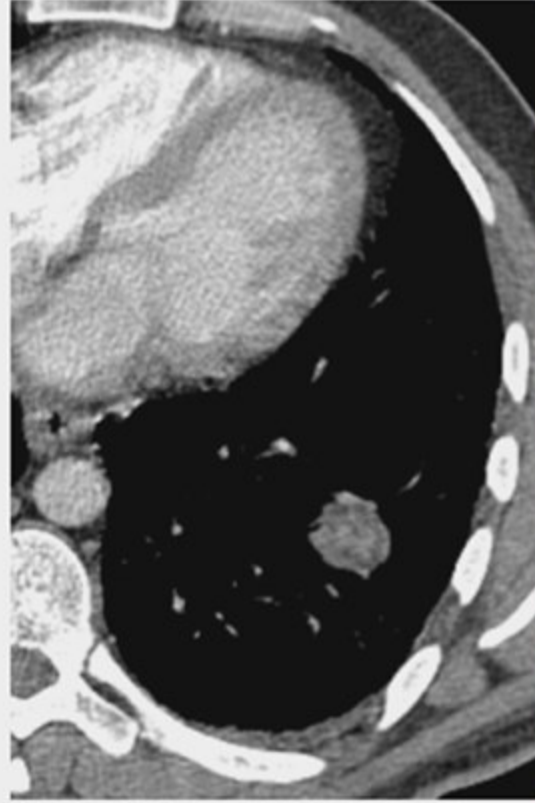

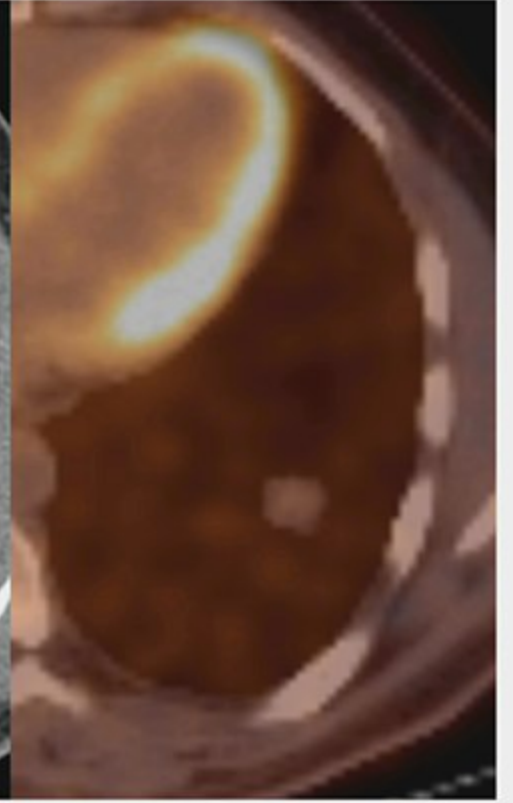

Tanınız nedir?

- a) Adenokarsinom
- b) Skuamöz hücreli karsinom
- c) Hamartom
- d) AVM



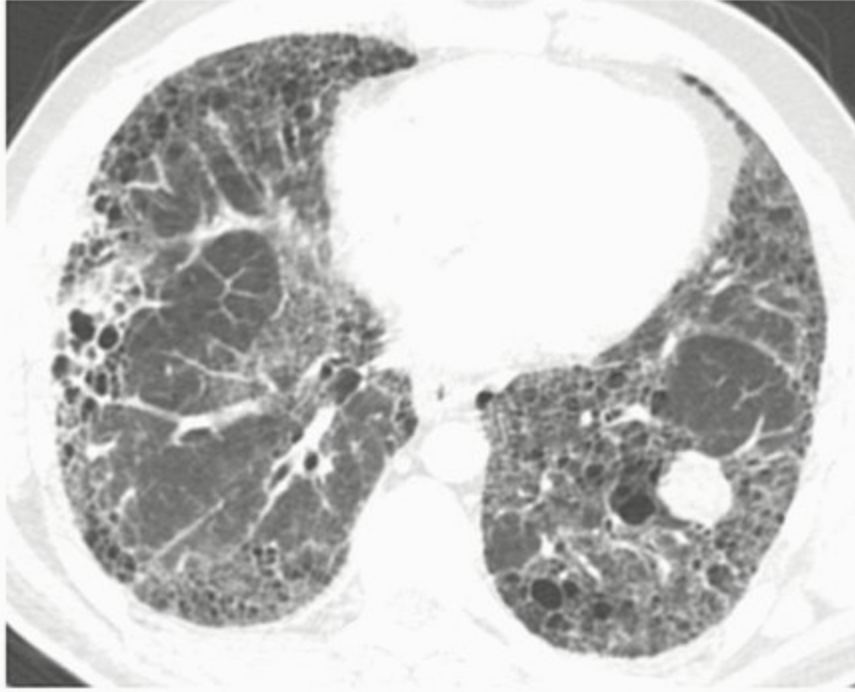

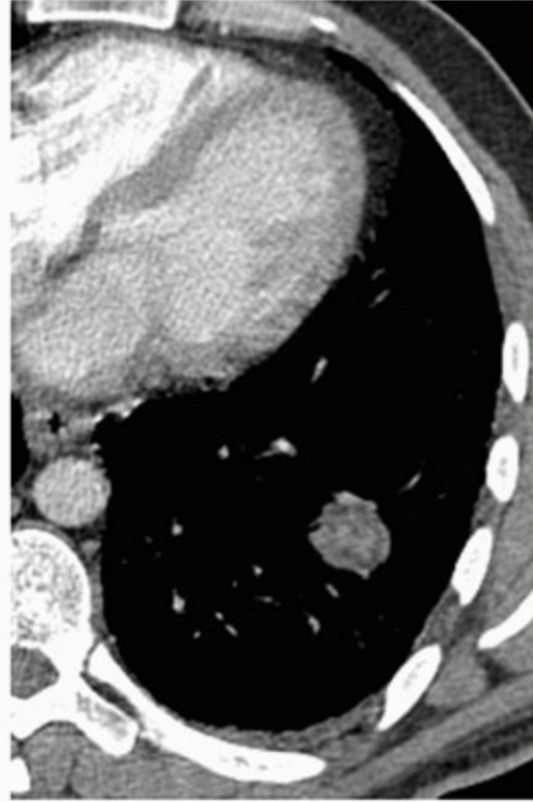

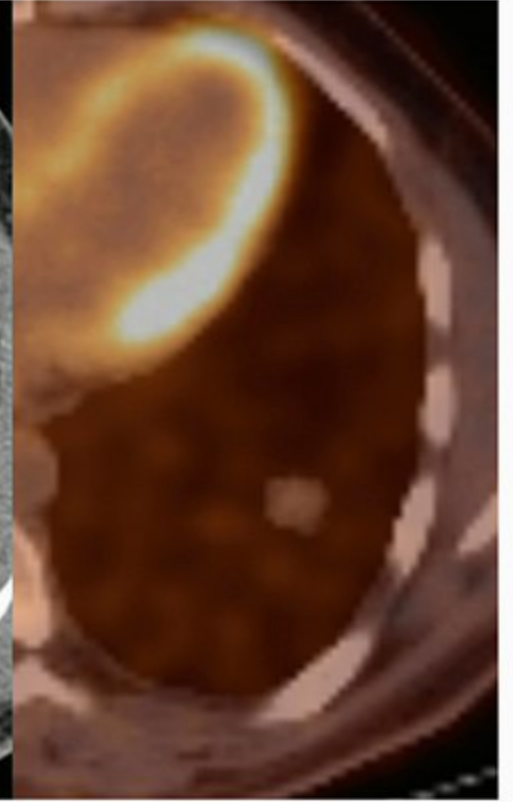

Tanınız nedir?

- a) Adenokarsinom
- b) Skuamöz hücreli karsinom
- c) Hamartom
- d) AVM

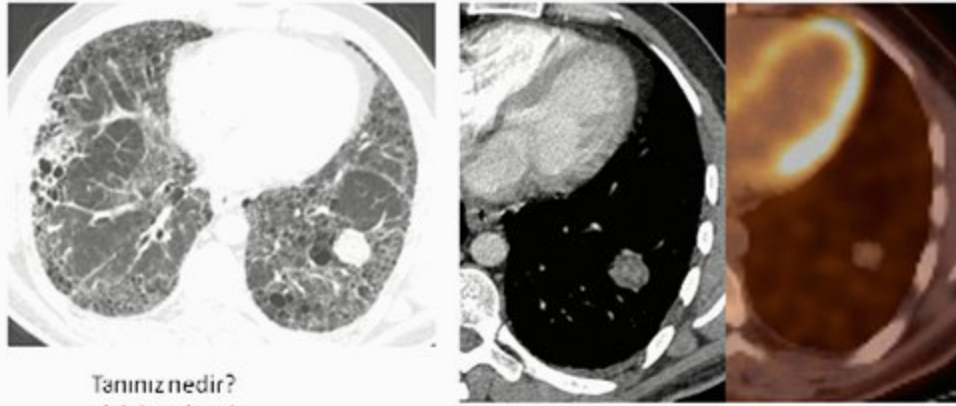

Tanınız nedir?

- a) Adenokarsinom
- b) Skuamöz hücreli karsinom
- c) Hamartom
- d) AVM

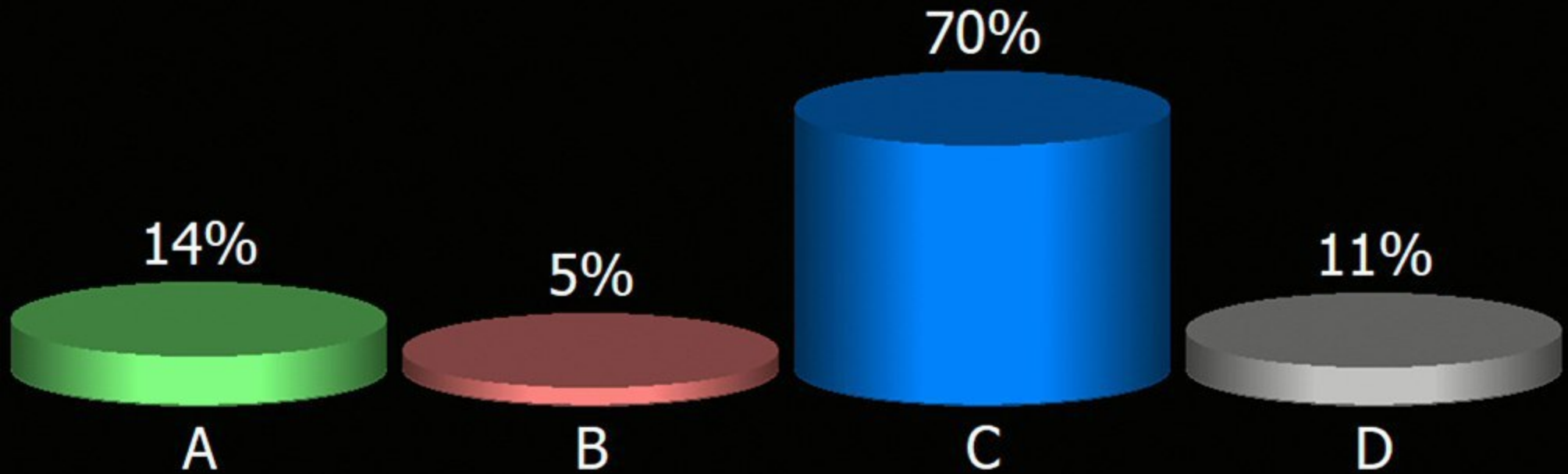

Soru: 12

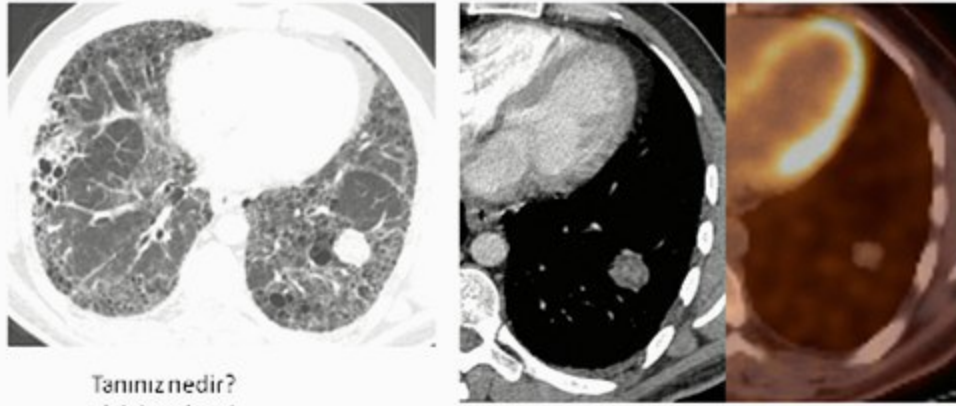

Tanınız nedir?

- a) Adenokarsinom
- b) Skuamöz hücreli karsinom
- c) Hamartom
- d) AVM

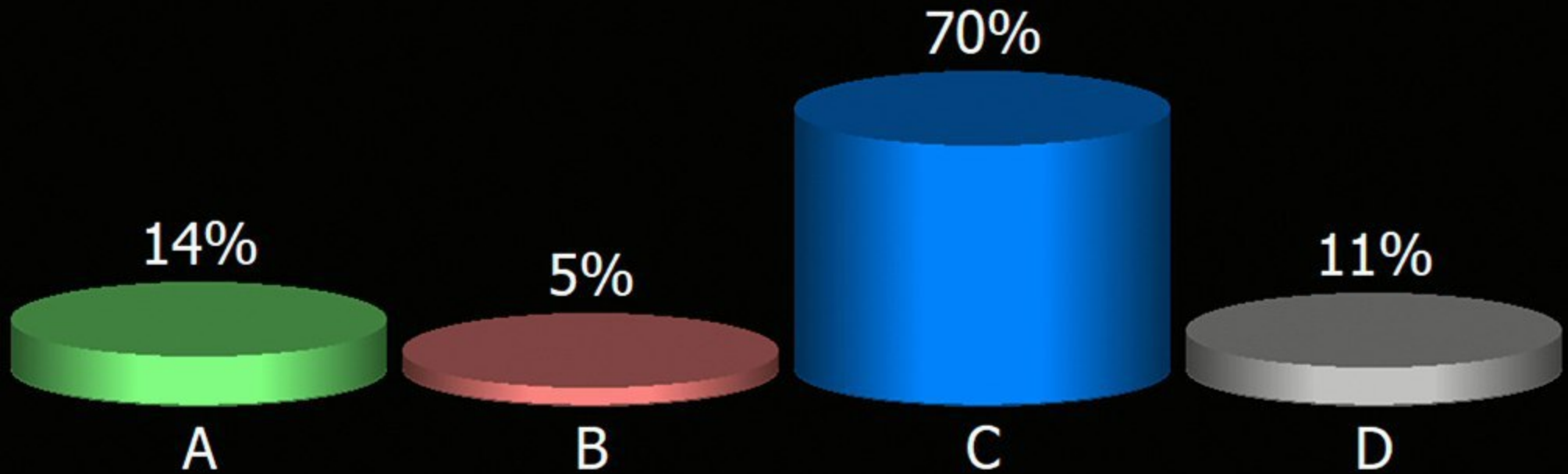

Soru: 12



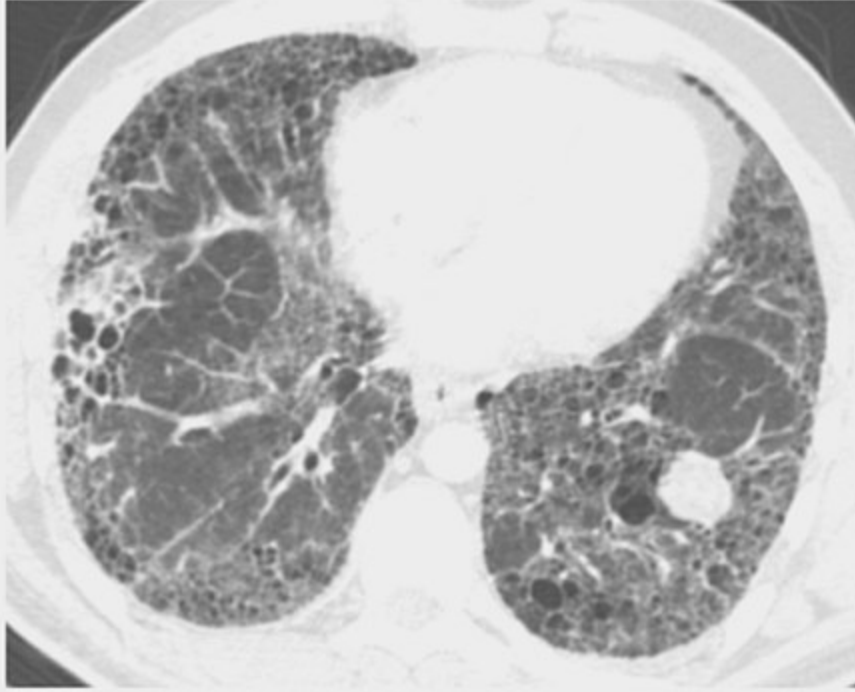

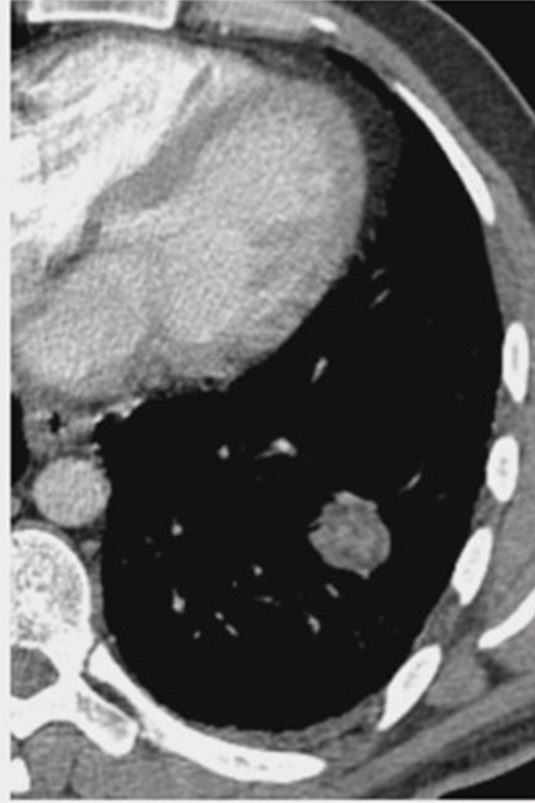

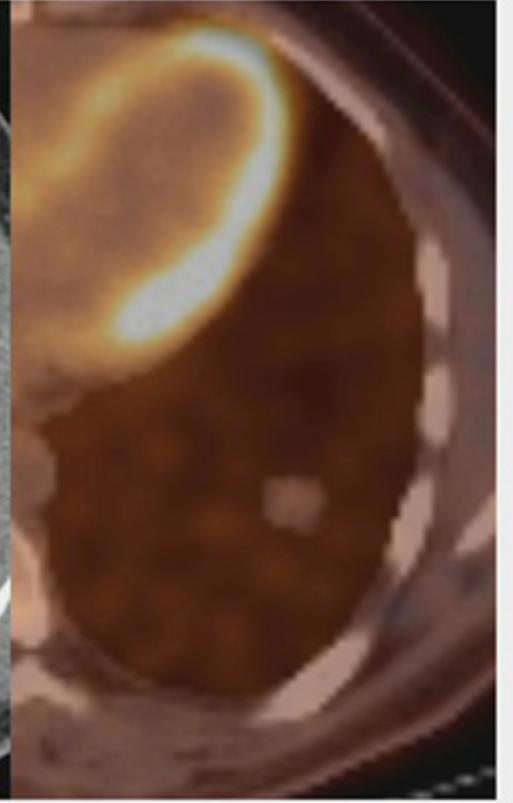

Tanınız nedir?

- a) Adenokarsinom
- b) Skuamöz hücreli karsinom
- c) Hamartom
- d) AVM





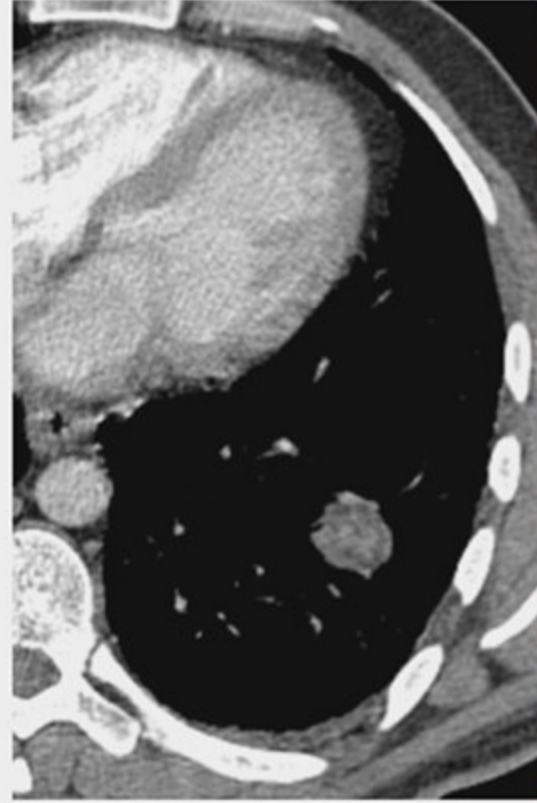



Tanınız nedir?

- a) Adenokarsinom
- b) Skuamöz hücreli karsinom
- ☒ c) Hamartom
- d) AVM



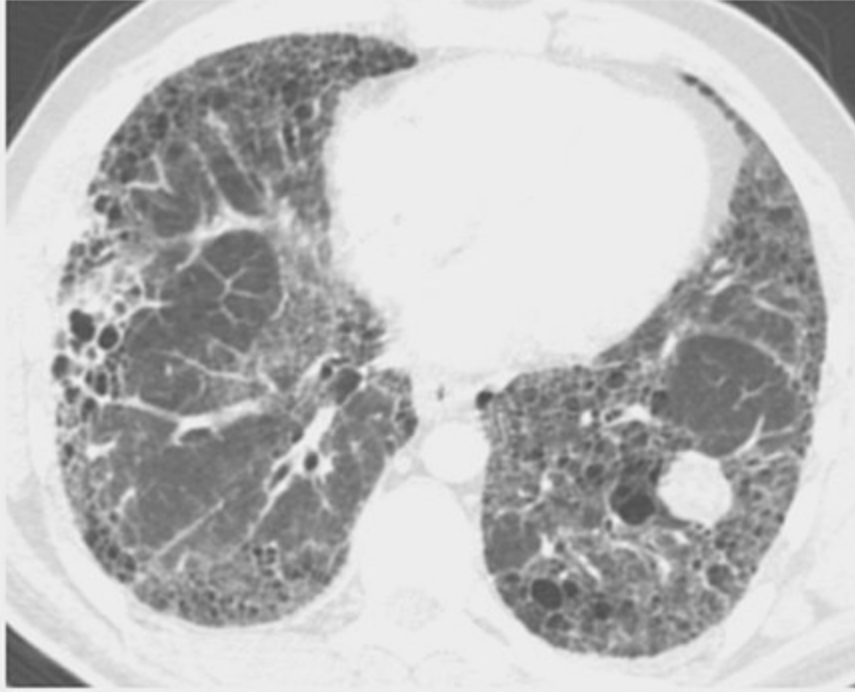

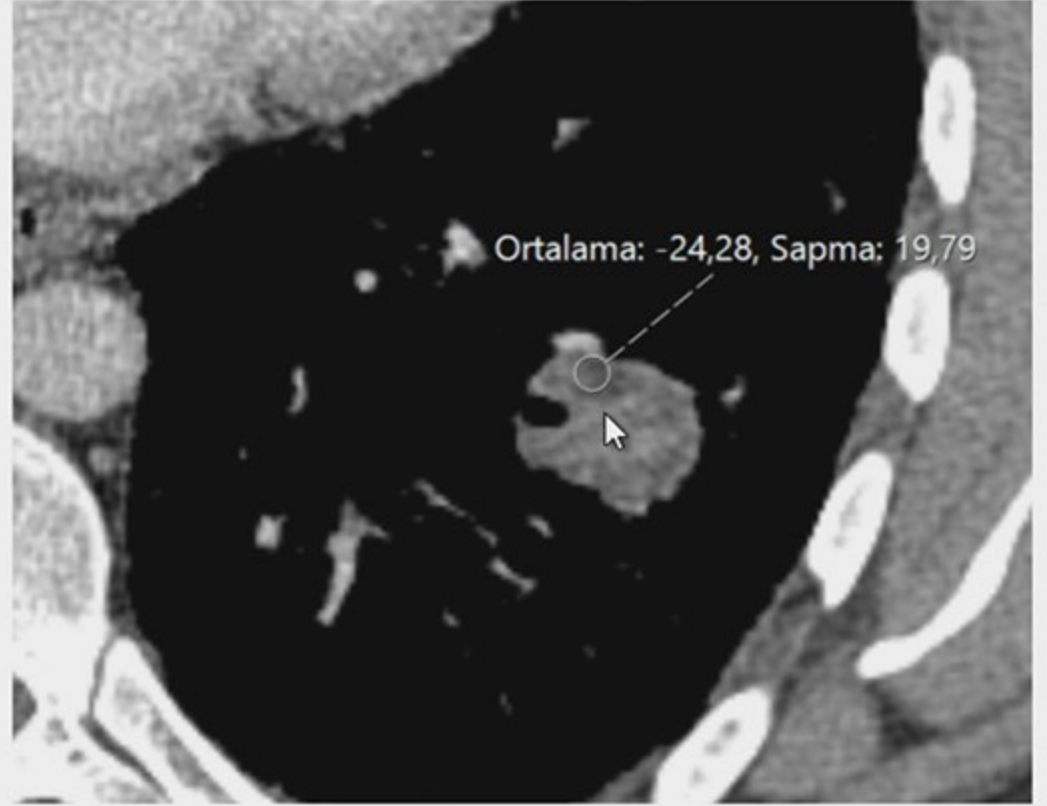

Tanınız nedir?

- a) Adenokarsinom
- b) Skuamöz hücreli karsinom
- ☒ c) Hamartom
- d) AVM



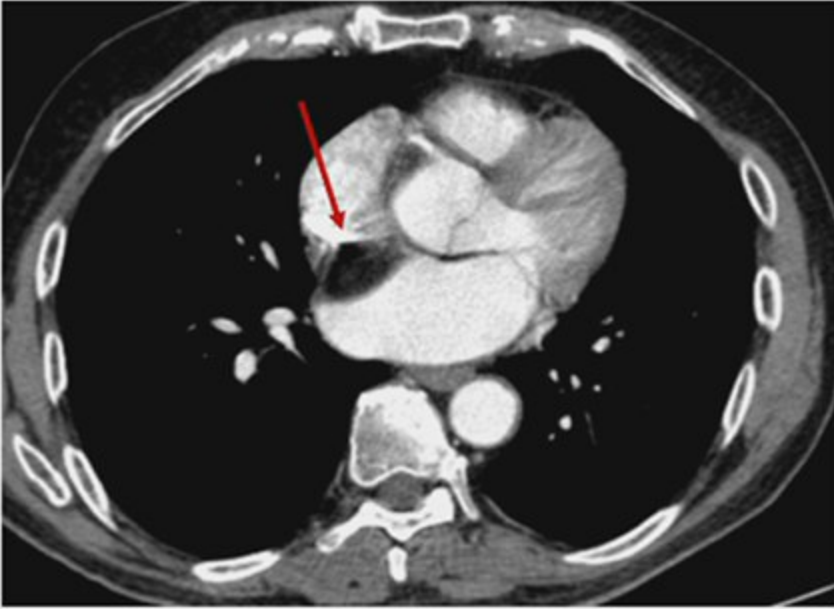

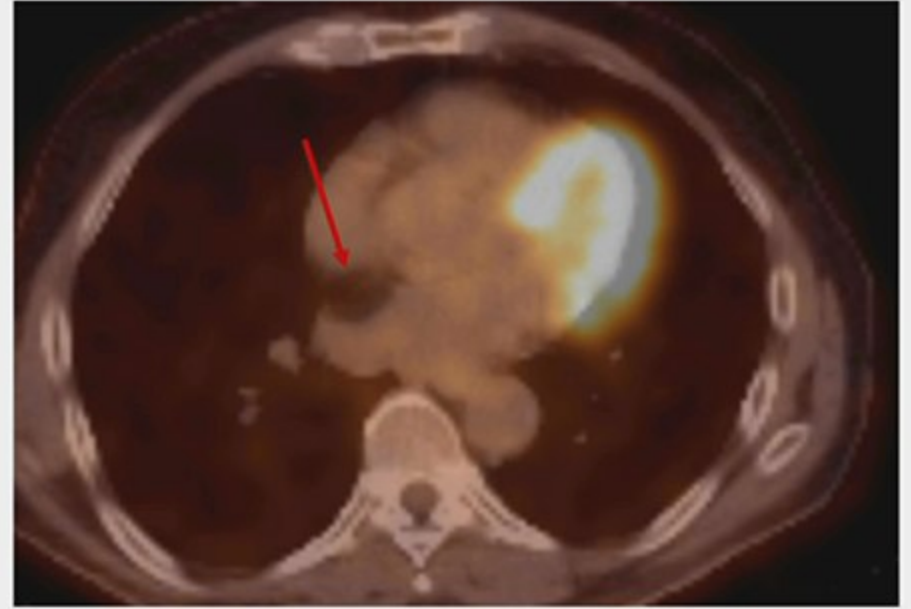

Tanınız nedir?

- a) Atrial septal defekt
- b) İnter-atrial septumun lipomatöz hipertrofisi
- c) Mediastinal lipom



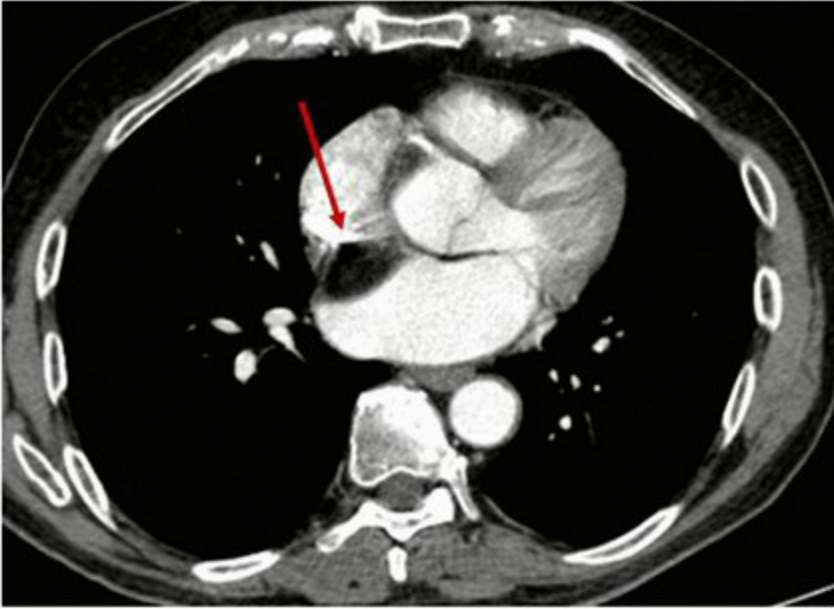

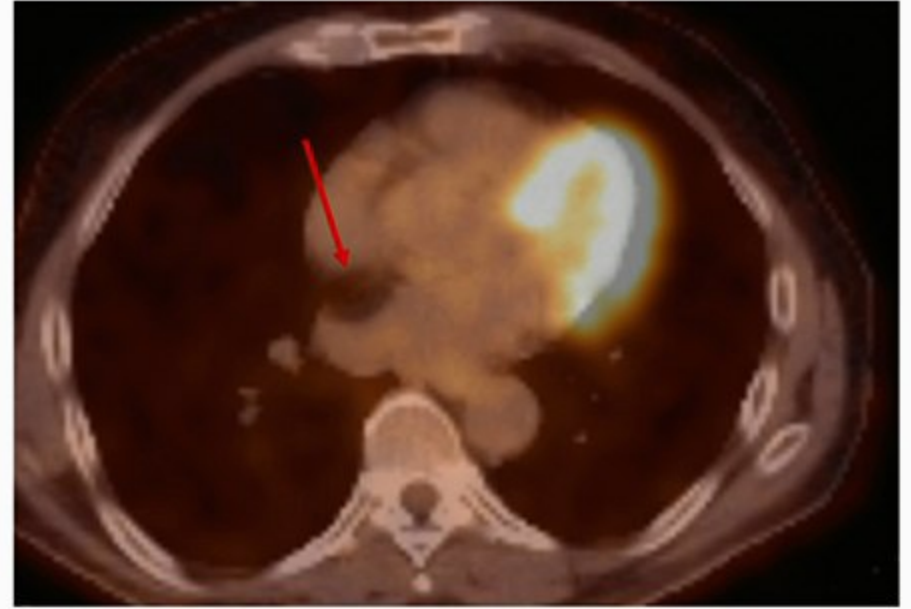

Tanınız nedir?

- a) Atrial septal defekt
- b) İnter-atrial septumun lipomatöz hipertrofisi
- c) Mediastinal lipom

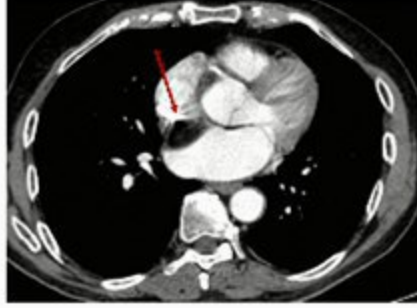

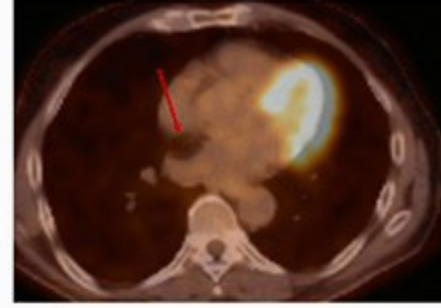

Tanınız nedir?

- a) Atrial septal defekt
- b) İnter-atrial septumun lipomatöz hipertrofisi
- c) Mediastinal lipom



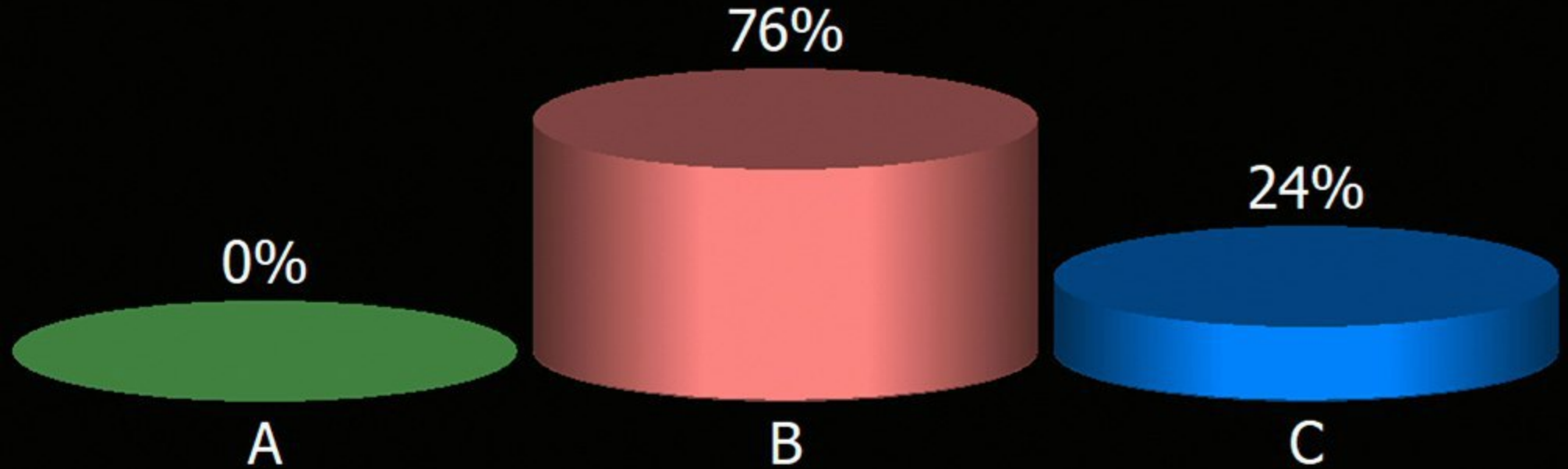

Soru: 13



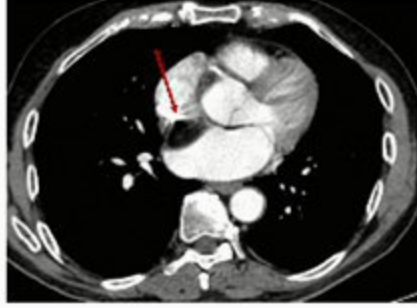

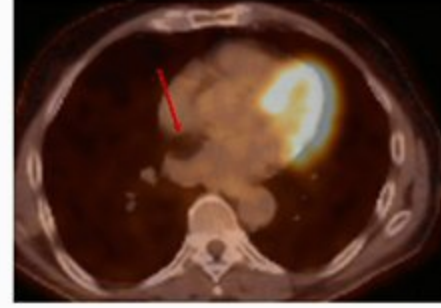

Tanınız nedir?

- a) Atrial septal defekt
- b) İnter-atrial septumun lipomatöz hipertrofisi
- c) Mediastinal lipom

0%

A

76%

B

24%

C

Soru: 13



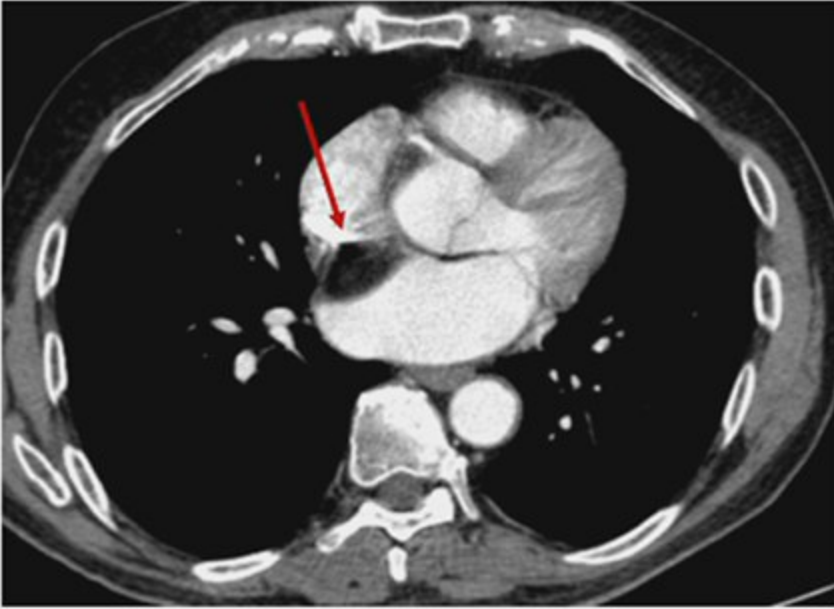

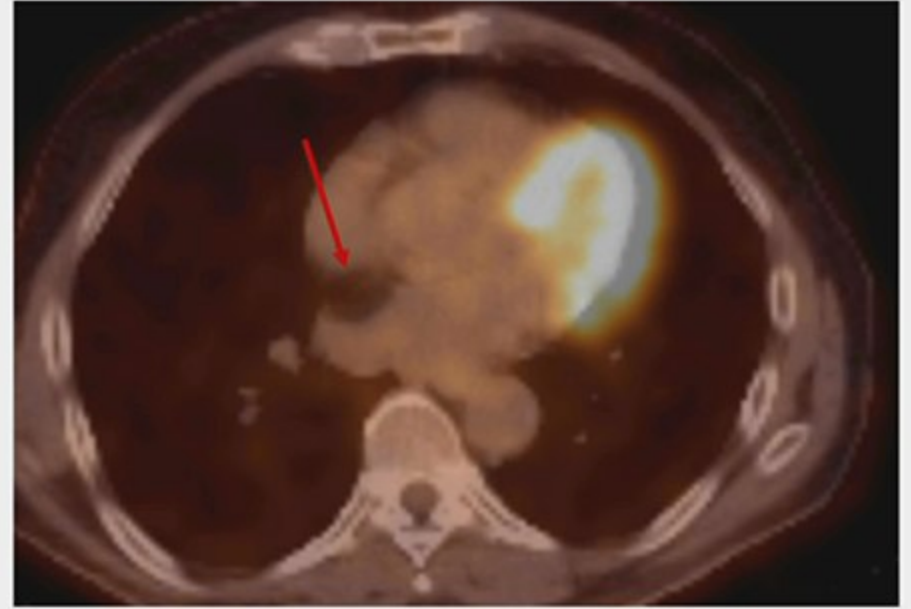

Tanınız nedir?

- a) Atrial septal defekt
- b) İnter-atrial septumun lipomatöz hipertrofisi
- c) Mediastinal lipom

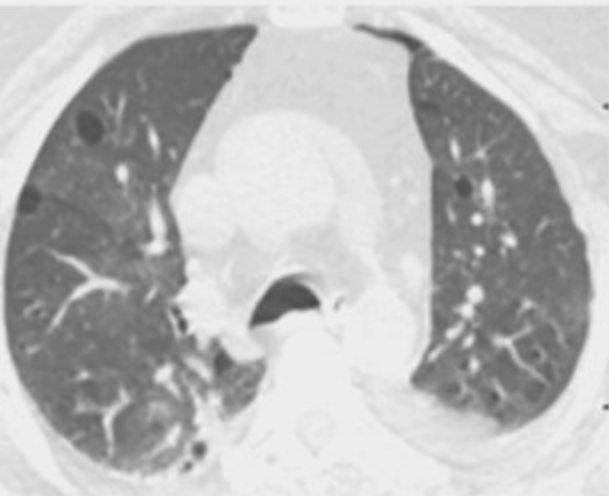

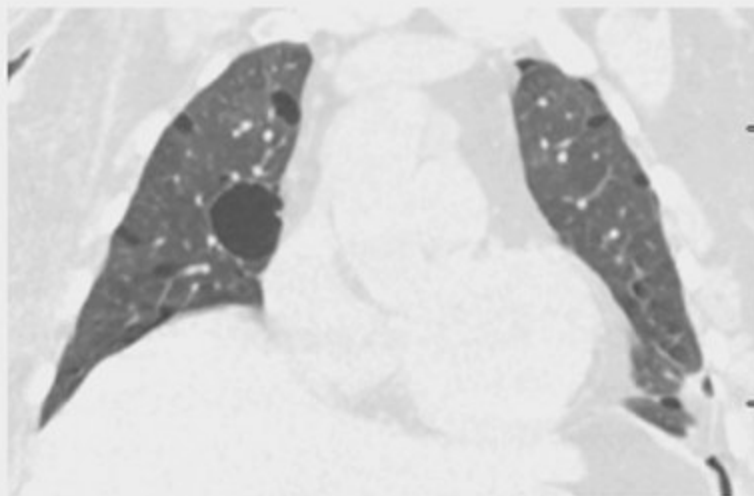

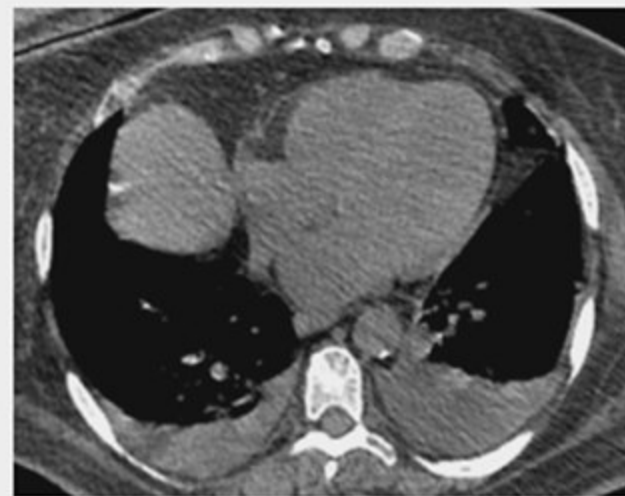

61 yaşında kadın hastada
öncelikli tanınız hangisidir?

- a) Lenfanjiyoleyomiyomatozis
- b) Langerhans hücreli histiositoz
- c) Lenfositik interstisyel pnömoni



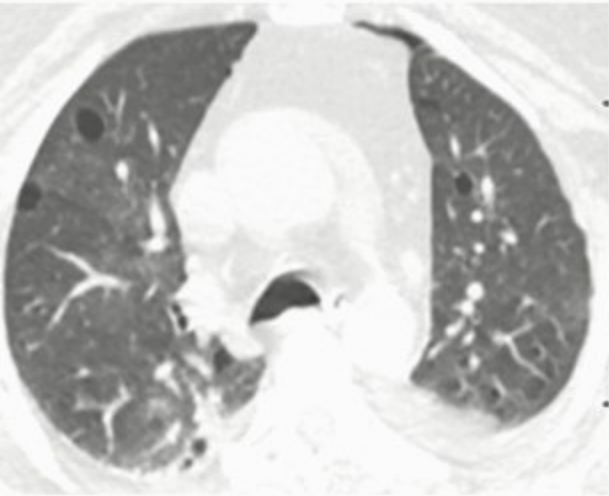

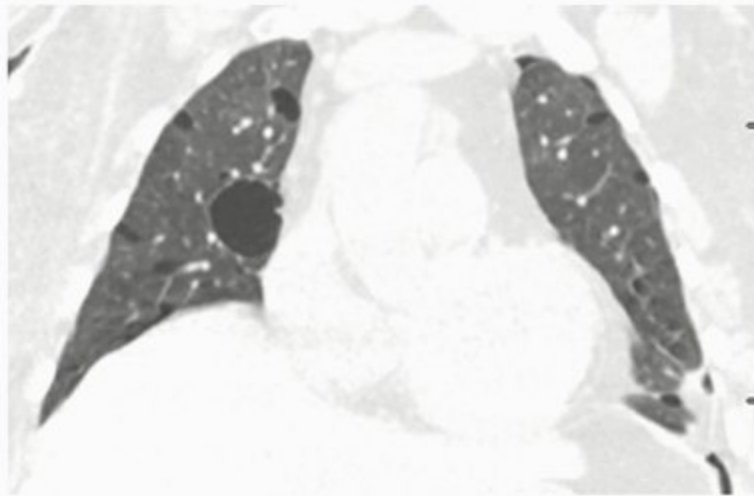

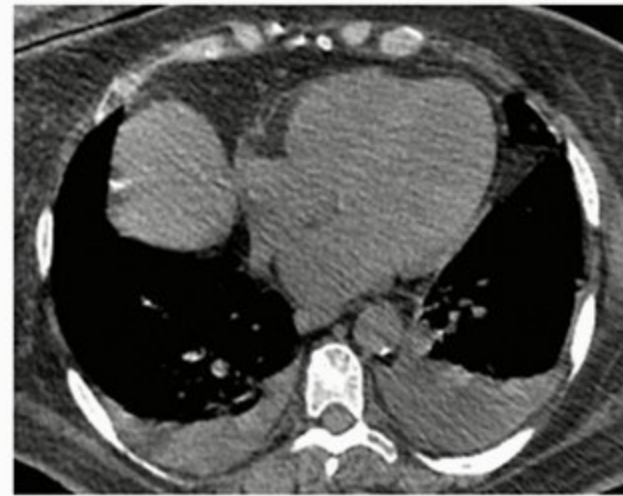

- 61 yaşında kadın hastada
öncelikli tanınız hangisidir?
- a) Lenfanjiyoleyomiyomatozis
 - b) Langerhans hücreli histiositoz
 - c) Lenfositik interstisyel pnömoni



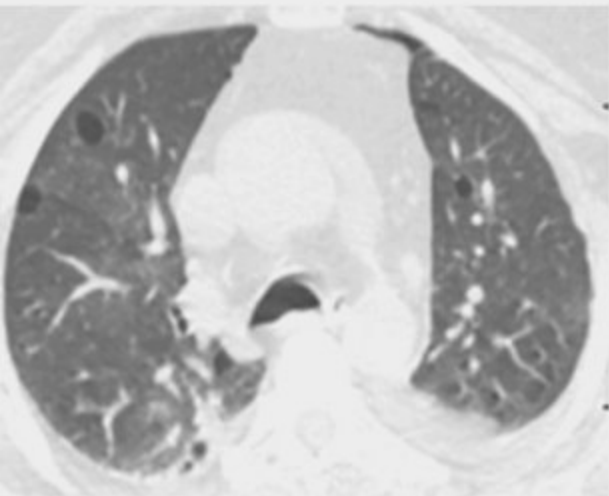

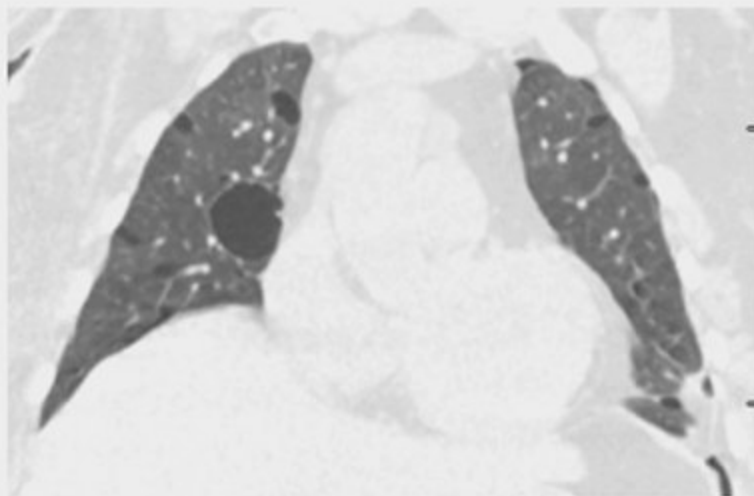

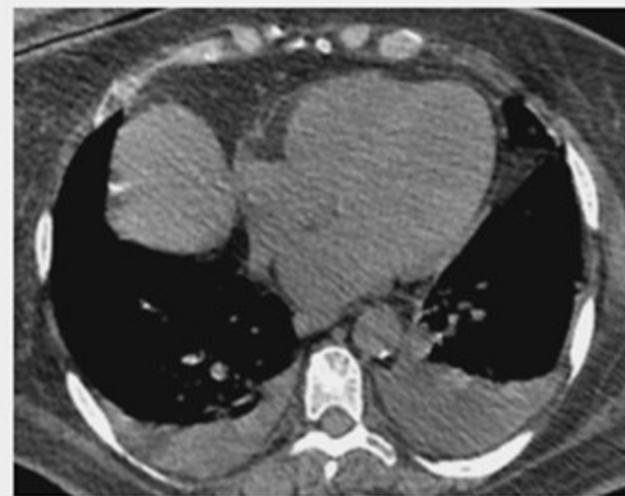

- 61 yaşında kadın hastada
öncelikli tanınız hangisidir?
- a) Lenfanjiyoleyomiyomatozis
 - b) Langerhans hücreli histiositoz
 - c) Lenfositik interstisyel pnömoni

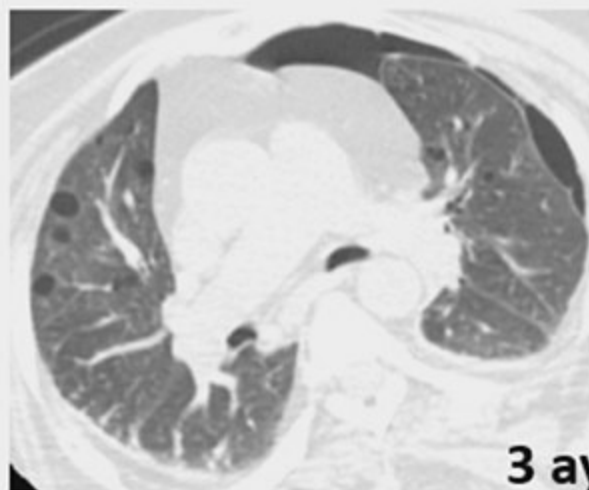

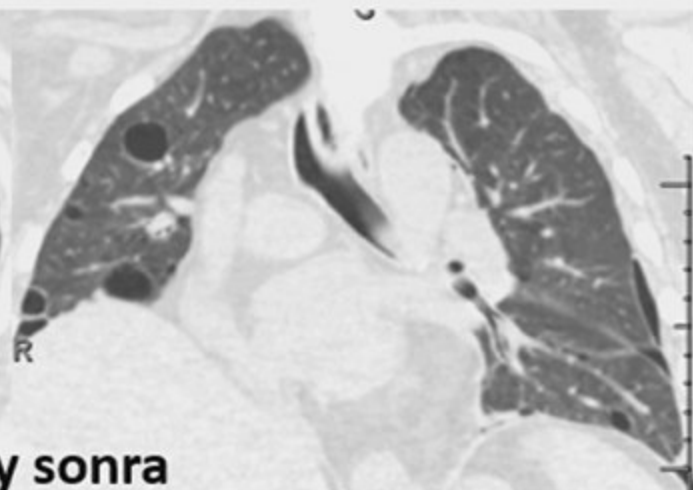

3 ay sonra



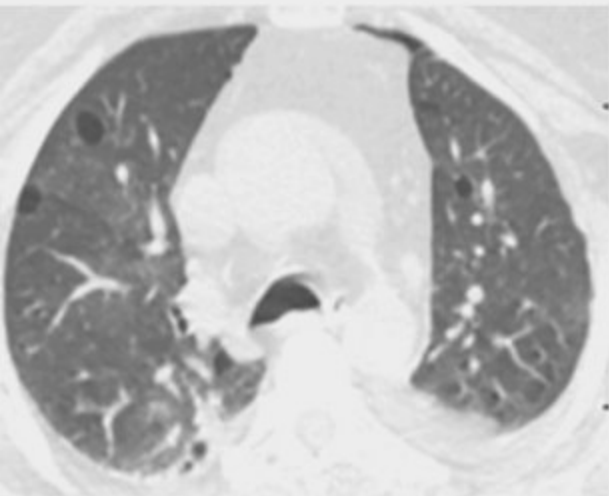

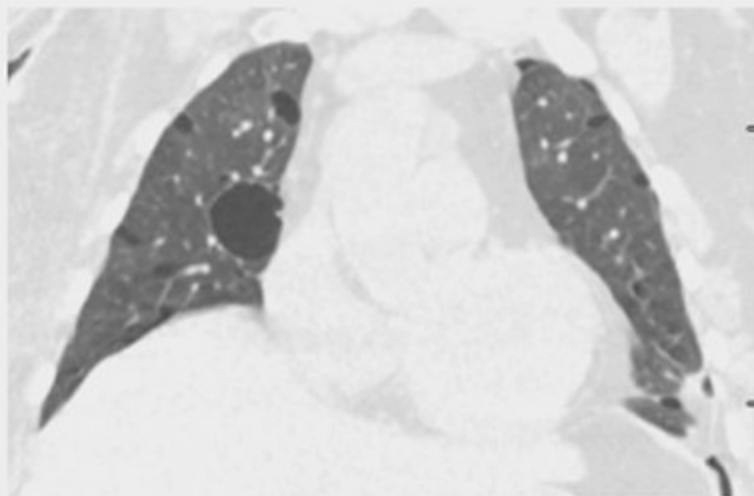

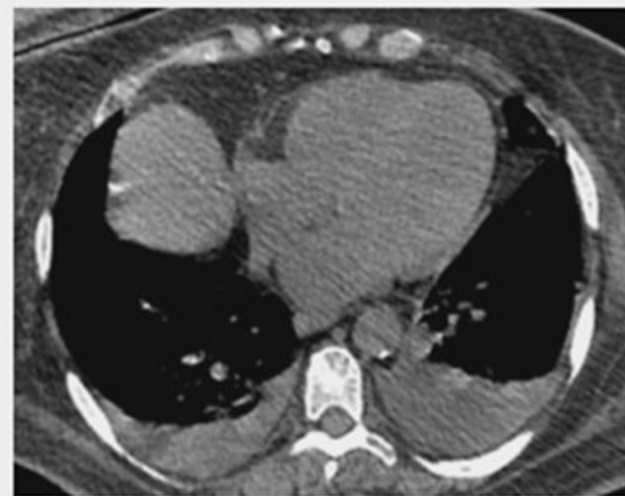

- 61 yaşında kadın hastada
öncelikli tanınız hangisidir?
- a) Lenfanjiyoleyomiyomatozis
 - b) Langerhans hücreli histiositoz
 - c) Lenfositik interstisyel pnömoni





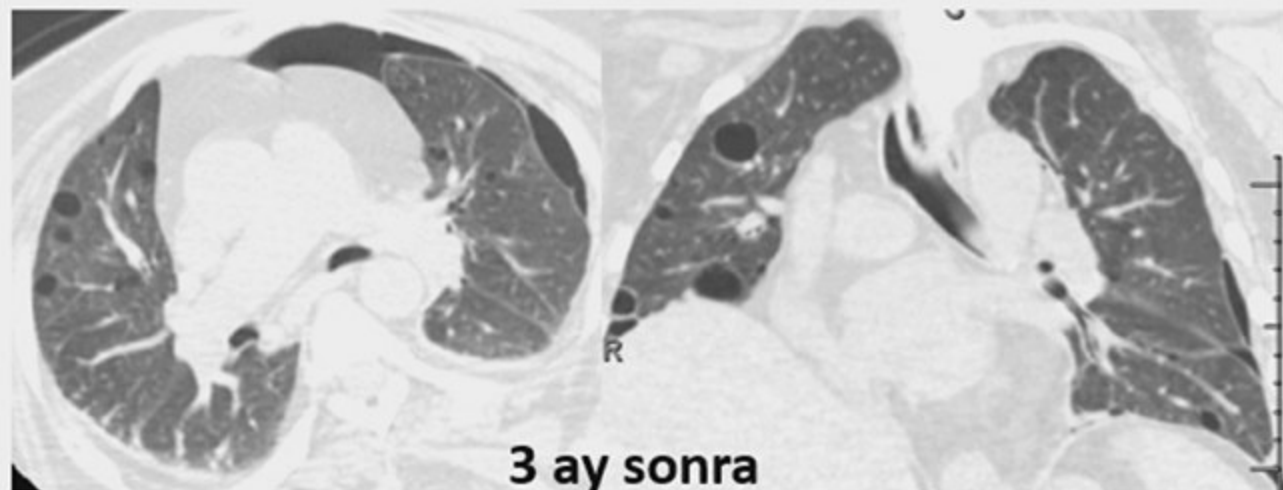

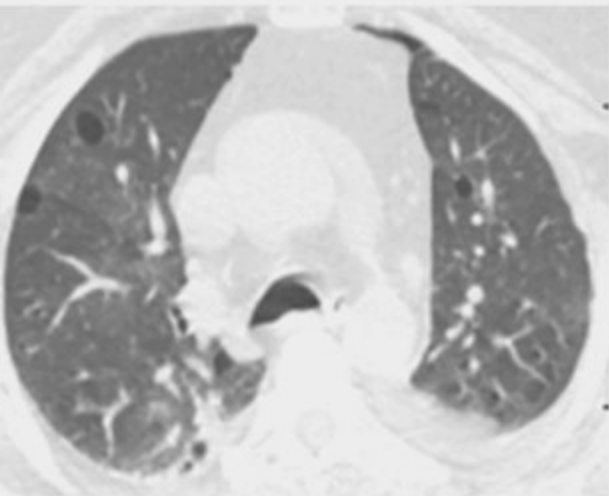

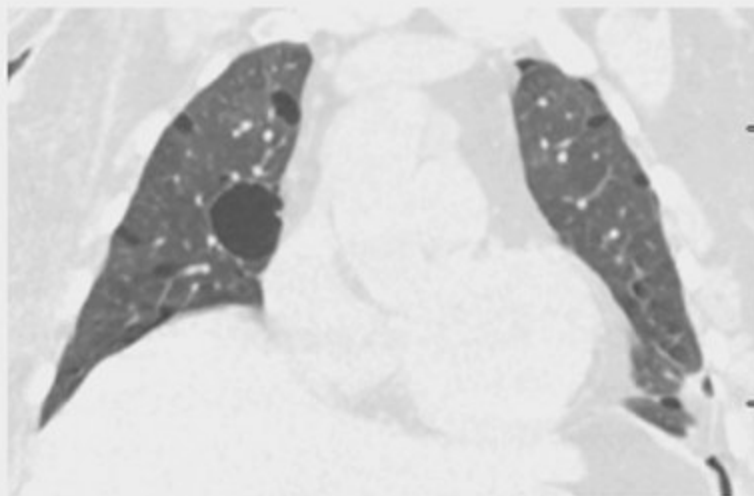

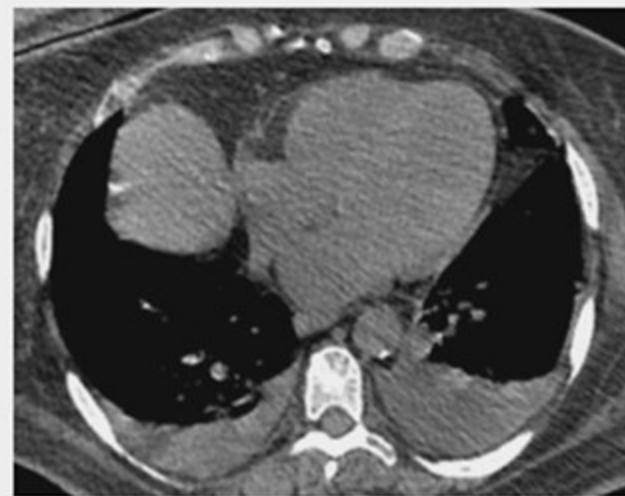

- 61 yaşında kadın hastada
öncelikli tanınız hangisidir?
- a) Lenfanjiyoleyomiyomatozis
 - b) Langerhans hücreli histiositoz
 - c) Lenfositik interstisyel pnömoni





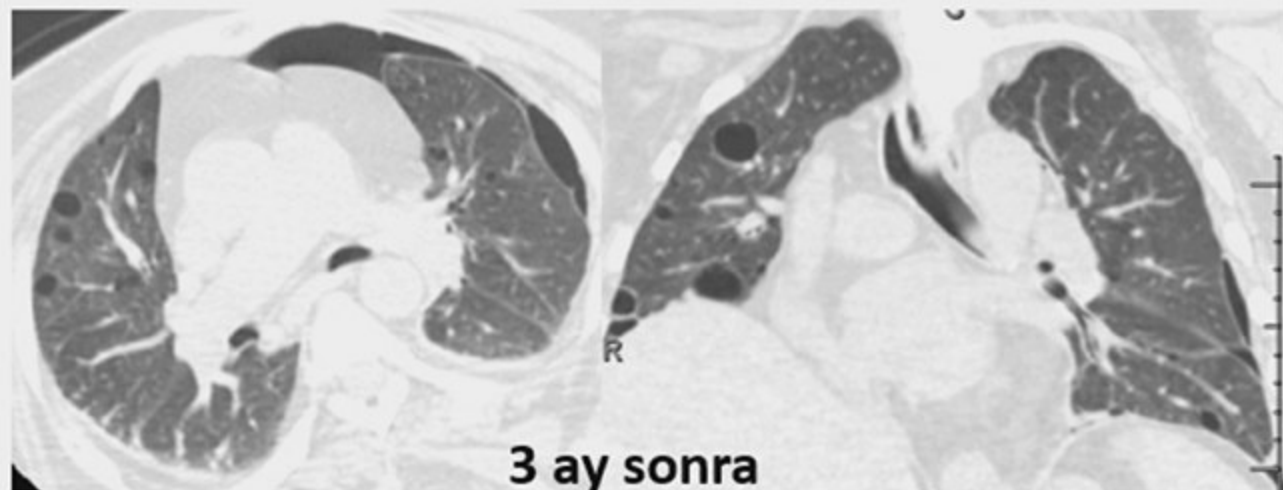

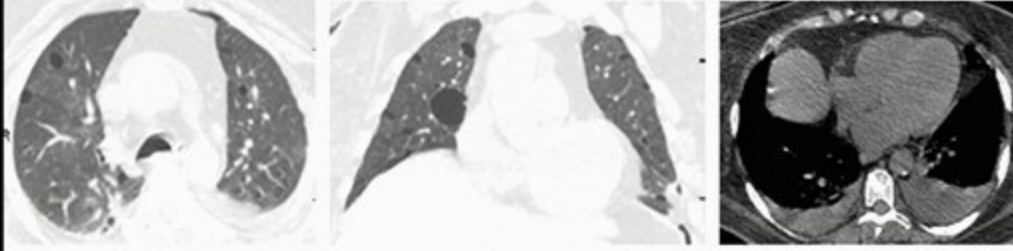

61 yaşında kadın hastada
öncelikli tanınız hangisidir?
a) Lenfanjiyoleyomiyomatozis
b) Langerhans hücreli histiositoz
c) Lenfositik interstisyel pnömoni

61%

16%

23%

A

B

C

Soru: 14



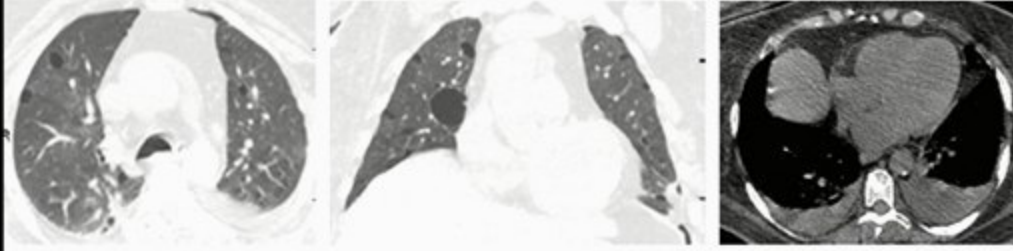

61 yaşında kadın hastada
öncelikli tanınız hangisidir?
a) Lenfanjiyoleyomiyomatozis
b) Langerhans hücreli histiositoz
c) Lenfositik interstisyel pnömoni

61%

16%

23%

A

B

C

Soru: 14









- 61 yaşında kadın hastada
öncelikli tanınız hangisidir?
- a) Lenfanjiyoleyomiyomatozis
 - b) Langerhans hücreli histiositoz
 - c) Lenfositik interstisyel pnömoni





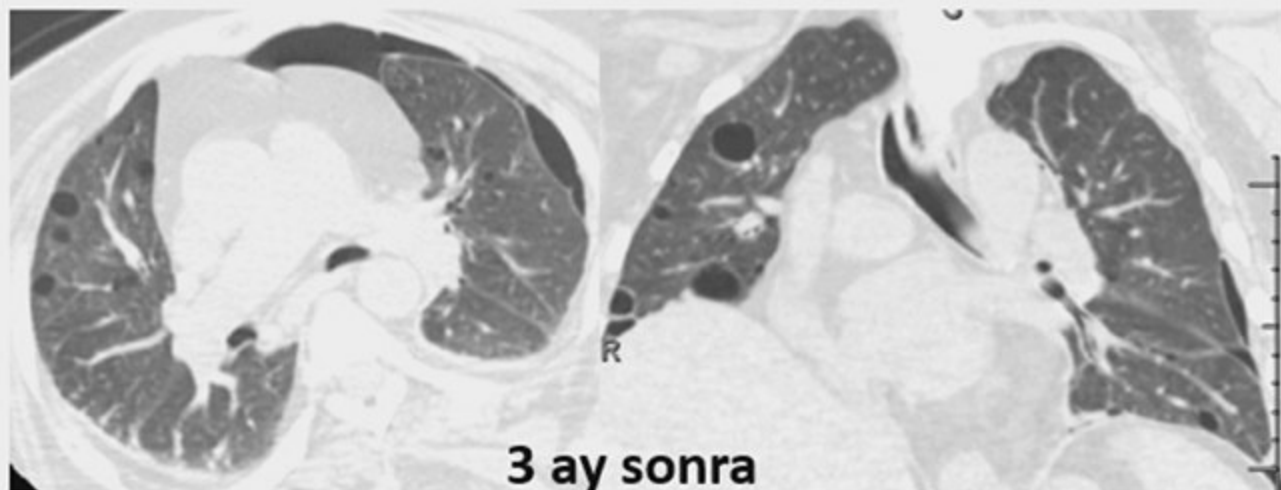







- 61 yaşında kadın hastada
öncelikli tanınız hangisidir?
- a) Lenfanjiyoleyomiyomatozis
 - b) Langerhans hücreli histiositoz
 - c) Lenfositik interstisyel pnömoni



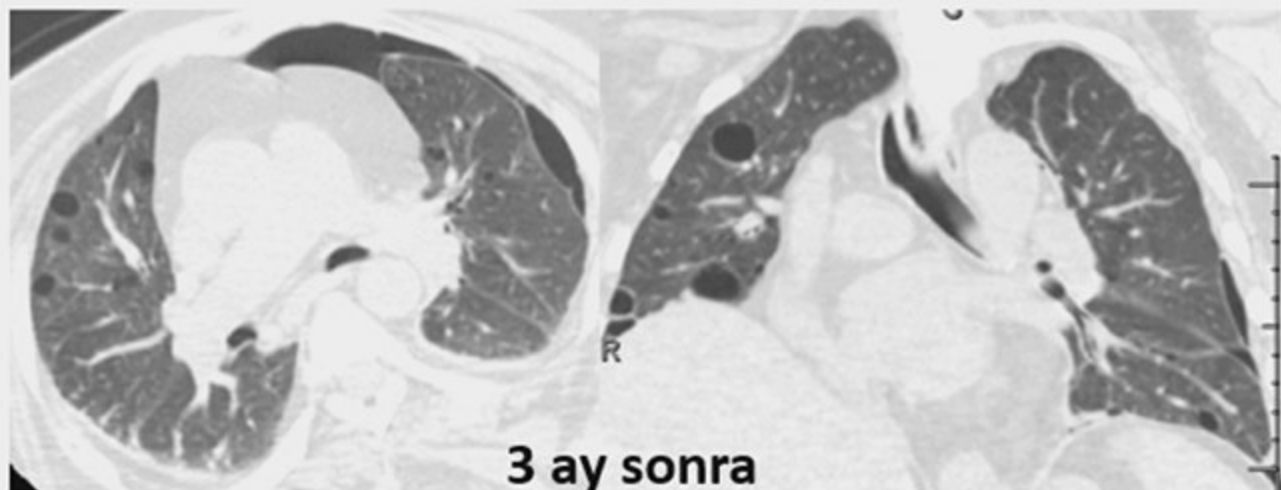

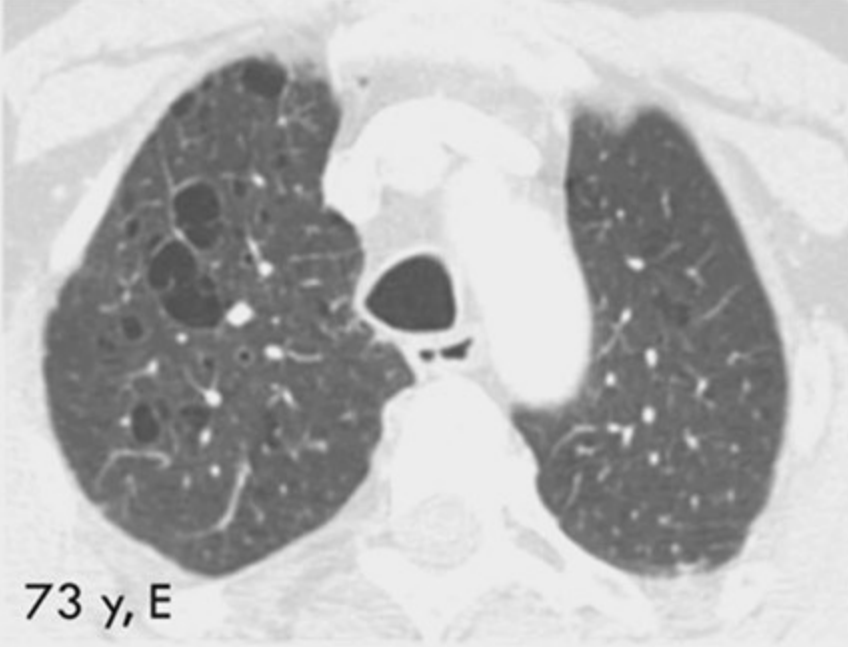

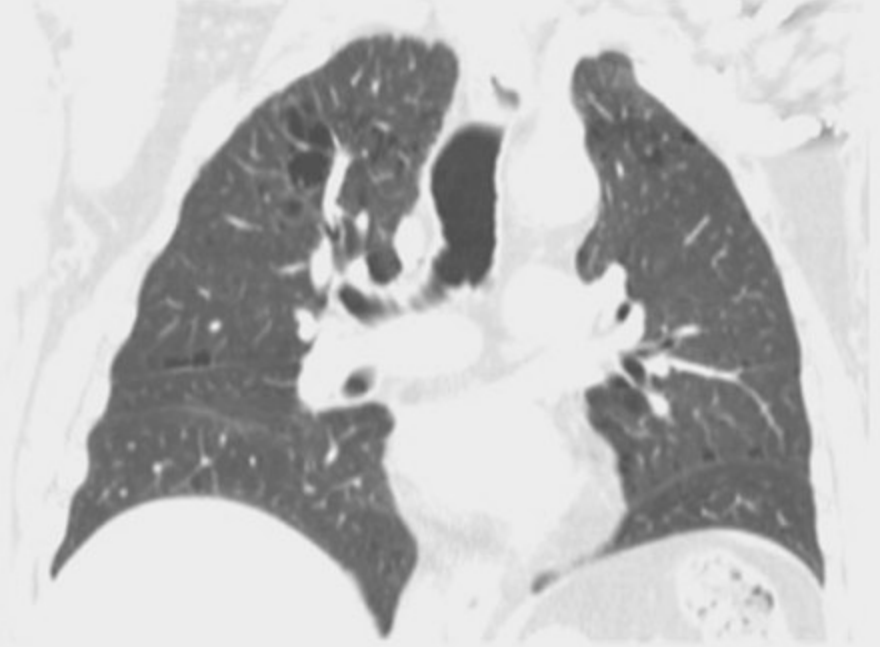

73 yaşında erkek hastada öncelikli tanınız hangisidir?

- a) Lenfanjiyoleyomiyomatozis
- b) Langerhans hücreli histiositoz
- c) Lenfositik interstisyel pnömoni



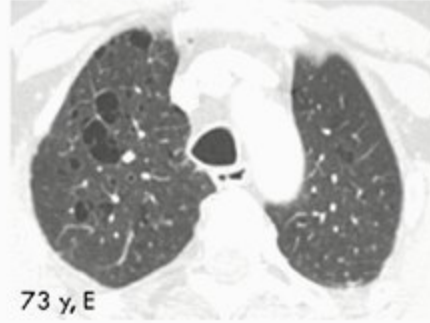

73 y, E



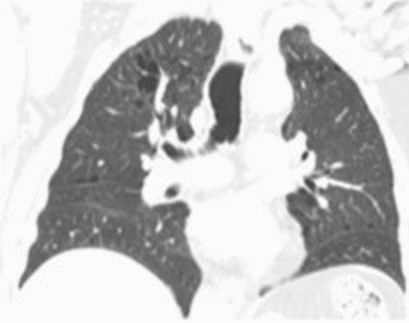

73 yaşında erkek hastada öncelikli tanınız hangisidir?

- a) Lenfanjiyoleyomiyomatozis
- b) Langerhans hücreli histiositoz
- c) Lenfositik interstisyel pnömoni

7%

A

59%

B

34%

C

Soru: 15



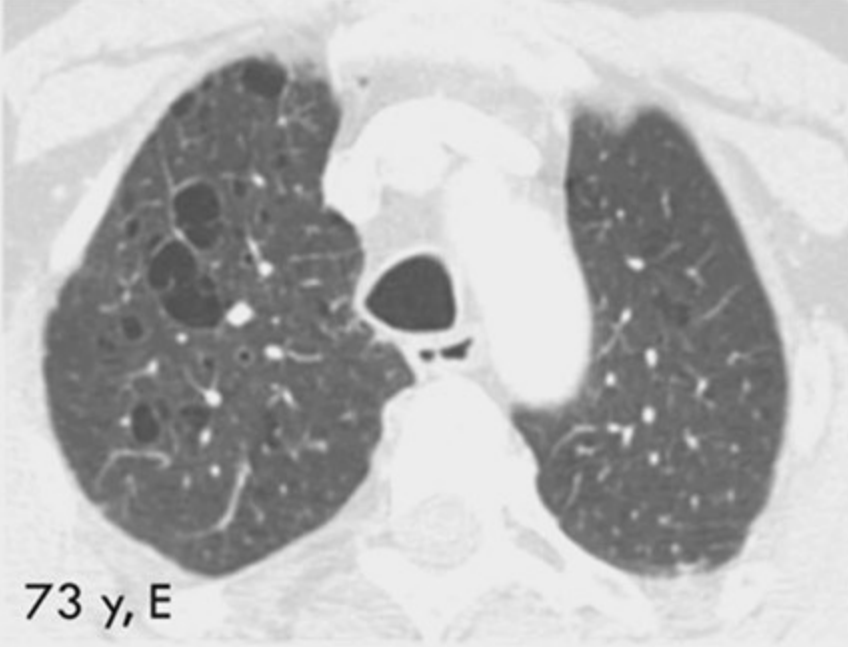

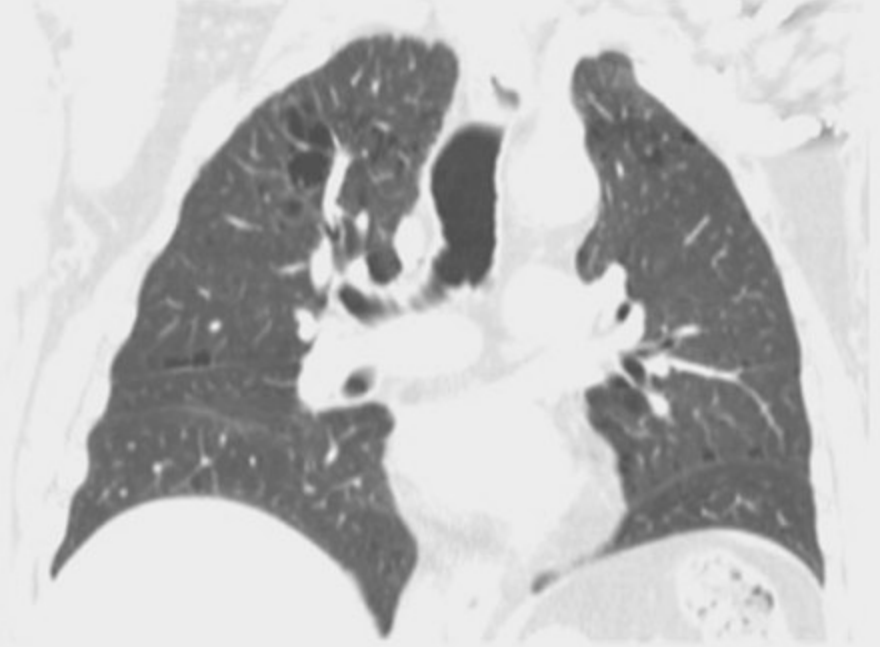

73 yaşında erkek hastada öncelikli tanınız hangisidir?

- a) Lenfanjiyoleyomiyomatozis
- b) Langerhans hücreli histiositoz
- c) Lenfositik interstisyel pnömoni

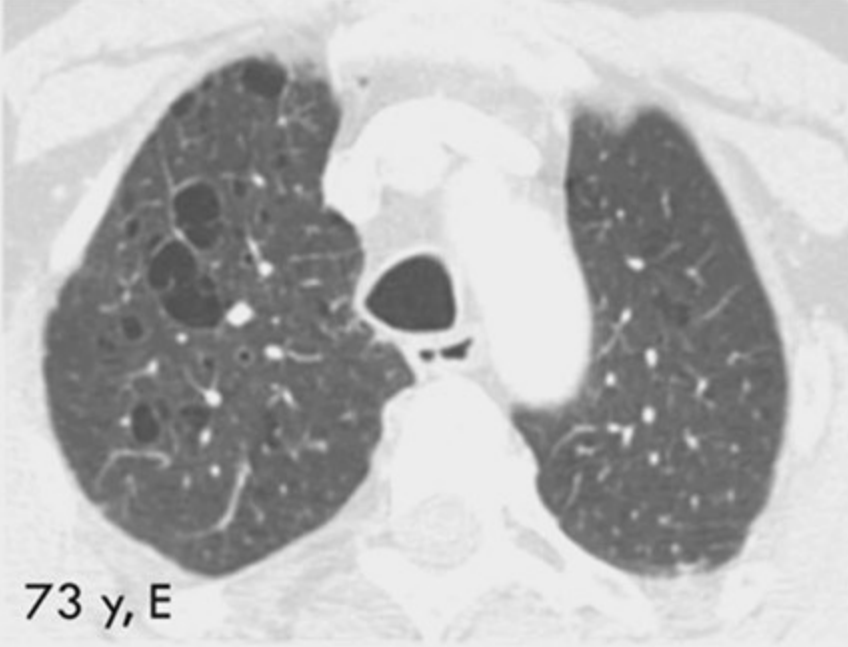

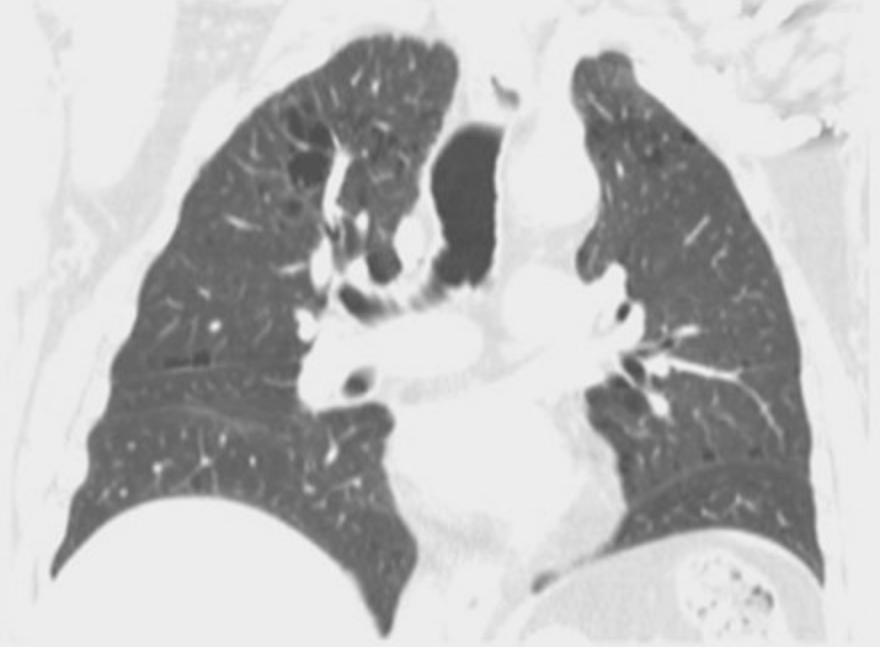

73 yaşında erkek hastada öncelikli tanınız hangisidir?

- a) Lenfanjiyoleyomiyomatozis
- b) Langerhans hücreli histiositoz
- c) Lenfositik interstisyel pnömoni

SLE tanısı olan 39 yaşında
erkek hastada
öncelikli tanınız hangisidir?

- a) Lenfanjiyoleyomiyomatozis
- b) Langerhans hücreli histiositoz
- c) Lenfositik interstisyel pnömoni



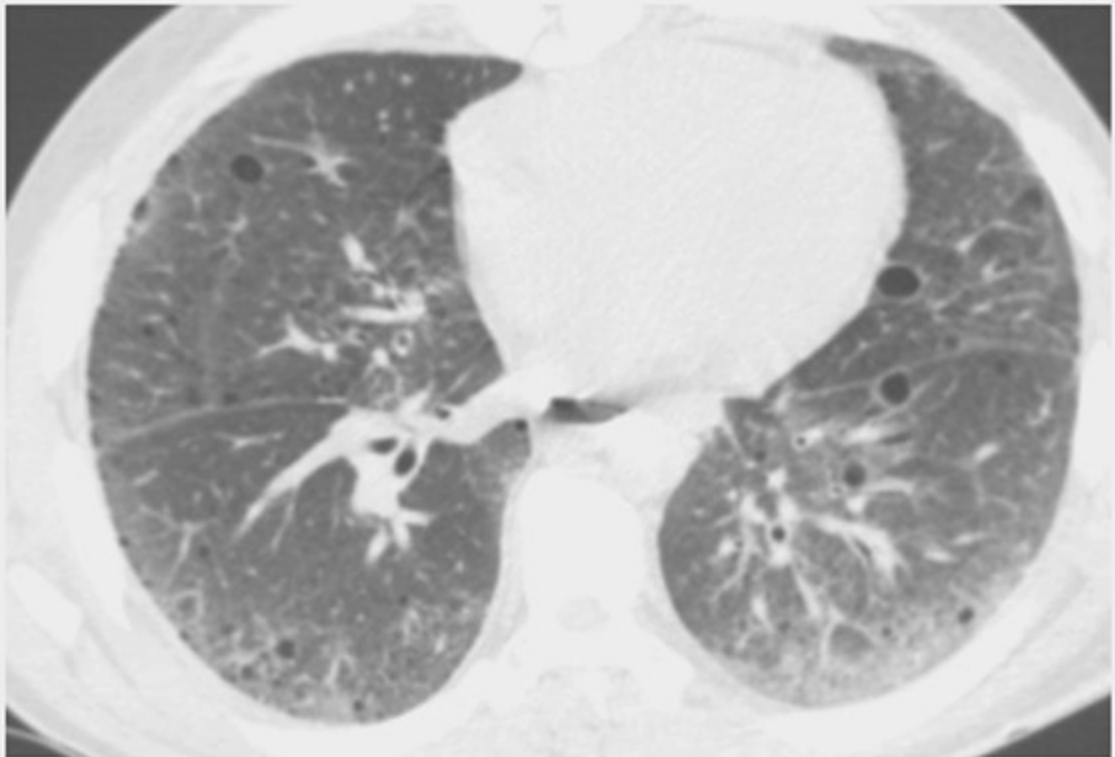

SLE tanısı olan 39 yaşında
erkek hastada
öncelikli tanınız hangisidir?

- a) Lenfanjiyoleyomiyomatozis
- b) Langerhans hücreli histiositoz
- c) Lenfositik interstisyel pnömoni



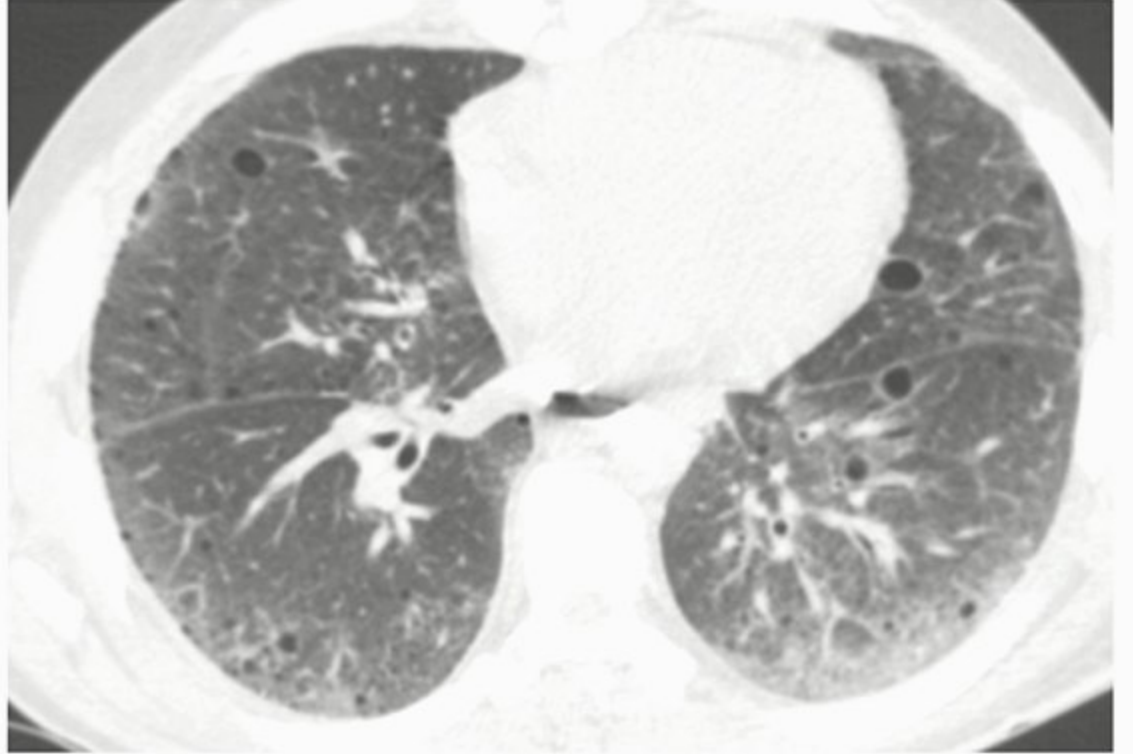

SLE tanısı olan 39 yaşında
erkek hastada
öncelikli tanınız hangisidir?

- a) Lenfanjiyoleyomiyomatozis
- b) Langerhans hücreli histiositoz
- c) Lenfositik interstisyel pnömoni



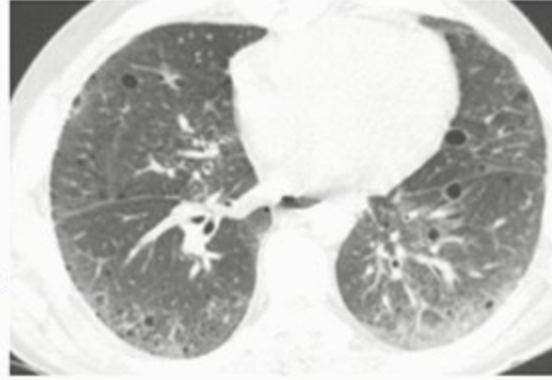

1%

A

0%

B

99%

C

Soru: 16

SLE tanısı olan 39 yaşında
erkek hastada
öncelikli tanınız hangisidir?

- a) Lenfanjiyoleyomiyomatozis
- b) Langerhans hücreli histiositoz
- c) Lenfositik interstisyel pnömoni





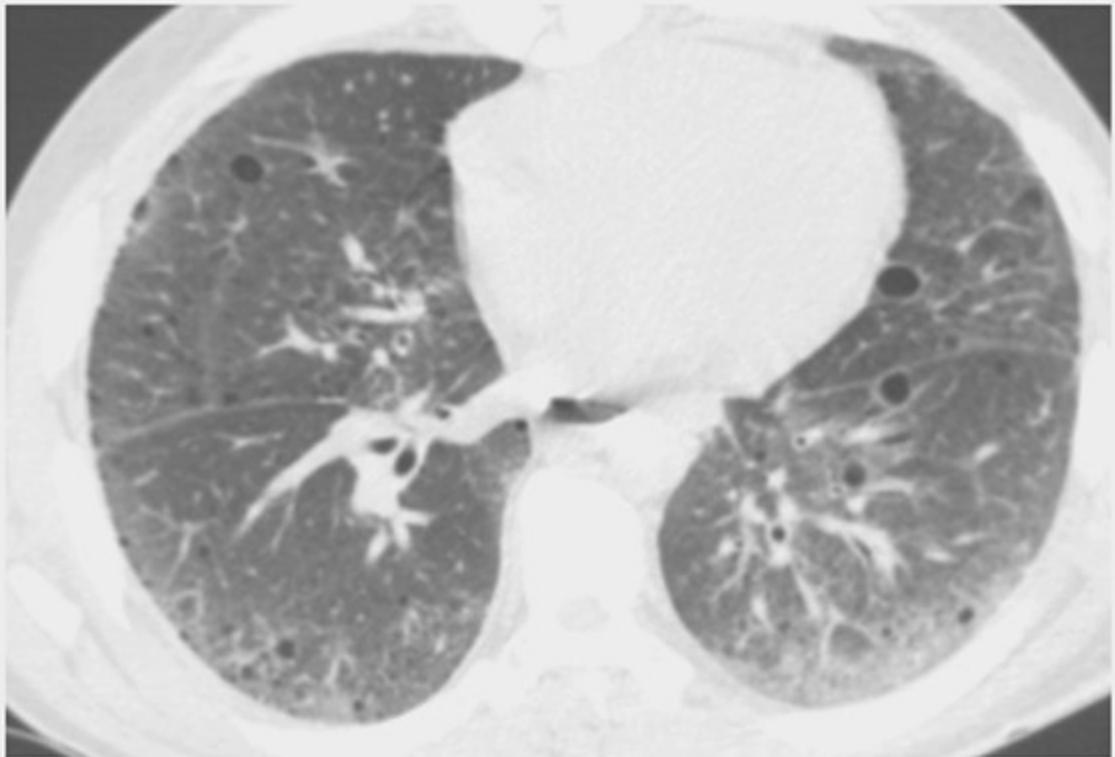

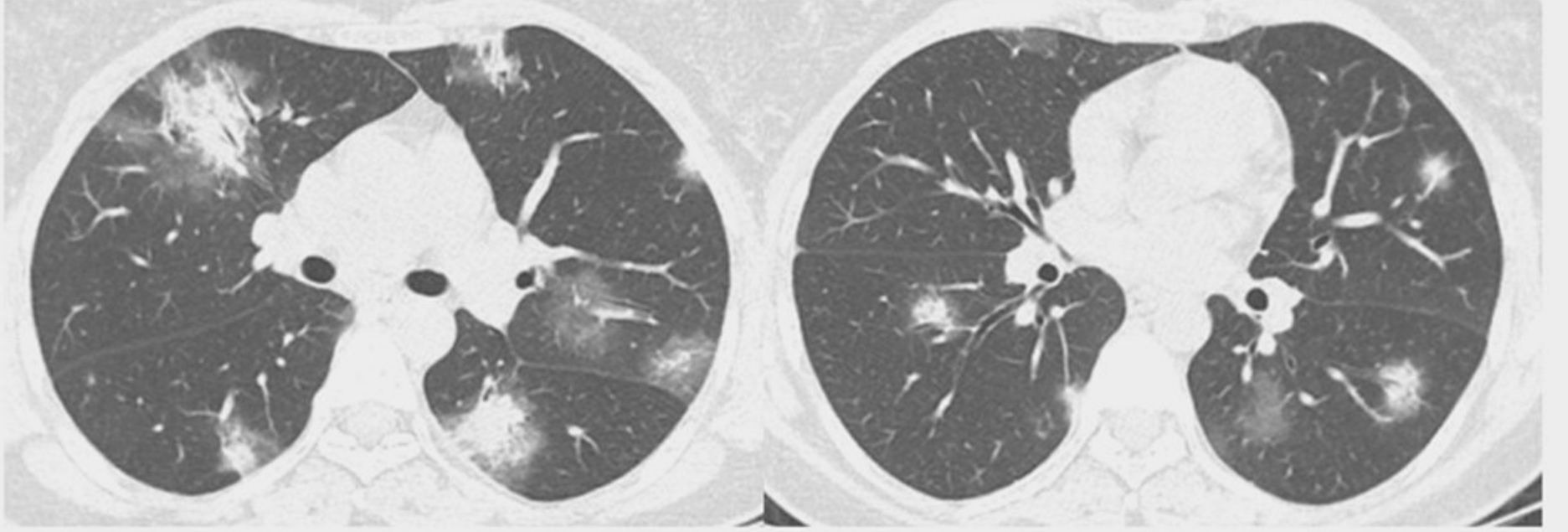

İmmunsuprese hastada hangi BT işaretini görmekteyiz?

- a) Halo
- b) Ters halo
- c) Galaksi



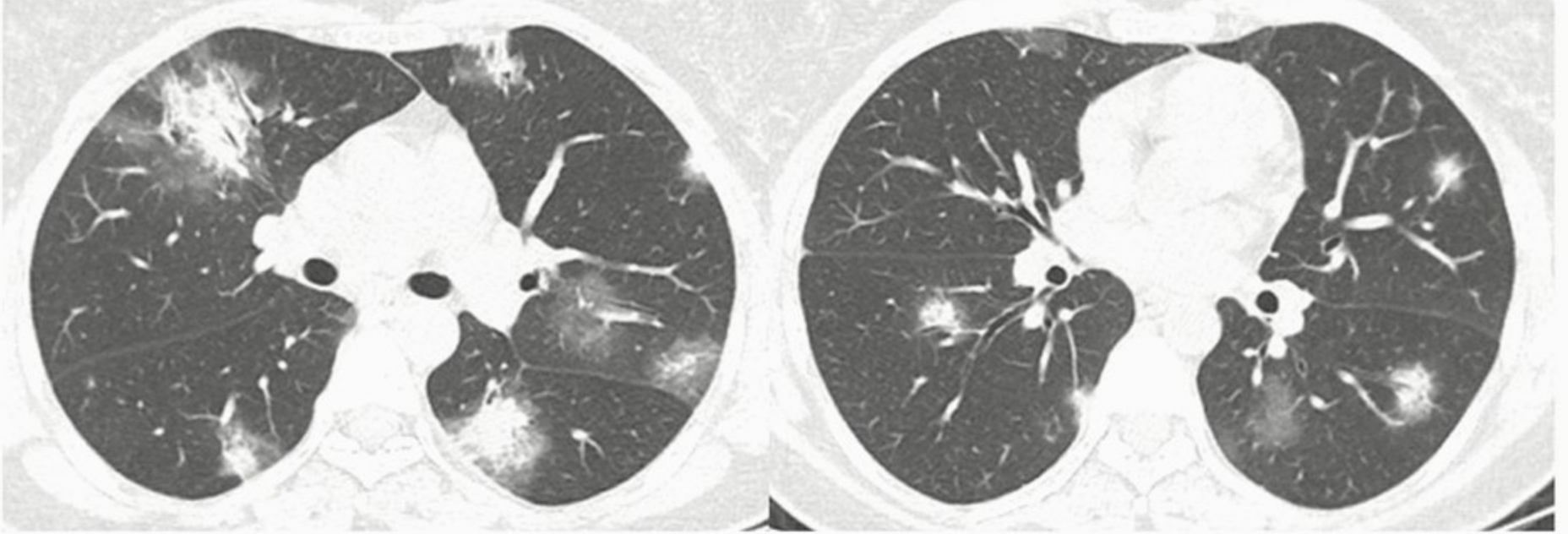

İmmunsuprese hastada hangi BT işaretini görmekteyiz?

- a) Halo
- b) Ters halo
- c) Galaksi



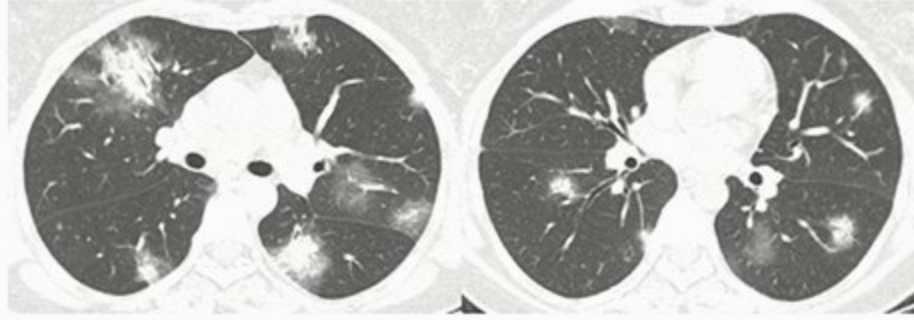

İmmüsuprese hastada hangi BT işaretini görmekteyiz?

- a) Halo
- b) Ters halo
- c) Galaksi

67%

15%

18%

A

B

C

Soru: 17



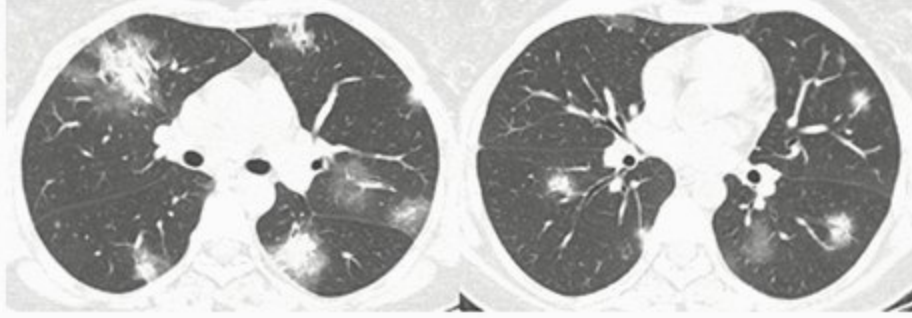

İmmüsuprese hastada hangi BT işaretini görmekteyiz?

- a) Halo
- b) Ters halo
- c) Galaksi

67%

15%

18%

A

B

C

Soru: 17



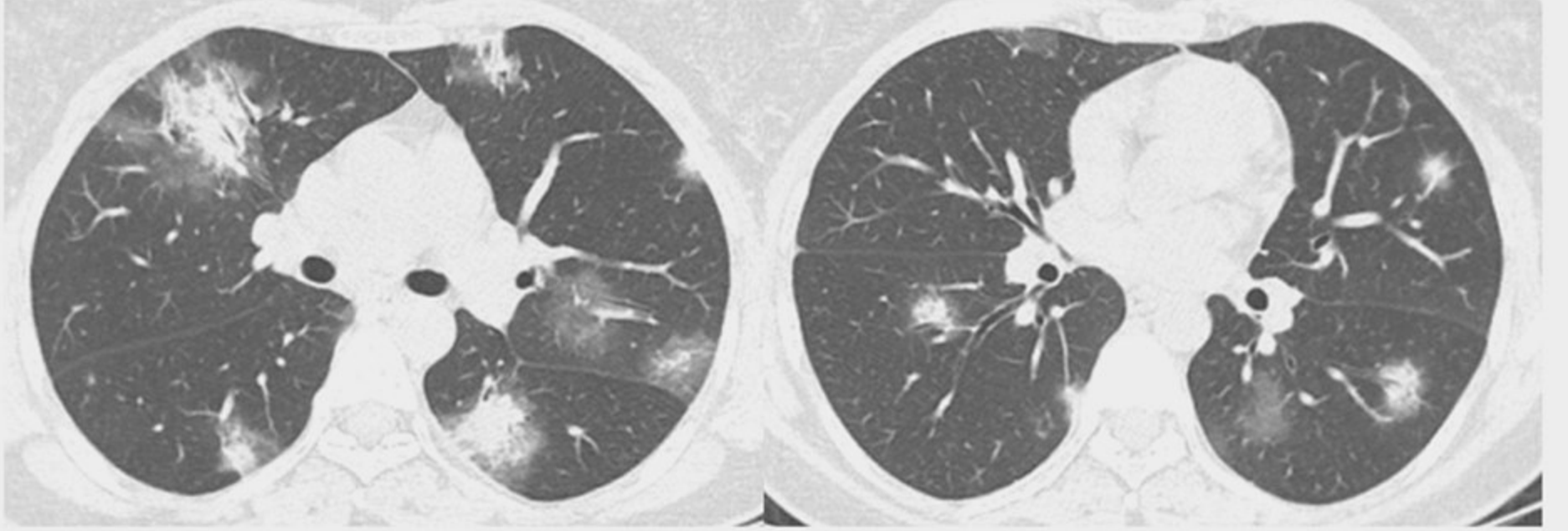

İmmunsuprese hastada hangi BT işaretini görmekteyiz?

- a) Halo
- b) Ters halo
- c) Galaksi



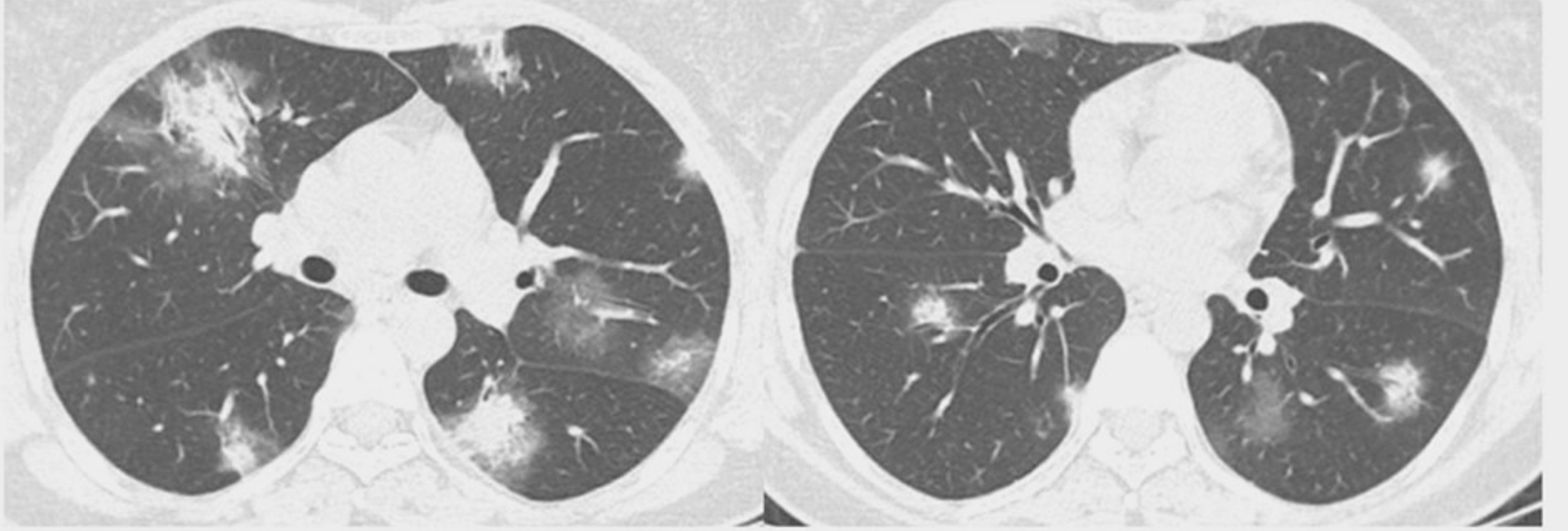

İmmunsuprese hastada hangi BT işaretini görmekteyiz?

- a) Halo
- b) Ters halo
- c) Galaksi



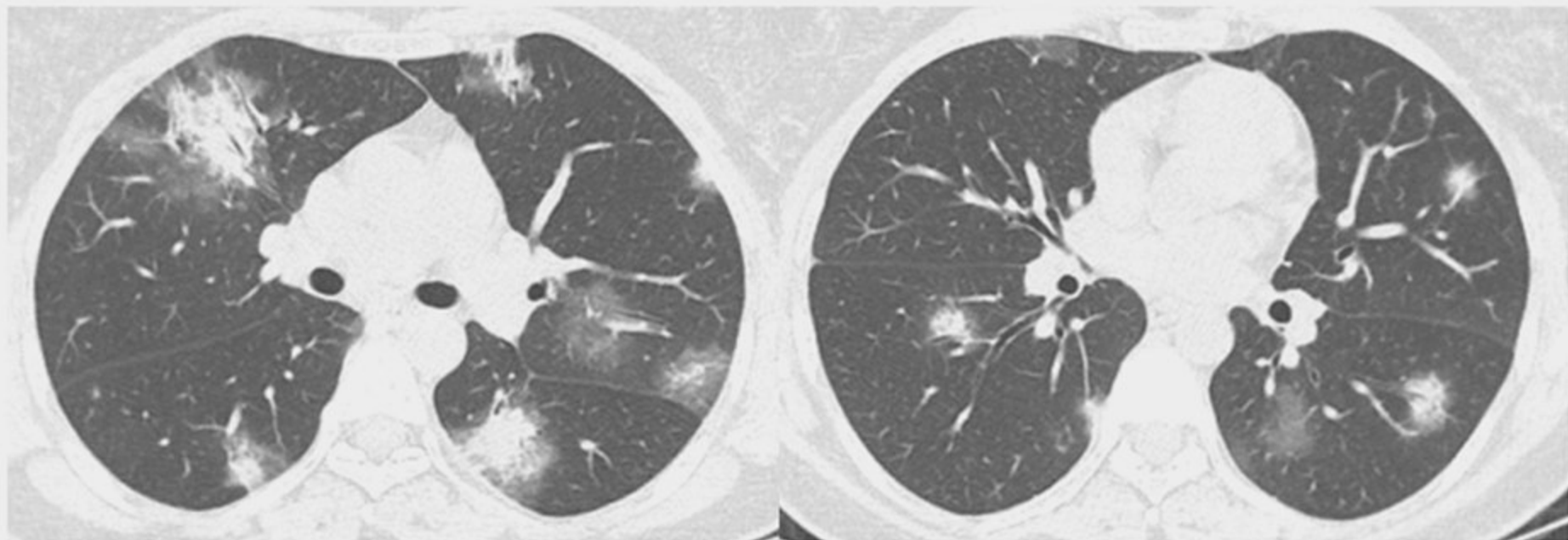

Öncelikli tanınız hangisidir?

- a) Pulmoner tromboemboli
- b) Organize pnömoni
- c) Fırsatçı enfeksiyon



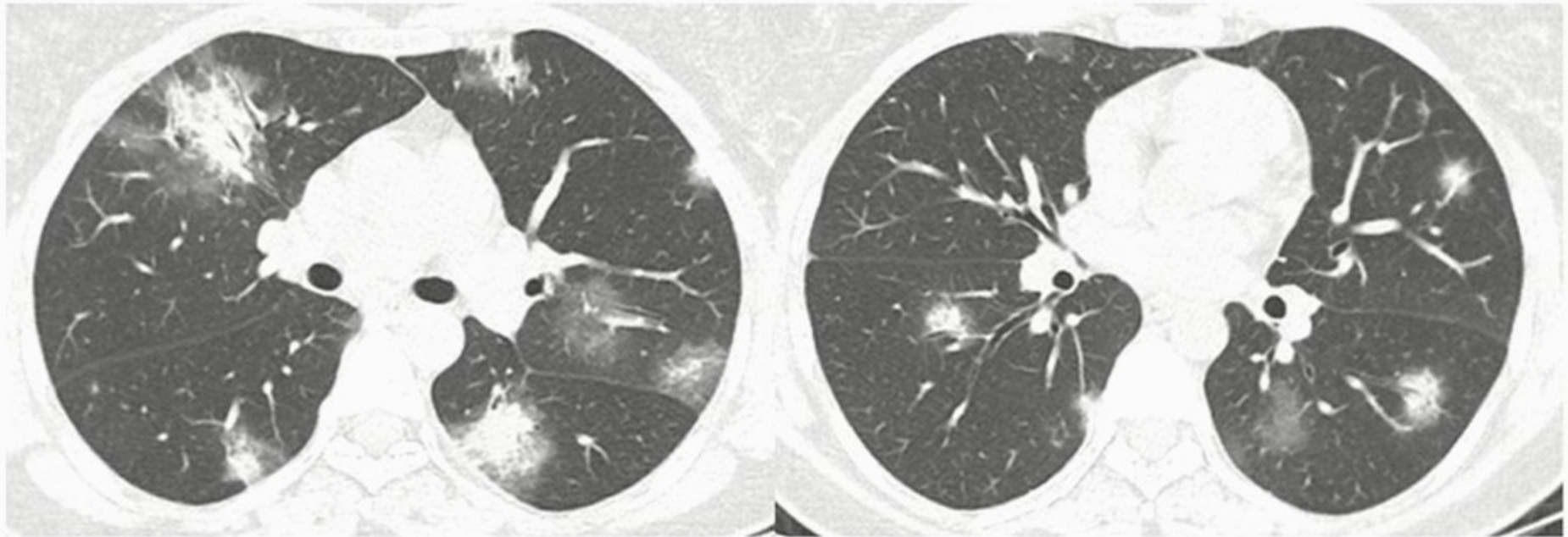

Öncelikli tanınız hangisidir?

- a) Pulmoner tromboemboli
- b) Organize pnömoni
- c) Fırsatçı enfeksiyon



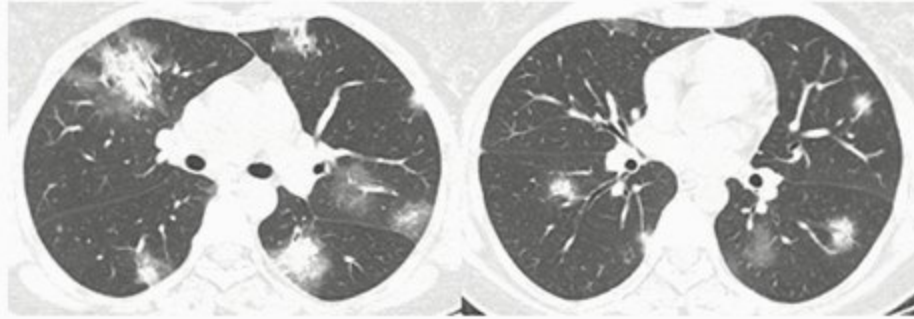

Öncelikli tanınız hangisidir?
a) Pulmoner tromboemboli
b) Organize pnömoni
c) Fırsatçı enfeksiyon

1%

2%

97%

A

B

C

Soru: 18



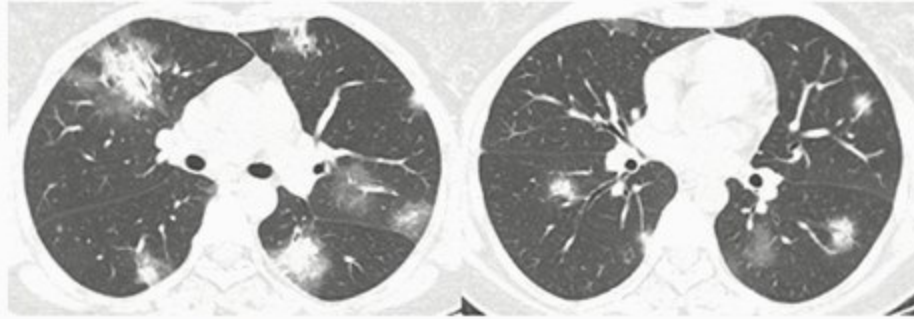

Öncelikli tanınız hangisidir?
a) Pulmoner tromboemboli
b) Organize pnömoni
c) Fırsatçı enfeksiyon

1%

2%

97%

A

B

C

Soru: 18



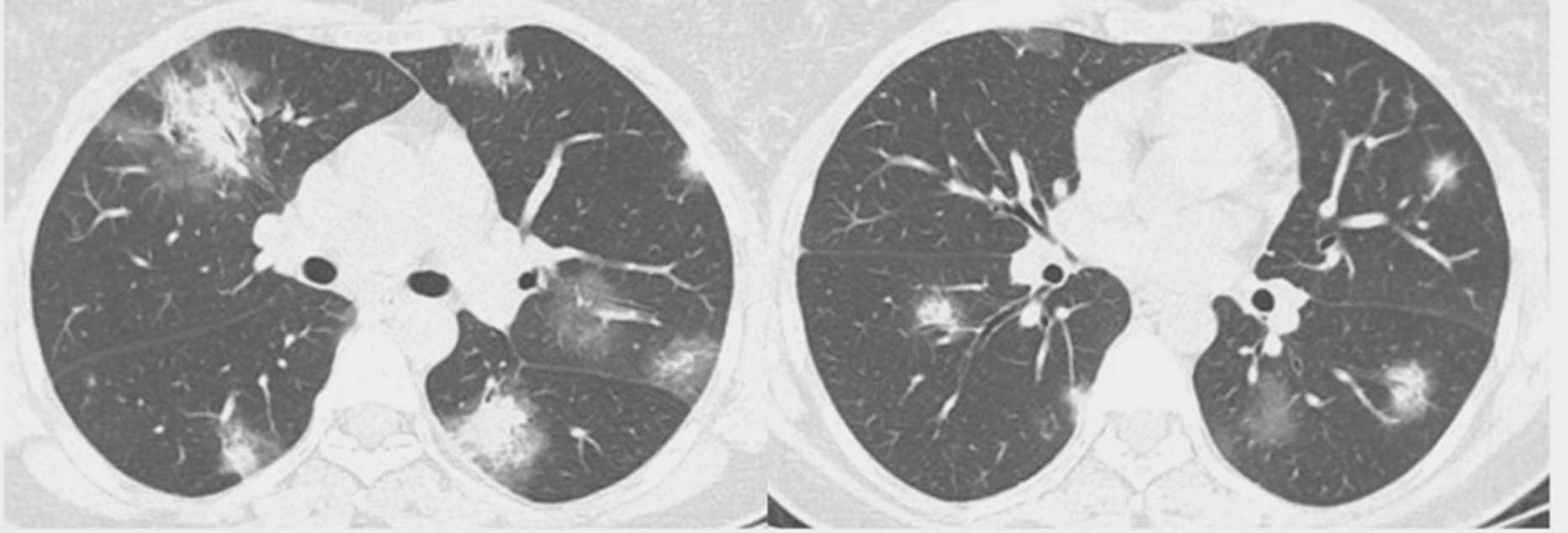

Öncelikli tanınız hangisidir?

- a) Pulmoner tromboemboli
- b) Organize pnömoni
- c) Fırsatçı enfeksiyon



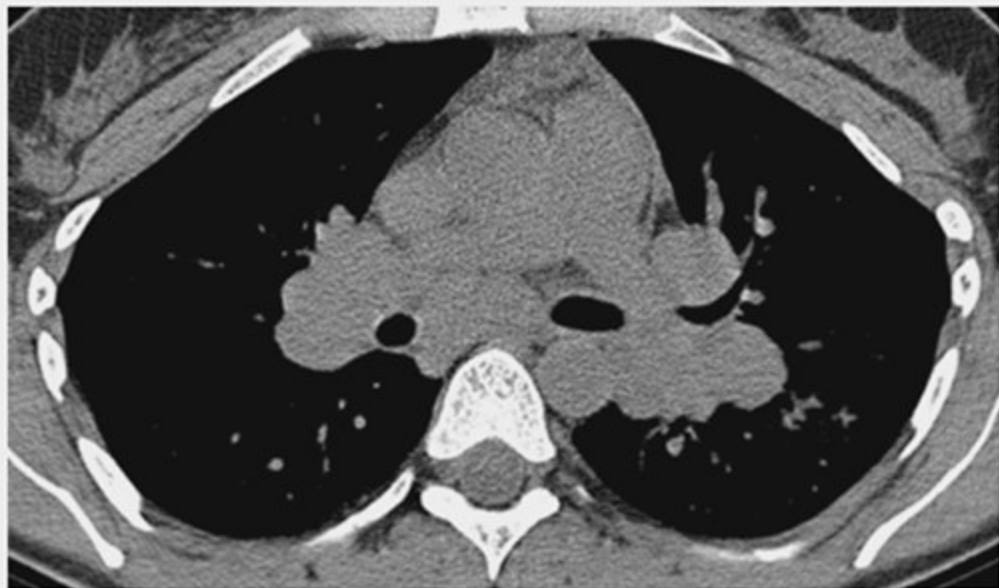

Öncelikli tanınız nedir?

- a) Lenfoma
- b) Sarkoidoz
- c) Pnöмокonyoz





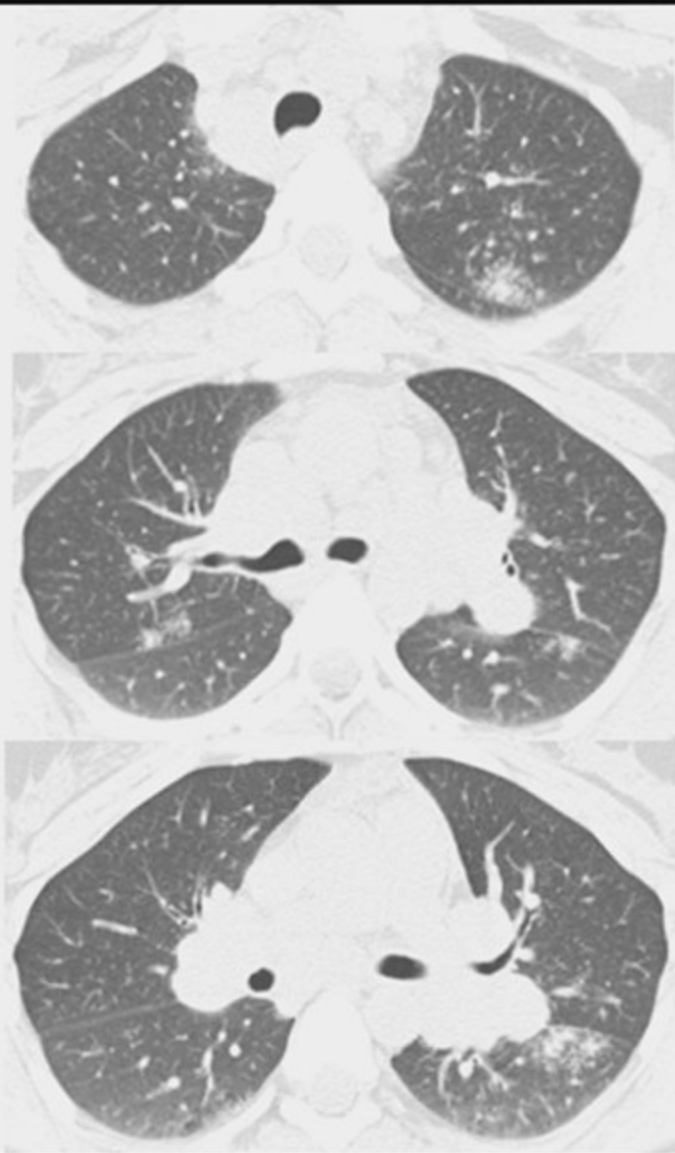

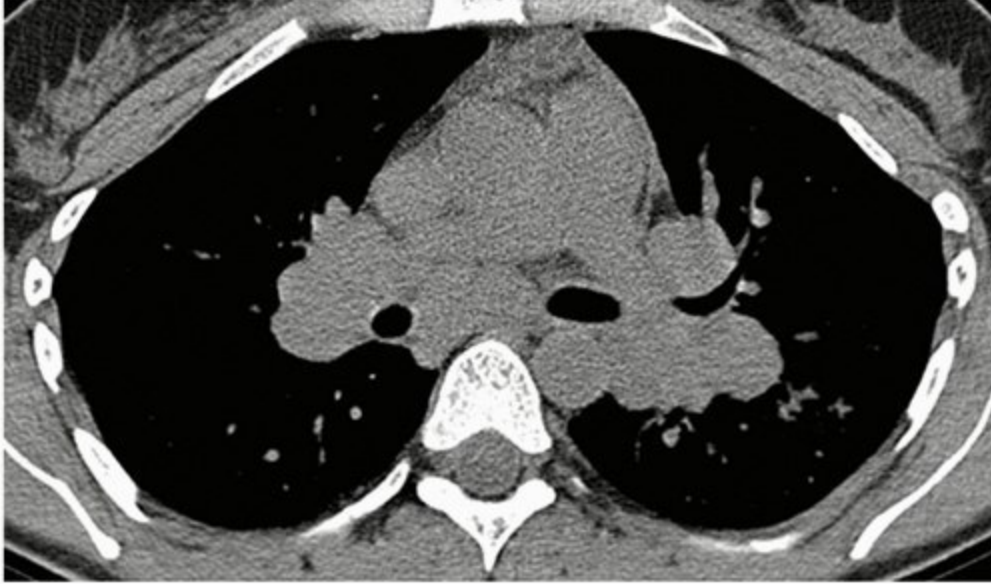

Öncelikli tanınız nedir?

- a) Lenfoma
- b) Sarkoidoz
- c) Pnöмокonyoz

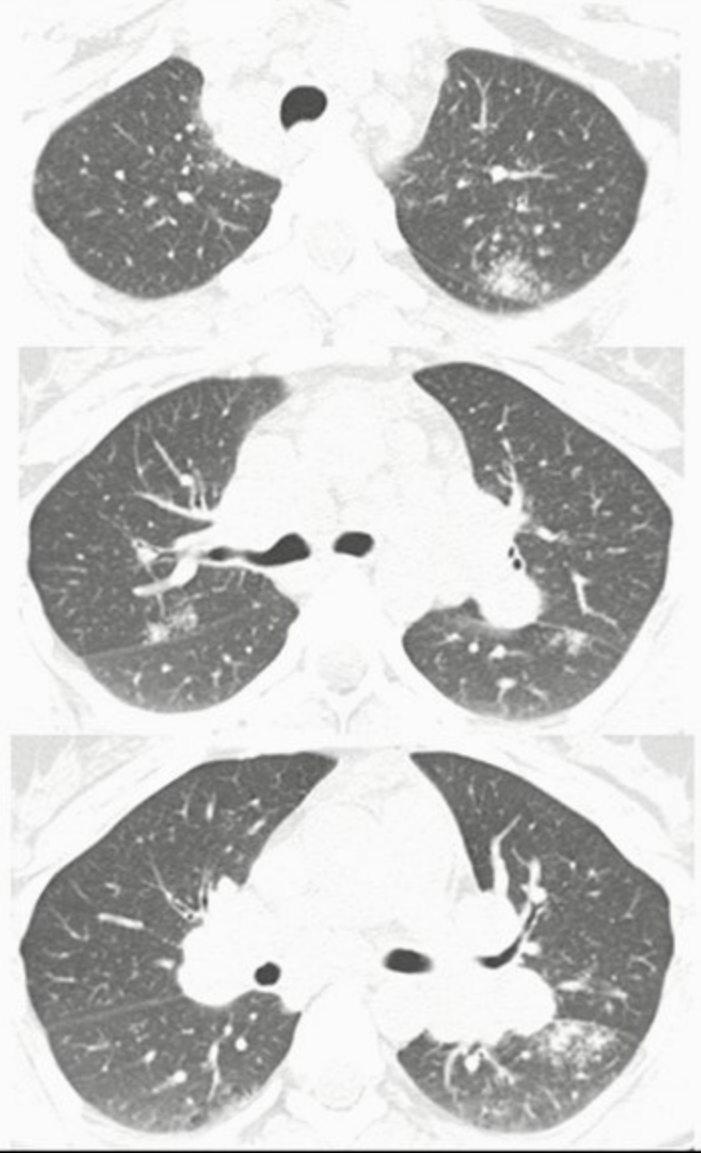

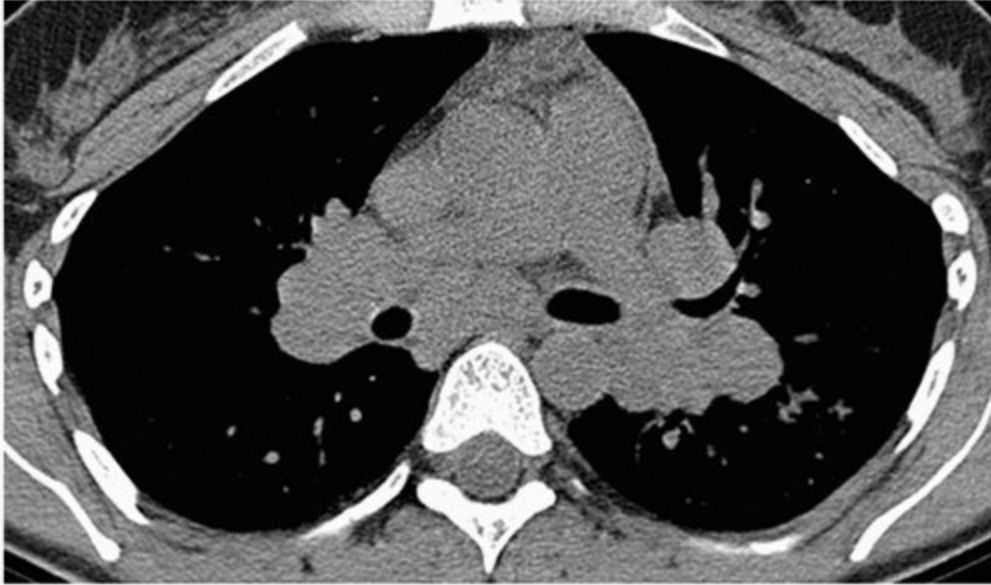

Öncelikli tanınız nedir?

- a) Lenfoma
- b) Sarkoidoz
- c) Pnöмокonyoz





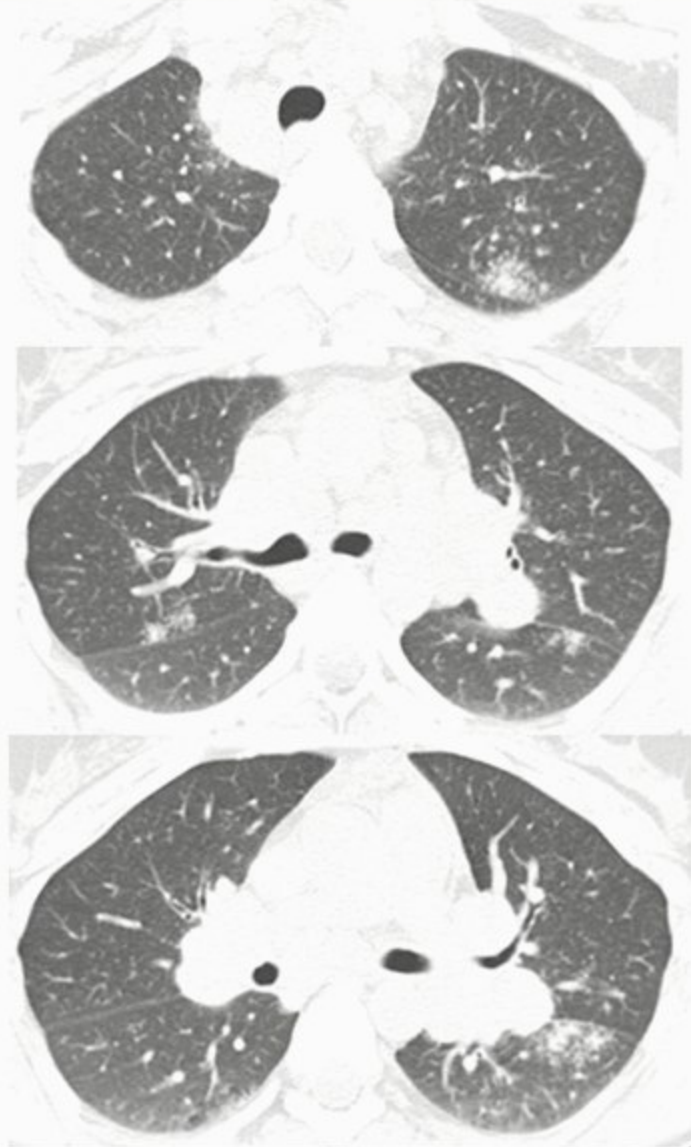

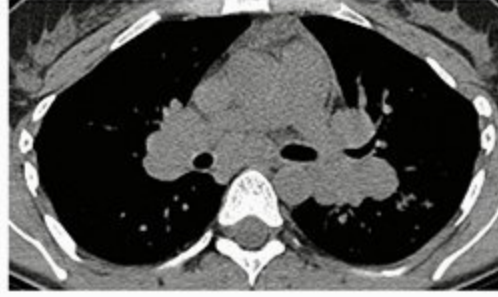

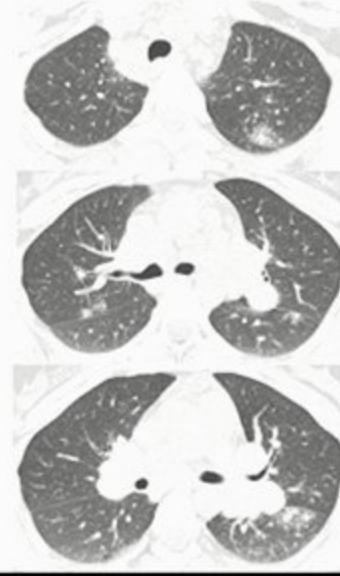

Öncelikli tanınız nedir?

- a) Lenfoma
- b) Sarkoidoz
- c) Pnöмокonyoz

94%

5%

1%

A

B

C

Soru: 19



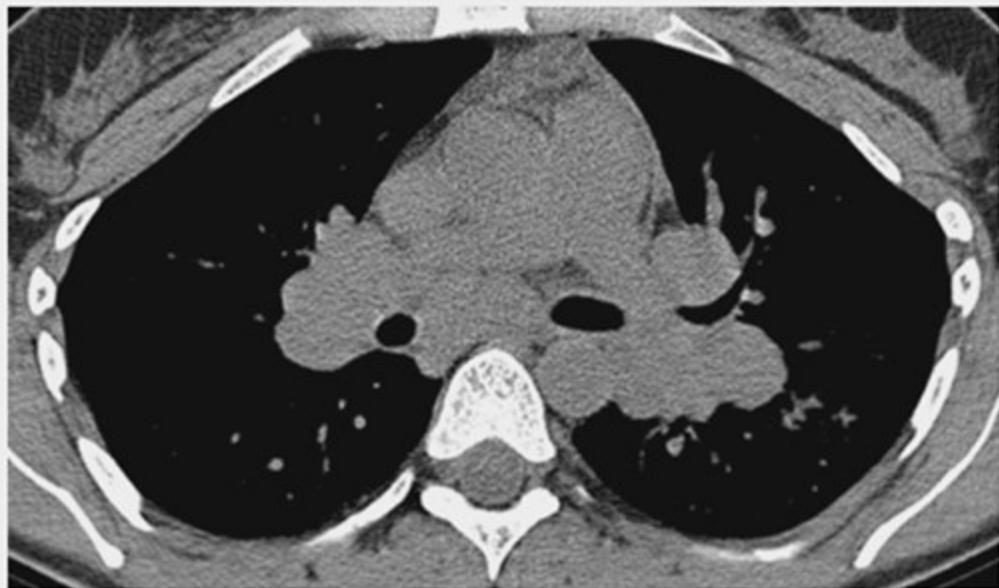

Öncelikli tanınız nedir?

- a) Lenfoma
- b) Sarkoidoz
- c) Pnöмокonyoz





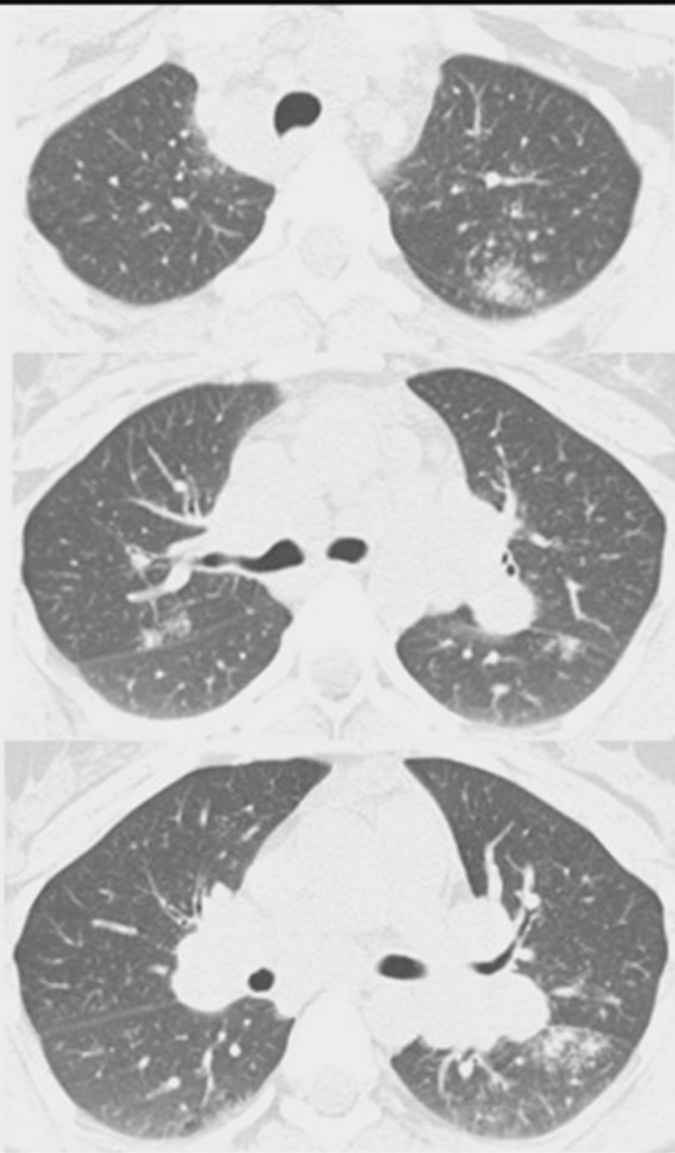

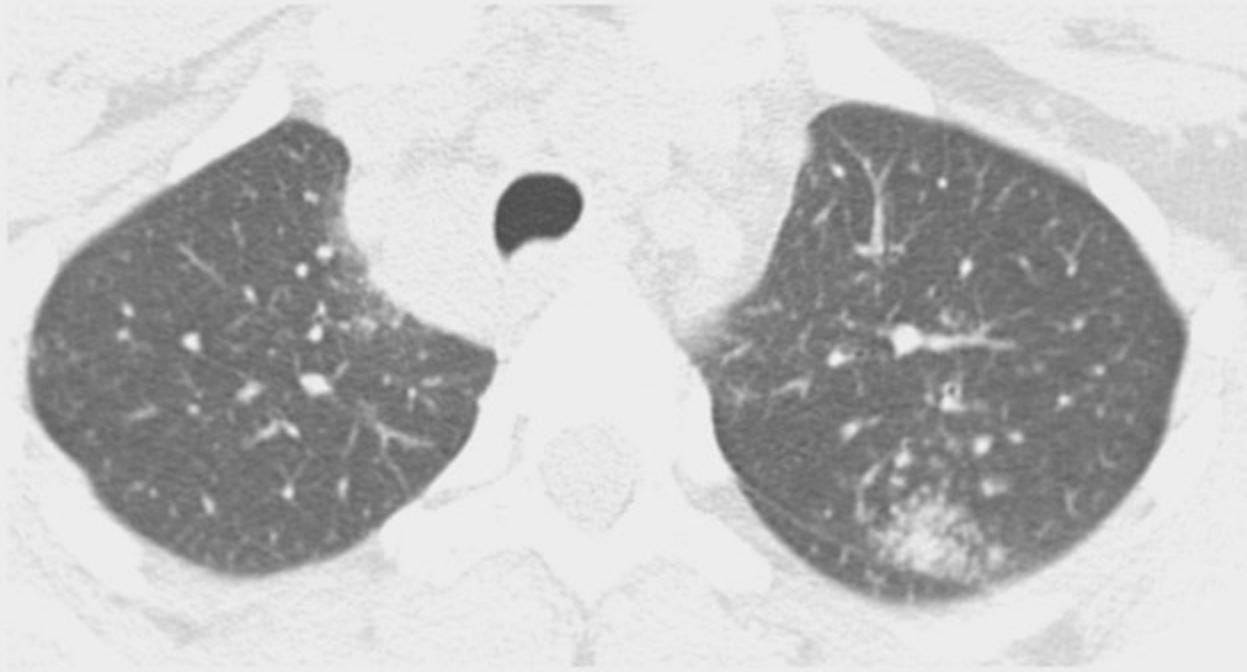

Sarkoidoz tanılı hastanın BT'sinde hangi işareti görmekteyiz?

- a) Halo
- b) Ters halo
- c) Galaksi



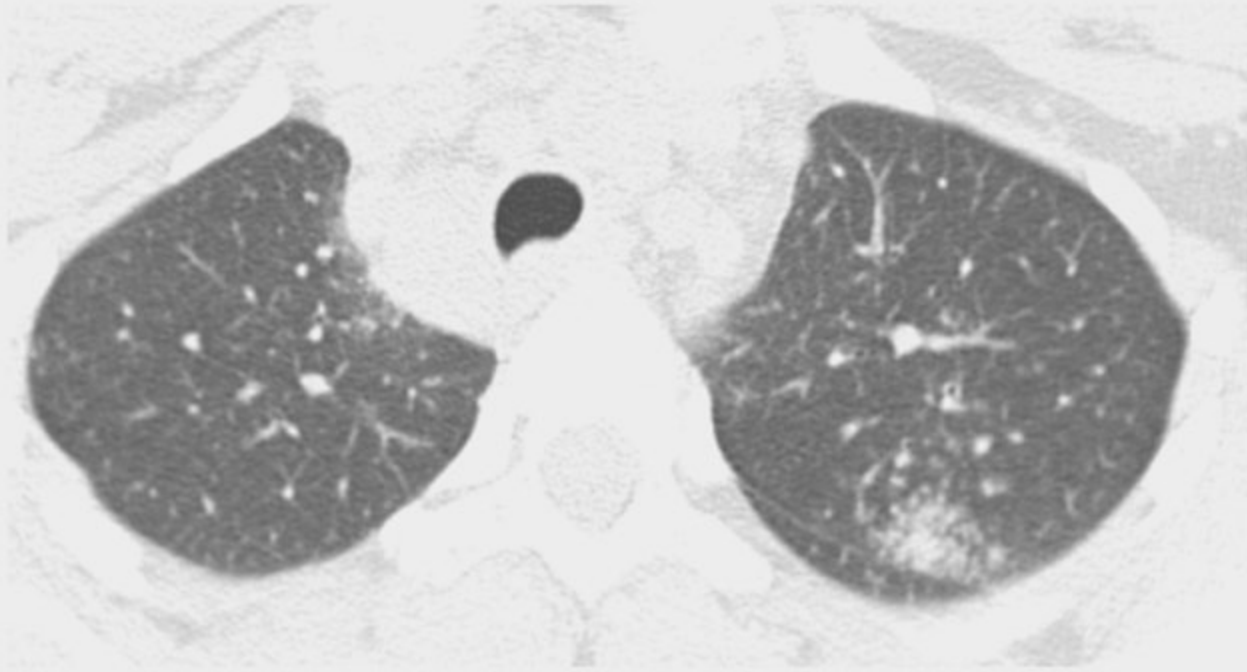

Sarkoidoz tanılı hastanın BT'sinde hangi işareti görmekteyiz?

- a) Halo
- b) Ters halo
- c) Galaksi



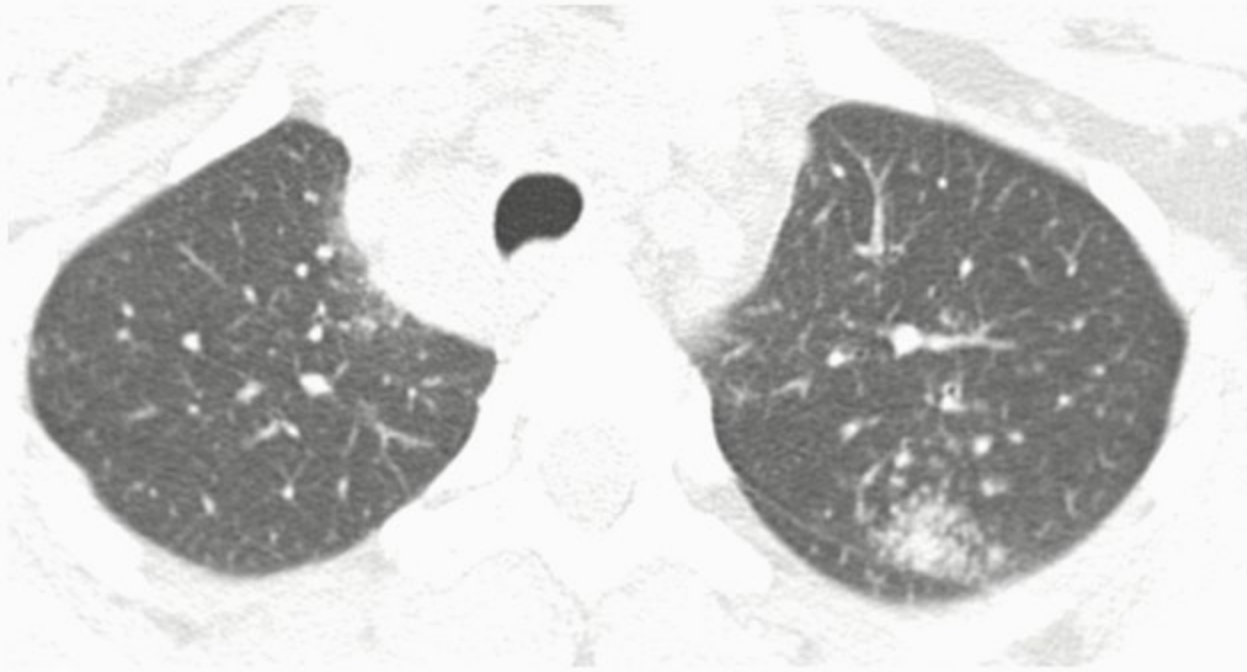

Sarkoidoz tanılı hastanın BT'sinde hangi işareti görmekteyiz?

- a) Halo
- b) Ters halo
- c) Galaksi



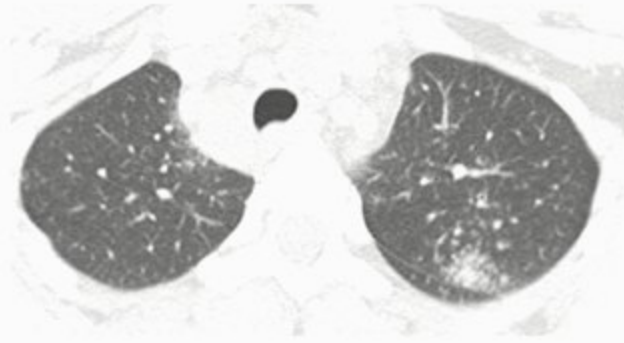

Sarkoidoz tanılı hastanın BT'sinde hangi işareti görmekteyiz?
a) Halo
b) Ters halo
c) Galaksi

0%

A

5%

B

95%

C

Soru: 20



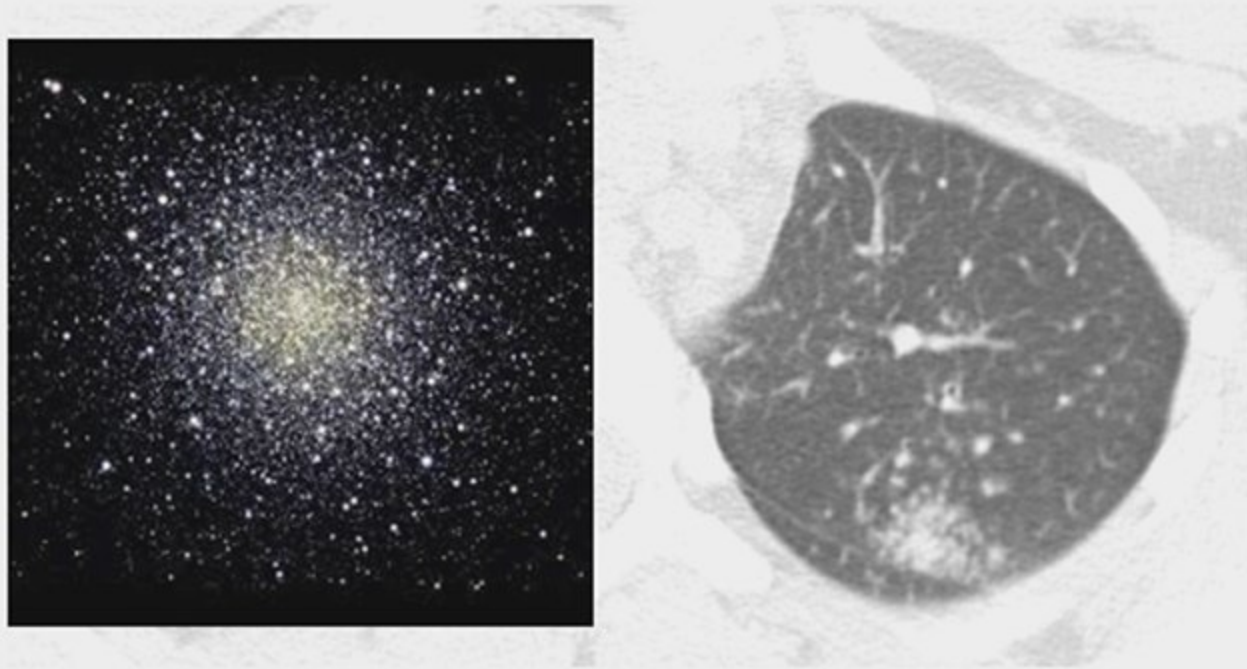

Sarkoidoz tanılı hastanın BT'sinde hangi işareti görmekteyiz?

- a) Halo
- b) Ters halo
- c) Galaksi

28 y, K

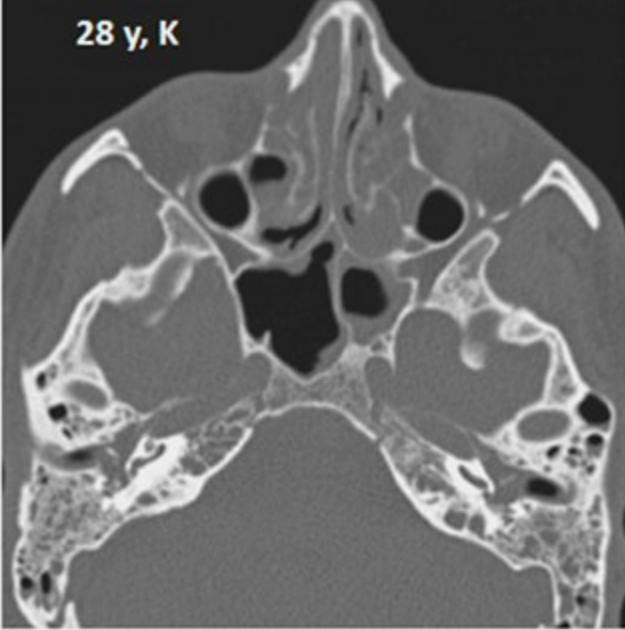

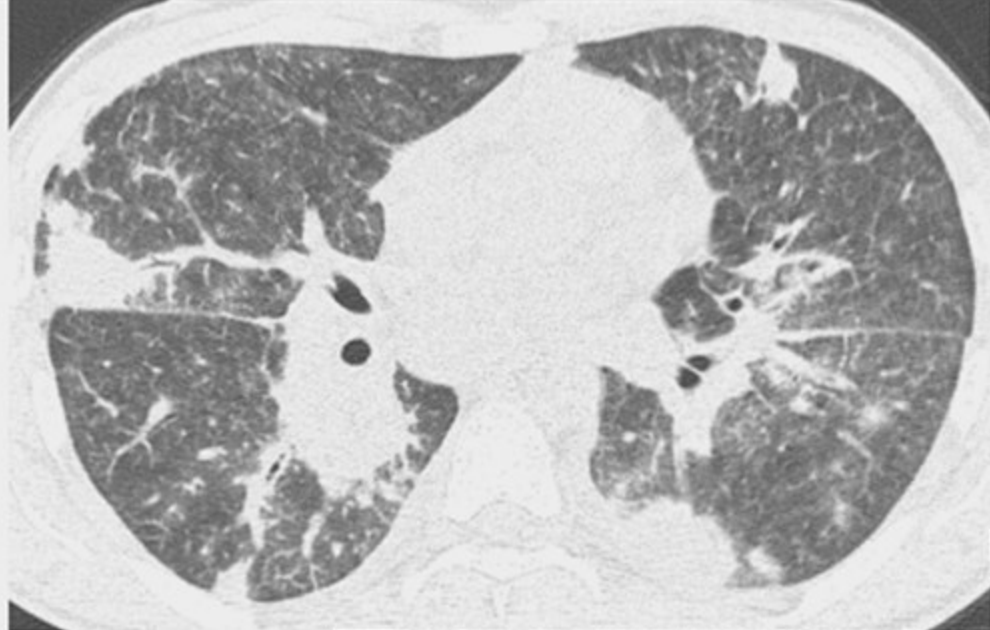

- 28 yaşında kadın hastada
öncelikli tanınız hangisidir?
- a) Mantar enfeksiyonu
 - b) Granulomatosis ile birlikte polyangiitis
 - c) Polianjitis ile birlikte eozinofilik granülomatozis





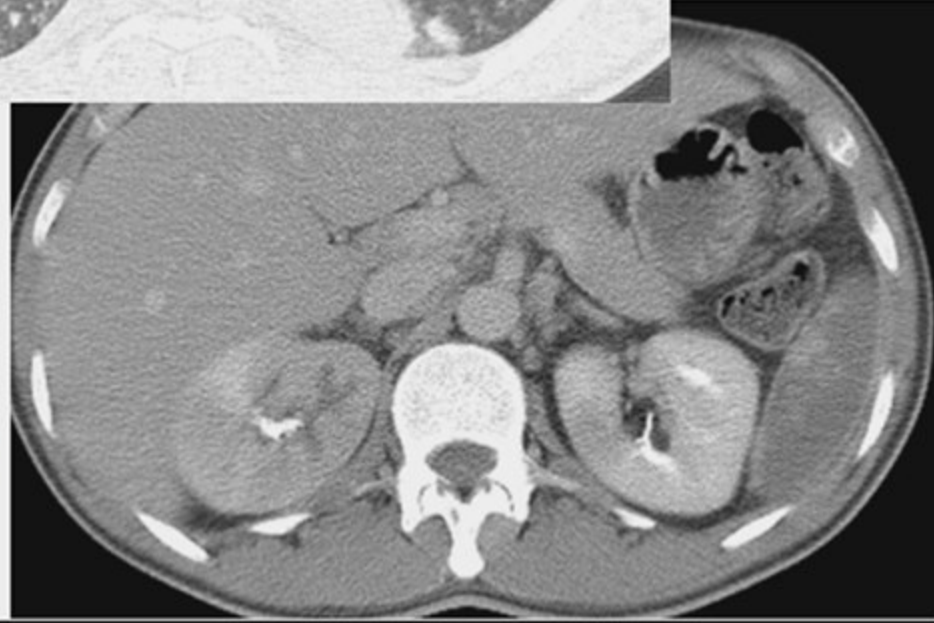

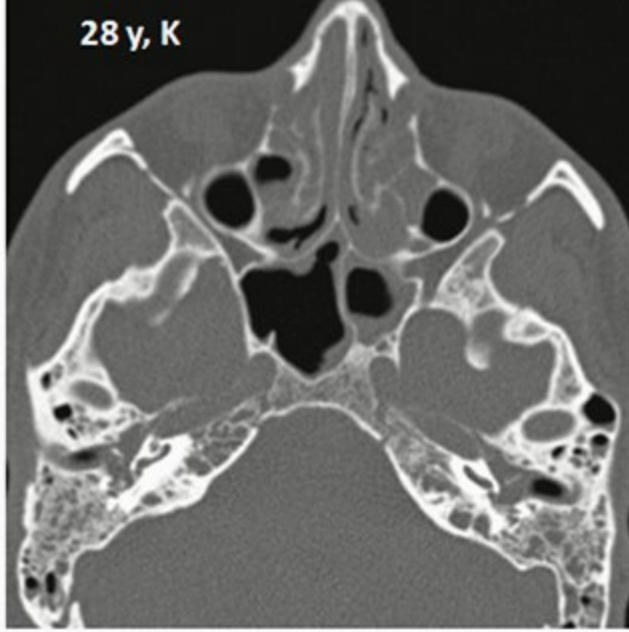

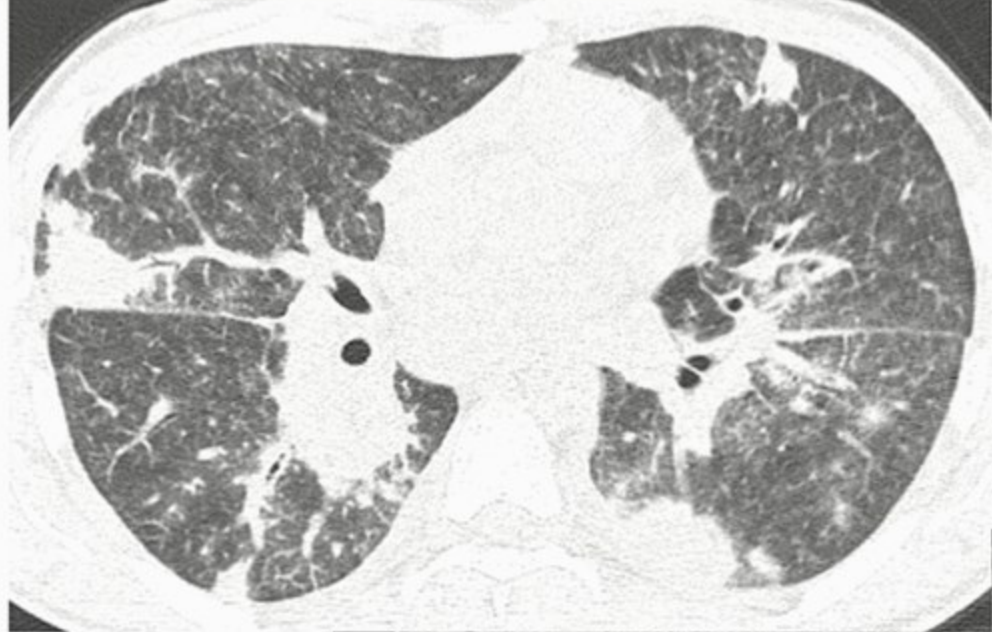

- 28 yaşında kadın hastada
öncelikli tanınız hangisidir?
- a) Mantar enfeksiyonu
 - b) Granulomatosis ile birlikte polyangiitis
 - c) Polianjitis ile birlikte eozinofilik granülomatozis





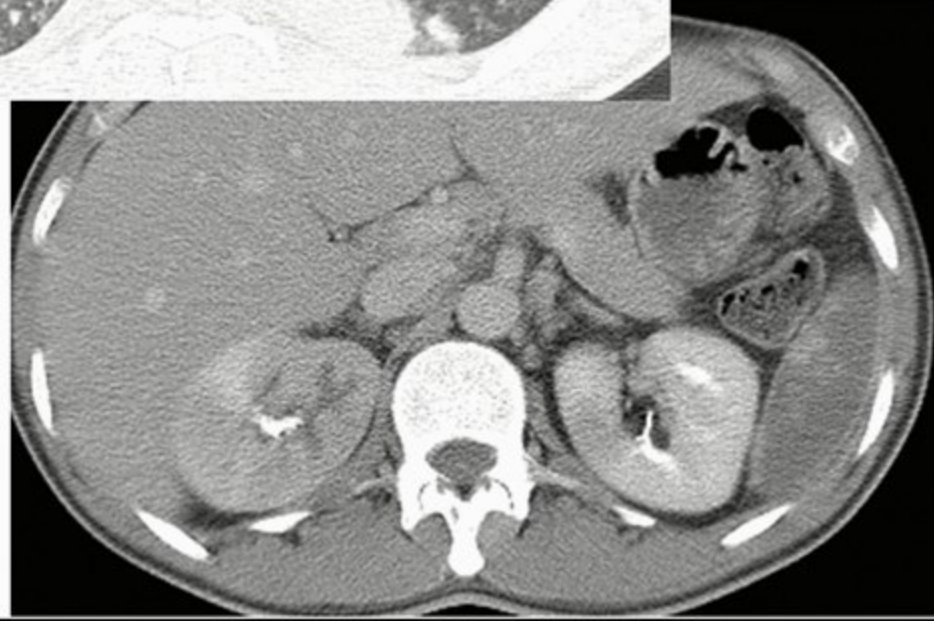

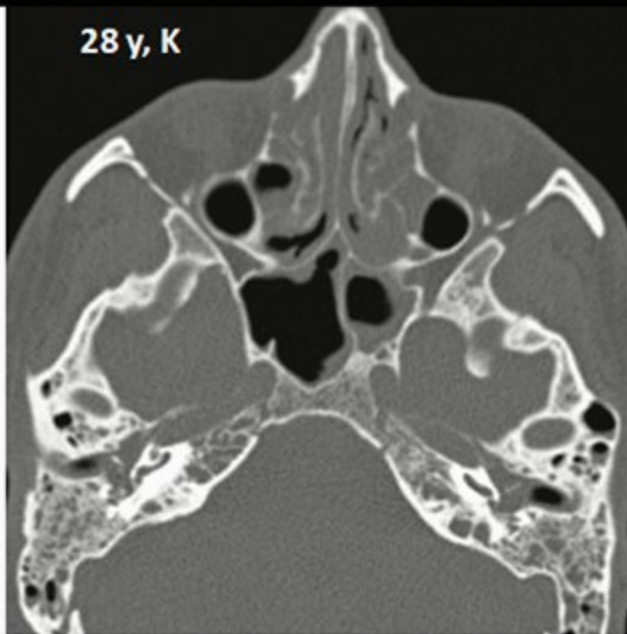

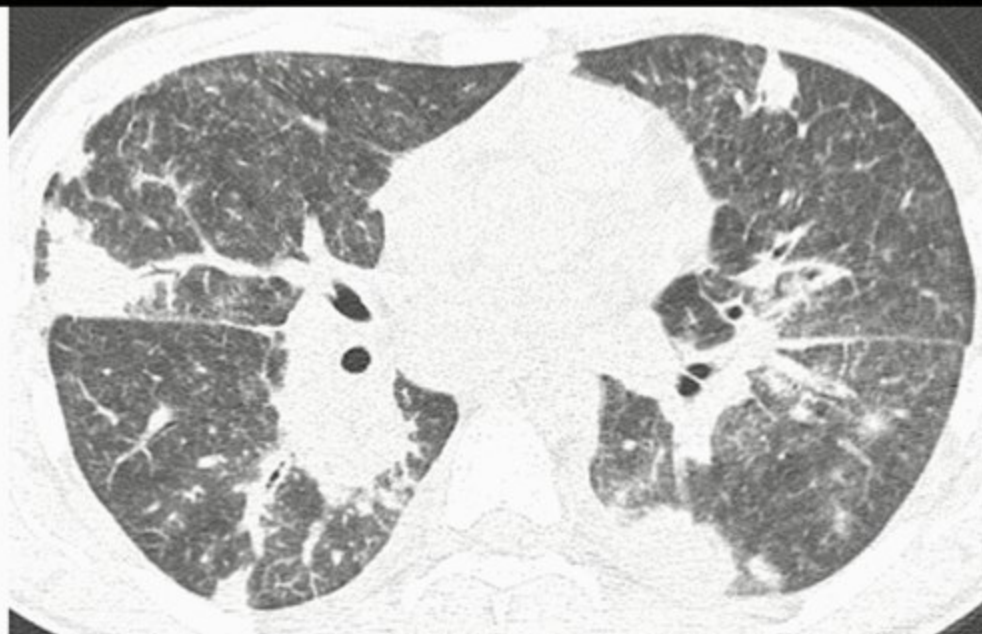

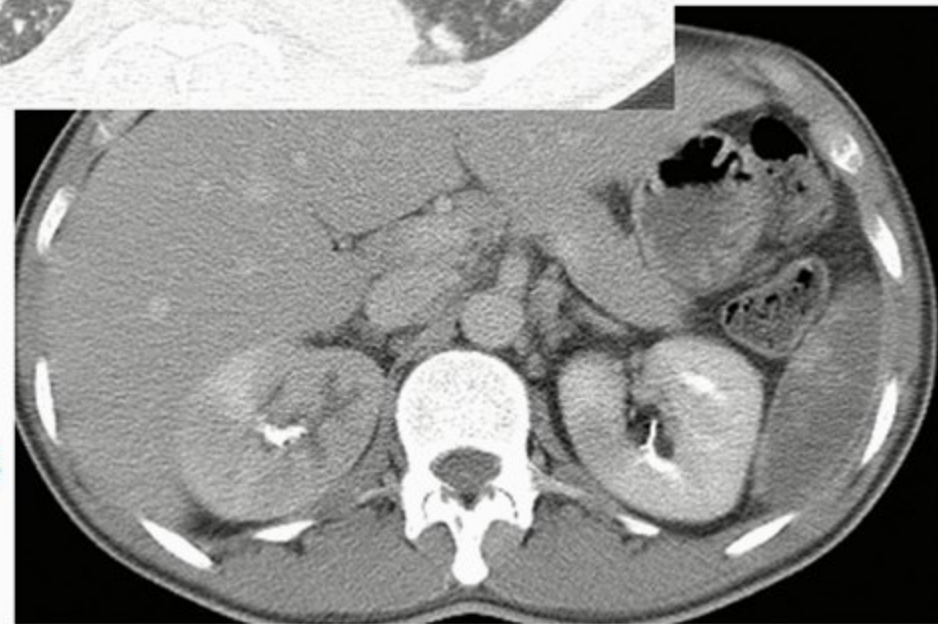

28 yaşında kadın hastada
öncelikli tanınız hangisidir?

- a) Mantar enfeksiyonu
- b) Granulomatosis ile birlikte polyangiitis
- c) Polianjitis ile birlikte eozinofilik granülomatozis



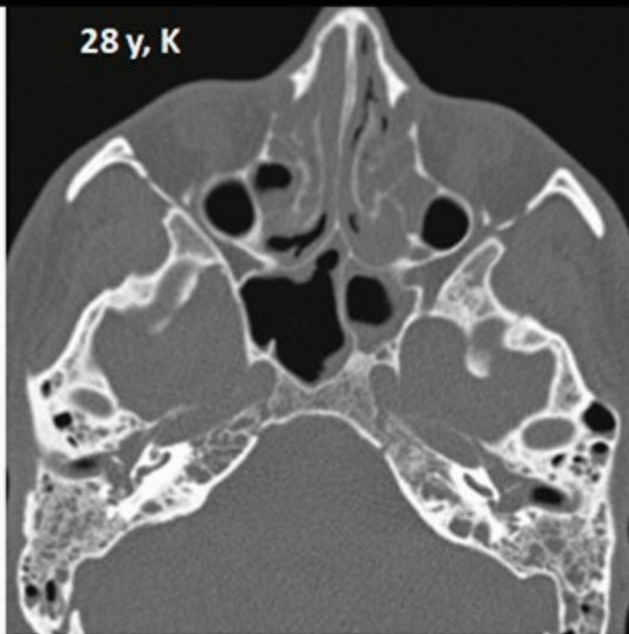

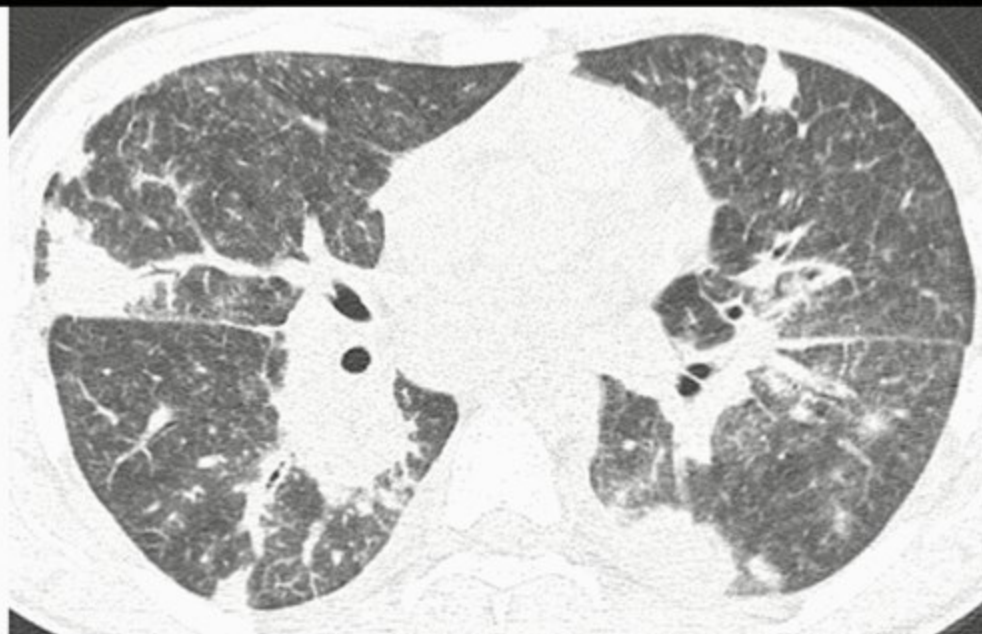

28 yaşında kadın hastada
öncelikli tanınız hangisidir?

- a) Mantar enfeksiyonu
- b) Granulomatosis ile birlikte polyangiitis
- c) Polianjitis ile birlikte eozinofilik granülomatozis



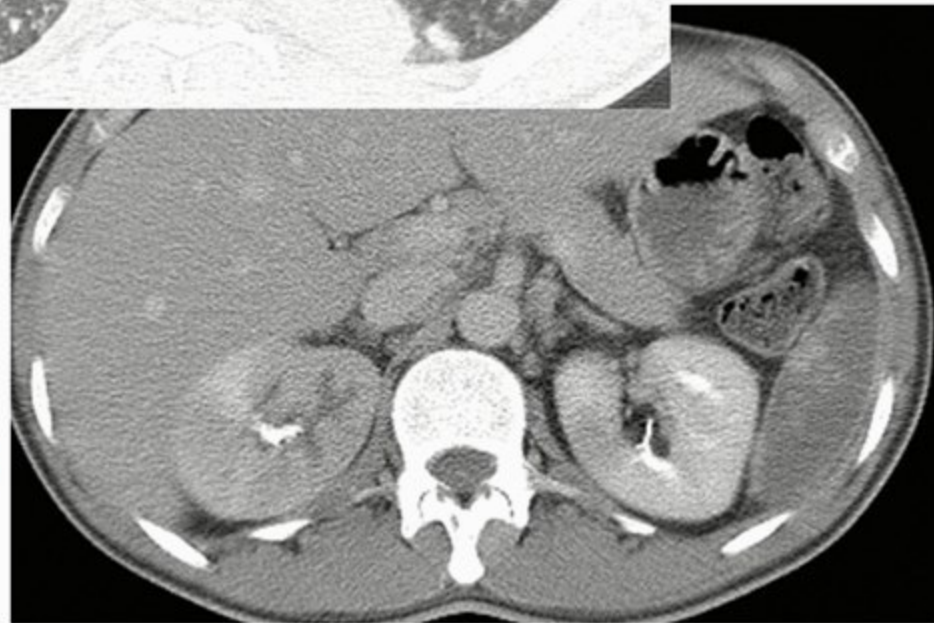

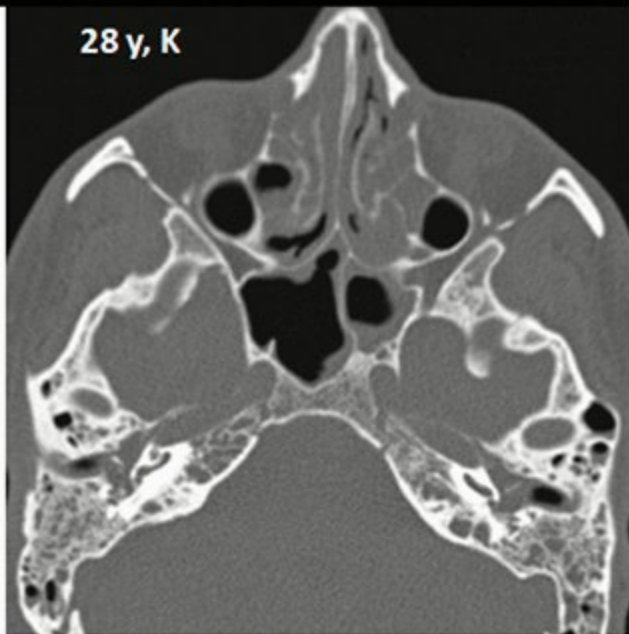

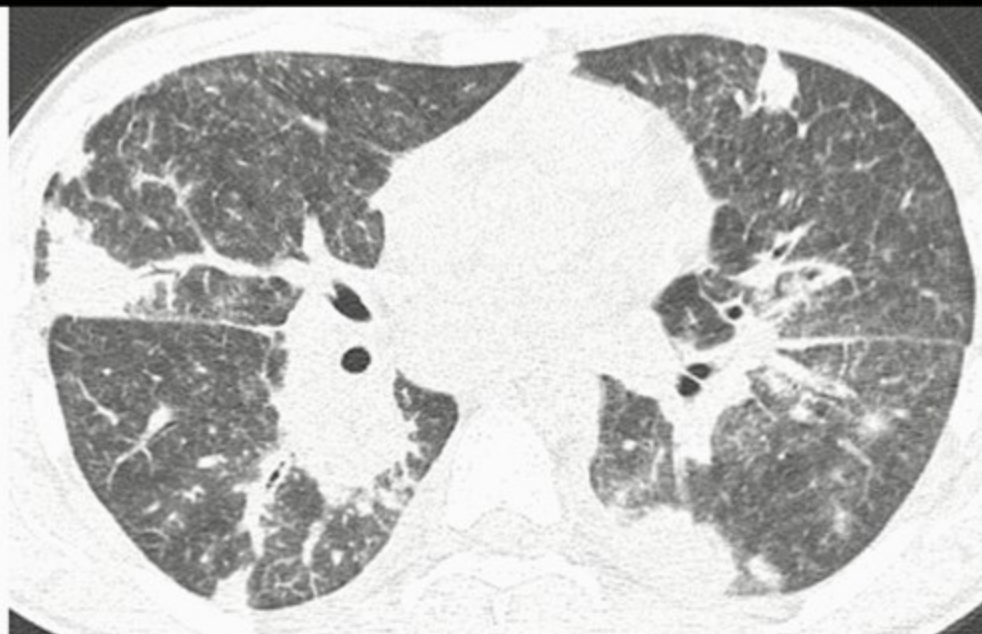

- 28 yaşında kadın hastada
öncelikli tanınız hangisidir?
- a) Mantar enfeksiyonu
 - b) Granulomatosis ile birlikte polyangiitis
 - c) Polianjitis ile birlikte eozinofilik granülomatozis



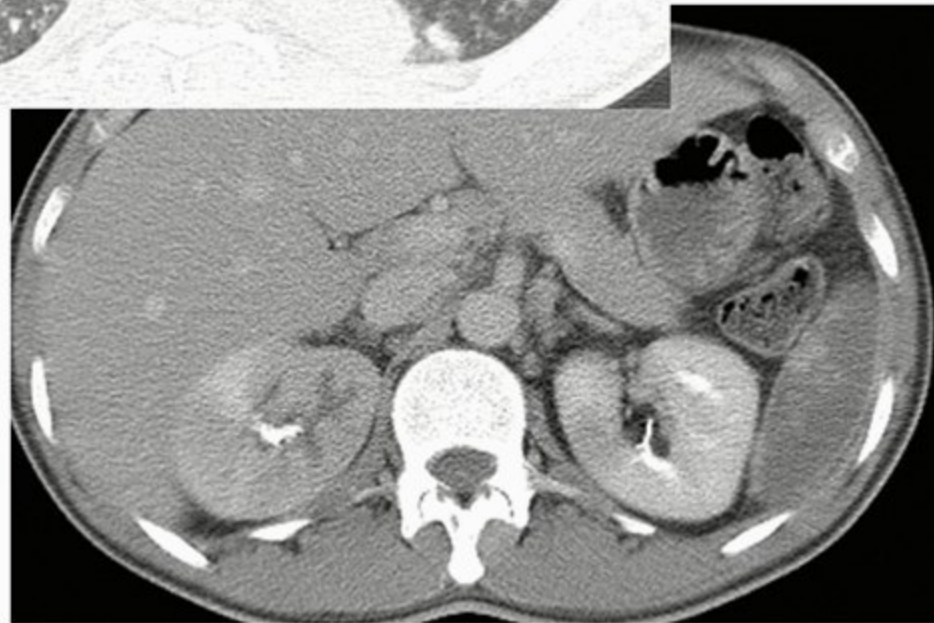

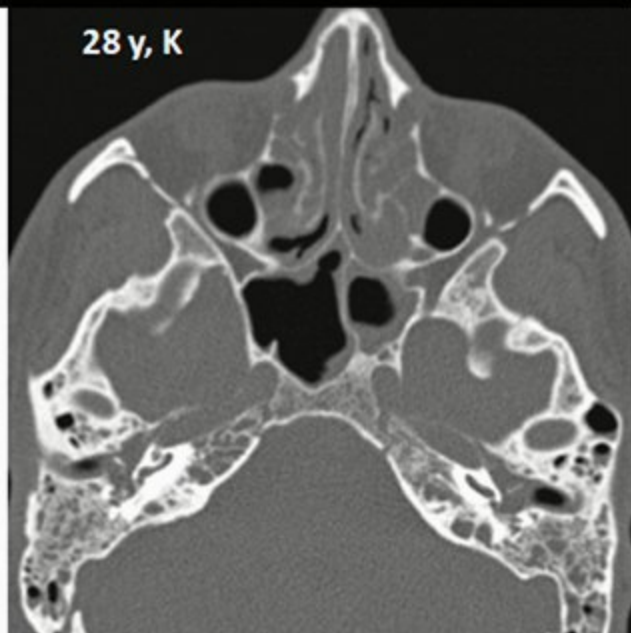

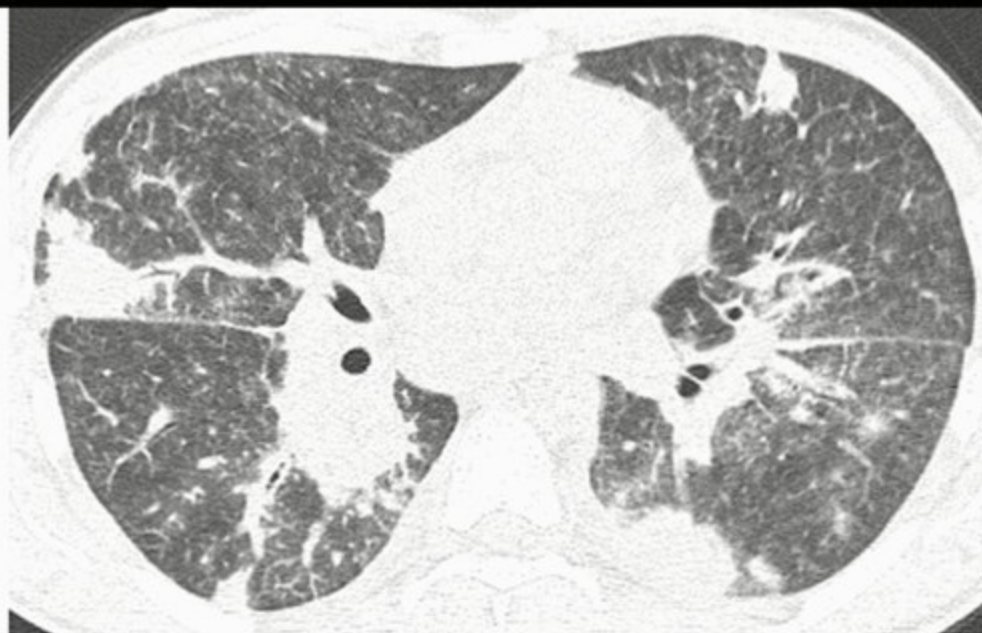

- 28 yaşında kadın hastada
öncelikli tanınız hangisidir?
- a) Mantar enfeksiyonu
 - b) Granulomatosis ile birlikte polyangiitis
 - c) Polianjitis ile birlikte eozinofilik granülomatozis

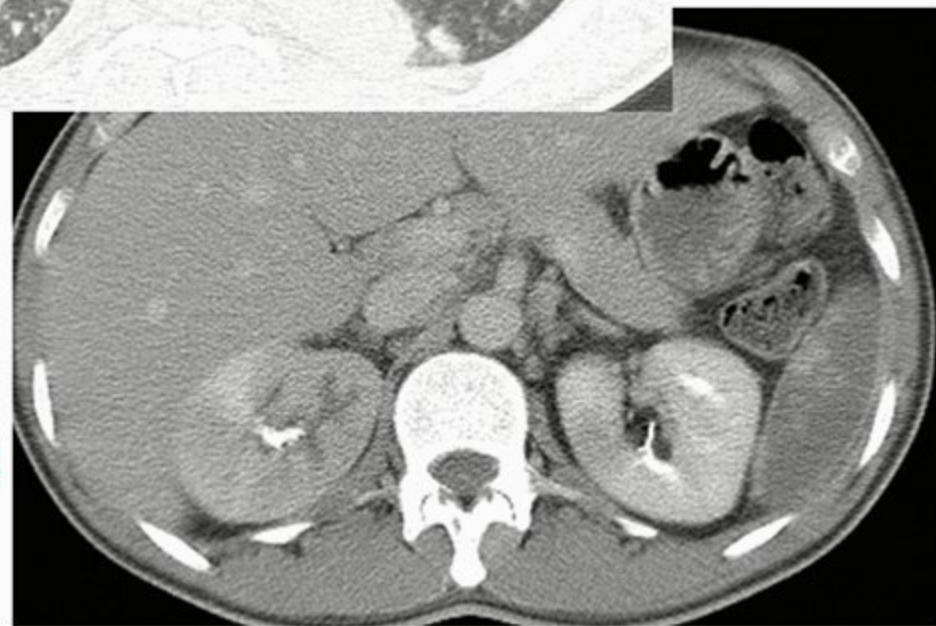

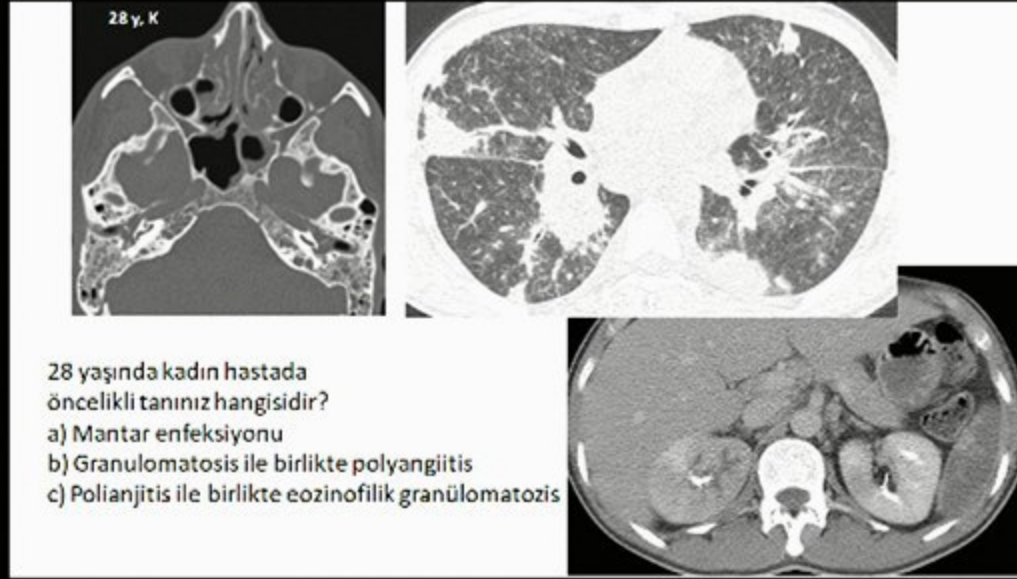

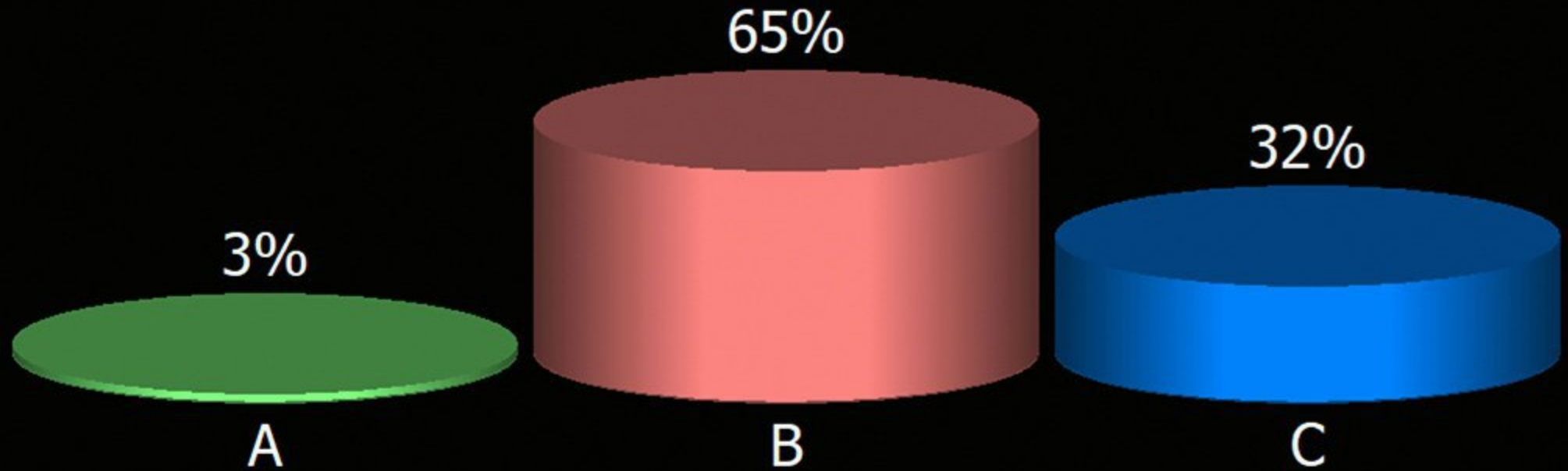

Soru: 21



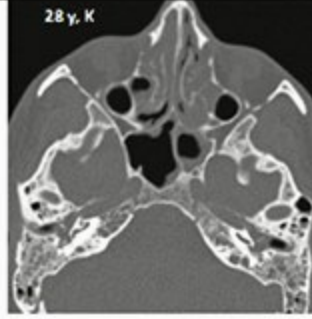

28 y. K



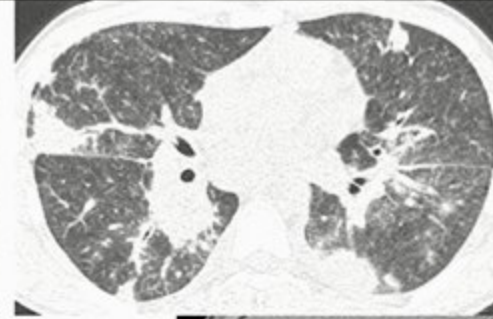

28 yaşında kadın hastada
öncelikli tanınız hangisidir?
a) Mantar enfeksiyonu
b) Granulomatosis ile birlikte polyangiitis
c) Polianjitis ile birlikte eozinofilik granülomatosis



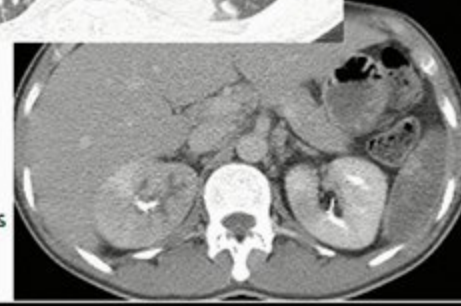

3%

A

65%

B

32%

C

Soru: 21

28 y, K



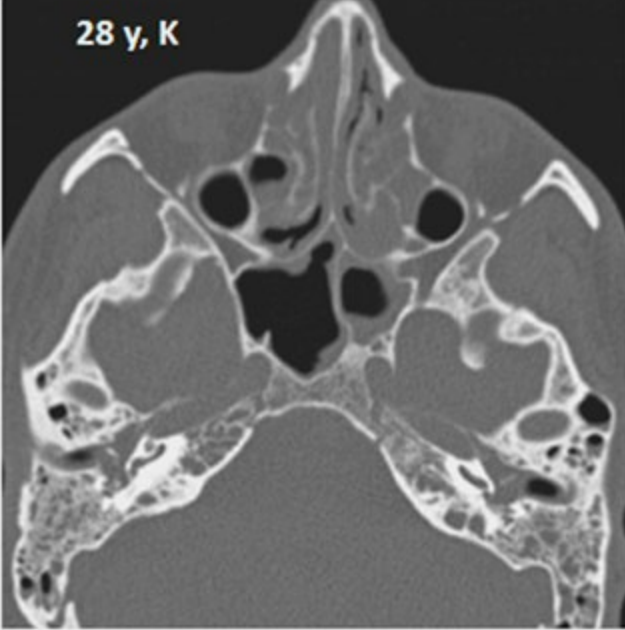

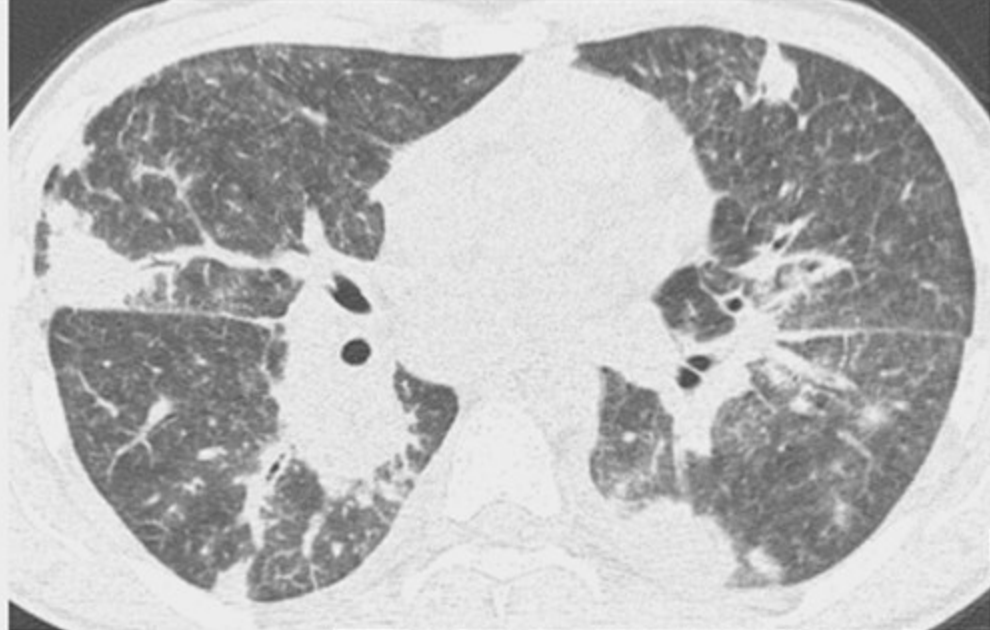

- 28 yaşında kadın hastada
öncelikli tanınız hangisidir?
- a) Mantar enfeksiyonu
 - b) Granulomatosis ile birlikte polyangiitis
 - c) Polianjitis ile birlikte eozinofilik granülomatozis

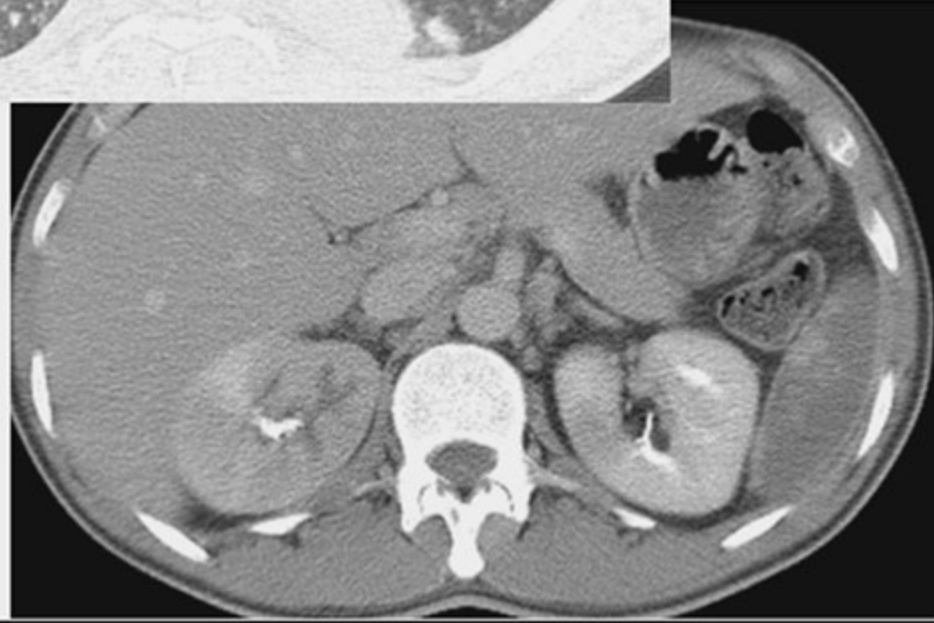

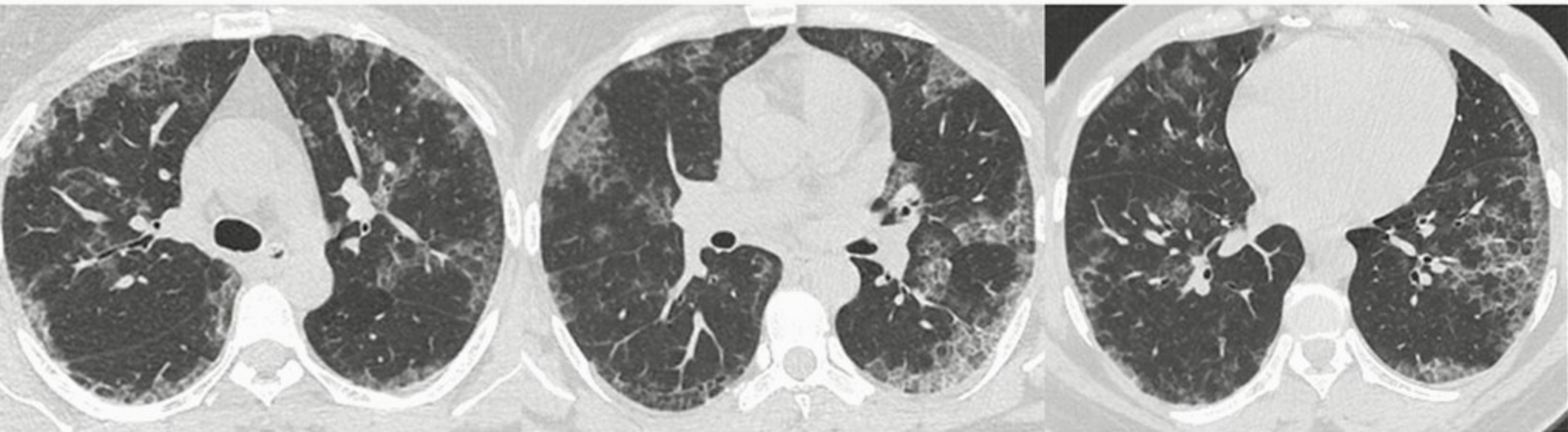

Astım tanısı olan hastada IgE yüksekliği saptanmıştır.
Öncelikli tanınız hangisidir?

- a) Organize pnömoni
- b) Eozinofilik pnömoni
- c) Allerjik bronkopulmoner aspergillozis



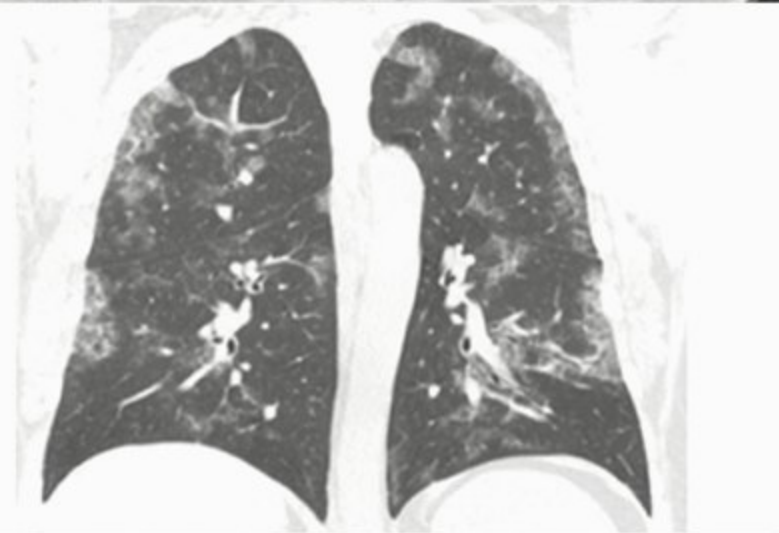

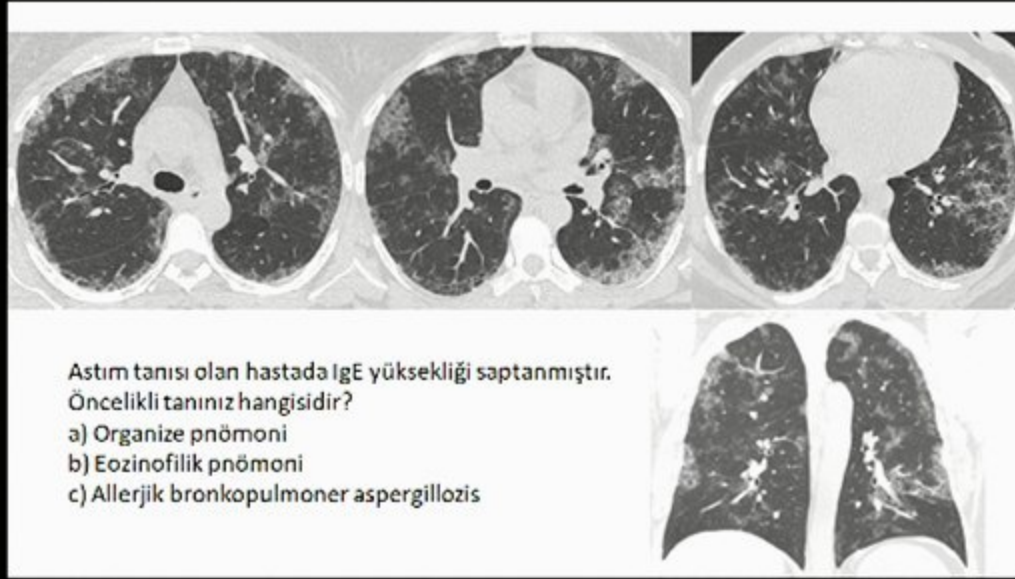

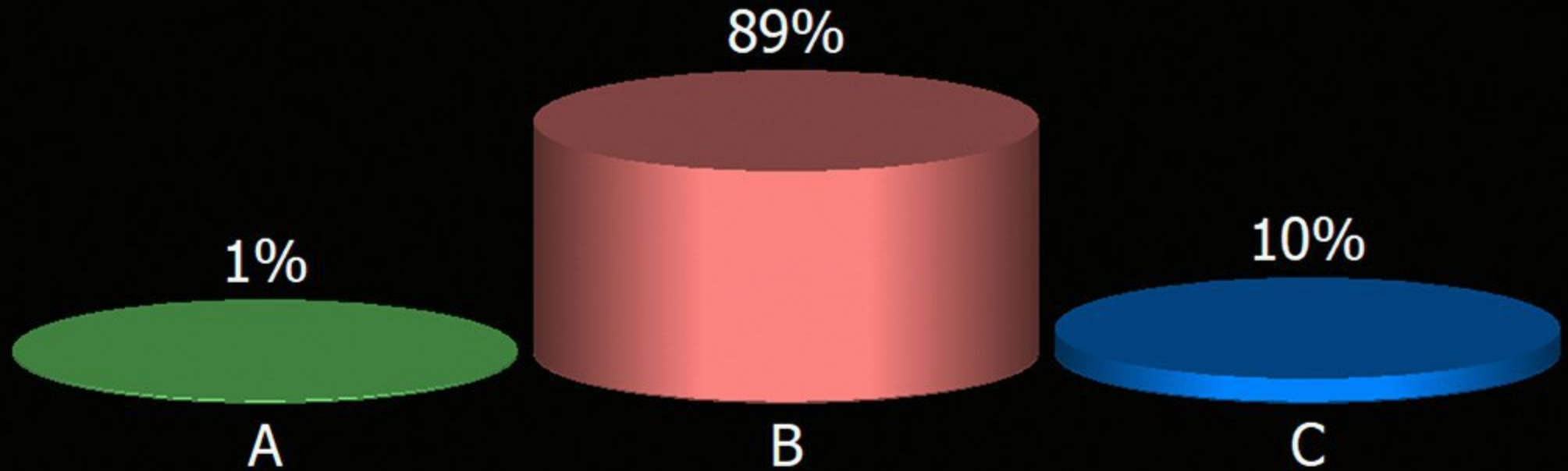

Soru: 22



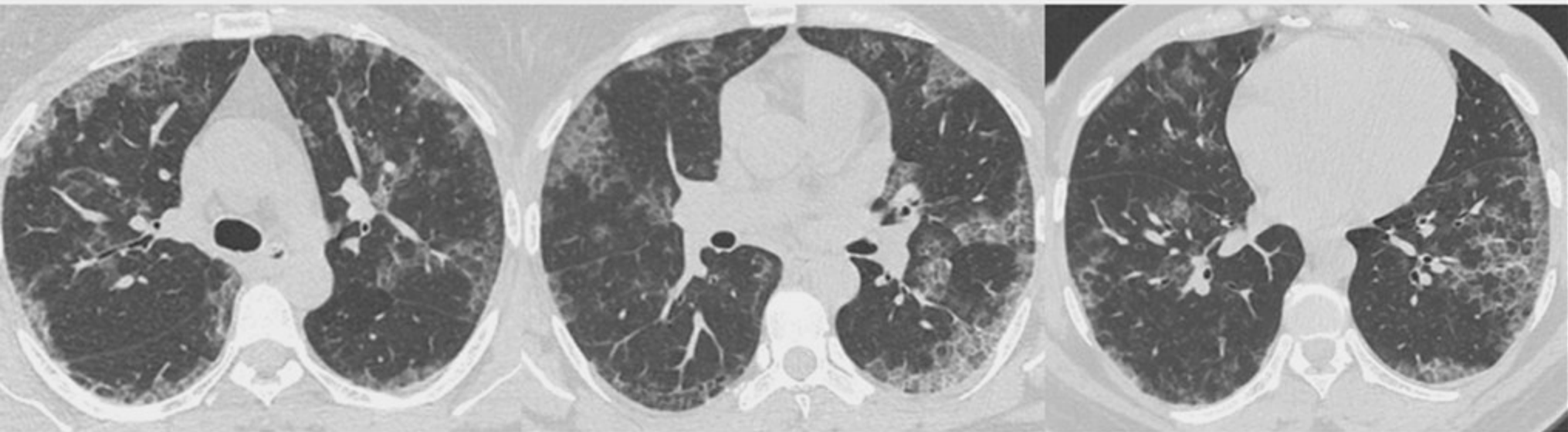

Astım tanısı olan hastada IgE yüksekliği saptanmıştır.
Öncelikli tanınız hangisidir?

- a) Organize pnömoni
- b) Eozinofilik pnömoni
- c) Allerjik bronkopulmoner aspergillozis





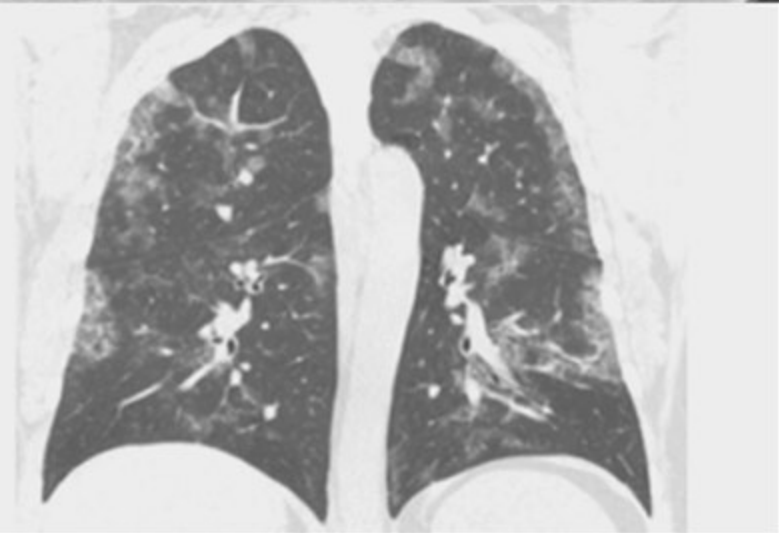

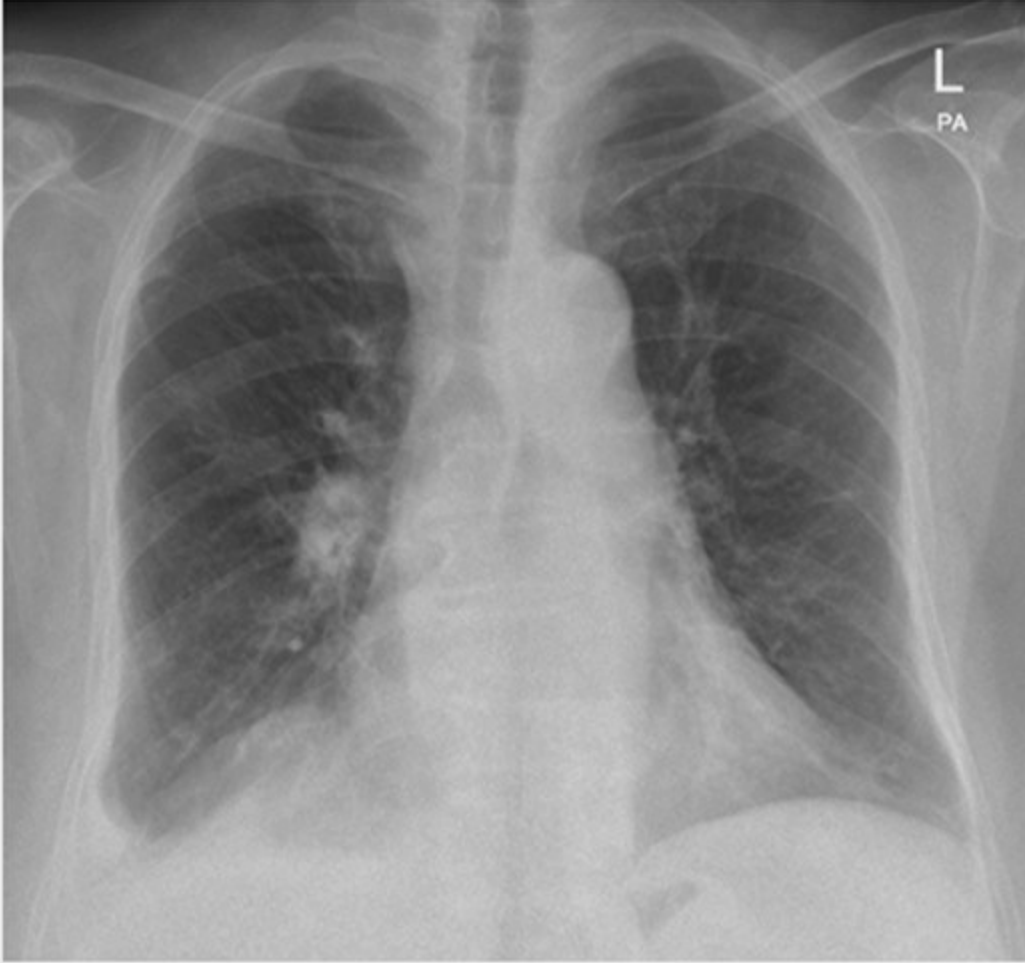

Tanınız hangisidir?

- a) Pulmoner tromboemboli
- b) Akciğer Ca
- c) Kardiak yetmezlik



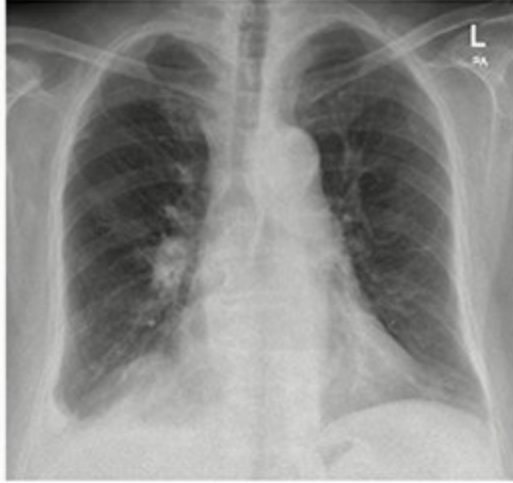

Tanınız hangisidir?

- a) Pulmoner tromboemboli
- b) Akciğer Ca
- c) Kardiyak yetmezlik

47%



A

16%



B

37%



C

Soru: 23



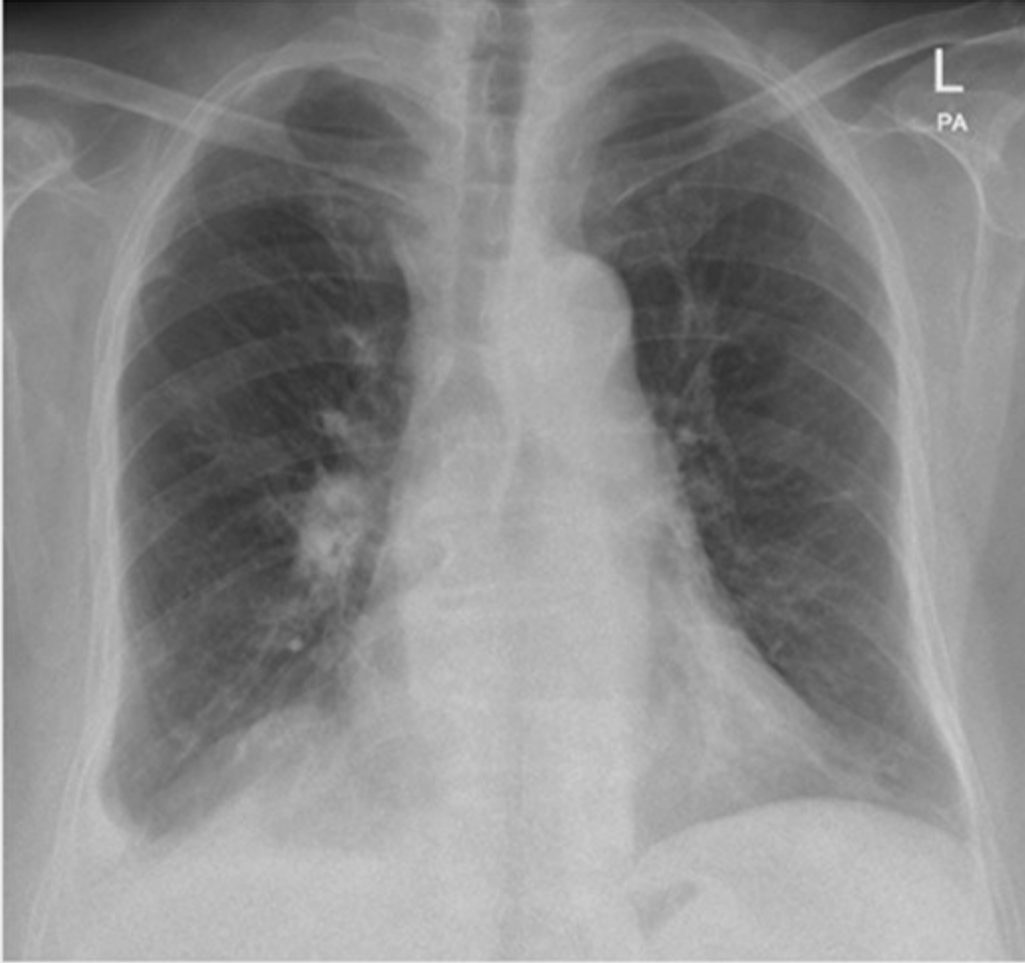

Tanınız hangisidir?

- a) Pulmoner tromboemboli
- b) Akciğer Ca
- c) Kardiak yetmezlik



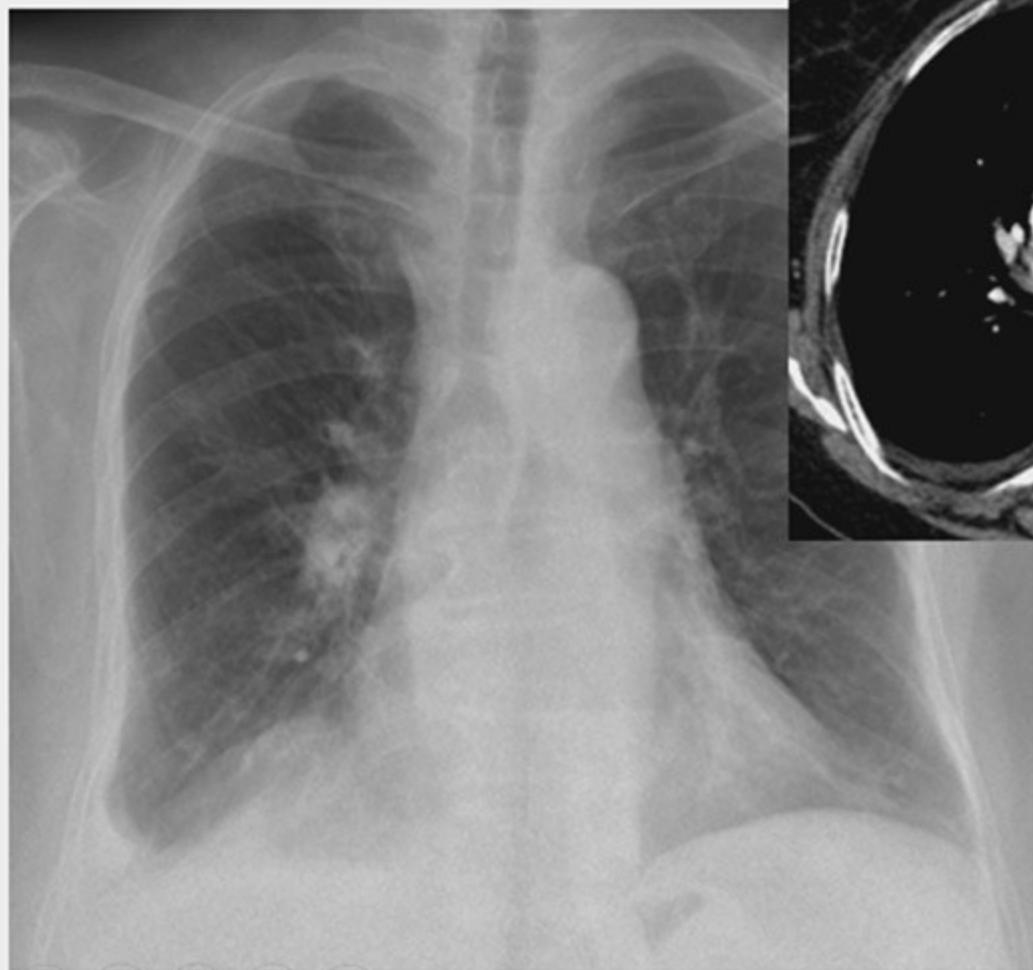

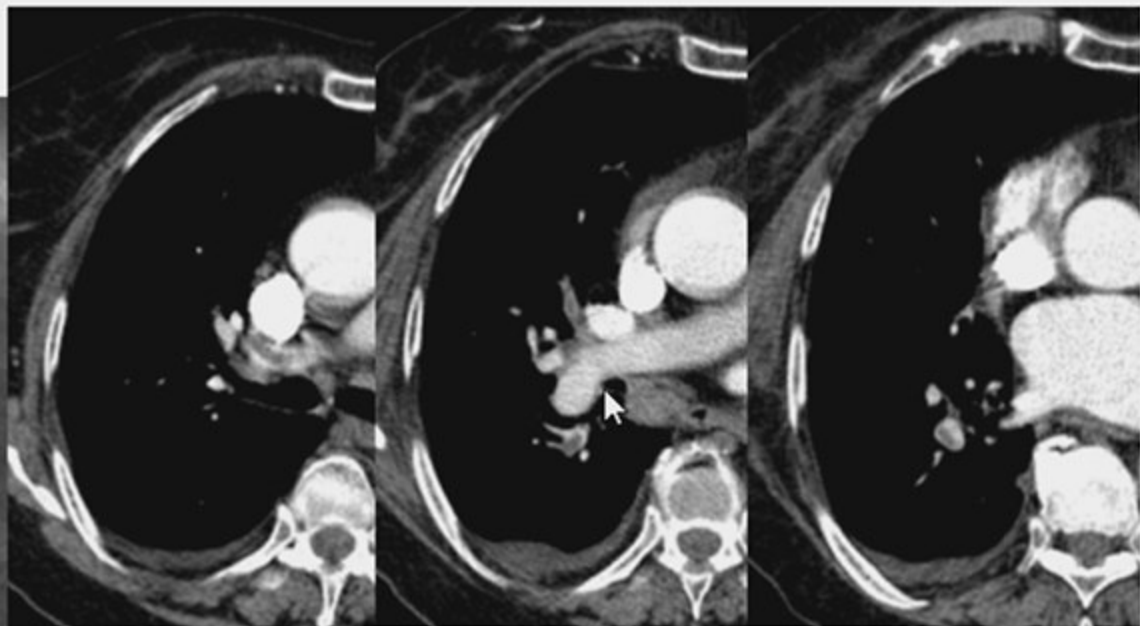

Tanınız hangisidir?

- ☒ a) Pulmoner tromboemboli
- ☐ b) Akciğer Ca
- ☐ c) Kardiyak yetmezlik



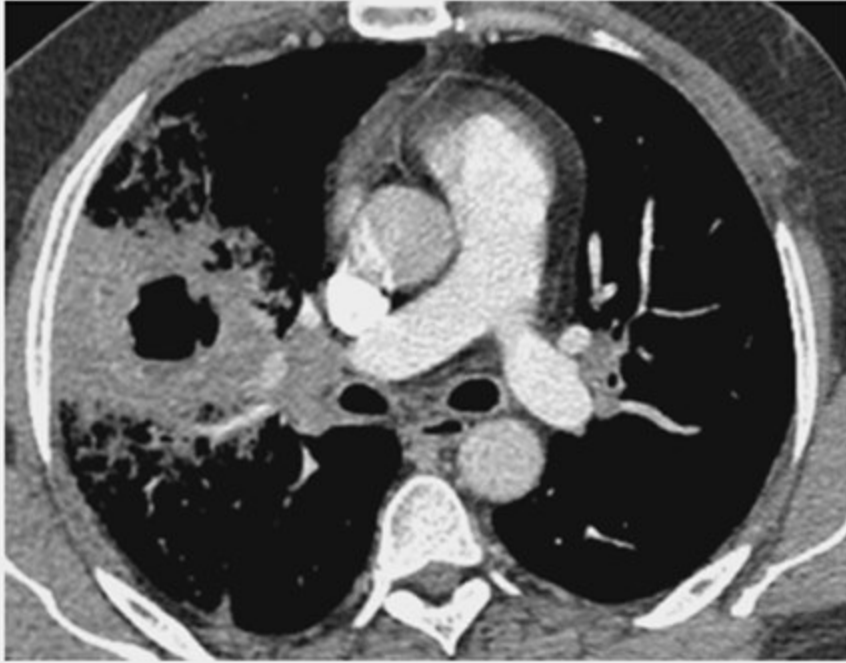

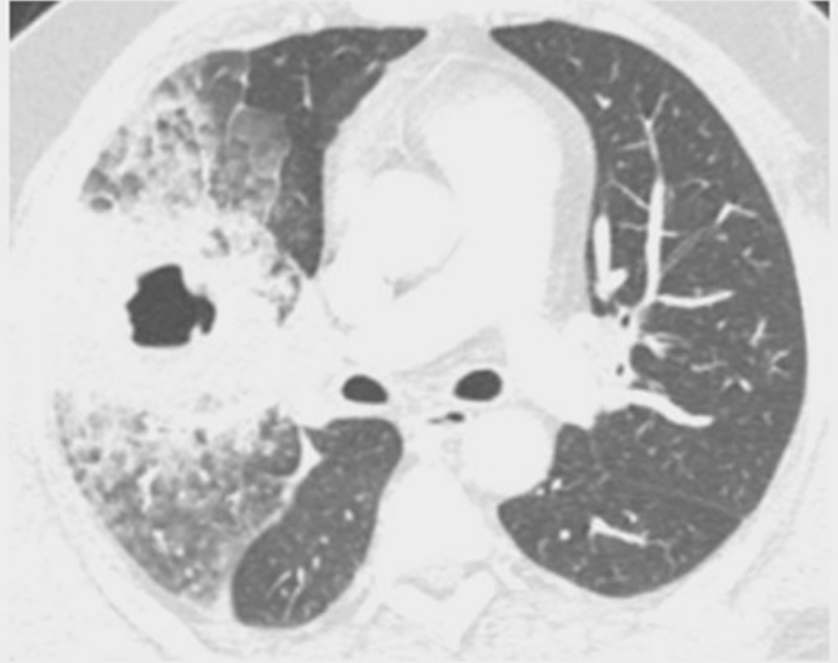

Tanınız hangisidir?

- a) Septik emboli
- b) Akciğer absesi
- c) Akciğer Ca



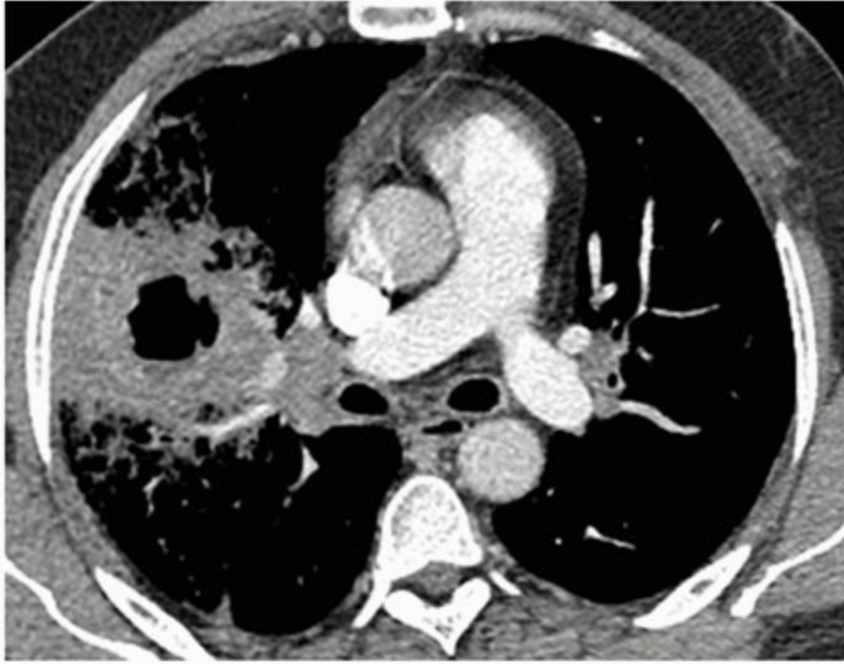

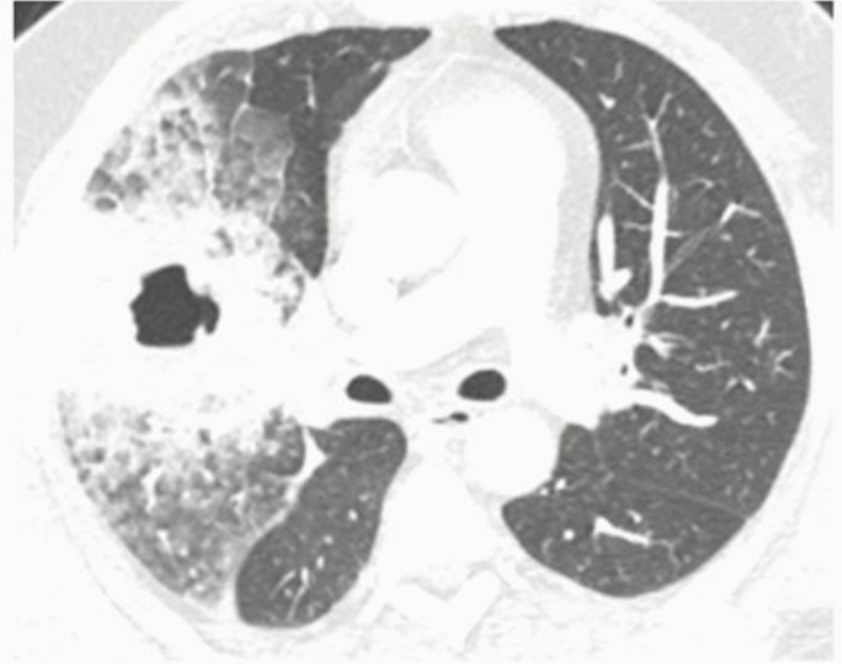

Tanınız hangisidir?

- a) Septik emboli
- b) Akciğer absesi
- c) Akciğer Ca



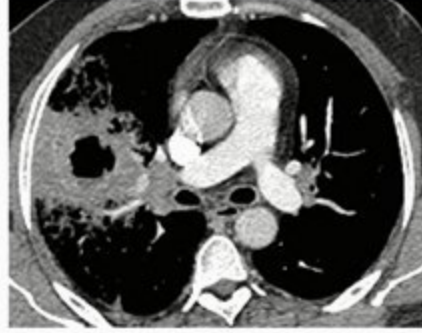

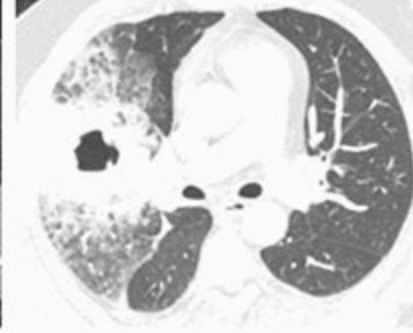

Tanınız hangisidir?

- a) Septik emboli
- b) Akciğer absesi
- c) Akciğer Ca

15%

A

34%

B

51%

C

Soru: 24



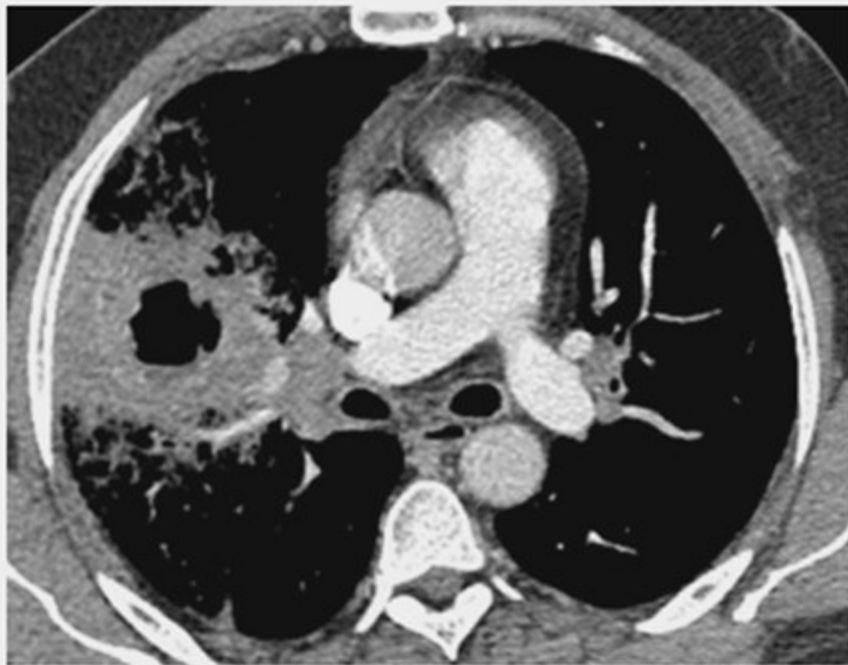

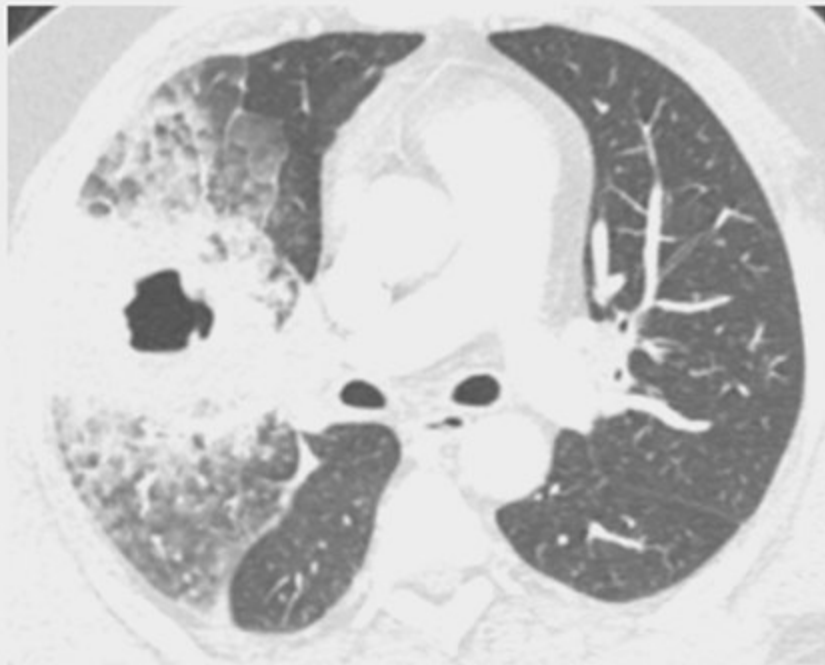

Tanınız hangisidir?

- a) Septik emboli
- b) Akciğer absesi
- c) Akciğer Ca

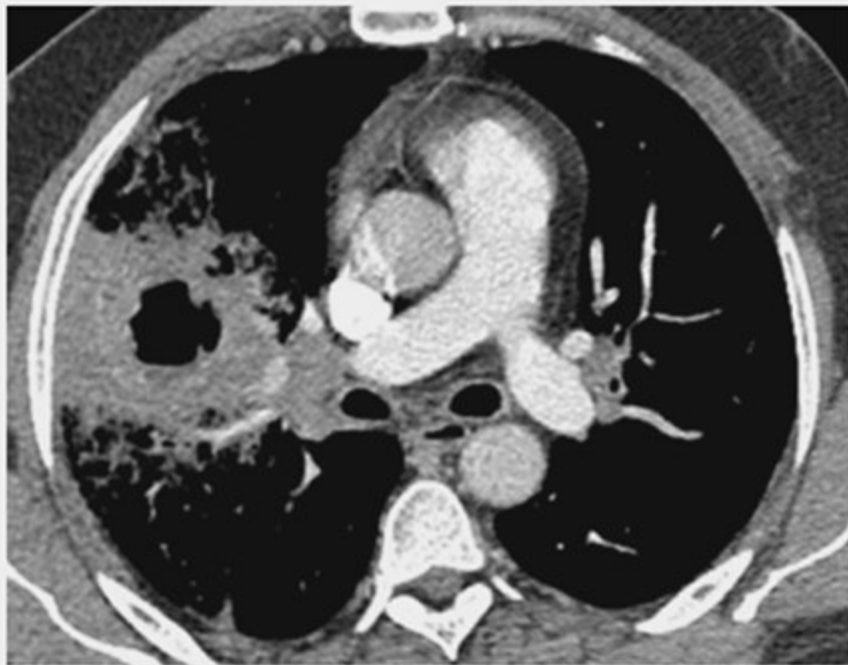

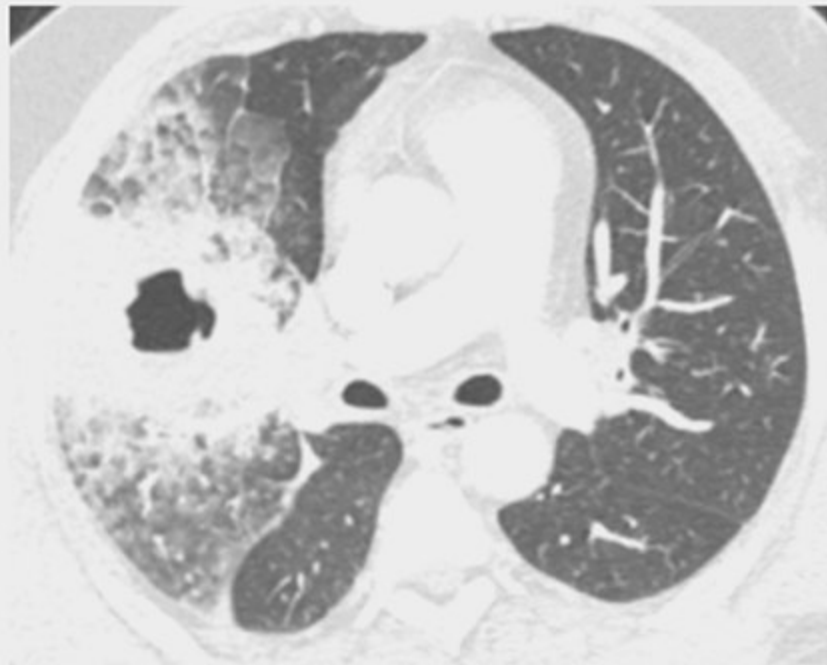

Tanınız hangisidir?

- a) Septik emboli
- ☒ b) Akciğer absesi
- c) Akciğer Ca

Tanınız hangisidir?

- a) Reaktivasyon tüberkülozu
- b) Akciğer absesi
- c) Akciğer Ca



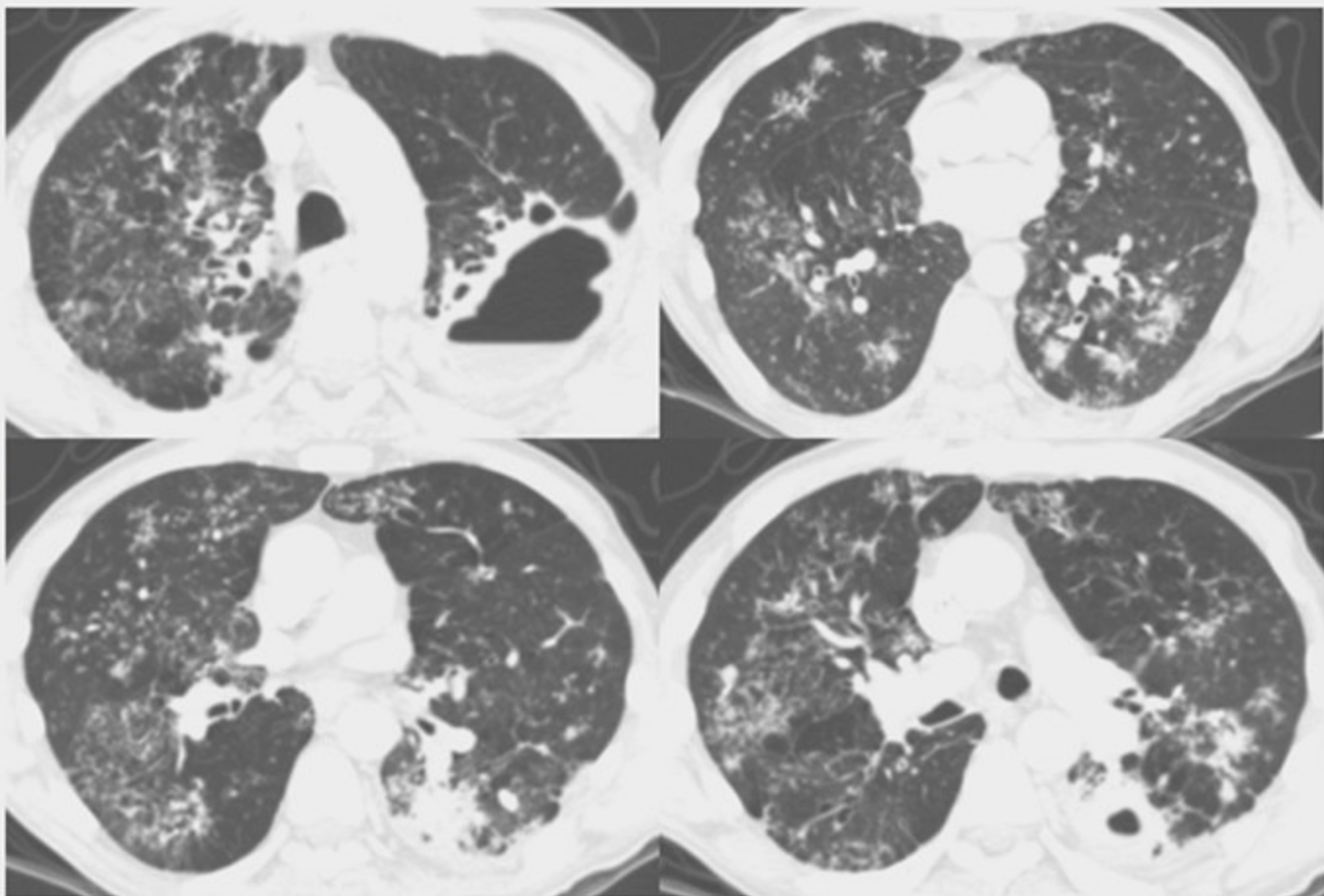

Tanınız hangisidir?

- a) Reaktivasyon tüberkülozu
- b) Akciğer absesi
- c) Akciğer Ca



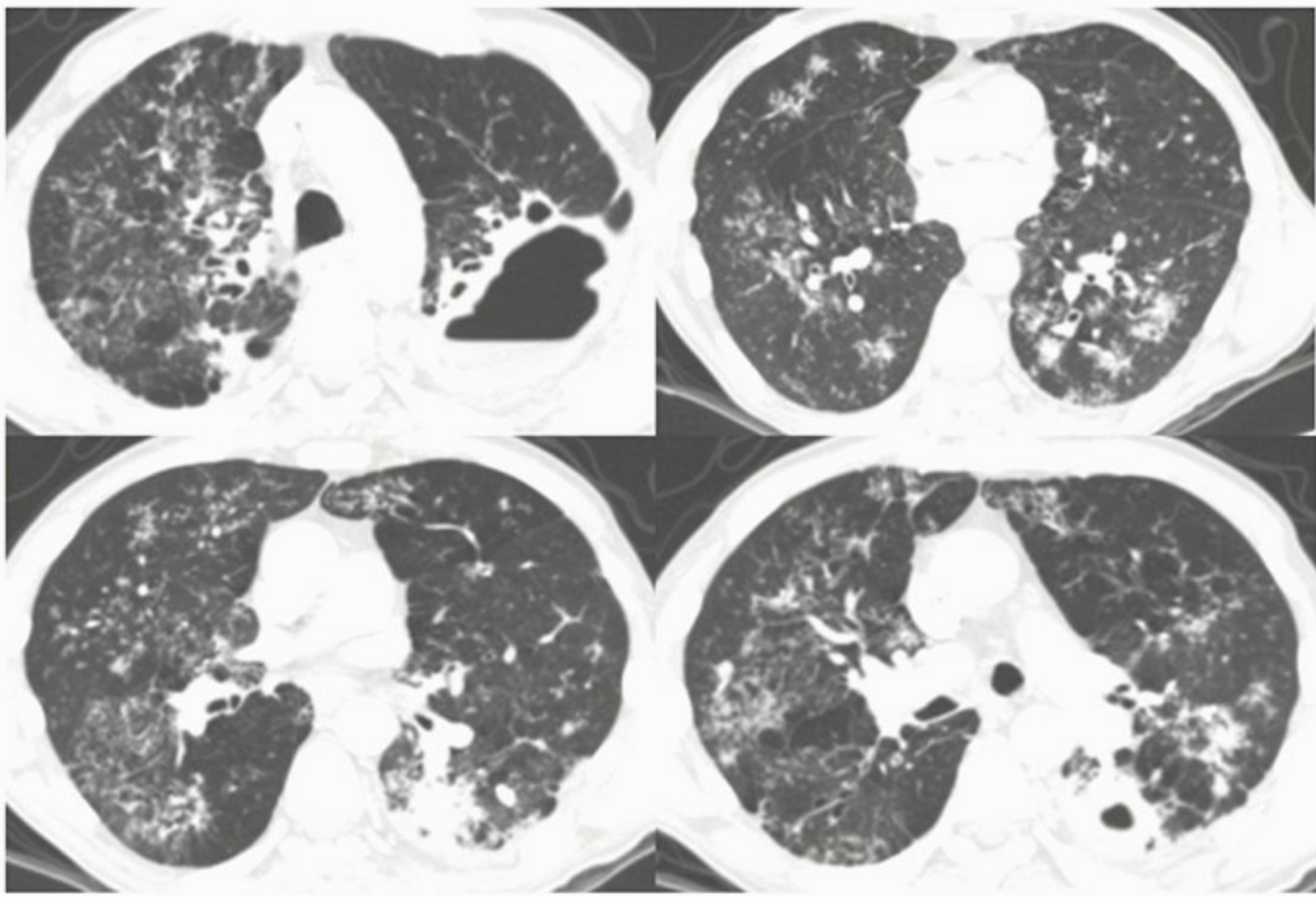

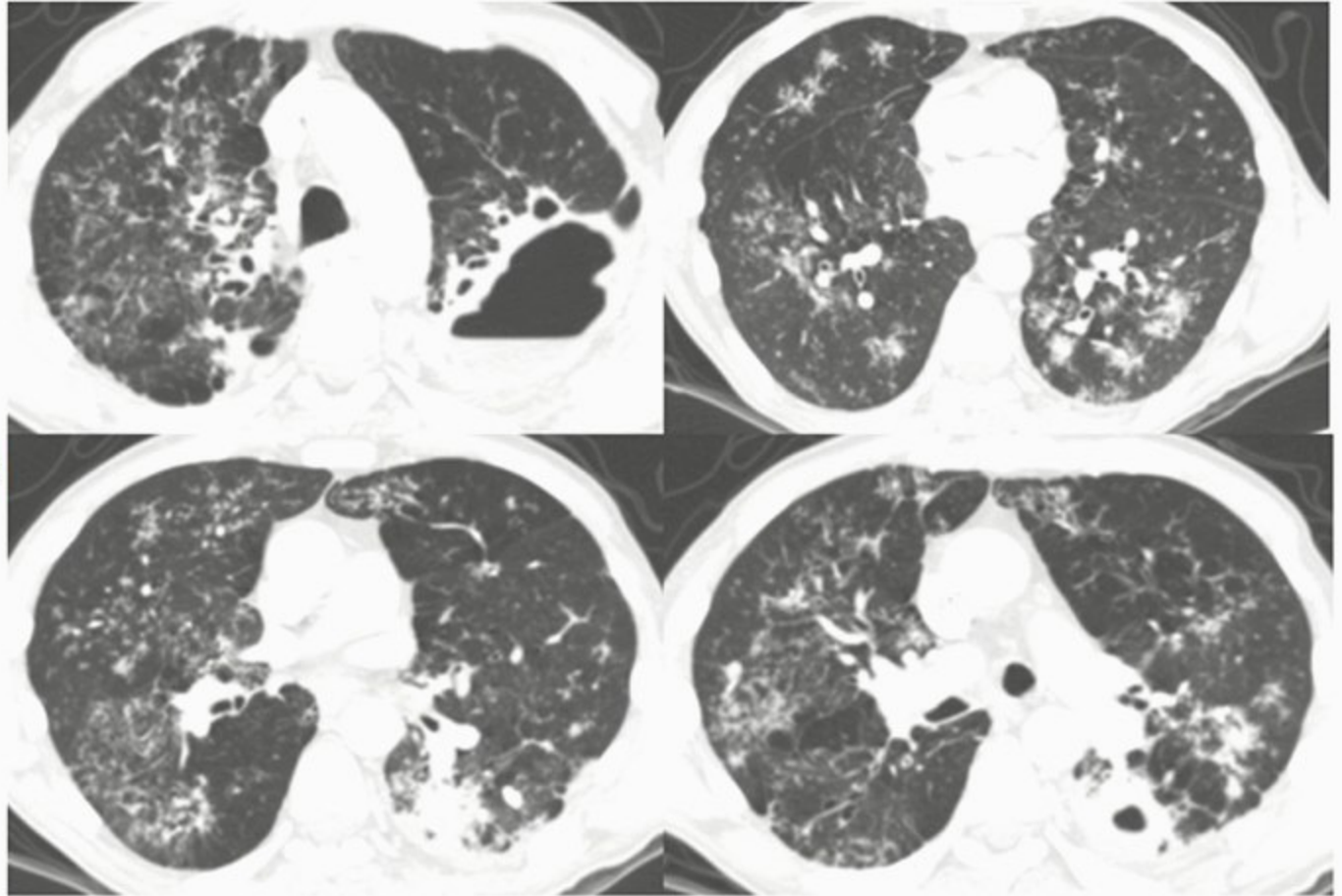

Tanınız hangisidir?

- a) Reaktivasyon tüberkülozu
- b) Akciğer absesi
- c) Akciğer Ca

Tanınız hangisidir?

- a) Reaktivasyon tüberkülozu
- b) Akciğer absesi
- c) Akciğer Ca



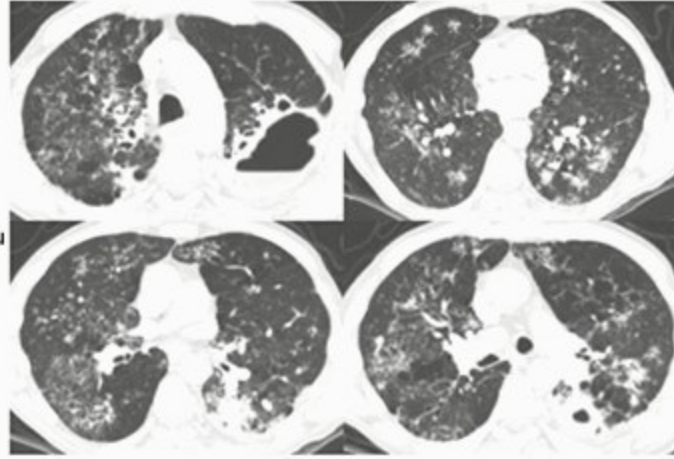

77%

12%

11%

A

B

C

Soru: 25

Tanınız hangisidir?

- a) Reaktivasyon tüberkülozu
- b) Akciğer absesi
- c) Akciğer Ca



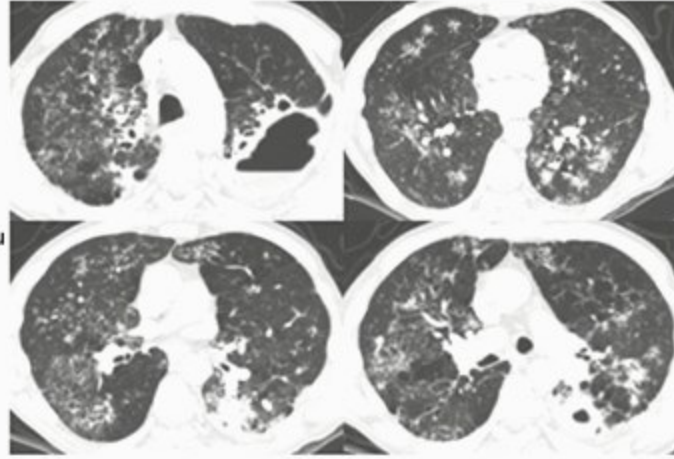

77%

12%

11%

A

B

C

Soru: 25

Tanınız hangisidir?

- a) Reaktivasyon tüberkülozu
- b) Akciğer absesi
- c) Akciğer Ca





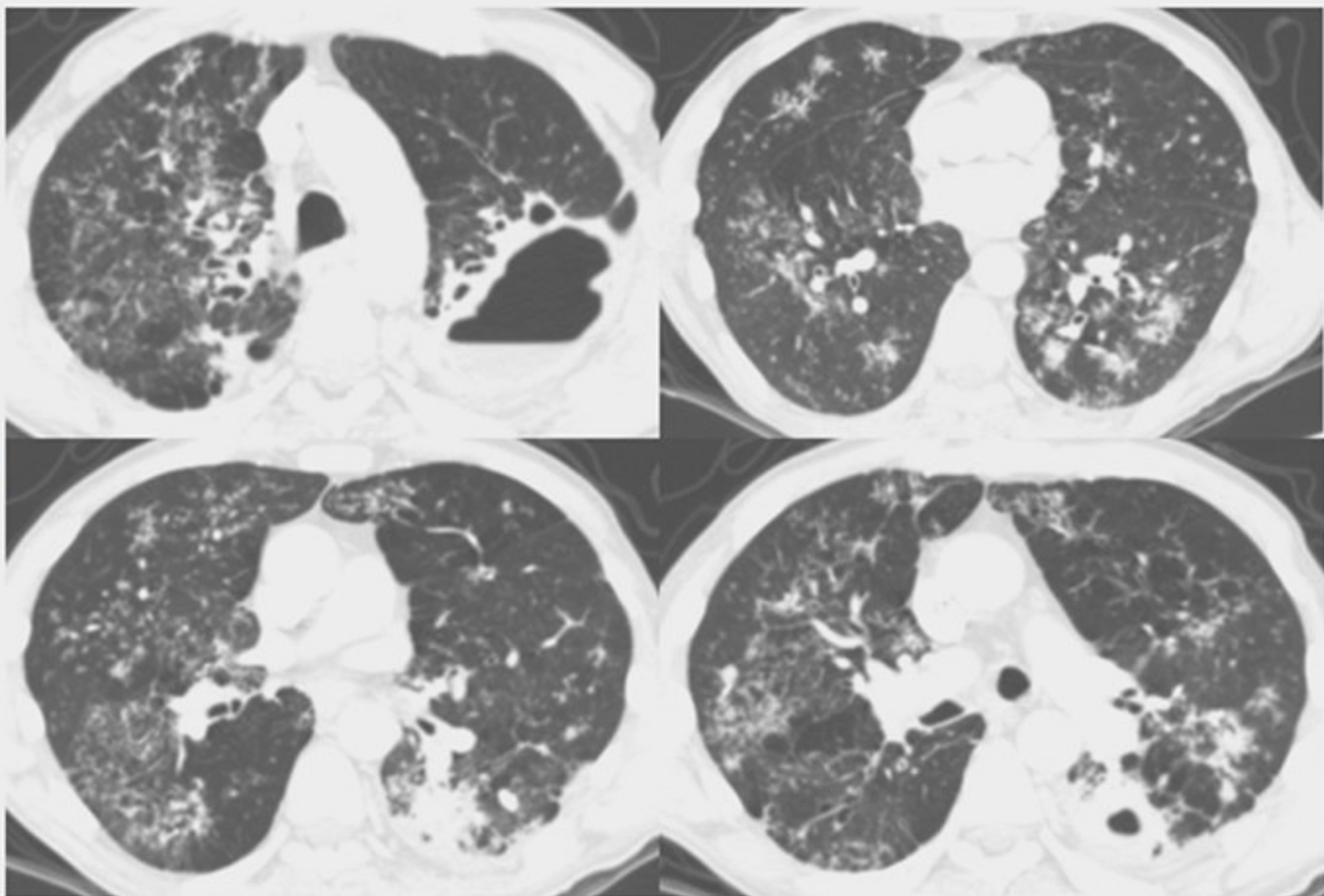

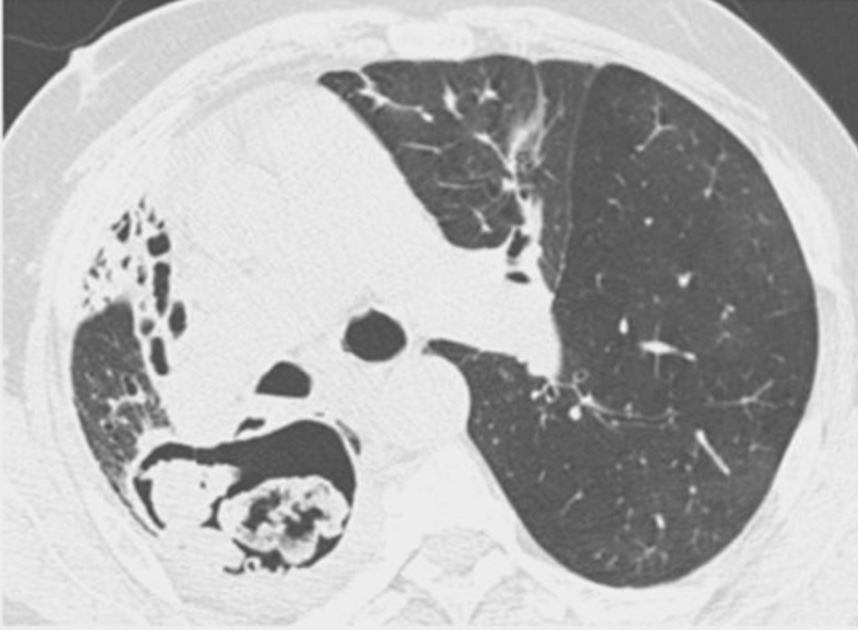

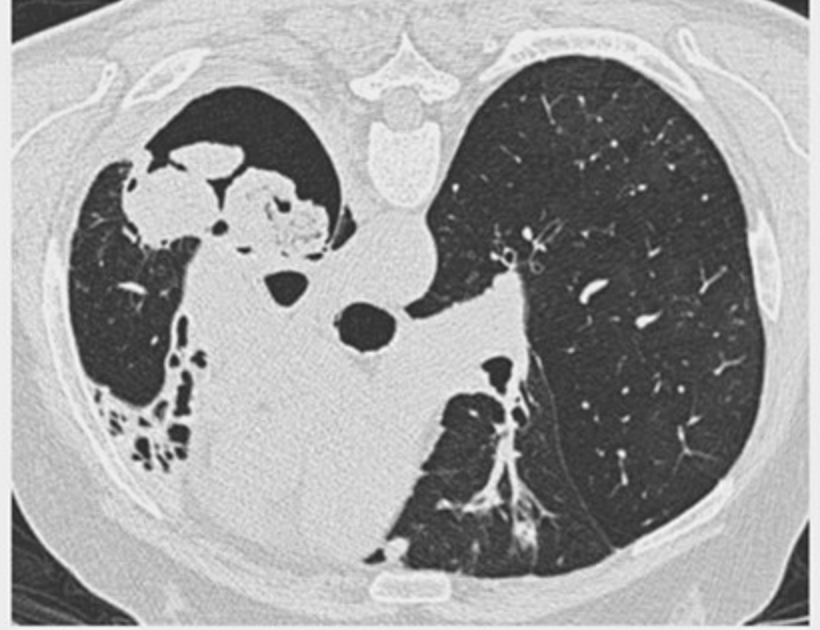

Öncelikli tanınız hangisidir?

- a) Aspergilloma (miçetoma)
- b) Yabancı cisim
- c) Nekrotizan pnömoni



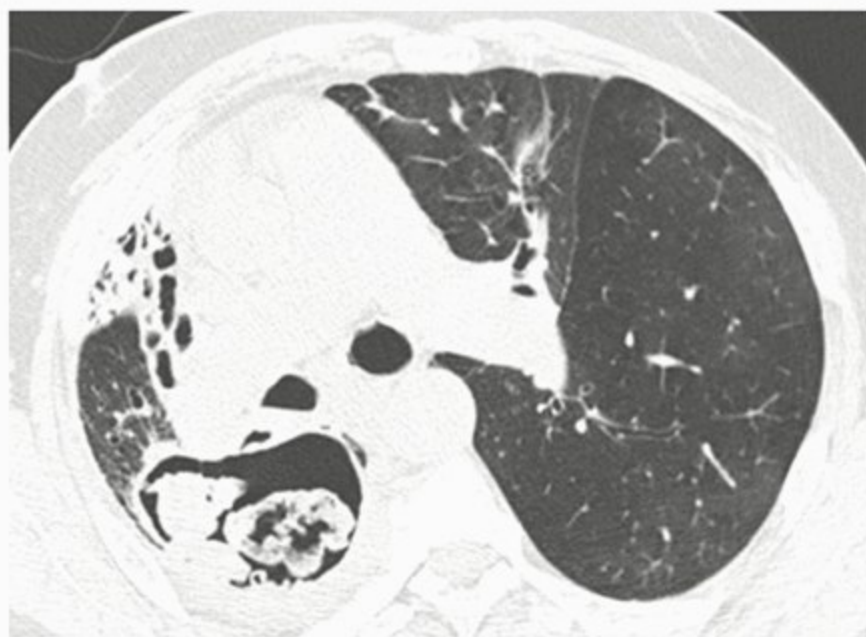

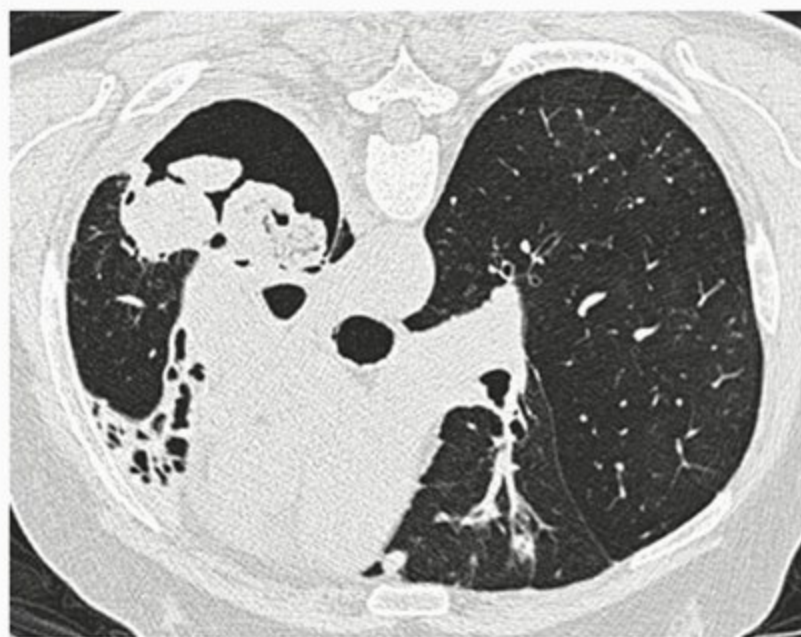

Öncelikli tanınız hangisidir?

- a) Aspergilloma (miçetoma)
- b) Yabancı cisim
- c) Nekrotizan pnömoni



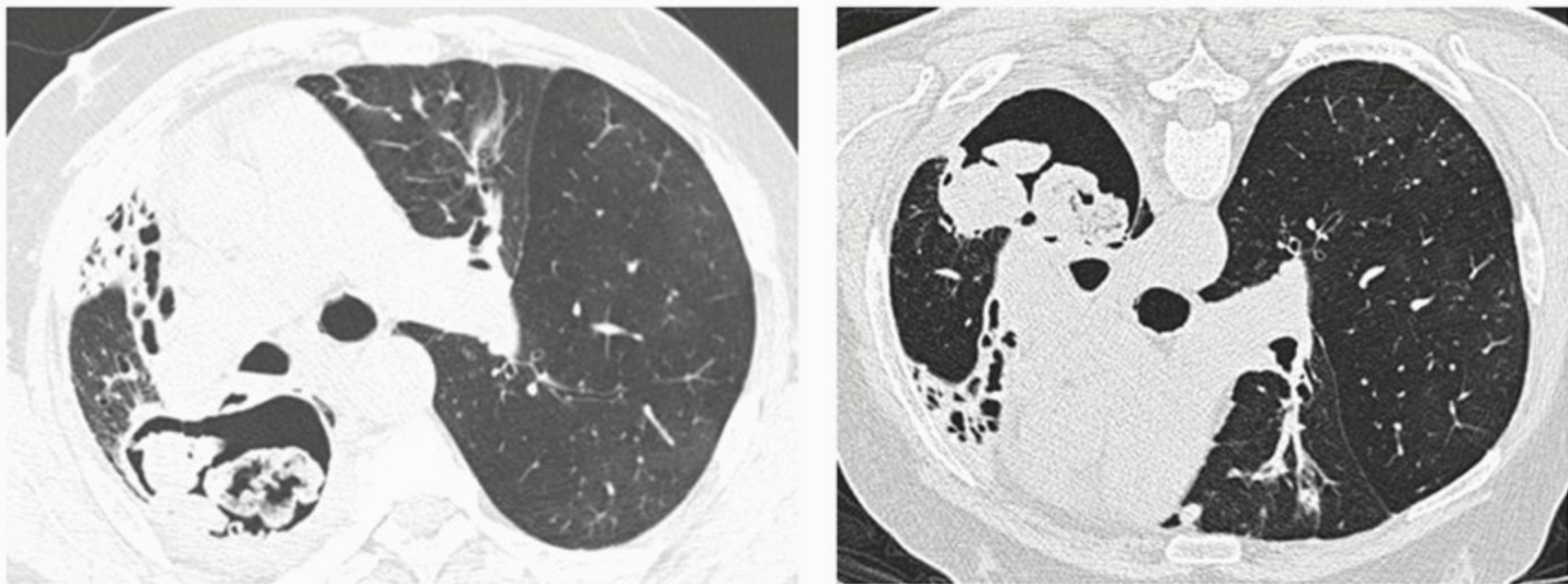

Öncelikli tanınız hangisidir?

- a) Aspergilloma (miçetoma)
- b) Yabancı cisim
- c) Nekrotizan pnömoni



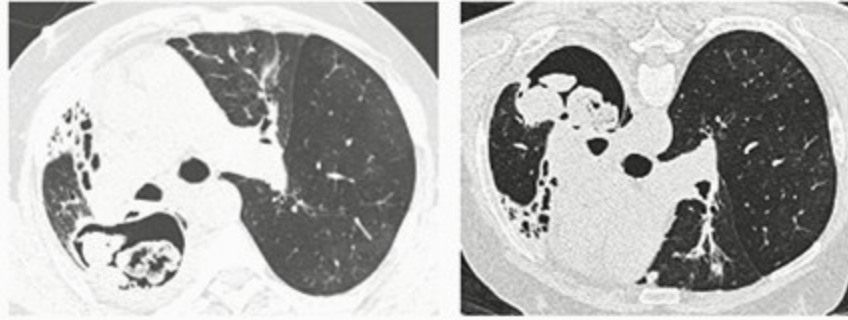

Öncelikli tanınız hangisidir?

- a) Aspergilloma (miçetoma)
- b) Yabancı cisim
- c) Nekrotizan pnömoni

95%

3%

3%

A

B

C

Soru: 26



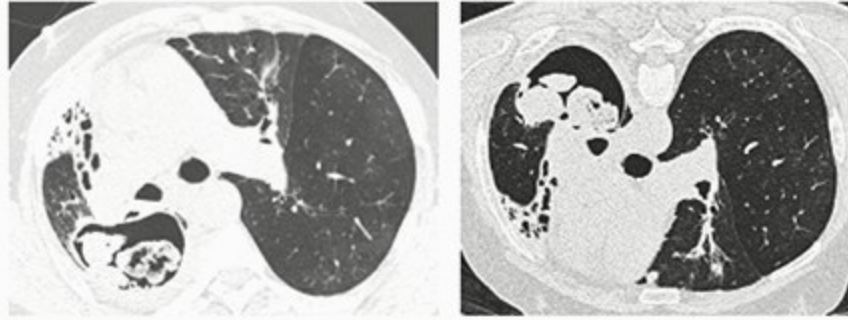

Öncelikli tanınız hangisidir?

- a) Aspergilloma (miçetoma)
- b) Yabancı cisim
- c) Nekrotizan pnömoni

95%

3%

3%

A

B

C

Soru: 26



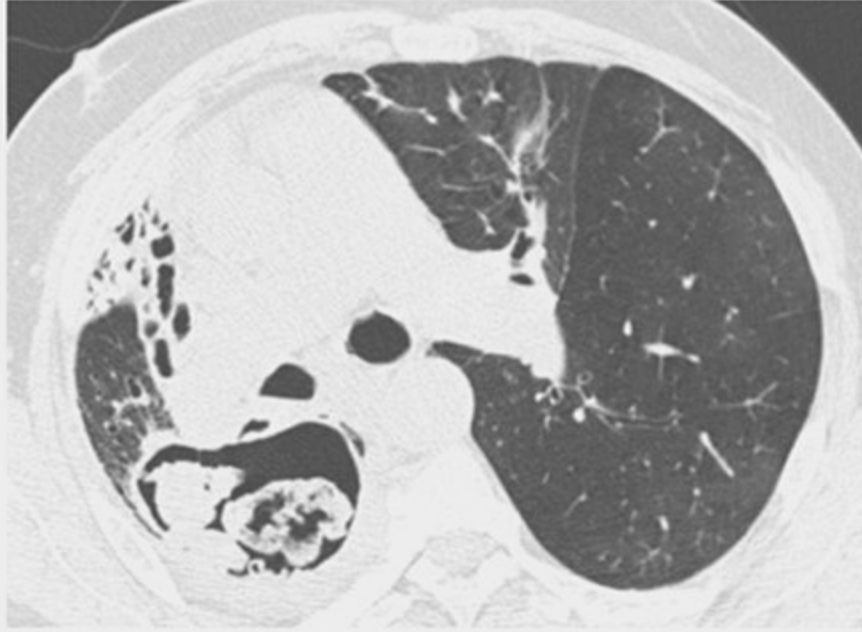

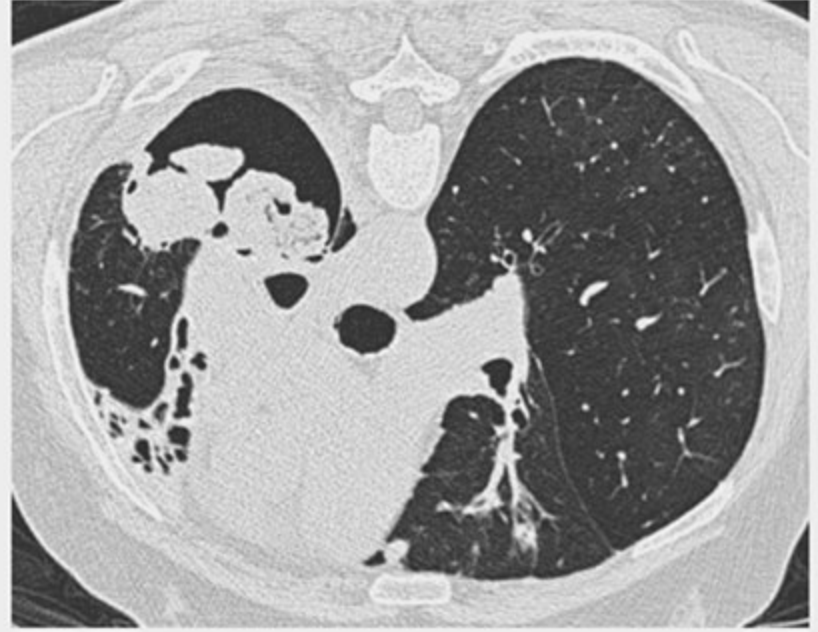

Öncelikli tanınız hangisidir?

- a) Aspergilloma (miçetoma)
- b) Yabancı cisim
- c) Nekrotizan pnömoni



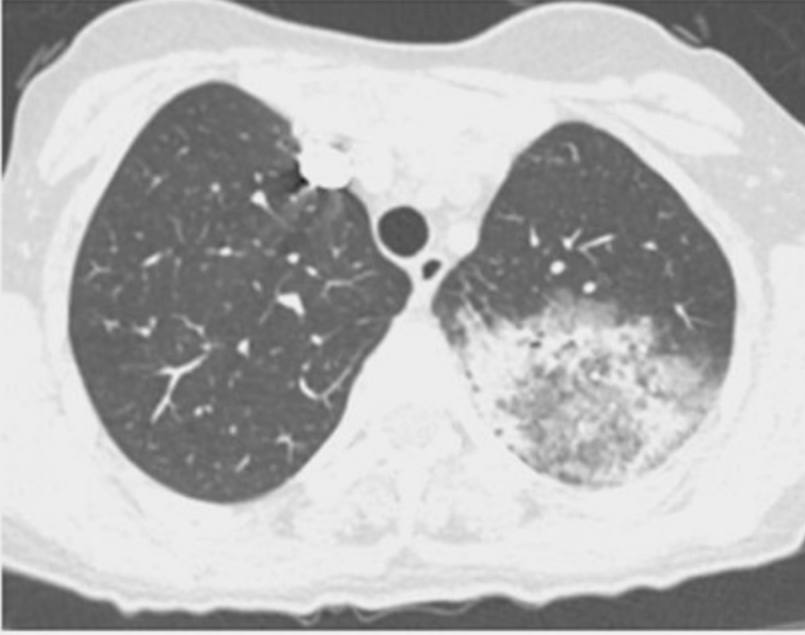

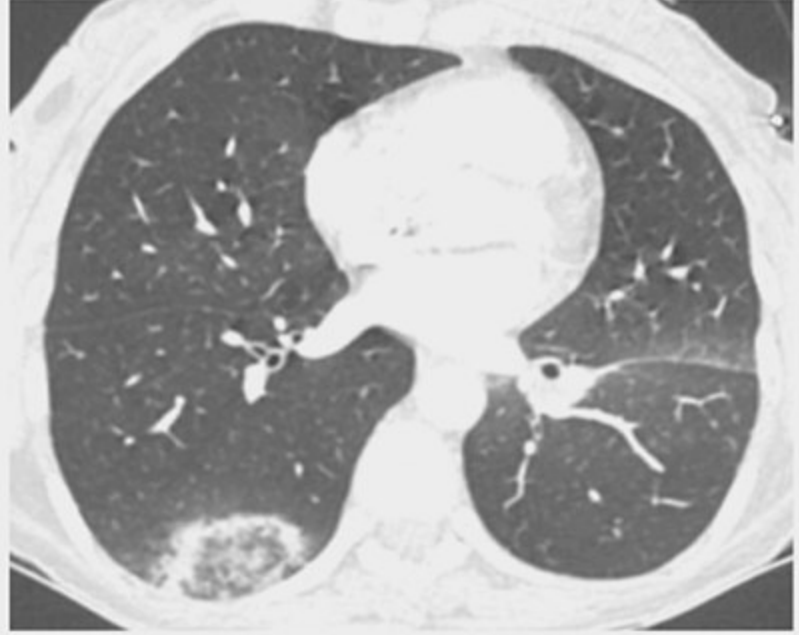

BT işareti hangisidir?

- a) Kaldırım taşı
- b) Halo
- c) Ters halo



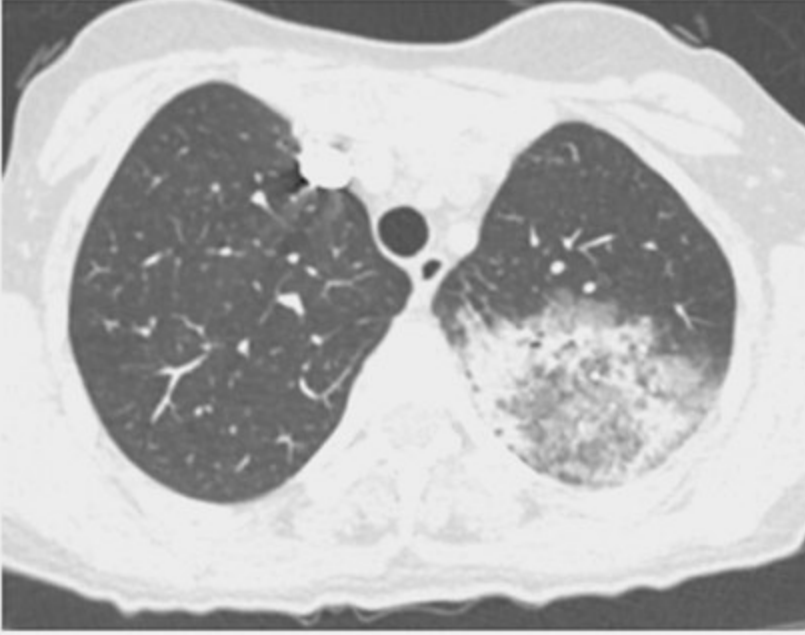

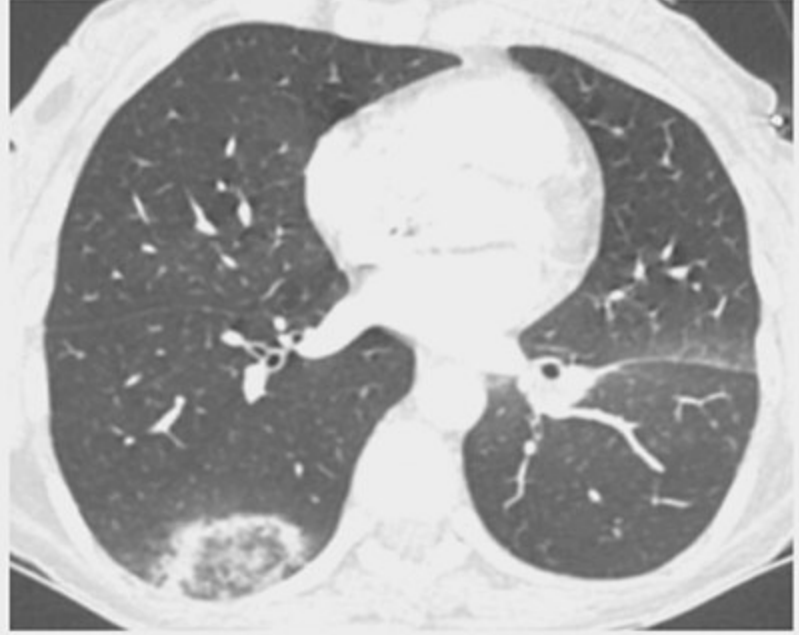

BT işareti hangisidir?

- a) Kaldırım taşı
- b) Halo
- c) Ters halo



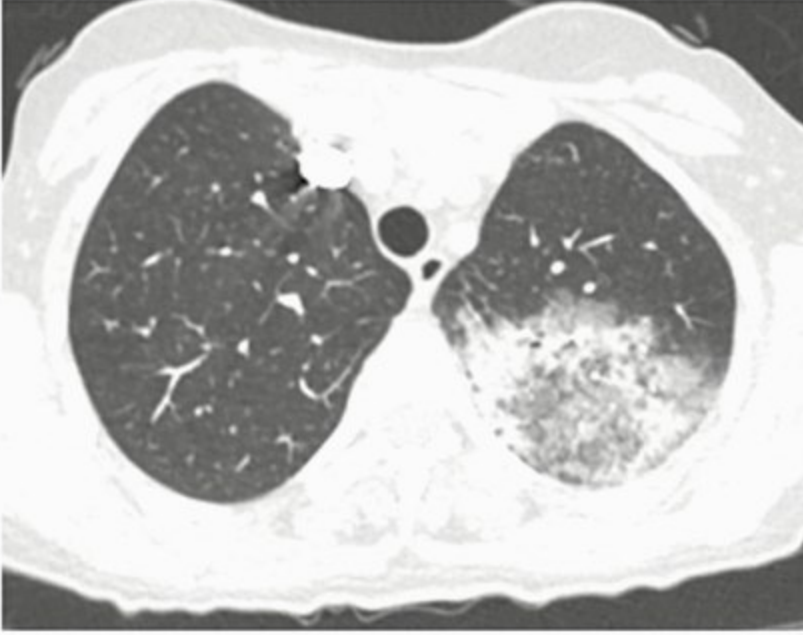

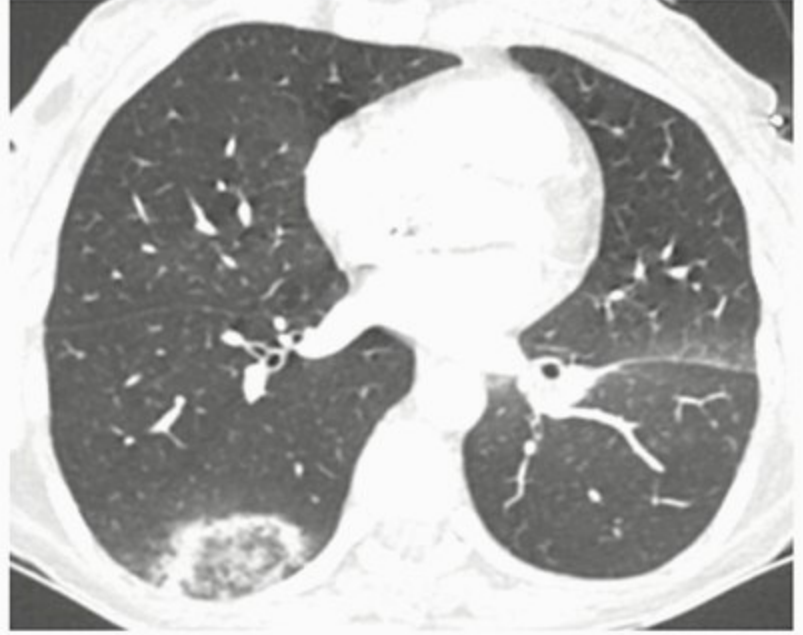

BT işareti hangisidir?

- a) Kaldırım taşı
- b) Halo
- c) Ters halo



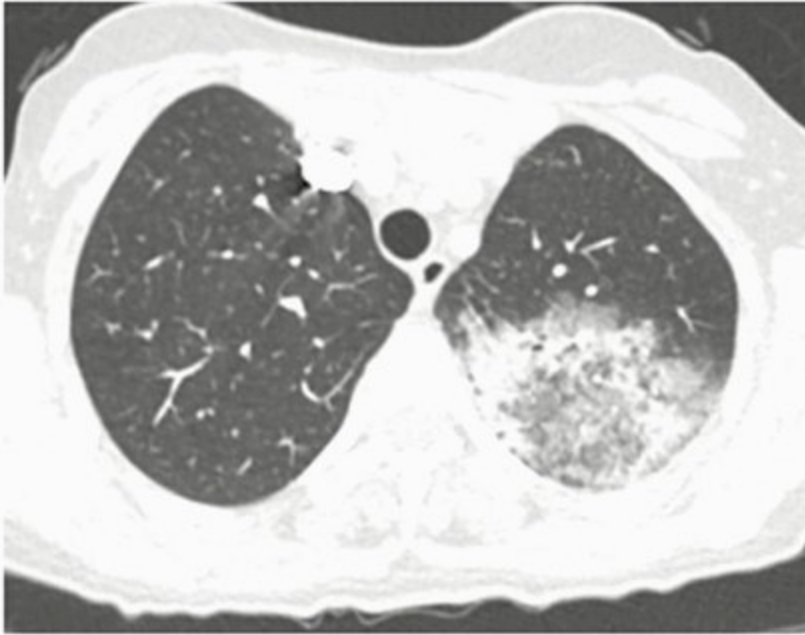

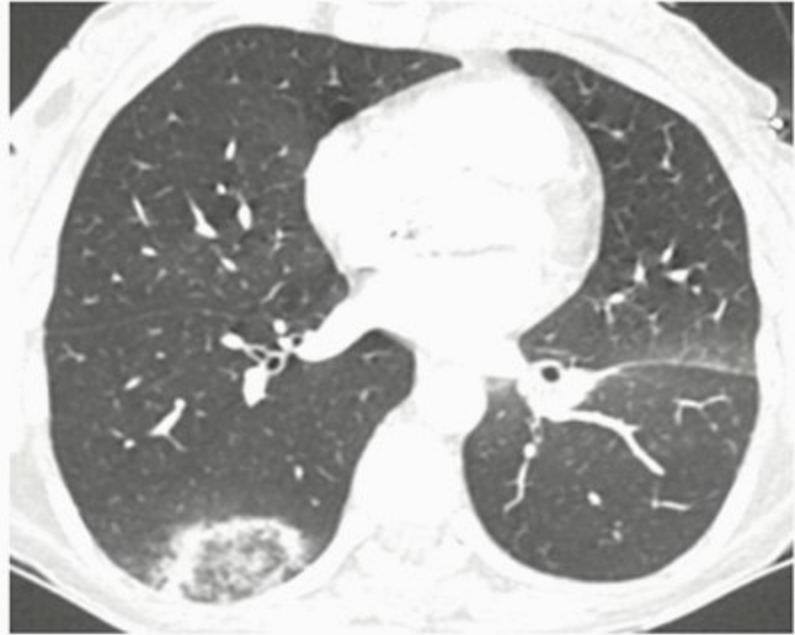

BT işareti hangisidir?

- a) Kaldırım taşı
- b) Halo
- c) Ters halo



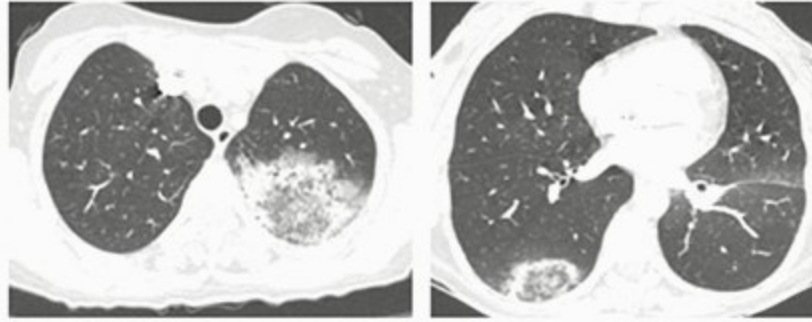

BT işareti hangisidir?

- a) Kaldırım taşı
- b) Halo
- c) Ters halo

6%

1%

93%

A

B

C

Soru: 27





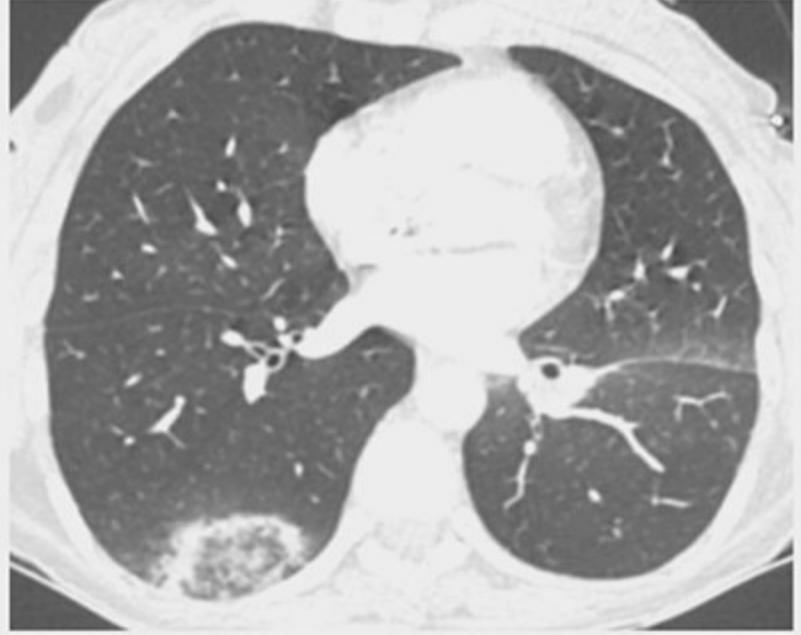

BT işareti hangisidir?

- a) Kaldırım taşı
- b) Halo
- c) Ters halo



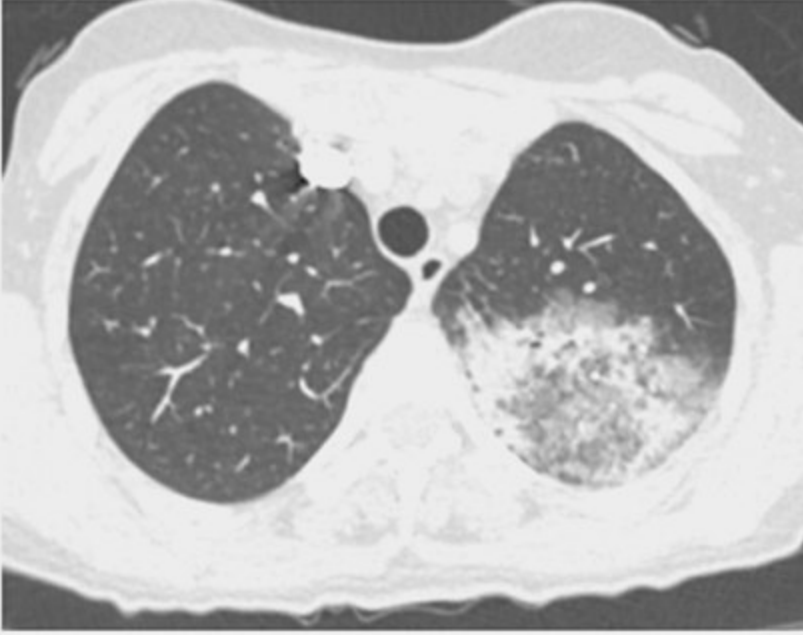

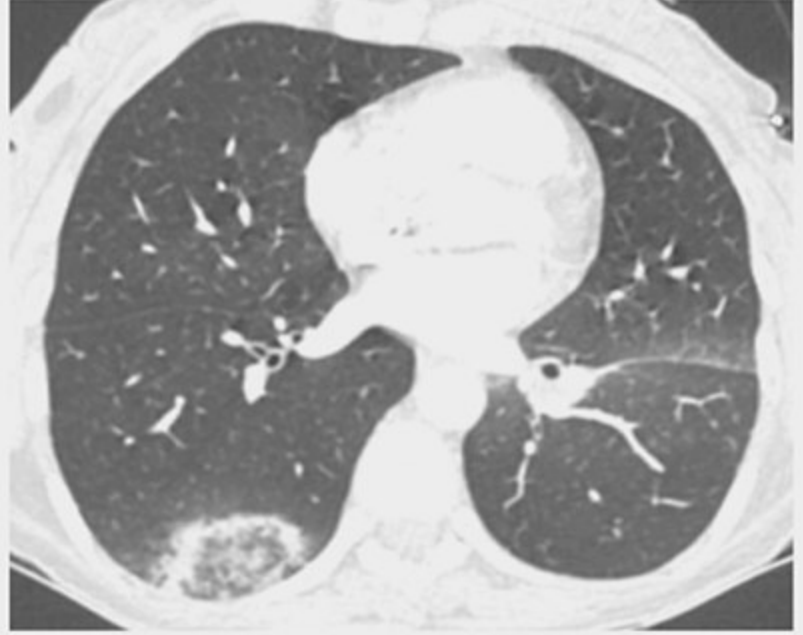

BT işareti hangisidir?

- a) Kaldırım taşı
- b) Halo
- ☒ c) Ters halo



Anjiyovaziv aspergillozis tanılı hastada
hangi BT işaretini görmekteyiz?

- a) Hava hilali
- b) Monod
- c) Ters halo

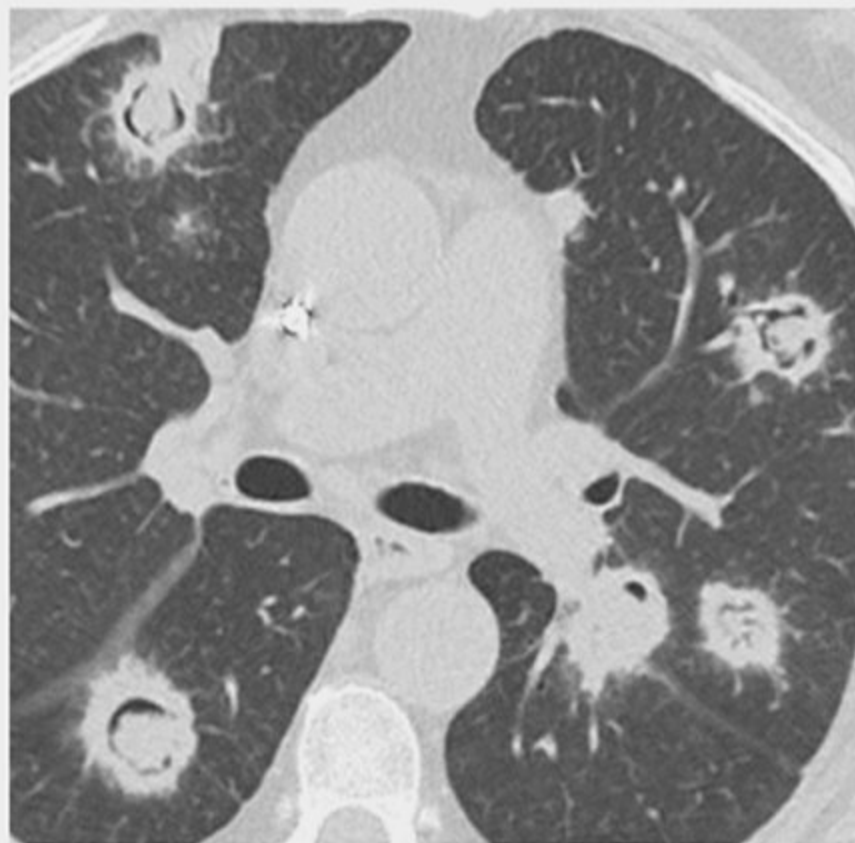



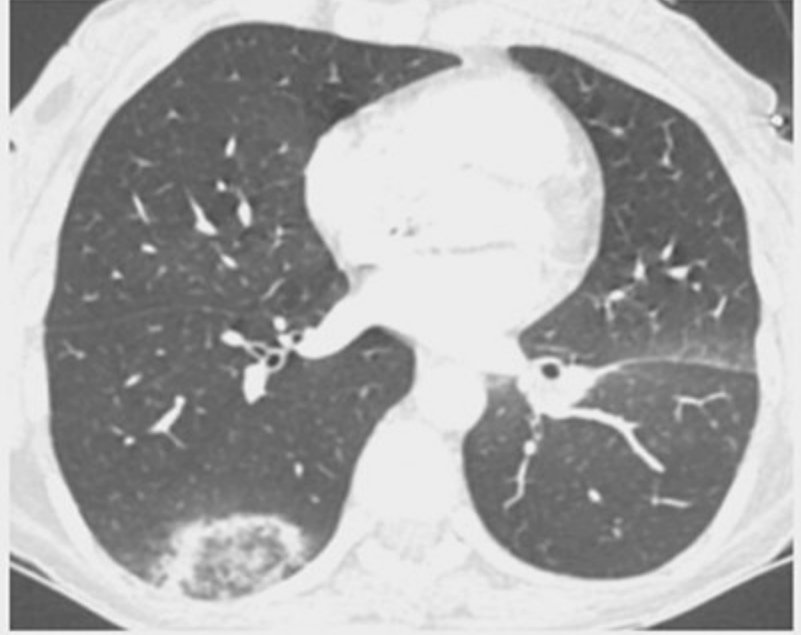

BT işareti hangisidir?

- a) Kaldırım taşı
- b) Halo
- ☒ c) Ters halo





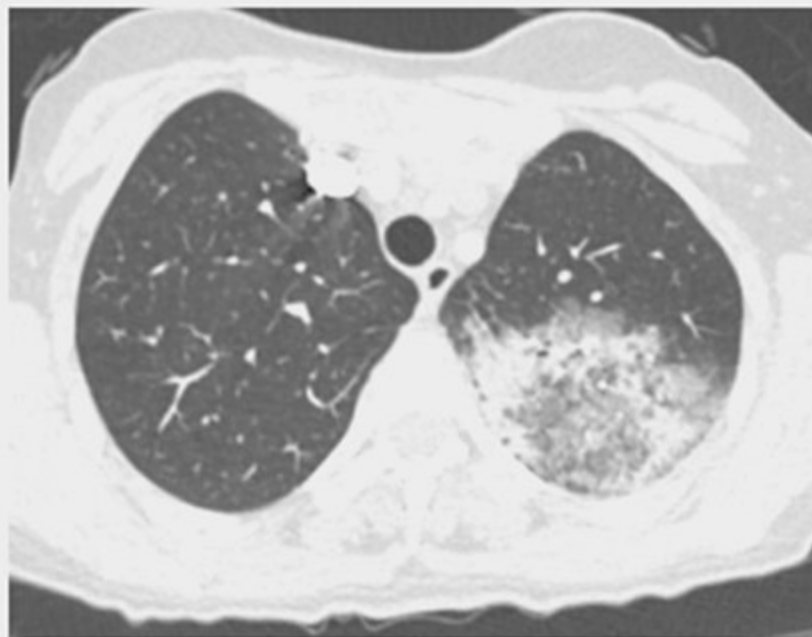

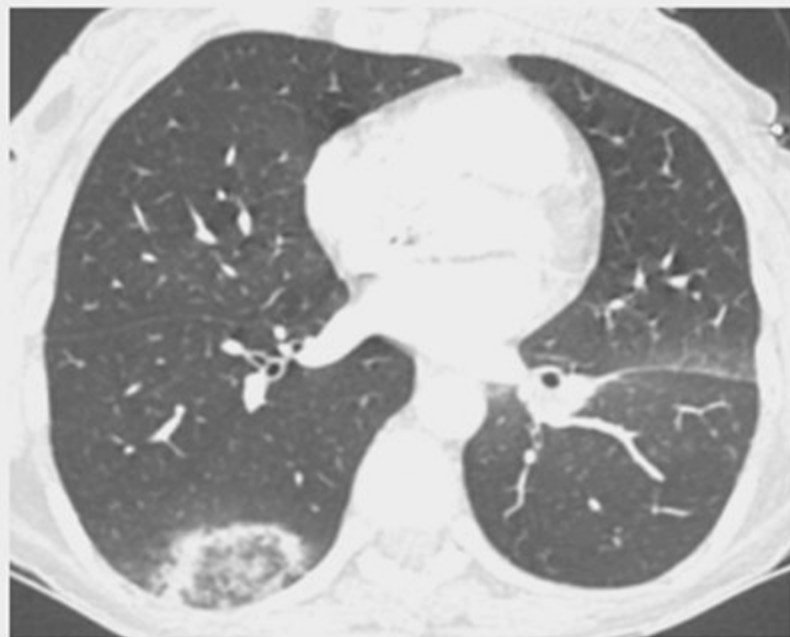

BT işareti hangisidir?

- a) Kaldırım taşı
- b) Halo
- ☒ c) Ters halo

Anjiyovaziv aspergillozis tanılı hastada
hangi BT işaretini görmekteyiz?

- a) Hava hilali
- b) Monod
- c) Ters halo



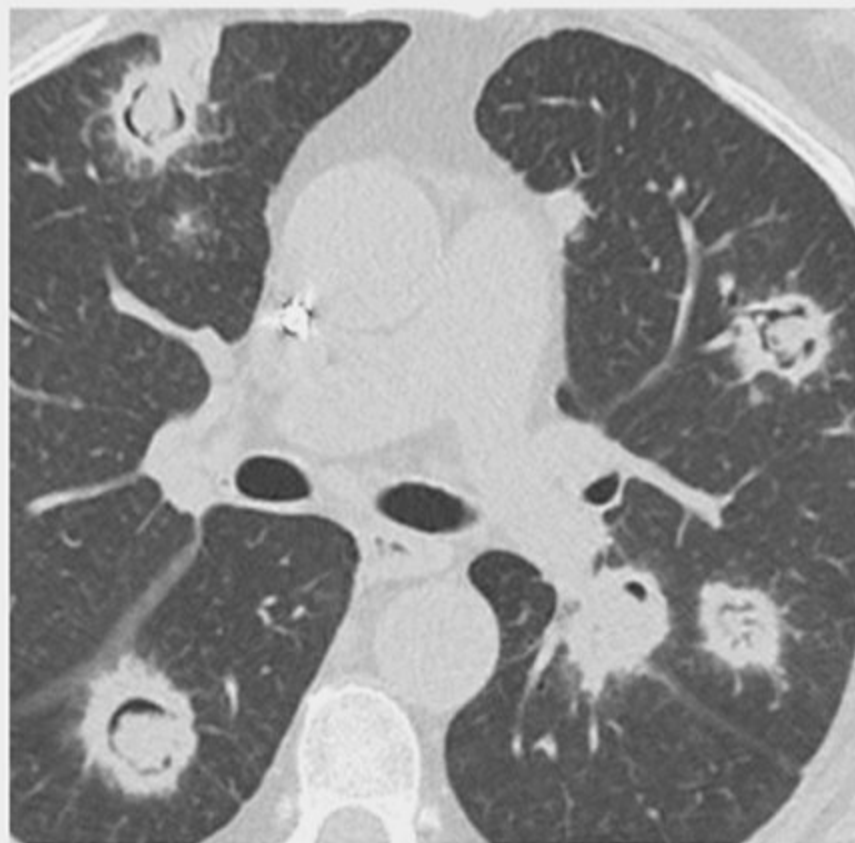

Anjiyovaziv aspergillozis tanılı hastada
hangi BT işaretini görmekteyiz?

- a) Hava hilali
- b) Monod
- c) Ters halo



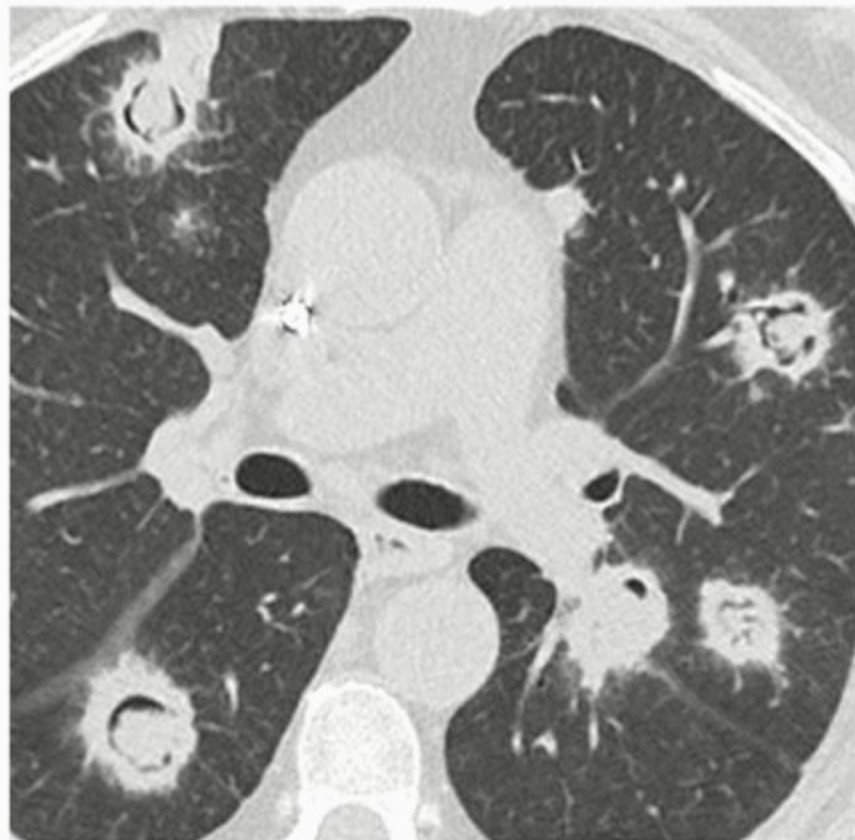

Anjiyovaziv aspergillozis tanılı hastada
hangi BT işaretini görmekteyiz?

- a) Hava hilali
- b) Monod
- c) Ters halo



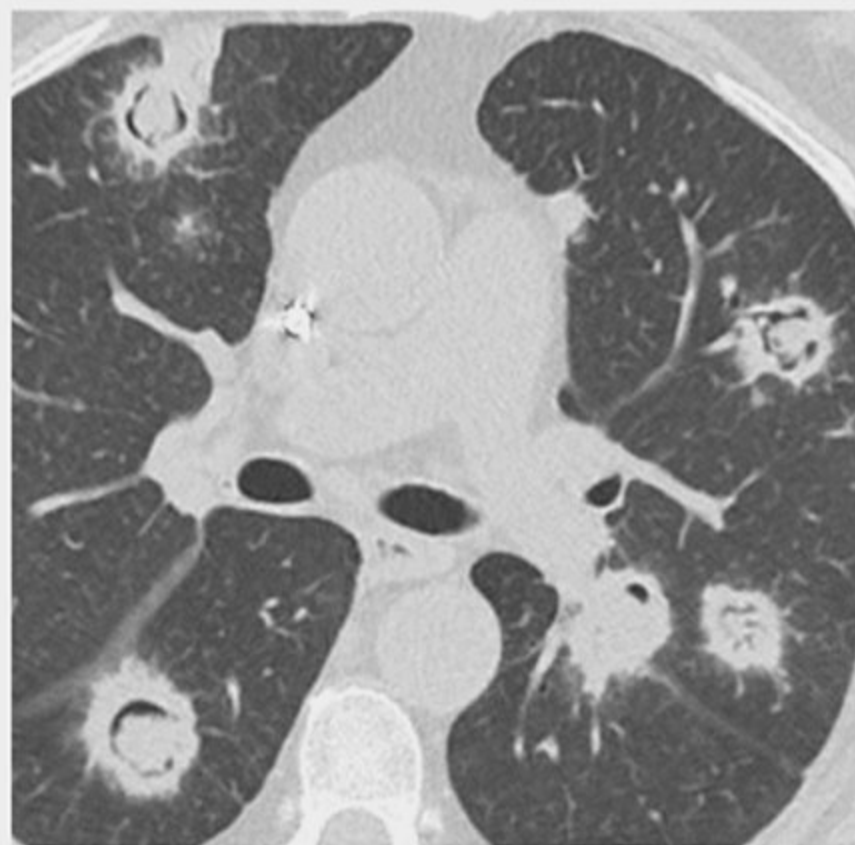

Akciğer grafisindeki patolojik bulgu saklı bölgelerden hangisindedir?

- a) Retrokardiak alan
- b) Diyafram arkası
- c) Akciğer apeksi



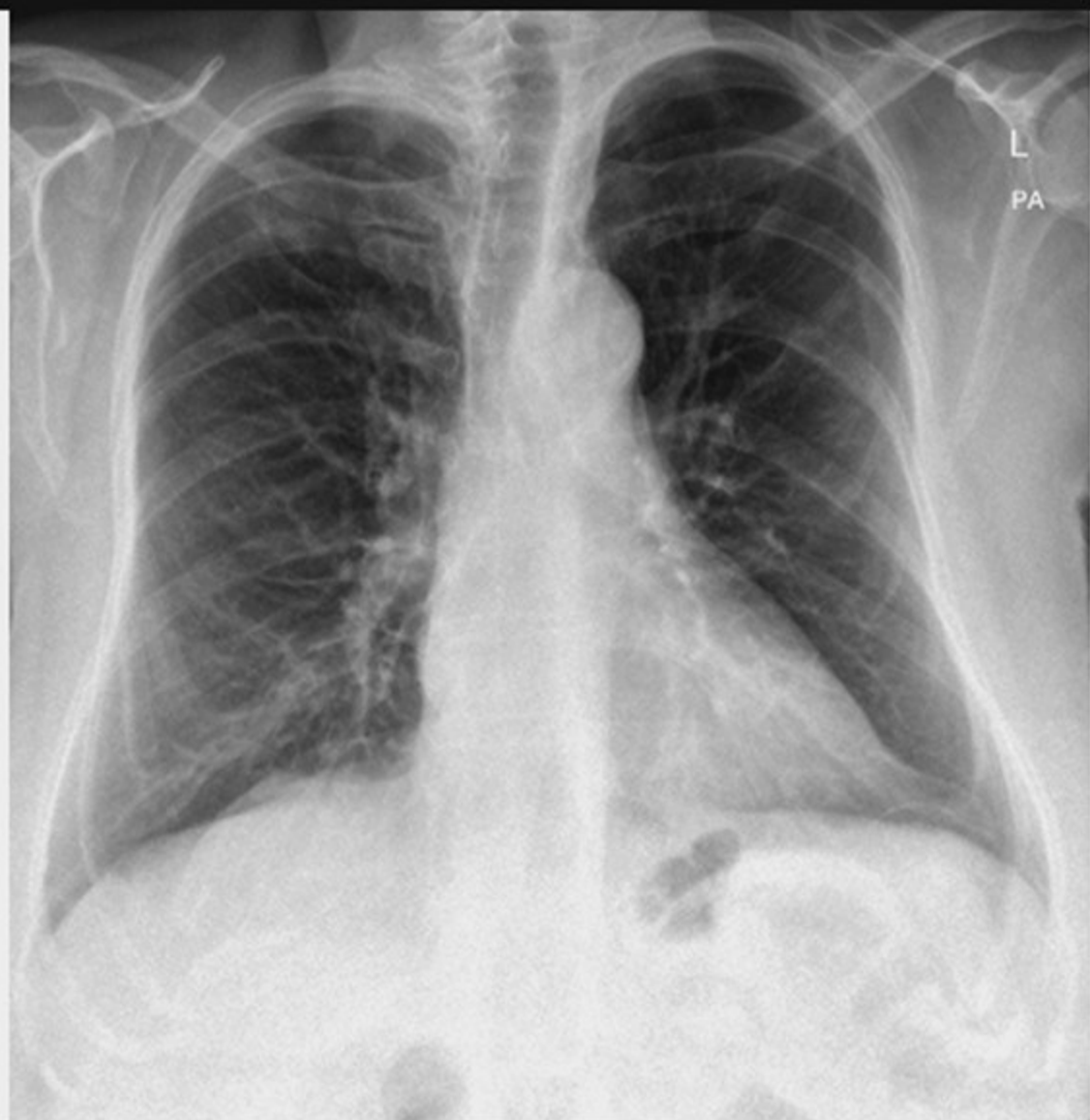

Akciğer grafisindeki patolojik bulgu saklı bölgelerden hangisindedir?

- a) Retrokardiak alan
- b) Diyafram arkası
- c) Akciğer apeksi



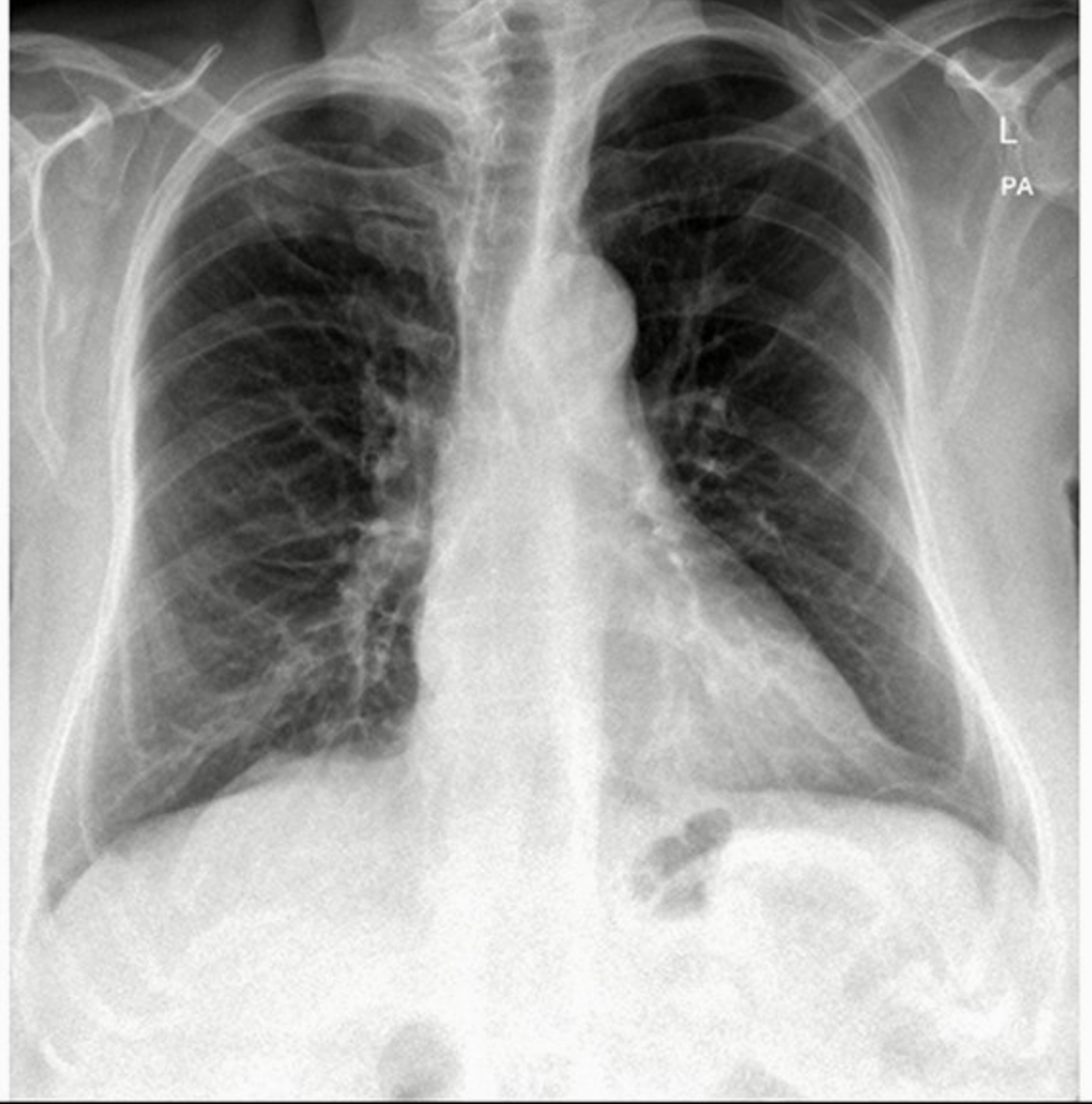

Akciğer grafisindeki patolojik bulgu saklı bölgelerden hangisindedir?

- a) Retrokardiak alan
- b) Diyafram arkası
- c) Akciğer apeksi



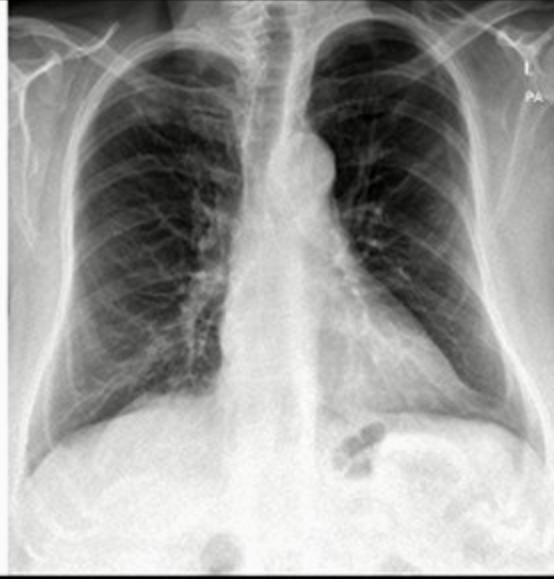

29%

A

27%

B

44%

C

Soru: 29

Akciğer grafisindeki patolojik bulgu saklı bölgelerden hangisindedir?

- a) Retrokardiak alan
- b) Diyafram arkası
- c) Akciğer apeksi



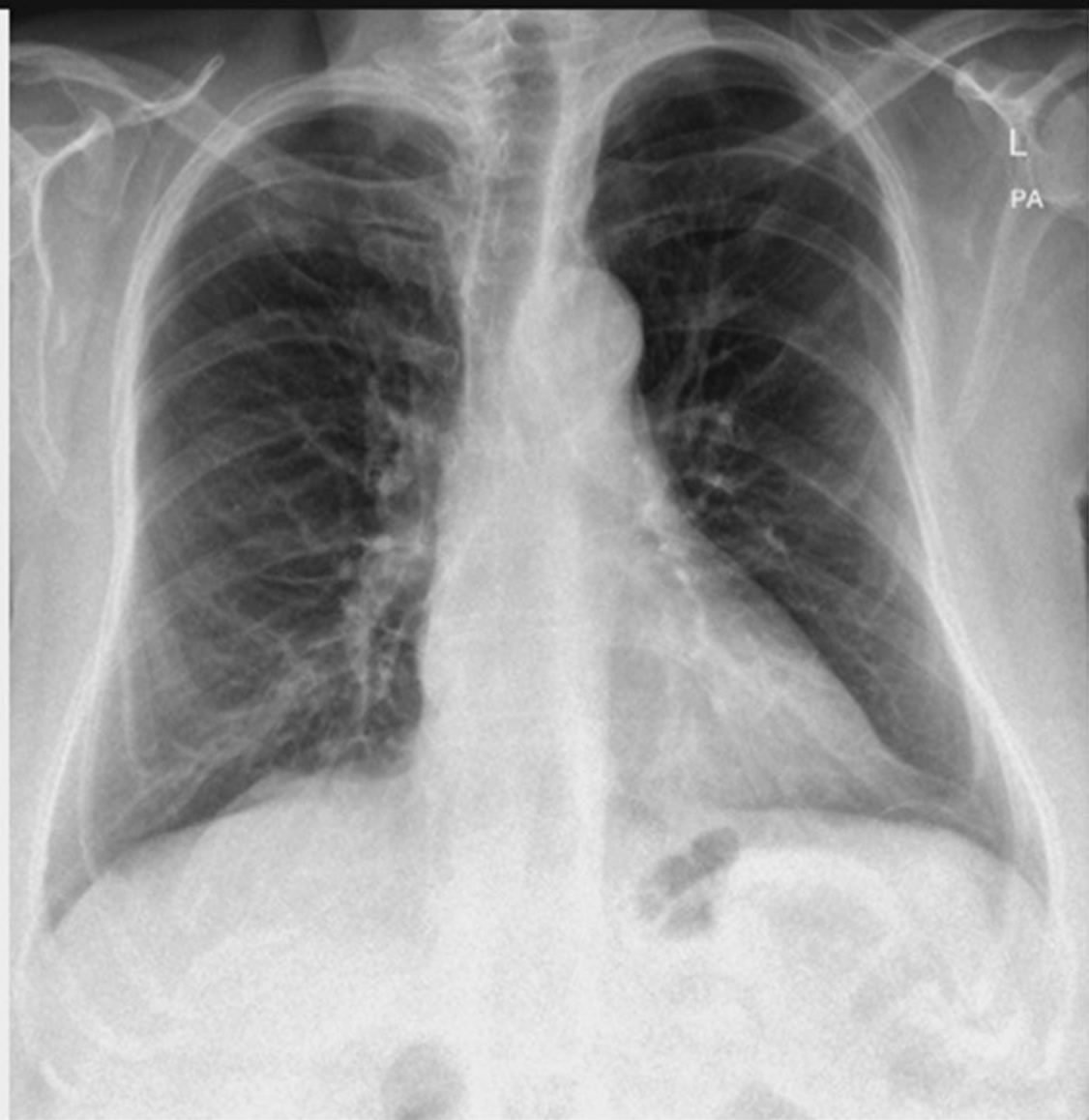

Akciğer grafisindeki patolojik bulgu saklı bölgelerden hangisindedir?

- a) Retrokardiak alan
- b) Diyafram arkası
- c) Akciğer apeksi



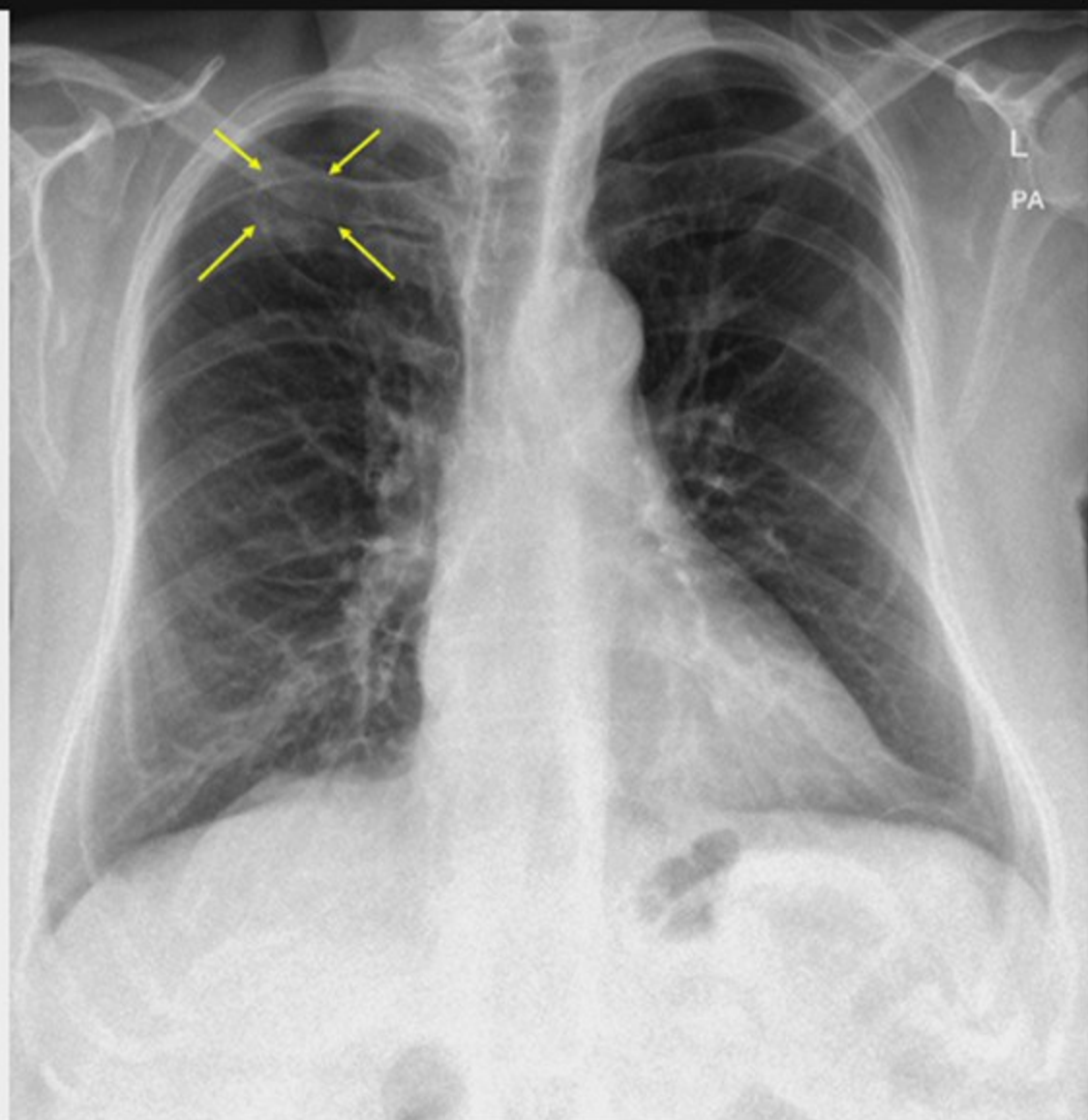

Akciğer grafisindeki patolojik bulgu saklı bölgelerden hangisindedir?

- a) Retrokardiak alan
- b) Diyafram arkası
- c) Akciğer apeksi



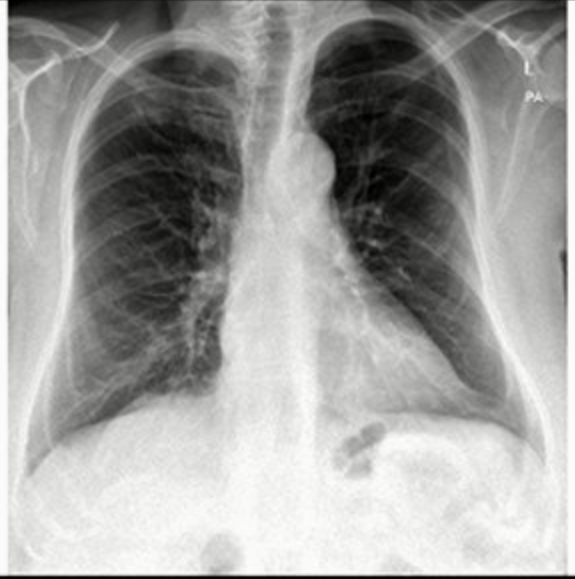

29%

27%

44%

A

B

C

Soru: 29

Akciğer grafisindeki patolojik bulgu saklı bölgelerden hangisindedir?

- a) Retrokardiak alan
- b) Diyafram arkası
- c) Akciğer apeksi





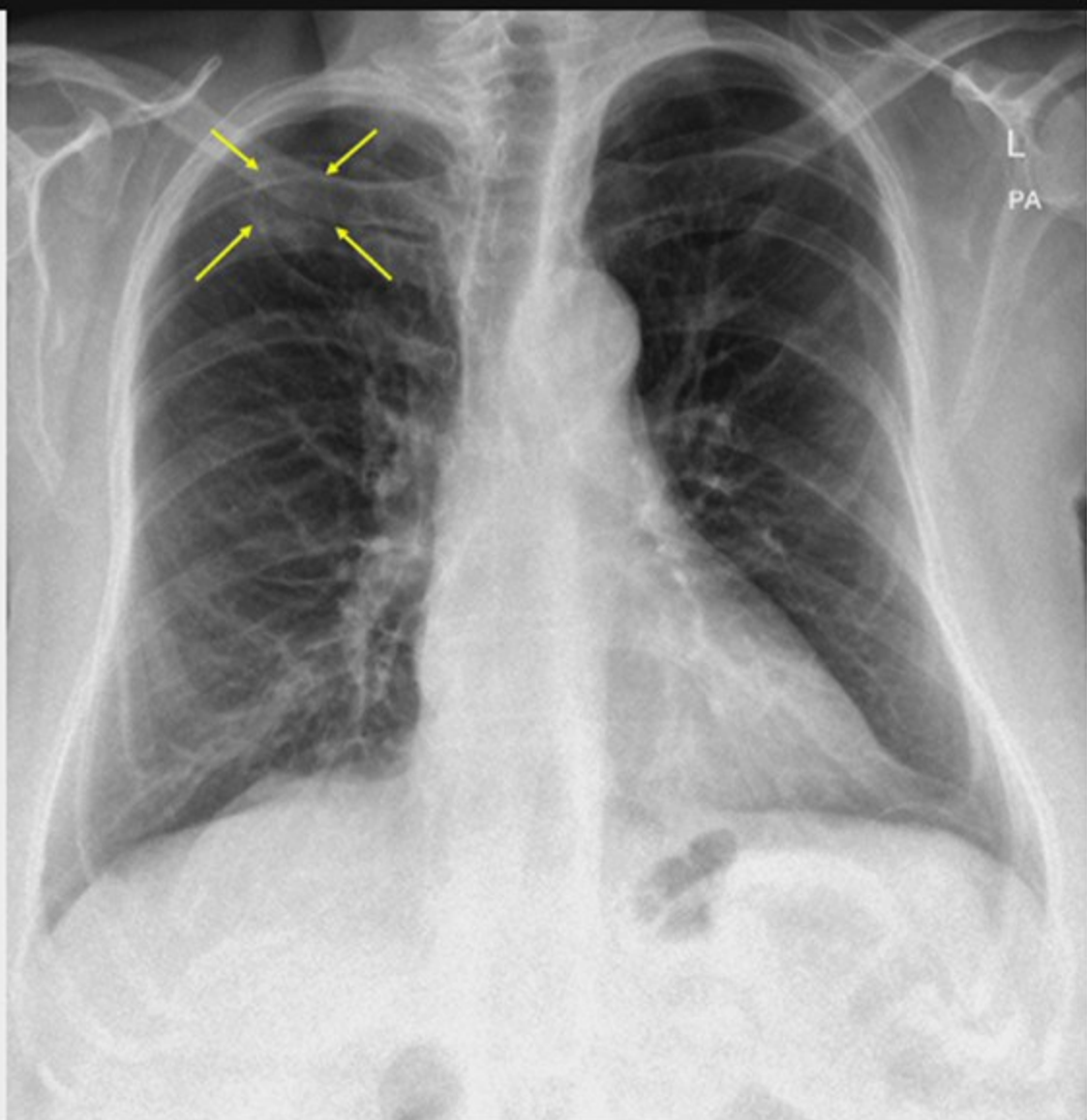

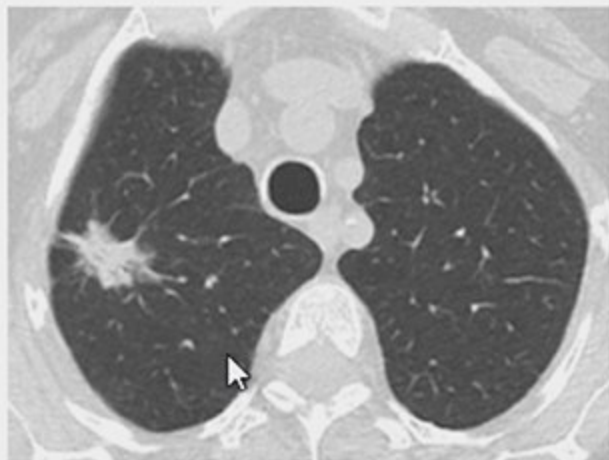

Akciğer grafisindeki patolojik bulgu saklı bölgelerden hangisindedir?

- a) Retrokardiak alan
- b) Diyafram arkası
- c) Akciğer apeksi



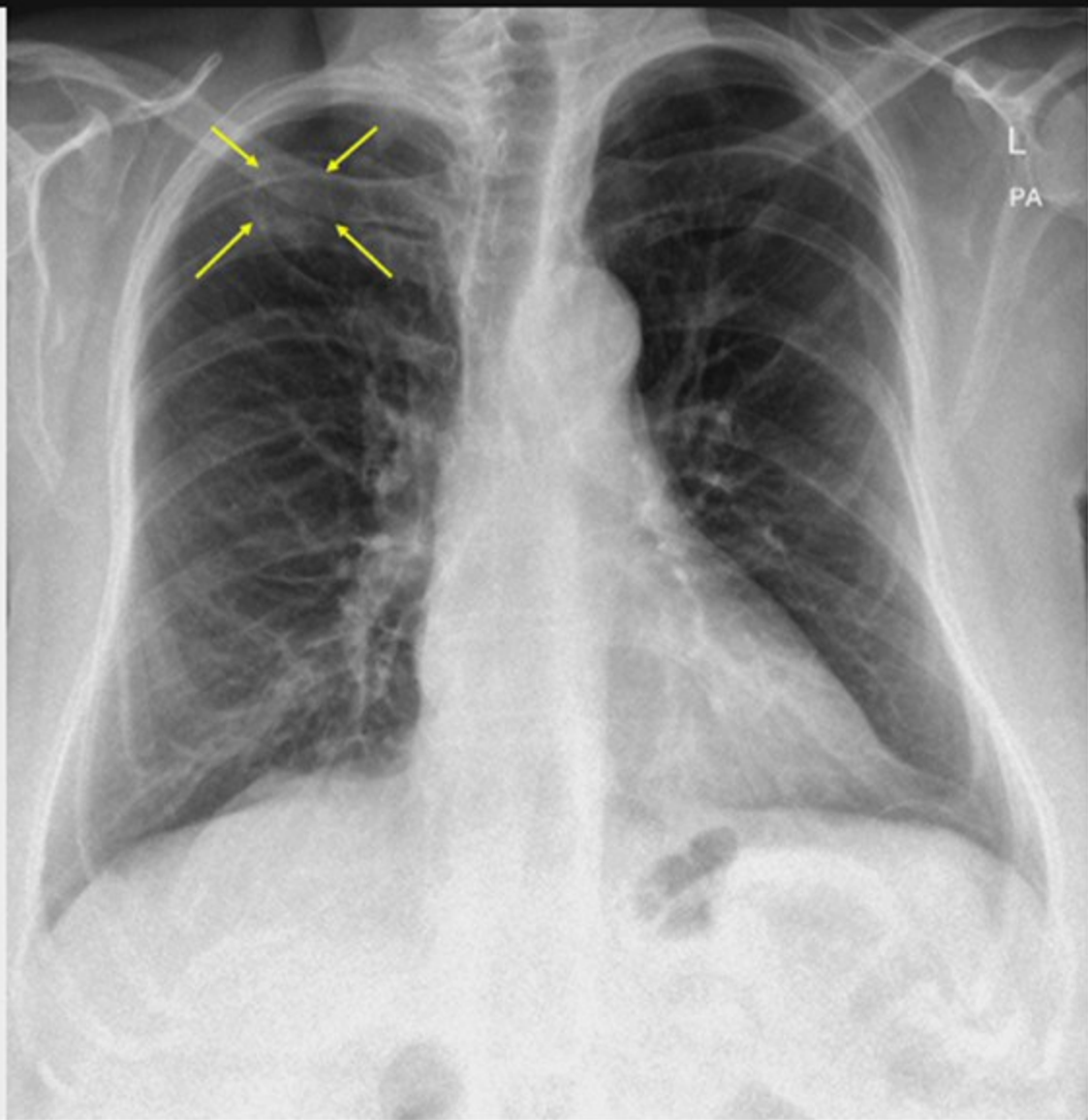

Akciğer grafisindeki patolojik bulgu saklı bölgelerden hangisindedir?

- a) Retrokardiak alan
- b) Diyafram arkası
- c) Akciğer apeksi



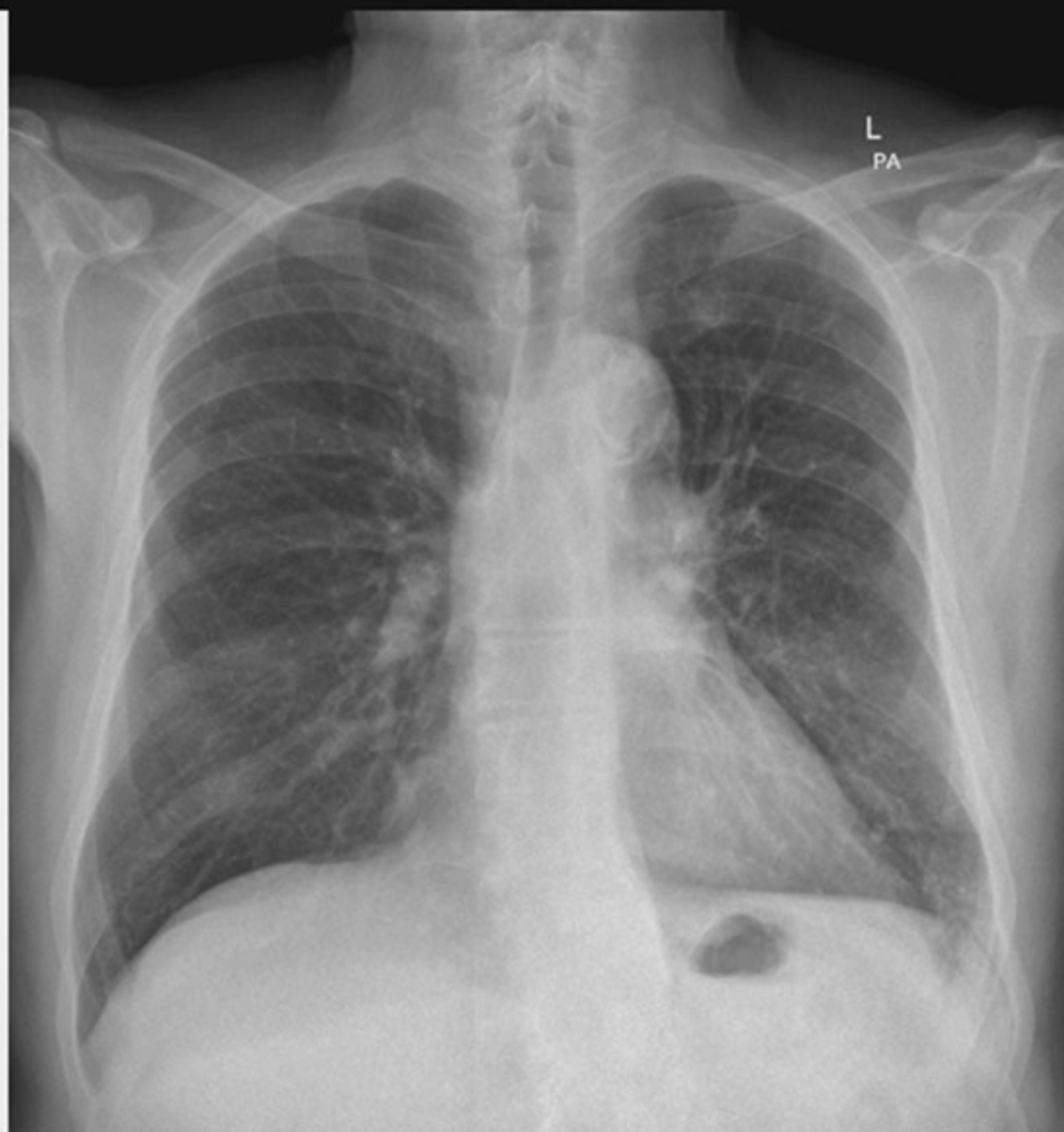

Akciğer grafisindeki patolojik bulgu saklı bölgelerden hangisindedir?

- a) Retrokardiak alan
- b) Diyafram arkası
- c) Akciğer apeksi



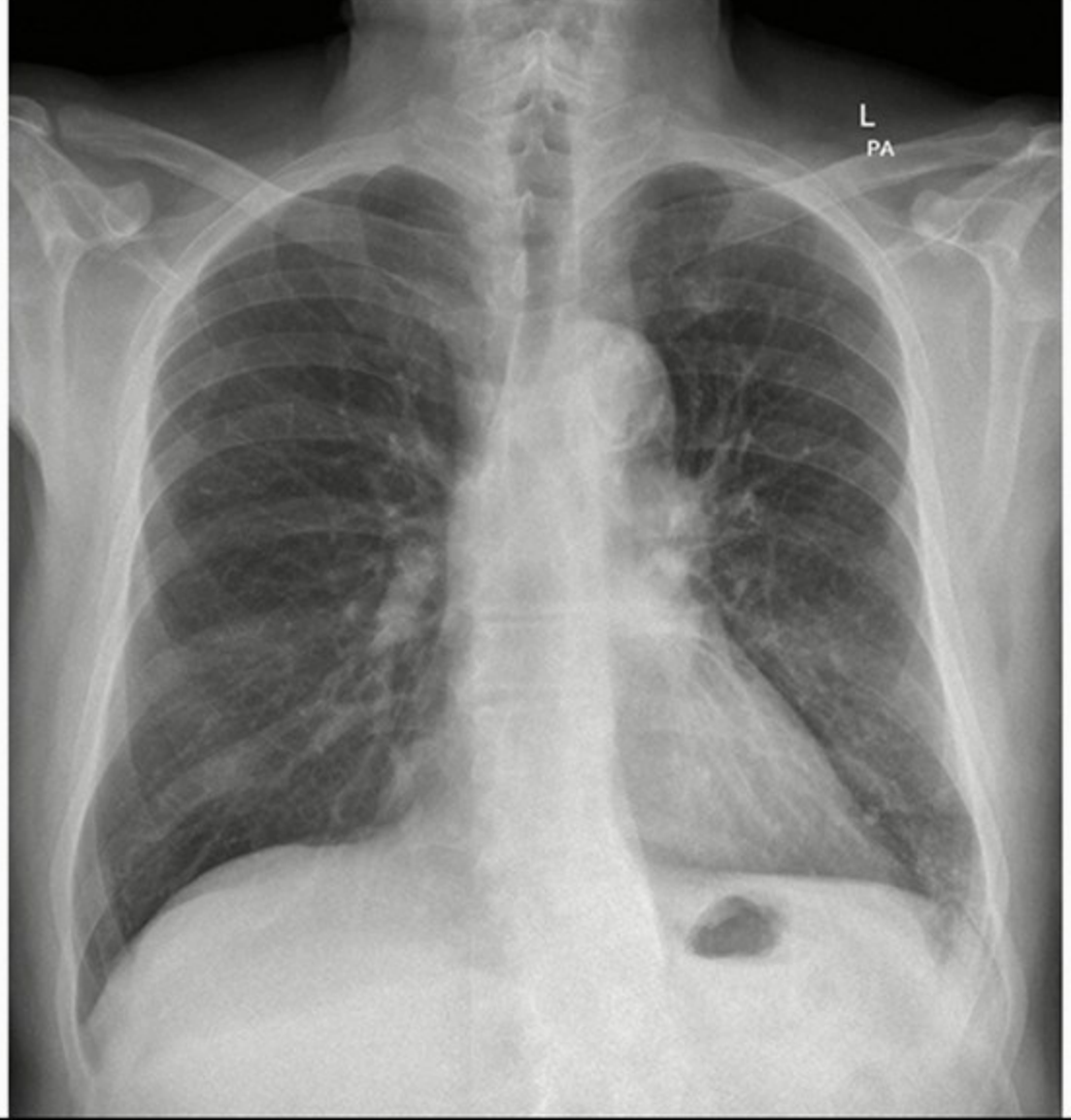

Akciğer grafisindeki patalojik bulgu saklı bölgelerden hangisindedir?

- a) Retrokardiak alan
- b) Diyafram arkası
- c) Akciğer apeksi



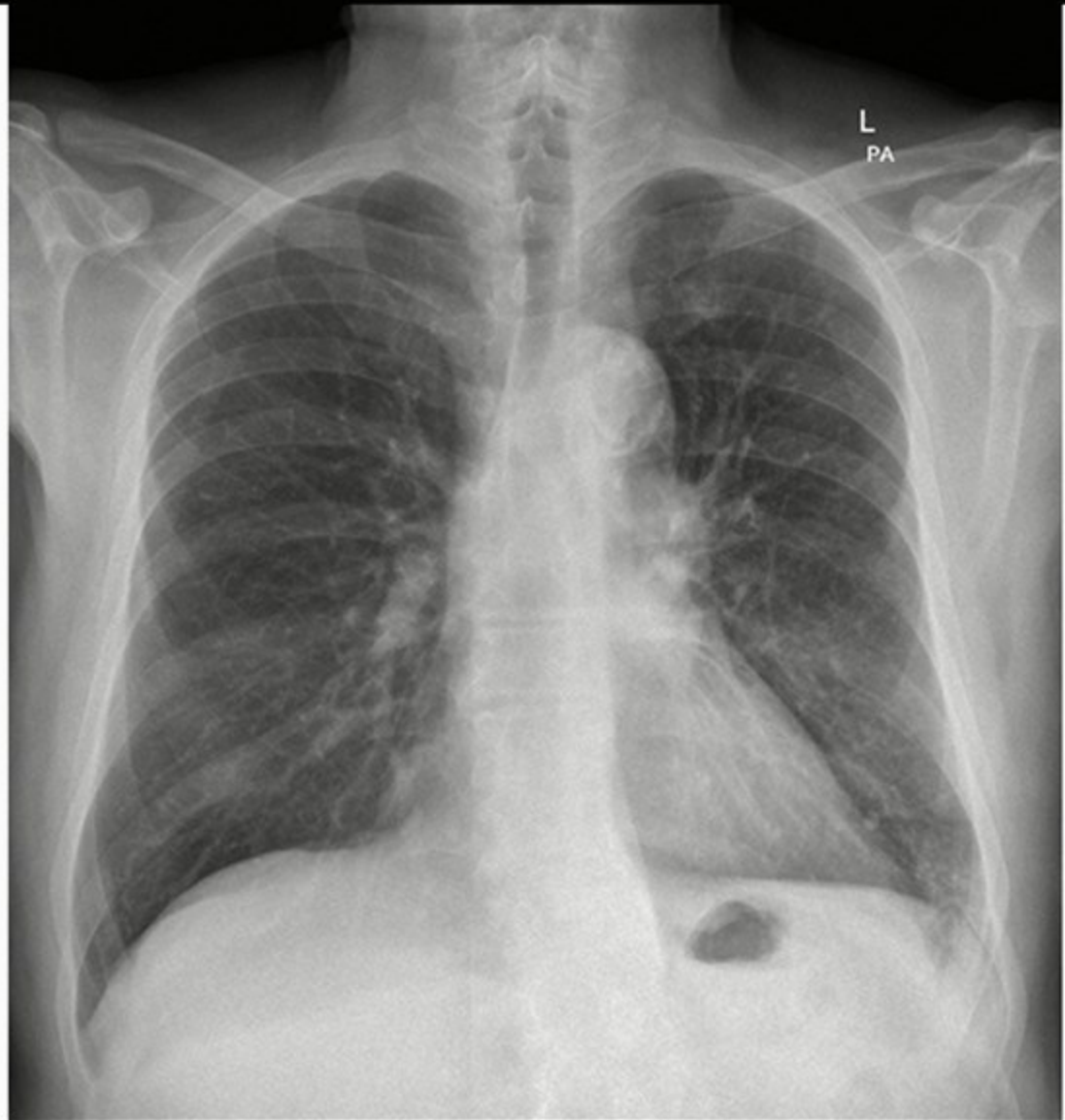

Akciğer grafisindeki patolojik bulgu saklı bölgelerden hangisindedir?
a) Retrokardiak alan
b) Diyafram arkası
c) Akciğer apeksi



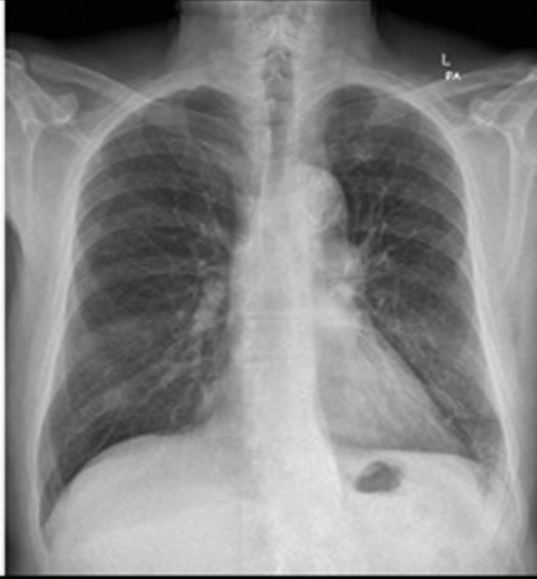

76%

12%

12%

A

B

C

Soru: 30

Akciğer grafisindeki patolojik bulgu saklı bölgelerden hangisindedir?
a) Retrokardiak alan
b) Diyafram arkası
c) Akciğer apeksi



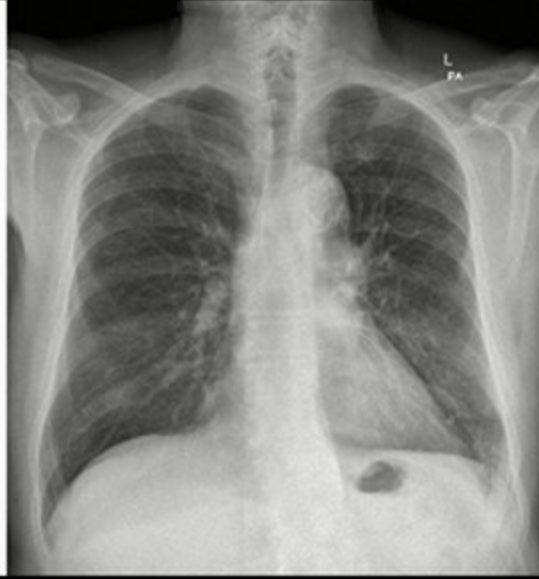

76%

12%

12%

A

B

C

Soru: 30

Akciğer grafisindeki patalojik bulgu saklı bölgelerden hangisindedir?

- a) Retrokardiak alan
- b) Diyafram arkası
- c) Akciğer apeksi



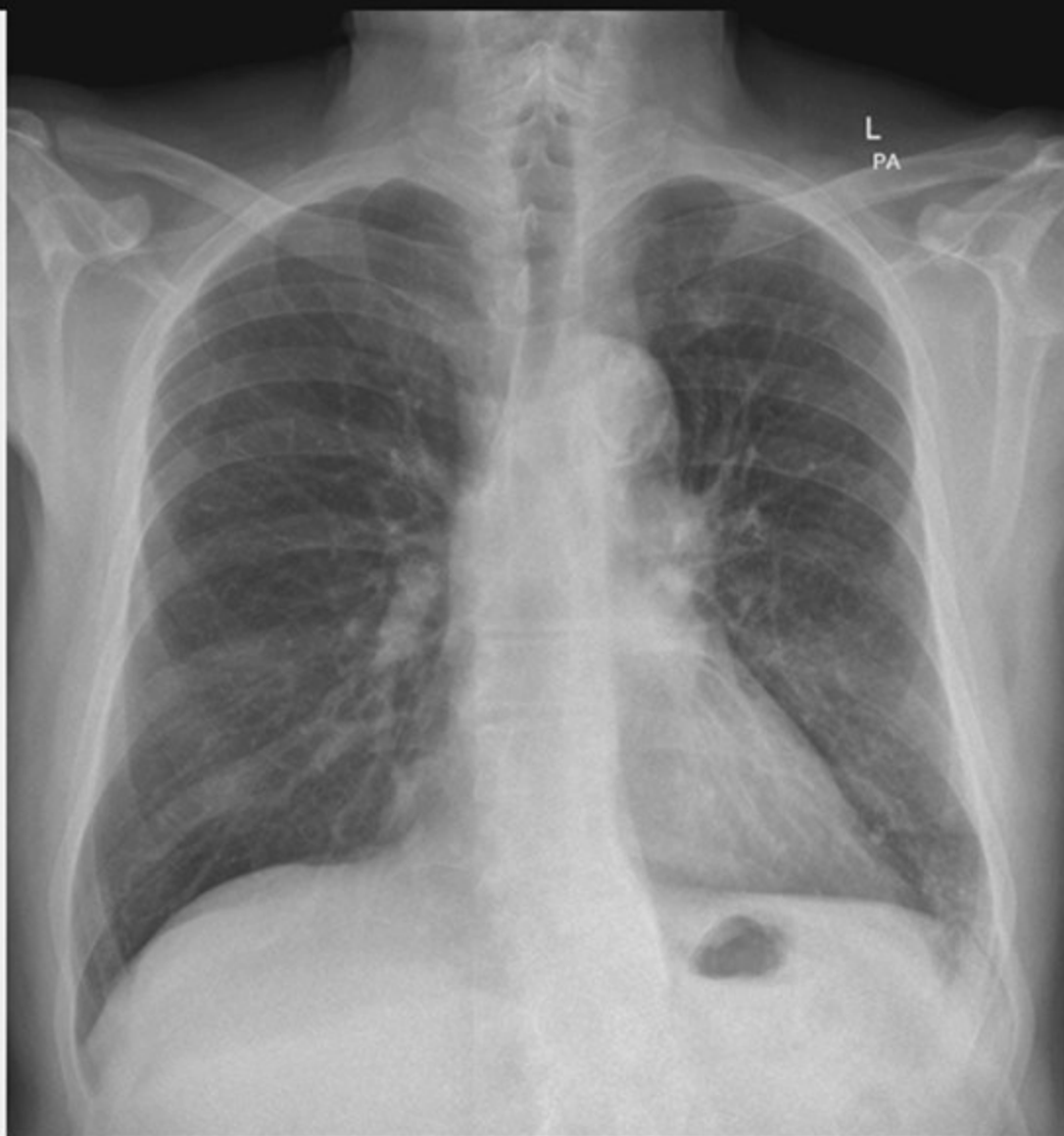

Akciğer grafisindeki patolojik bulgu saklı bölgelerden hangisindedir?

- a) Retrokardiak alan
- b) Diyafram arkası
- c) Akciğer apeksi

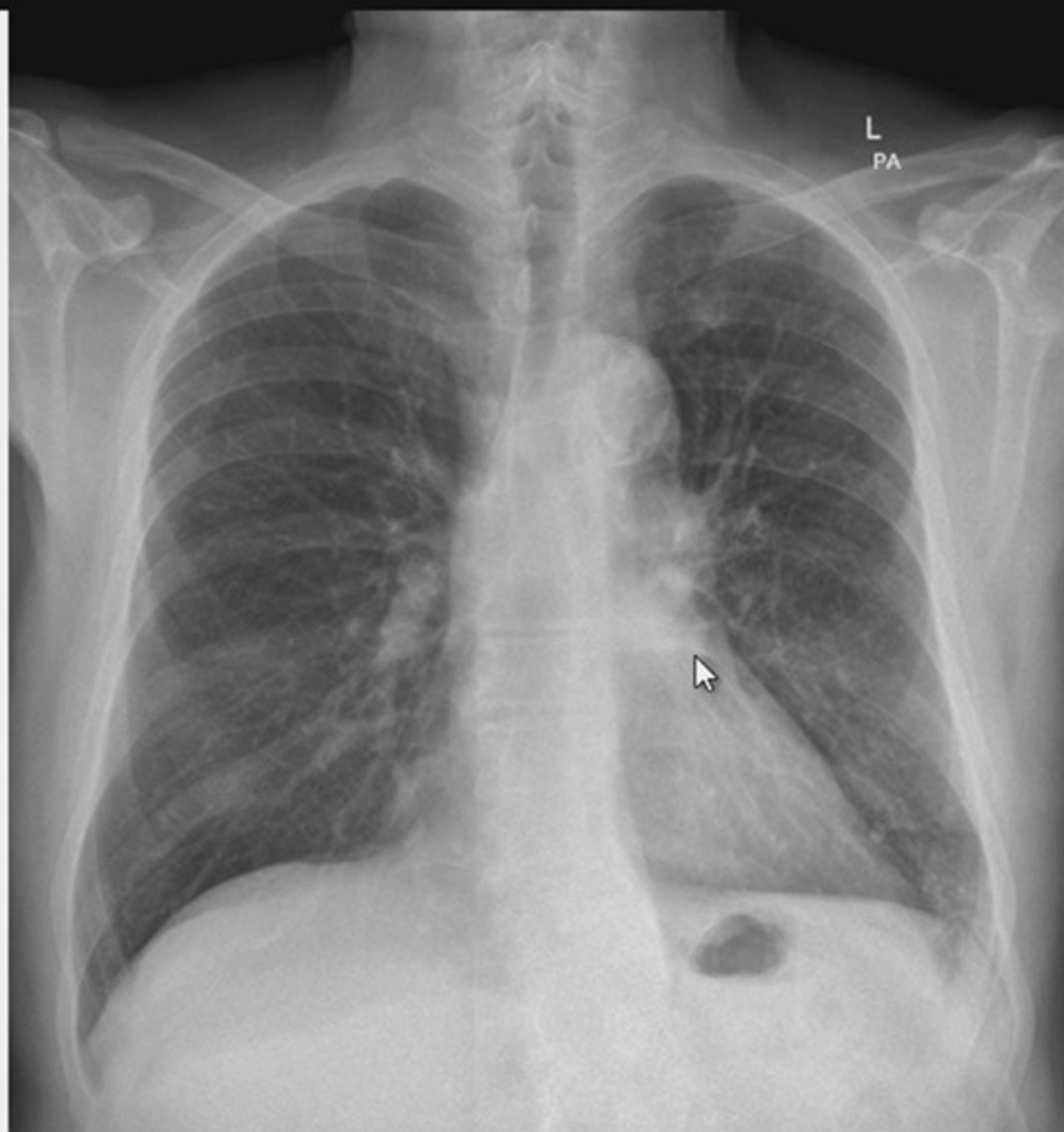

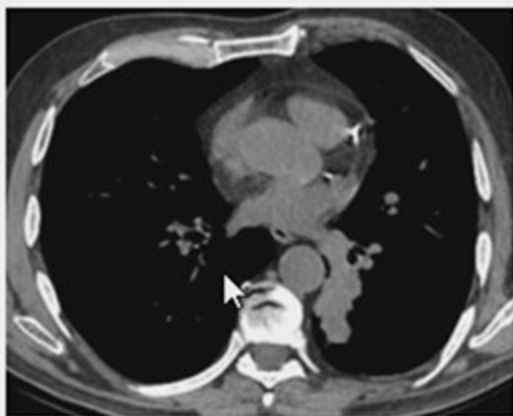

Akciğer grafisindeki patolojik bulgu saklı bölgelerden hangisindedir?

- ☒ a) Retrokardiak alan
- ☐ b) Diyafram arkası
- ☐ c) Akciğer apeksi





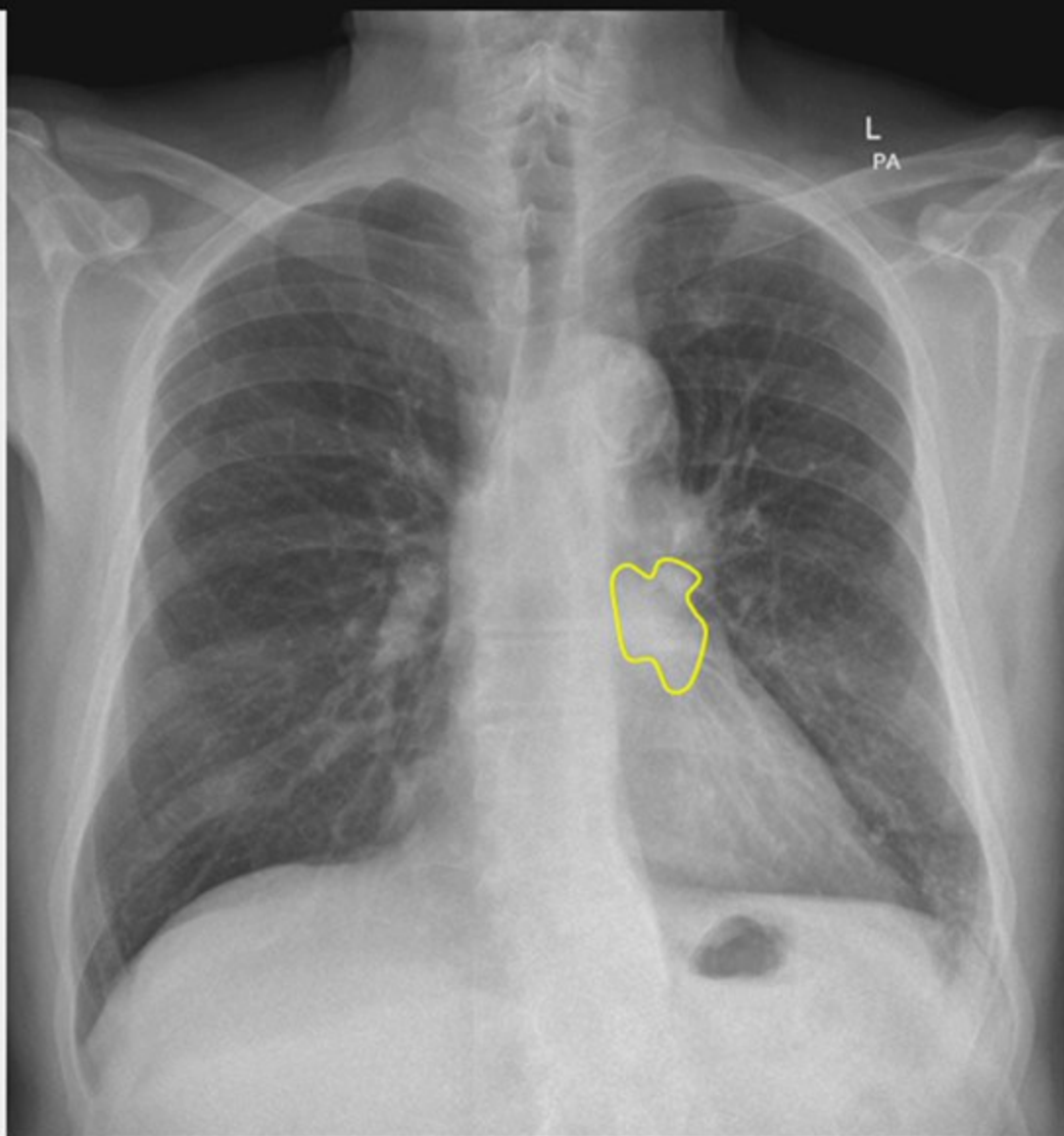

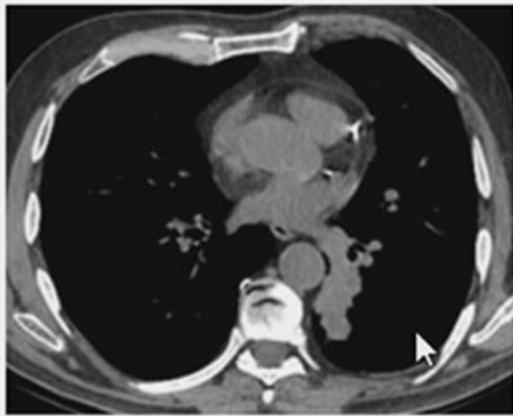

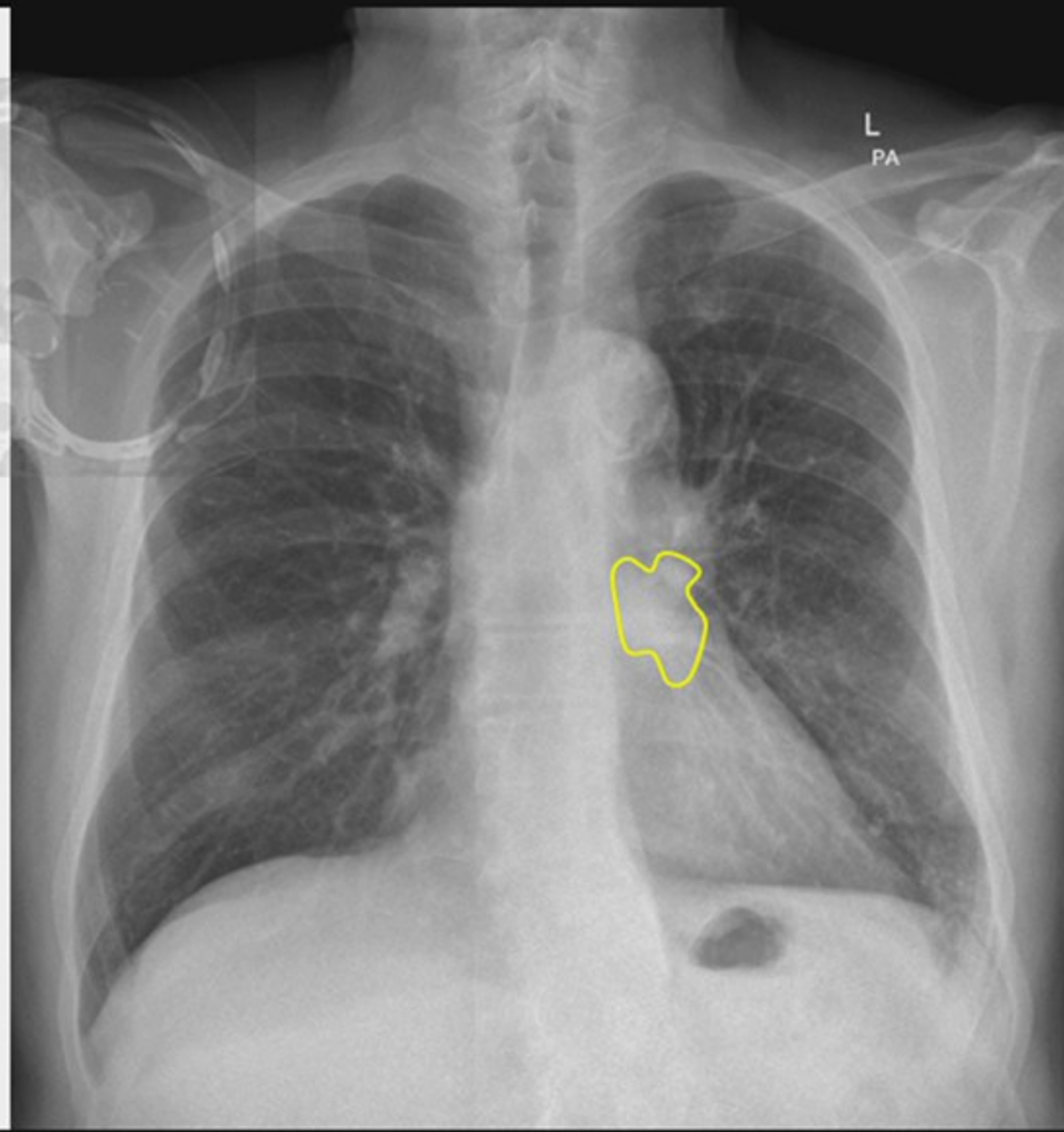

Akciğer grafisindeki patolojik bulgu saklı bölgelerden hangisindedir?

- ☒ a) Retrokardiak alan
- ☐ b) Diyafram arkası
- ☐ c) Akciğer apeksi

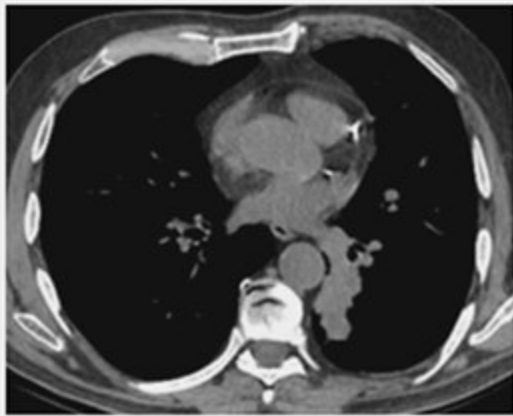

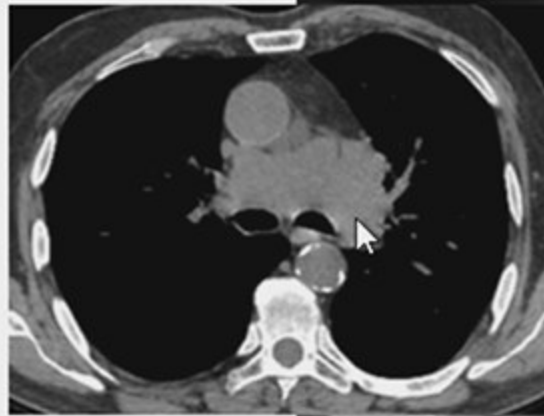

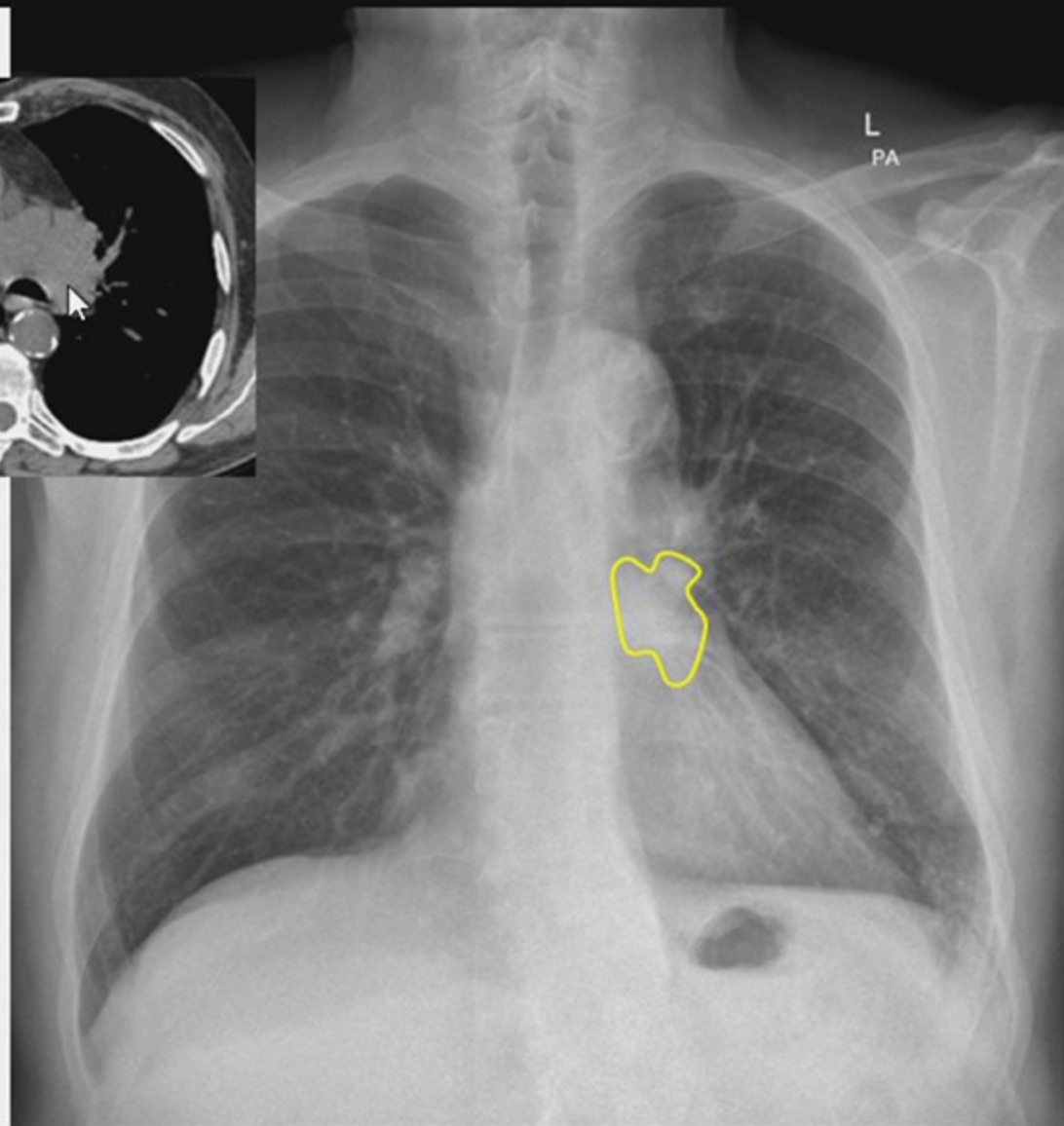

Akciğer grafisindeki patolojik bulgu saklı bölgelerden hangisindedir?

- ☒ a) Retrokardiak alan
- ☐ b) Diyafram arkası
- ☐ c) Akciğer apeksi

Nefes almakla artan ağrı şikayeti olan hastada tanınız nedir?

- a) Pulmoner nodül
- b) Fraktür
- c) Pnömoni



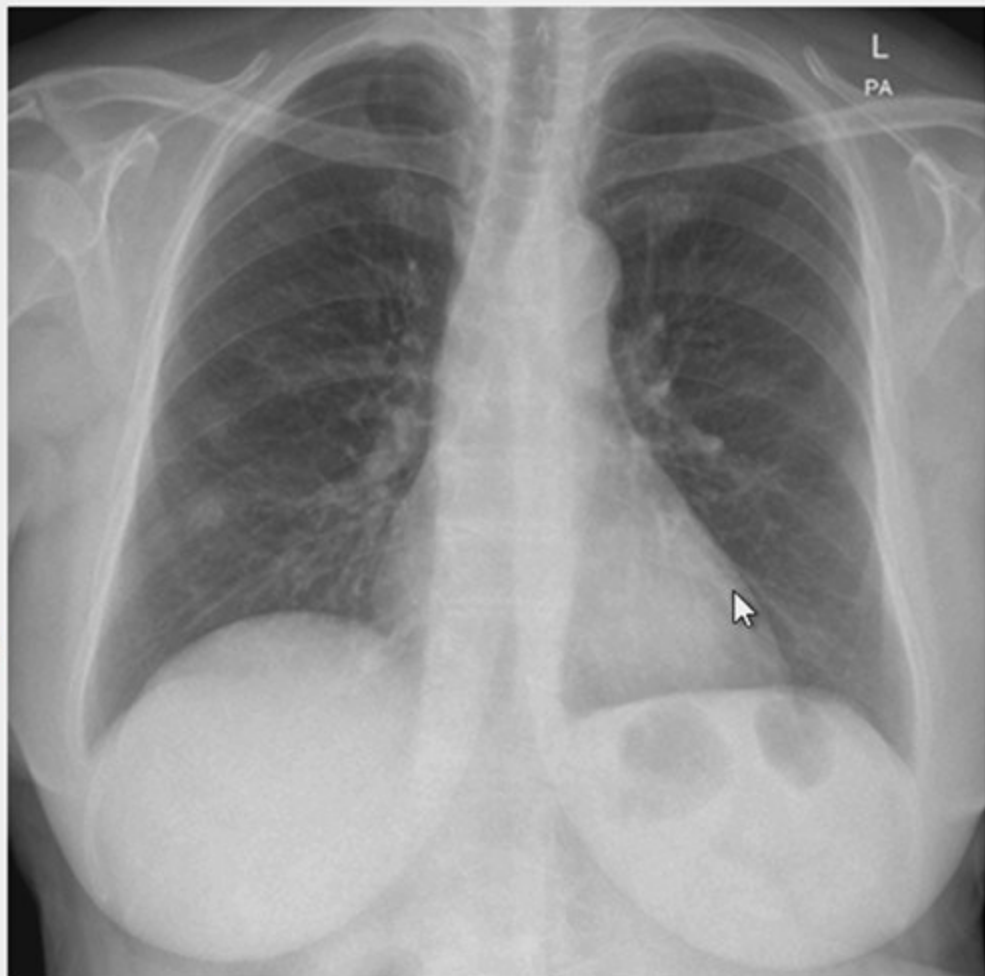

Nefes almakla artan ağrı şikayeti olan
hasta da tanınız nedir?
a) Pulmoner nodül
b) Fraktür
c) Pnömoni



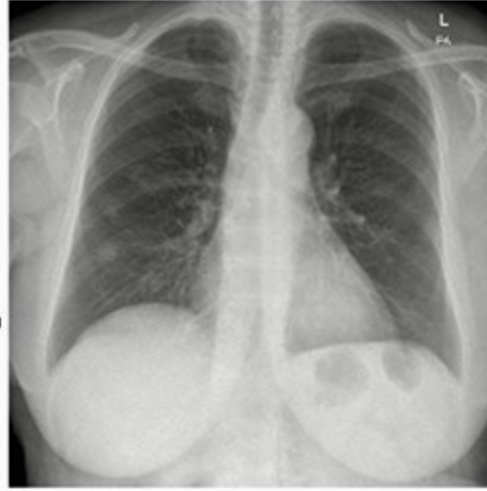

19%

A

B

6%

C

Nefes almakla artan ağrı şikayeti olan hastada tanınız nedir?

- a) Pulmoner nodül
- b) Fraktür
- c) Pnömoni





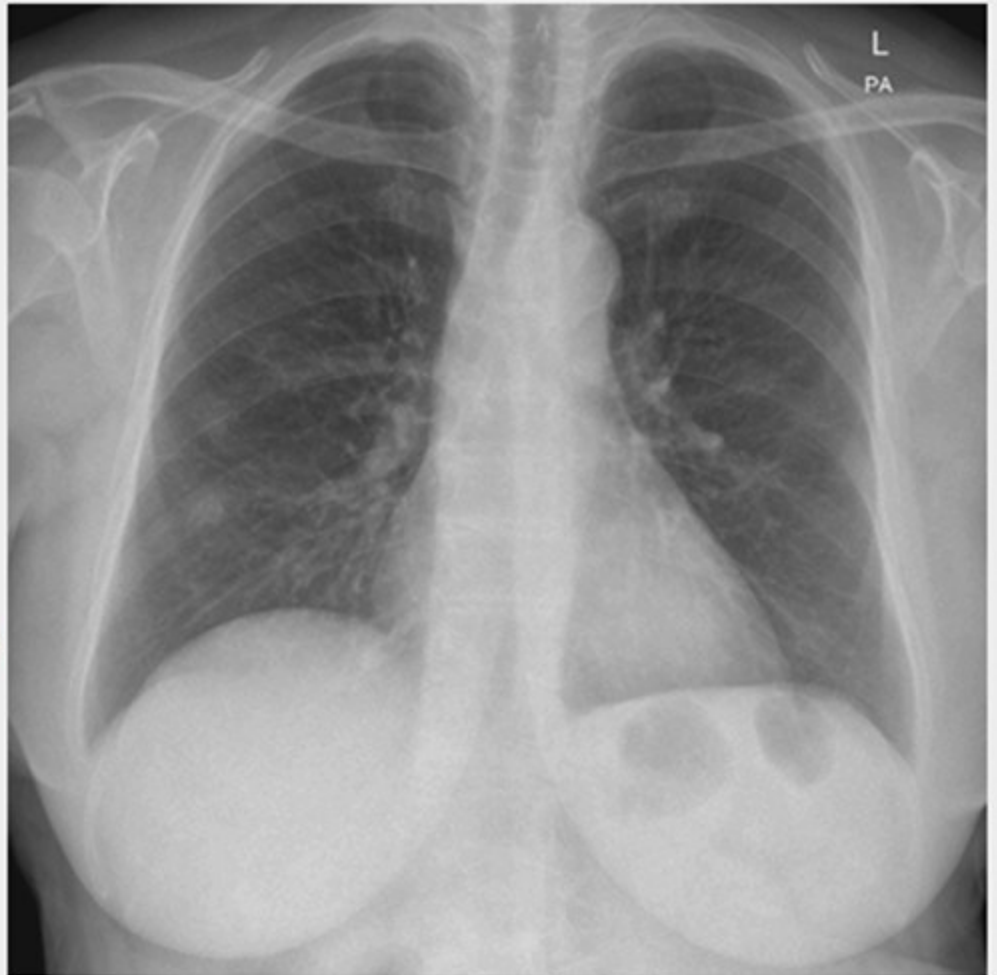

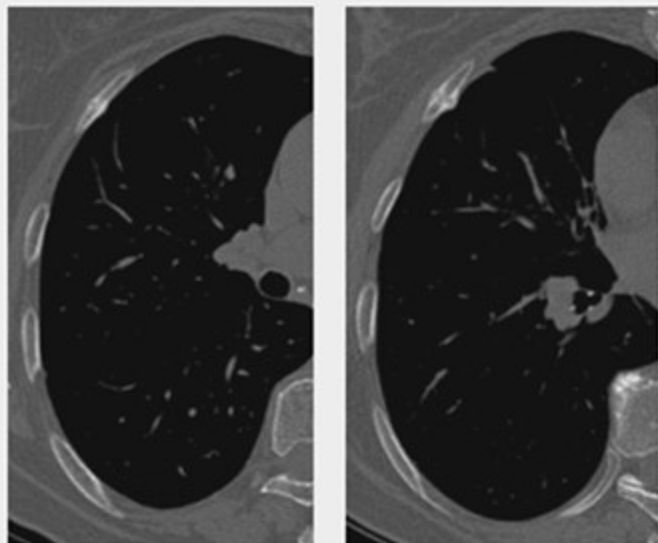

Nefes almakla artan ağrı şikayeti olan hastada tanınız nedir?

- a) Pulmoner nodül
- ☒ b) Fraktür
- c) Pnömoni



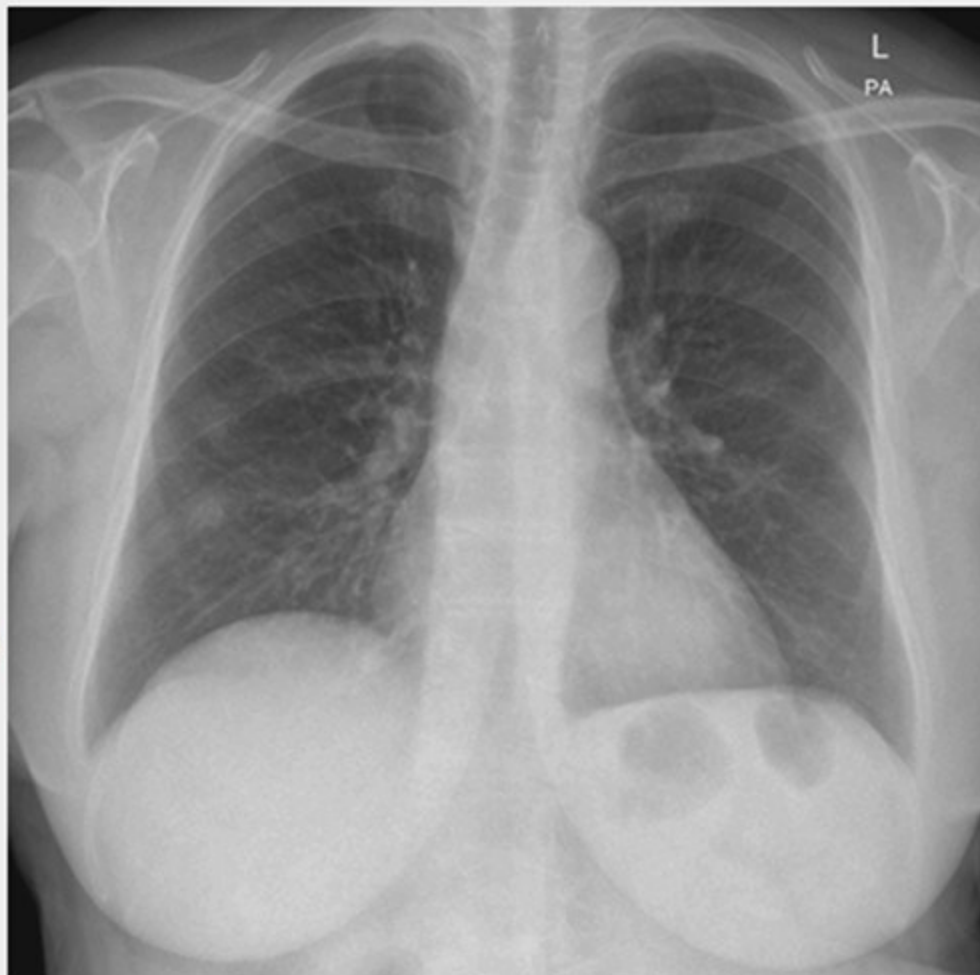

Geçmeyen öksürük şikayeti olan hastada tanınız hangisidir?

- a) Pulmoner nodül
- b) Fraktür
- c) Pnömoni



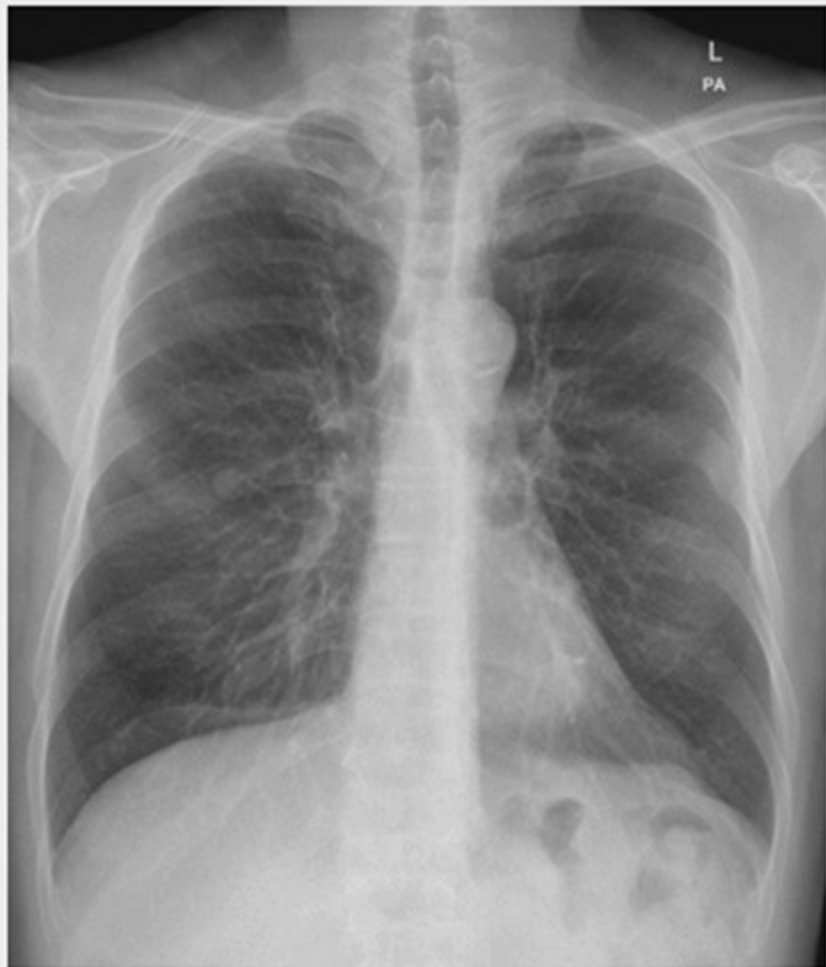

Geçmeyen öksürük şikayeti olan hastada tanınız hangisidir?

- a) Pulmoner nodül
- b) Fraktür
- c) Pnömoni



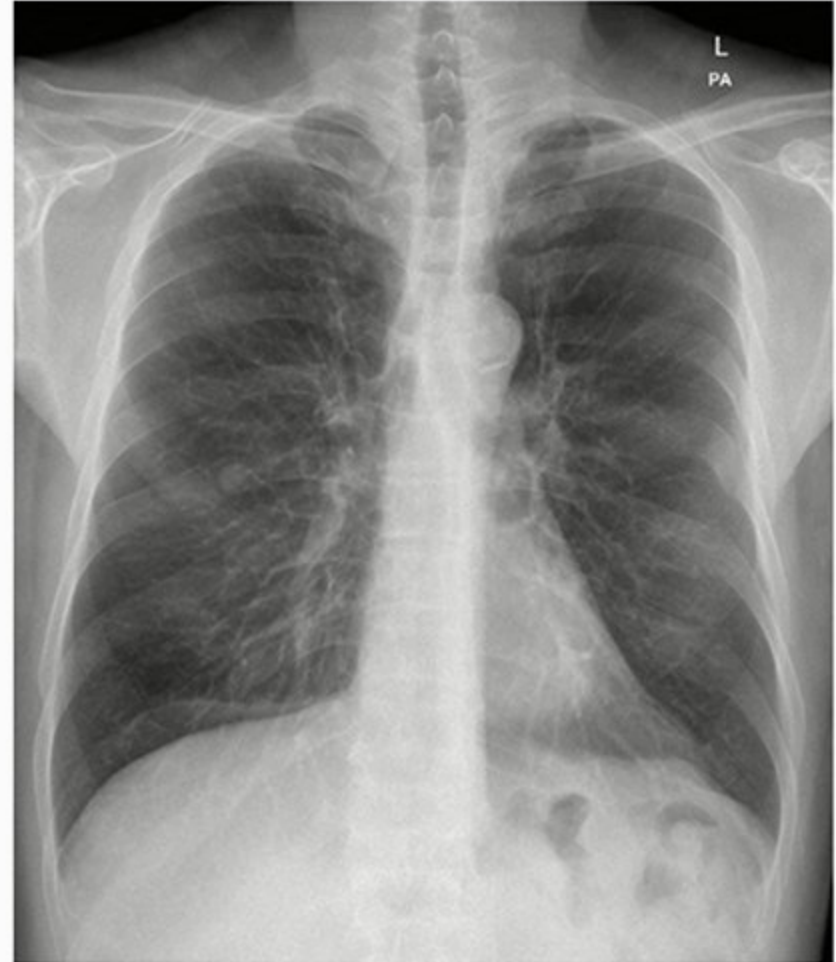

Geçmeyen öksürük şikayeti olan hastada tanınız hangisidir?

- a) Pulmoner nodül
- b) Fraktür
- c) Pnömoni



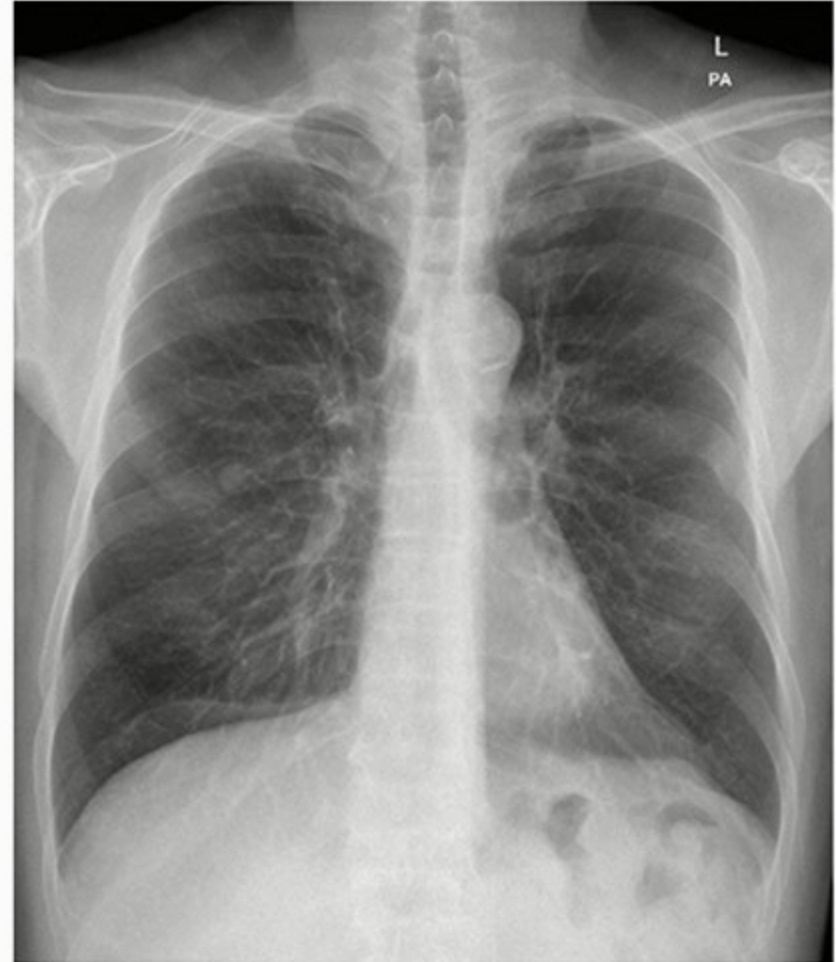

Geçmeyen öksürük şikayeti olan
hastada tanınız hangisidir?
a) Pulmoner nodül
b) Fraktür
c) Pnömoni



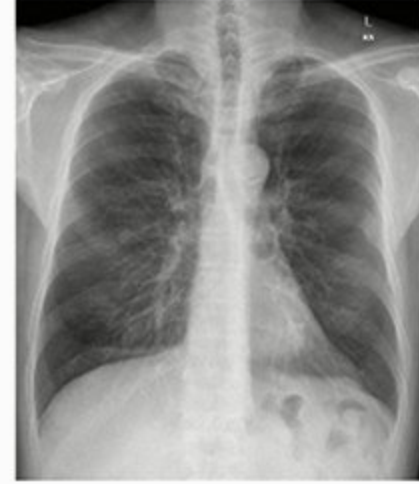

38%

19%

43%

A

B

C

Soru: 32

Geçmeyen öksürük şikayeti olan hastada tanınız hangisidir?

- a) Pulmoner nodül
- b) Fraktür
- c) Pnömoni

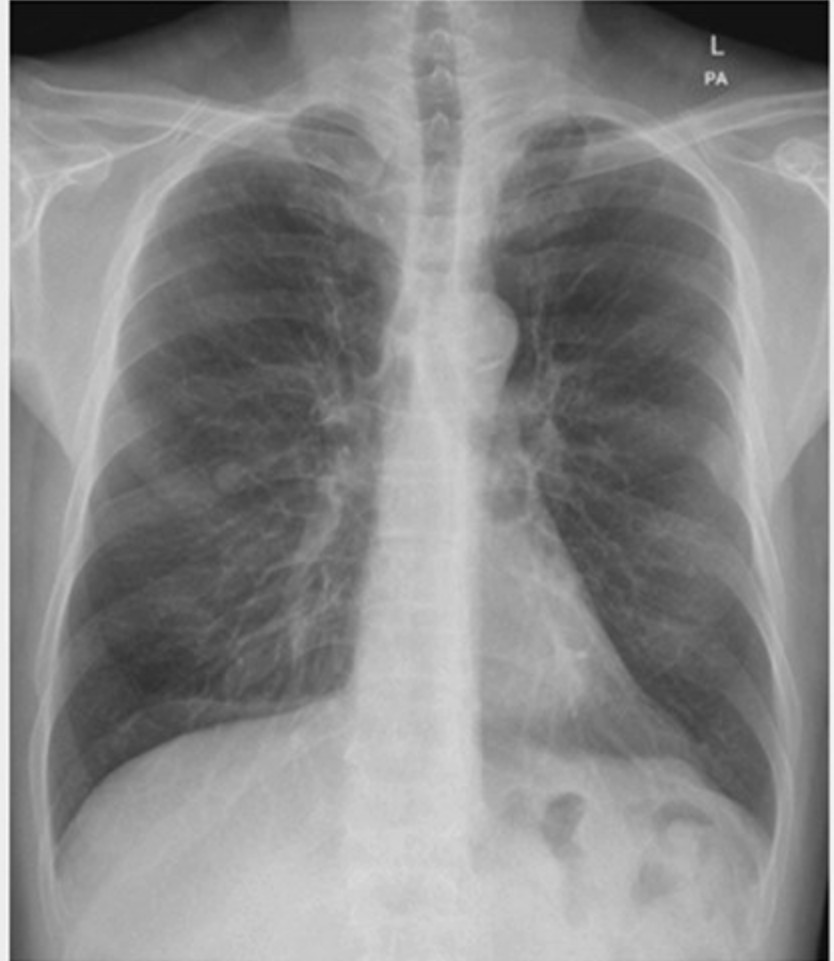

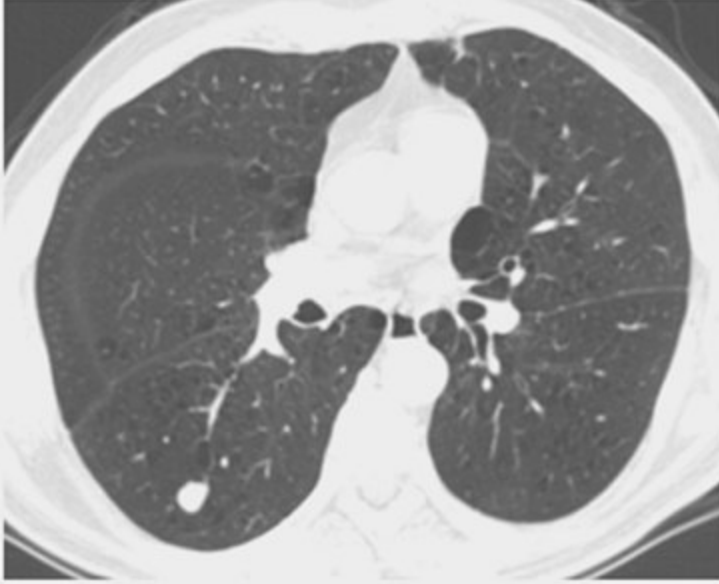

Geçmeyen öksürük şikayeti olan hastada tanınız hangisidir?

- a) Pulmoner nodül
- b) Fraktür
- c) Pnömoni





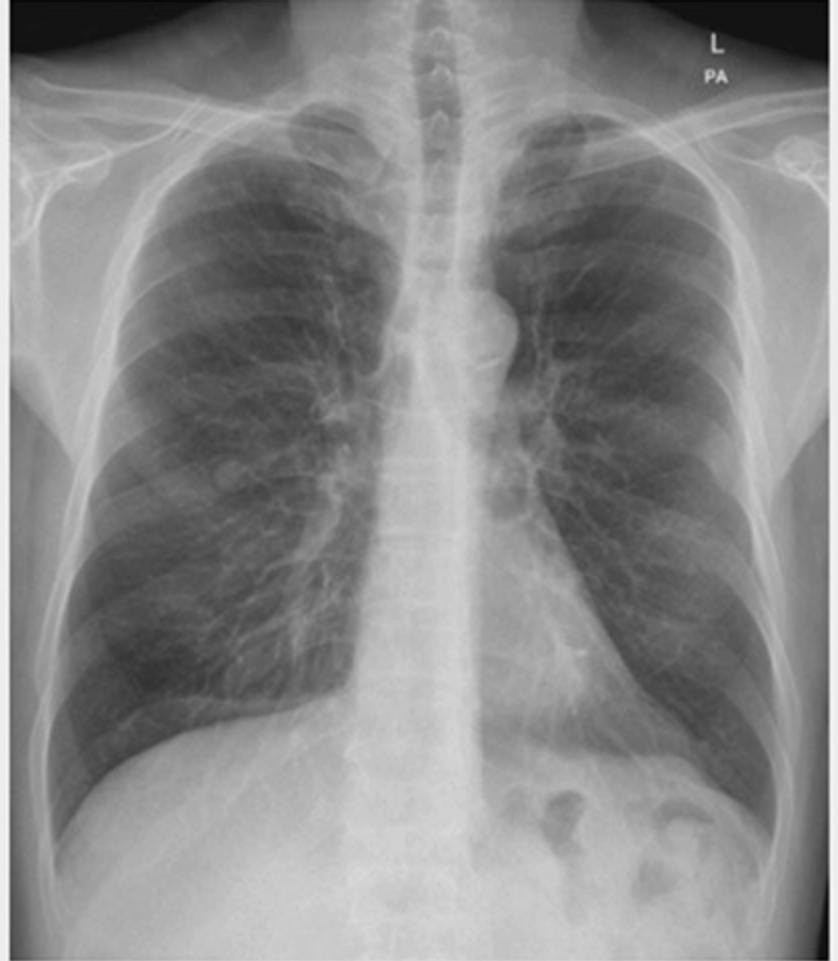

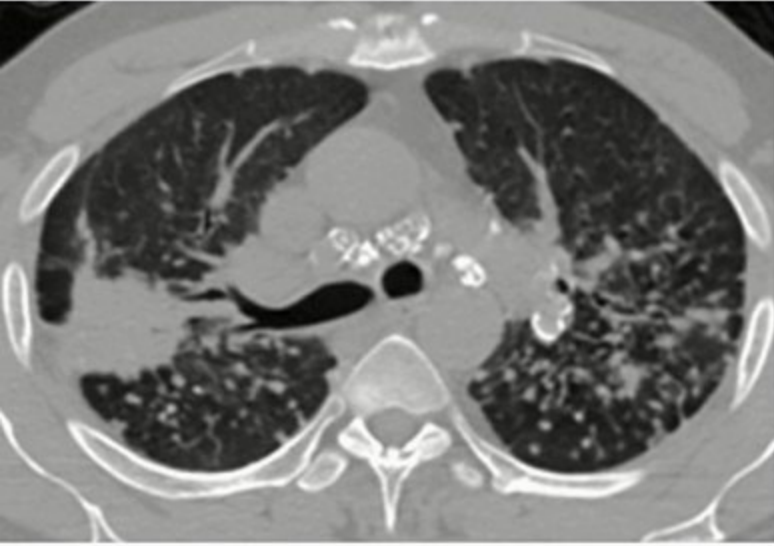

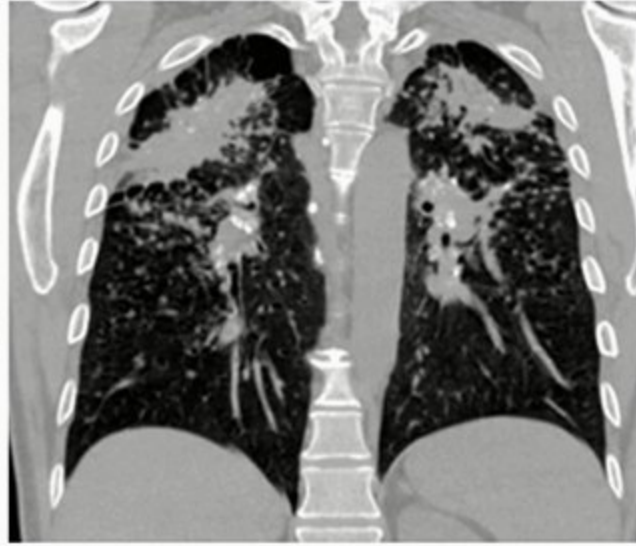

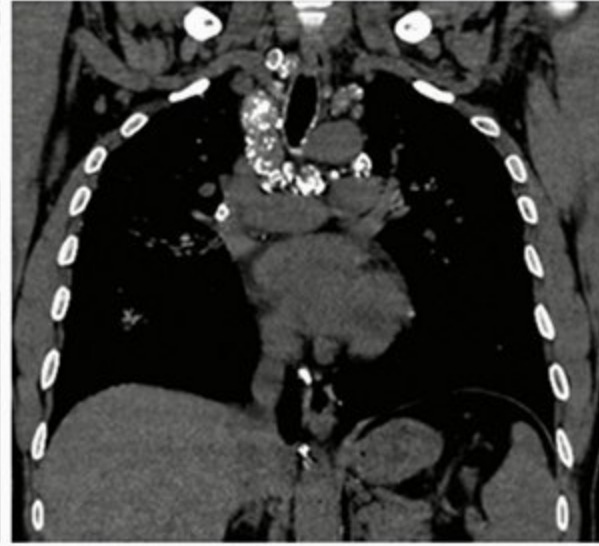

Öncelikli tanınız hangisidir?

- a) Tüberküloz sekeli
- b) Sarkoidoz
- c) Komplike silikozis



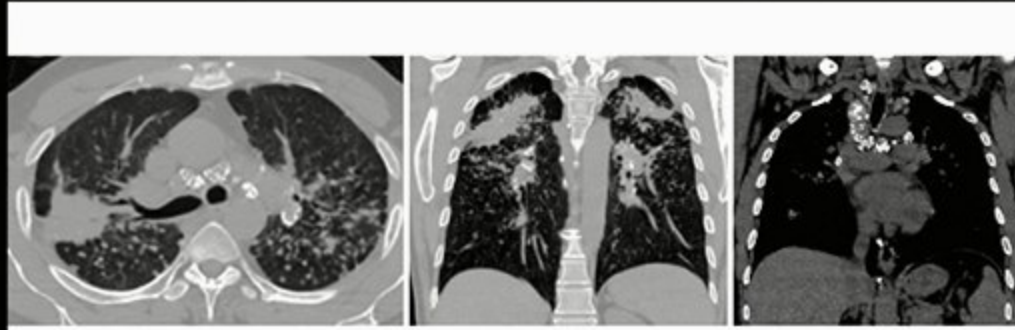

Öncelikli tanınız hangisidir?

- a) Tüberküloz sekeli
- b) Sarkoidoz
- c) Komplike silikozis

17%

4%

79%

A

B

C

Soru: 33



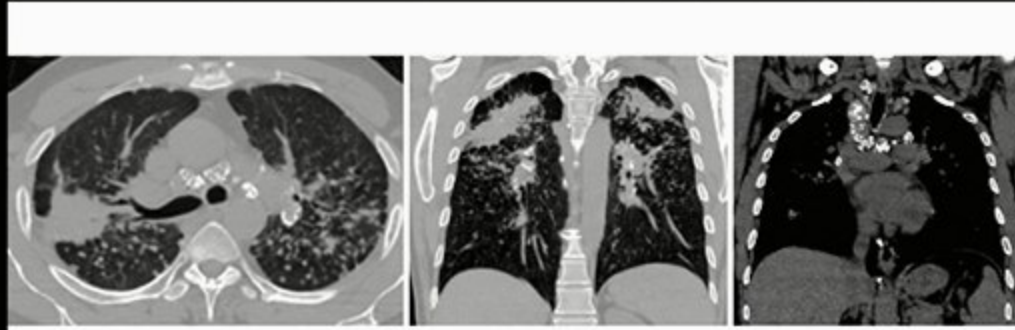

Öncelikli tanınız hangisidir?

- a) Tüberküloz sekeli
- b) Sarkoidoz
- c) Komplike silikozis

17%

4%

79%

A

B

C

Soru: 33



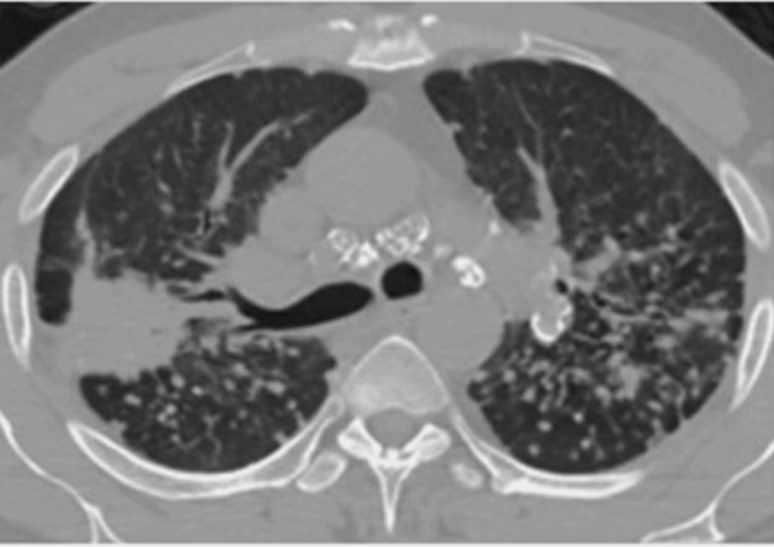

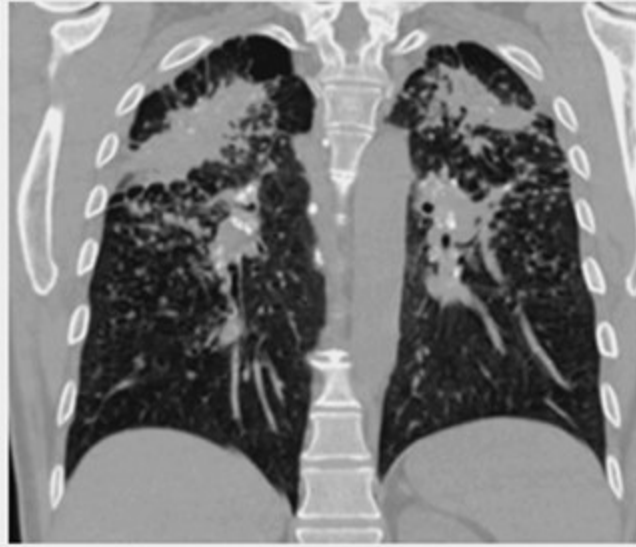

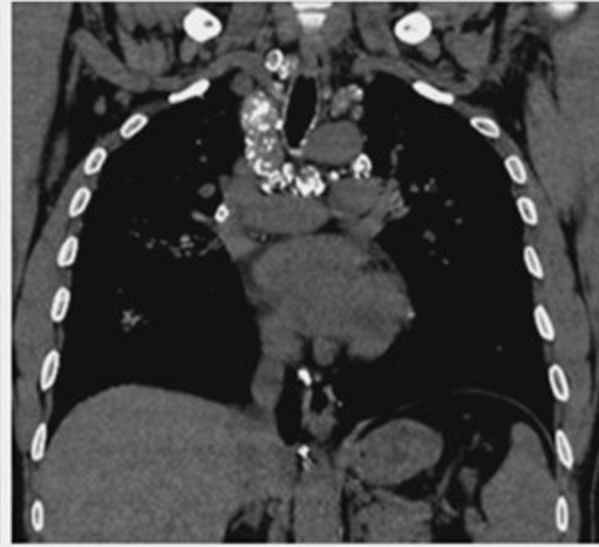

Öncelikli tanınız hangisidir?

- a) Tüberküloz sekeli
- b) Sarkoidoz
- c) Komplike silikozis



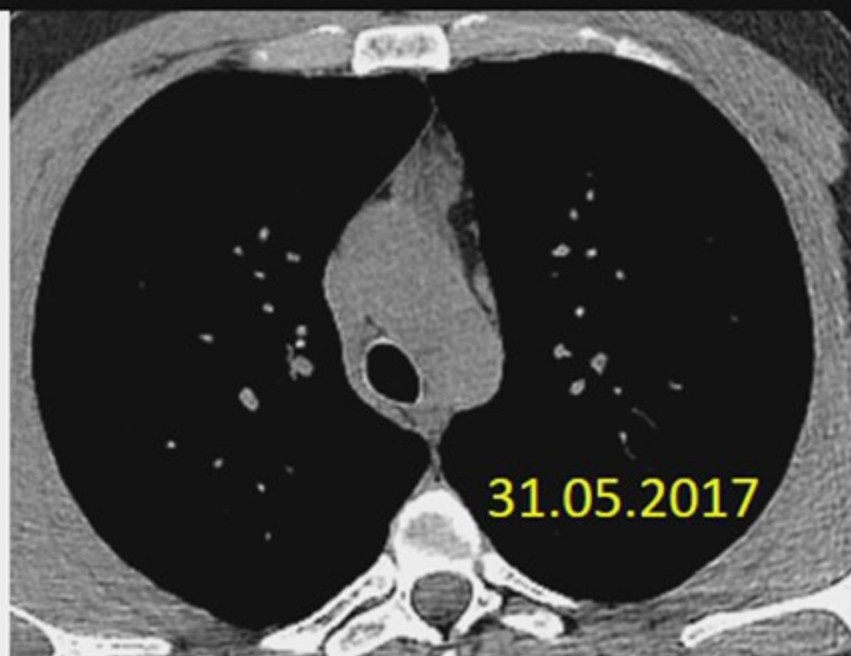

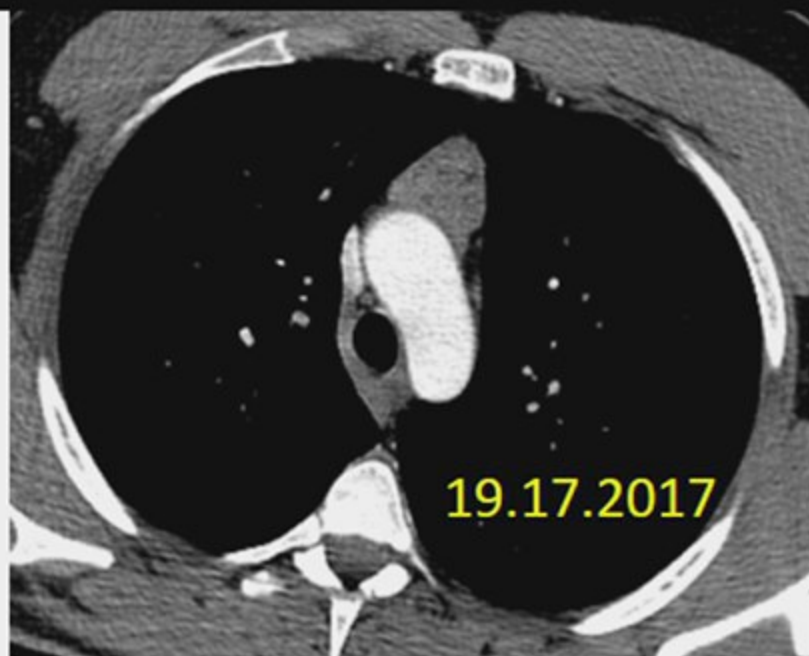

Testis malign neoplazmı nedeniyle tedavi gören hastada öncelikli tanınız hangisidir?

- a) Timoma
- b) Mediastinal lenf nodu
- c) Rebound timik hiperplazi



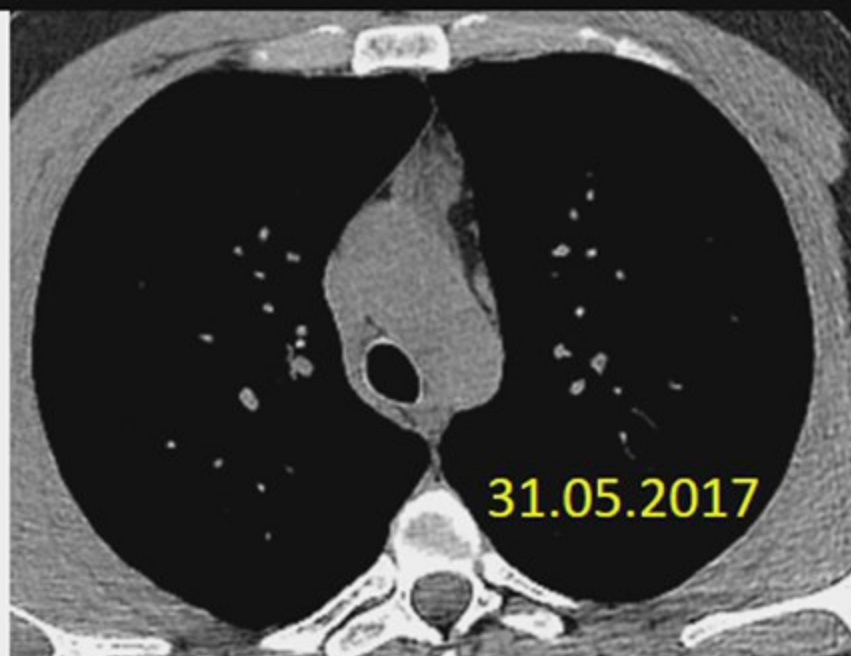

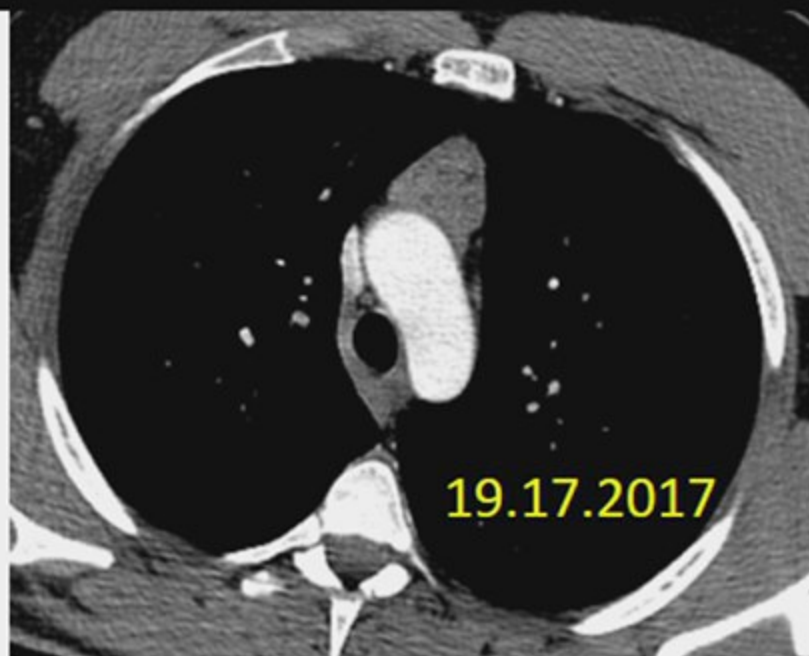

Testis malign neoplazmı nedeniyle tedavi gören hastada öncelikli tanınız hangisidir?

- a) Timoma
- b) Mediastinal lenf nodu
- c) Rebound timik hiperplazi



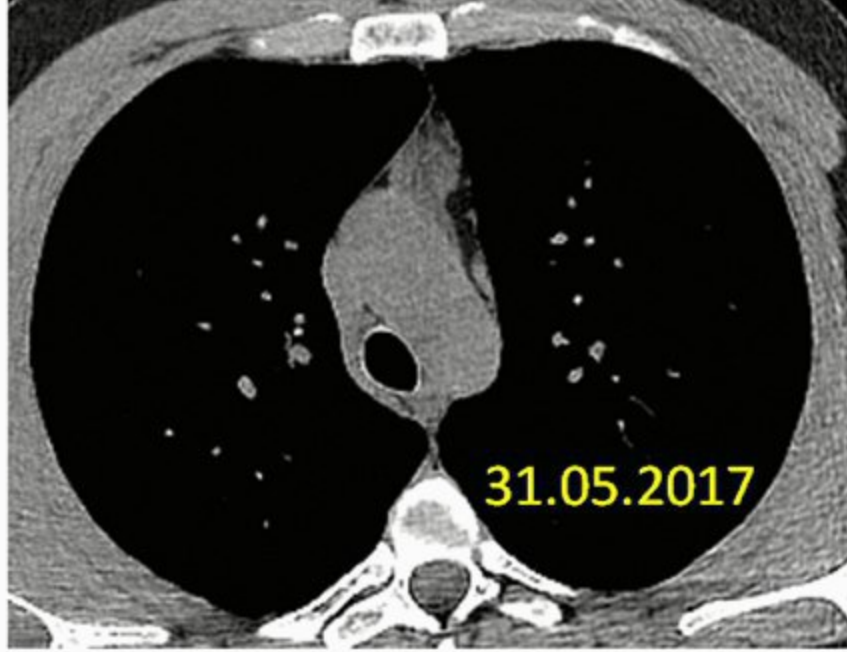

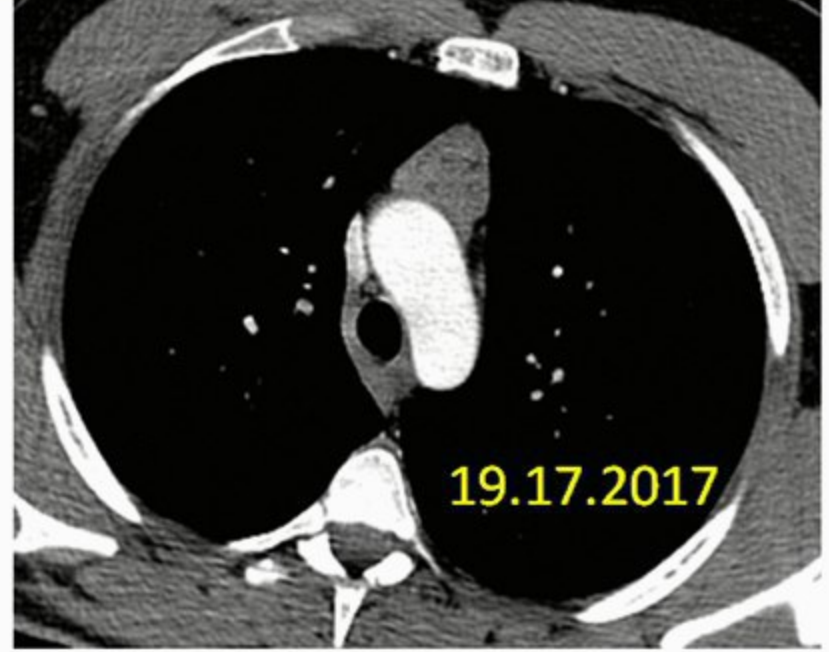

Testis malign neoplazmı nedeniyle tedavi gören hastada öncelikli tanınız hangisidir?

- a) Timoma
- b) Mediastinal lenf nodu
- c) Rebound timik hiperplazi



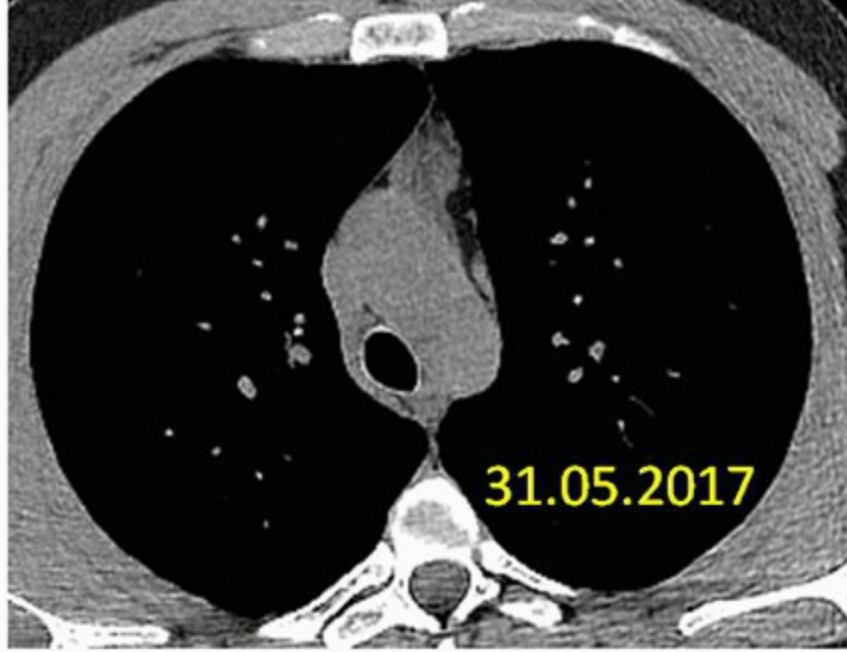

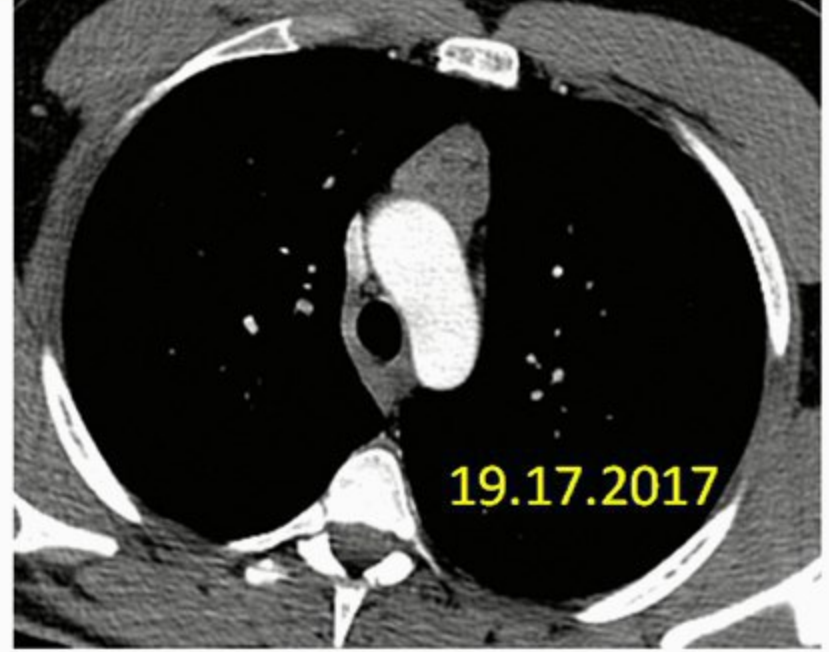

Testis malign neoplazmı nedeniyle tedavi gören hastada öncelikli tanınız hangisidir?

- a) Timoma
- b) Mediastinal lenf nodu
- c) Rebound timik hiperplazi



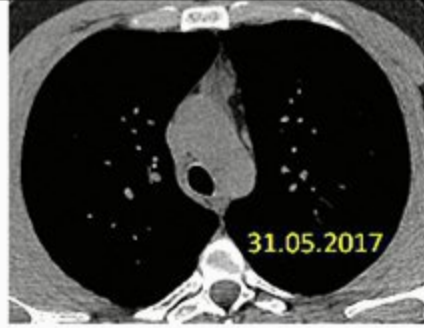

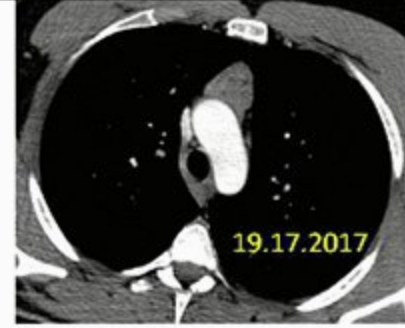

Testis malign neoplazmı nedeniyle tedavi gören hastada öncelikli tanınız hangisidir?
a) Timoma
b) Mediastinal lenf nodu
c) Rebound timik hiperplazi

7%

10%

83%

A

B

C

Soru: 34



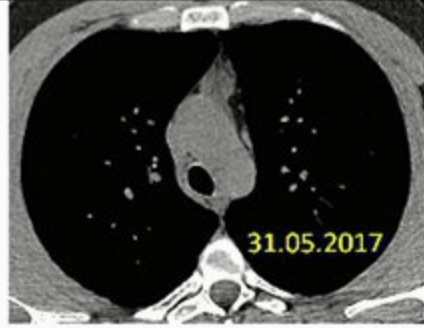

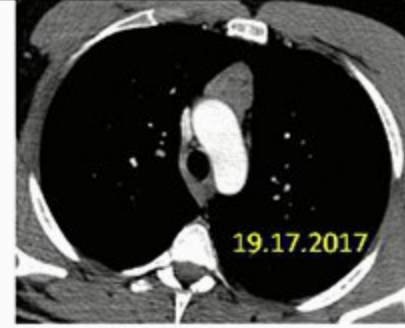

Testis malign neoplazmı nedeniyle tedavi gören hastada öncelikli tanınız hangisidir?

- a) Timoma
- b) Mediastinal lenf nodu
- c) Rebound timik hiperplazi

7%

10%

83%

A

B

C

Soru: 34





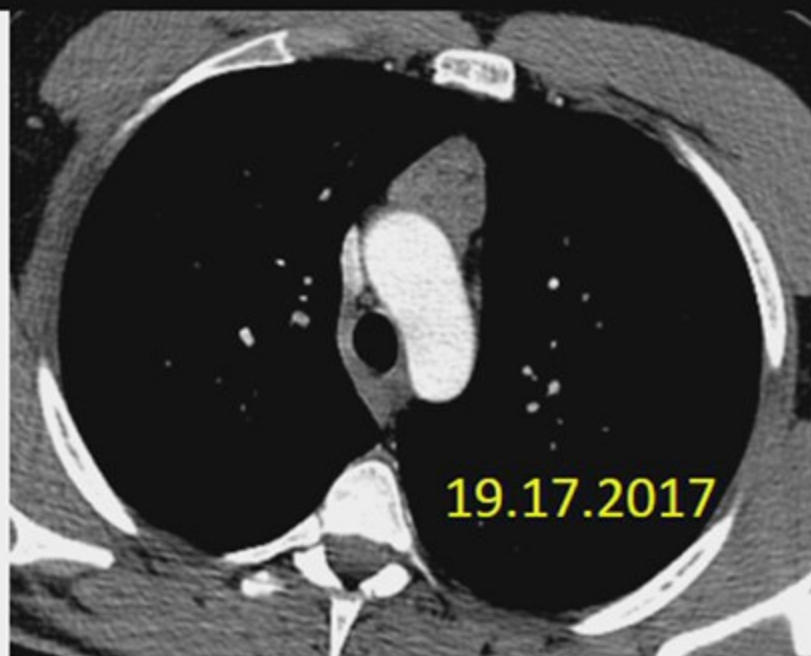

Testis malign neoplazmı nedeniyle tedavi gören hastada öncelikli tanınız hangisidir?

- a) Timoma
- b) Mediastinal lenf nodu
- c) Rebound timik hiperplazi



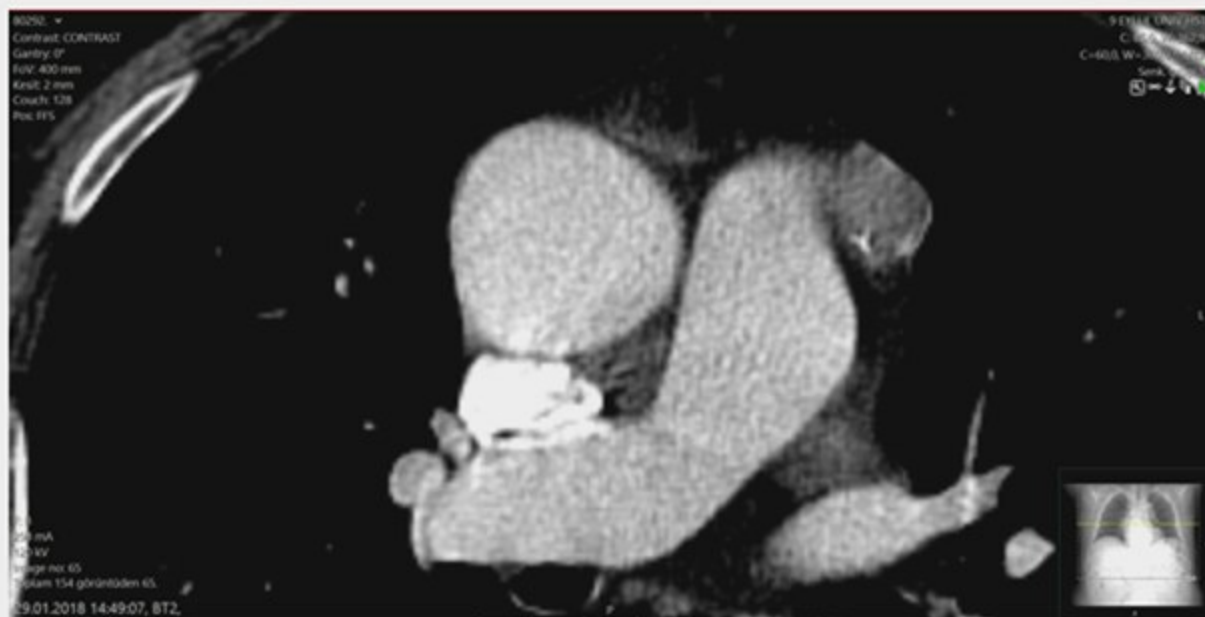

2 ay önce MG tanısı almış 64 yaşında erkek hastada öncelikli tanınız hangisidir?

- a) Timoma
- b) Mediastinal lenf nodu
- c) Rebound timik hiperplazi

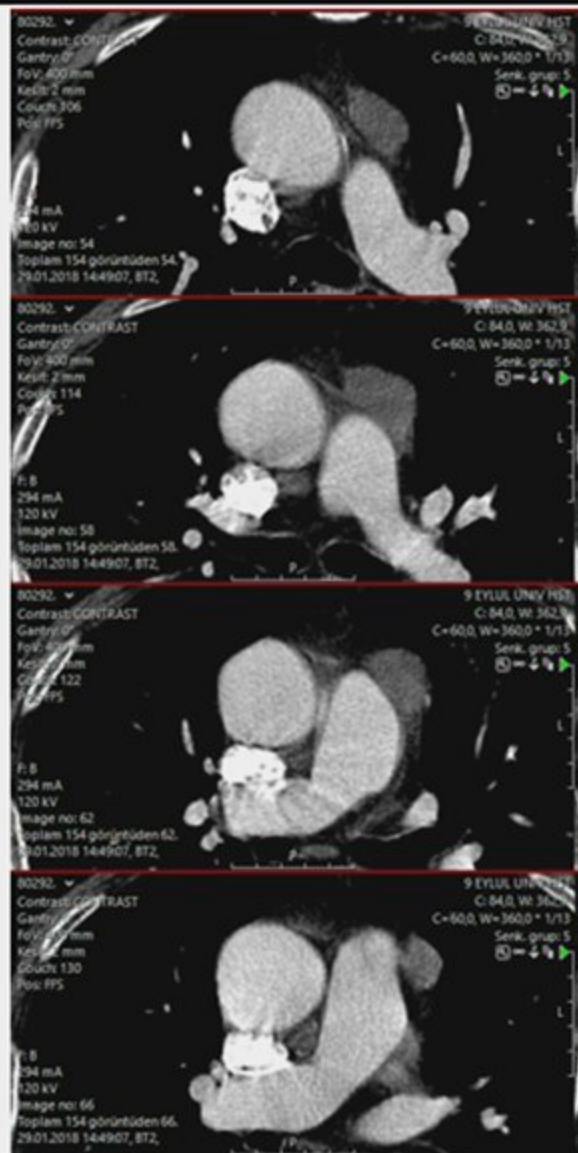

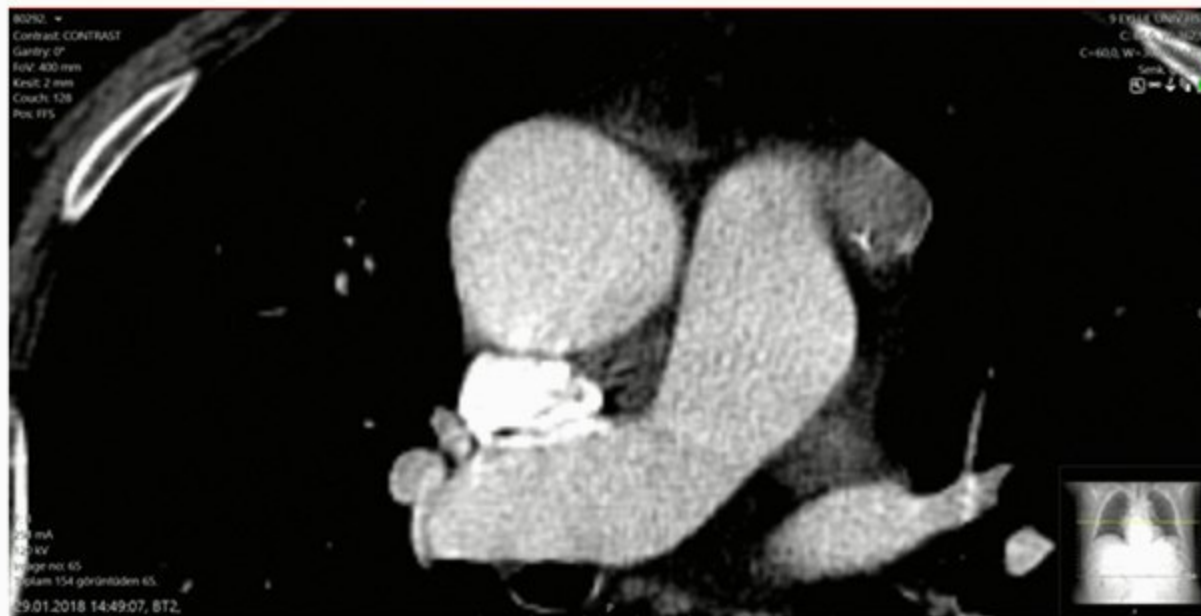

2 ay önce MG tanısı almış 64 yaşında erkek hastada öncelikli tanınız hangisidir?

- a) Timoma
- b) Mediastinal lenf nodu
- c) Rebound timik hiperplazi





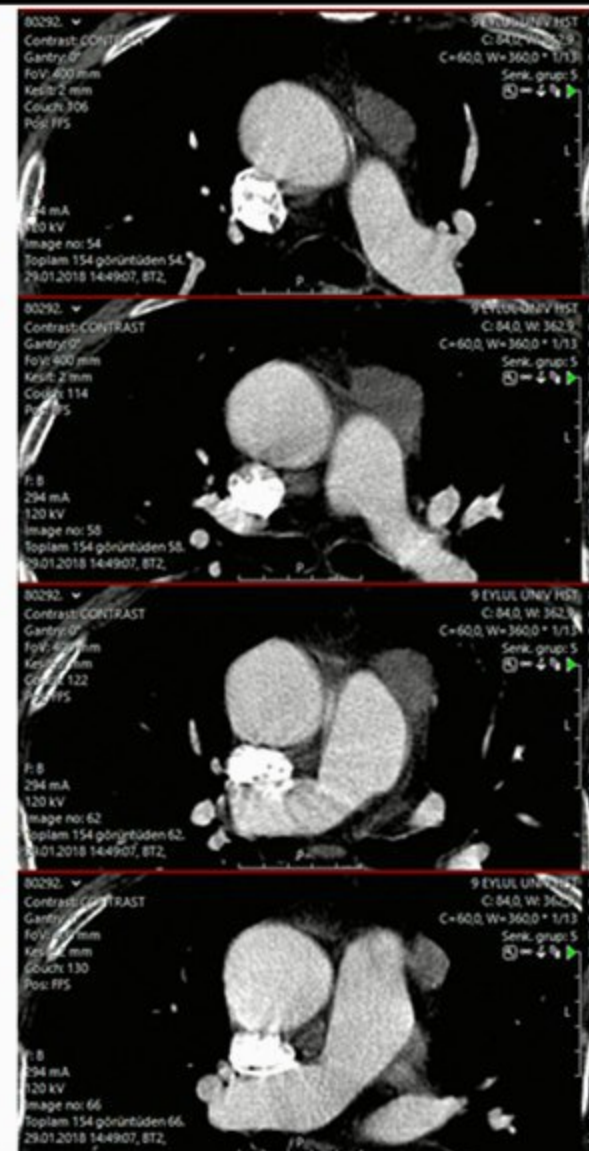

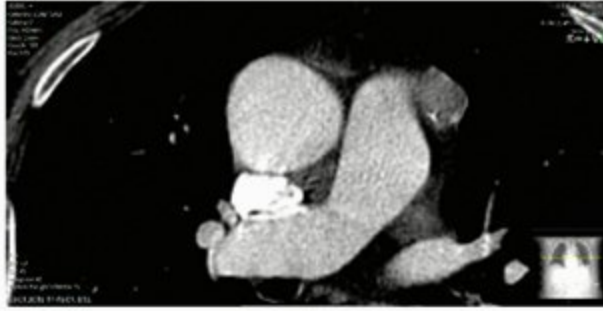

2 ay önce MG tanısı almış 64 yaşında erkek hastada öncelikli tanınız hangisidir?

- a) Timoma
- b) Mediastinal lenf nodu
- c) Rebound timik hiperplazi



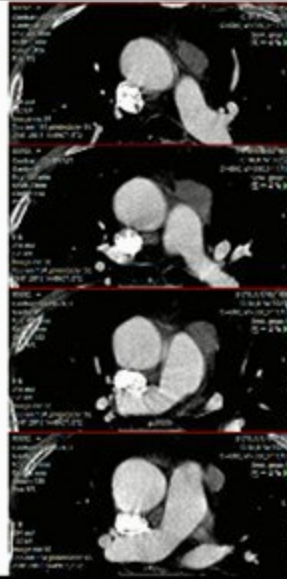

88%

9%

3%

A

B

C

Soru: 35



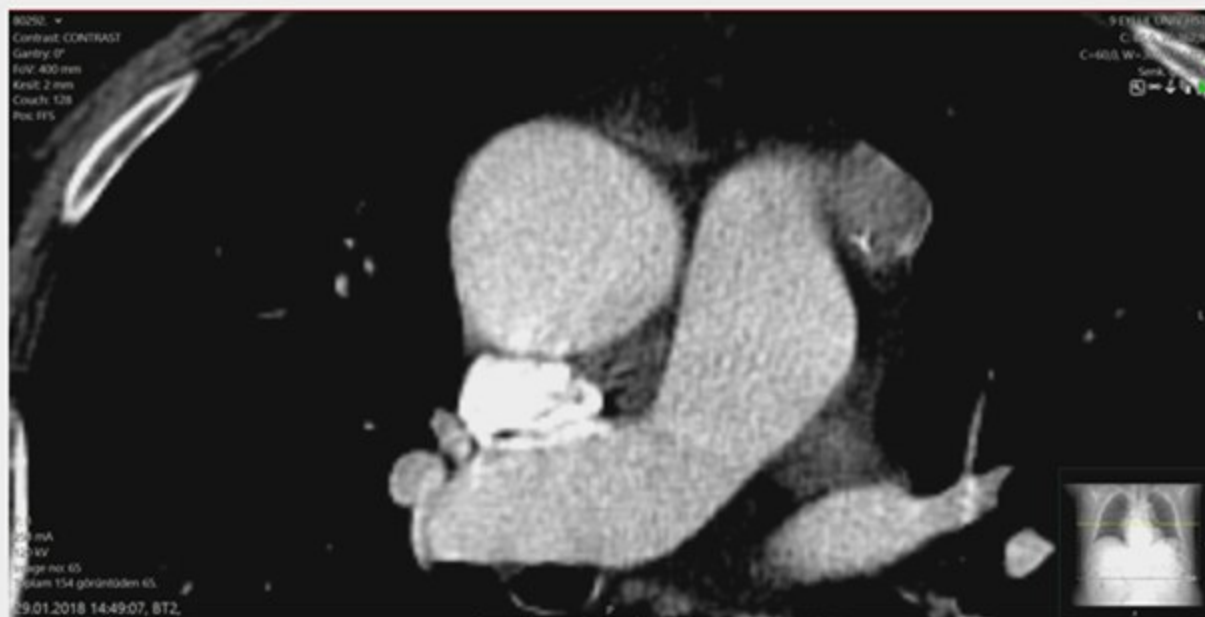

2 ay önce MG tanısı almış 64 yaşında erkek hastada öncelikli tanınız hangisidir?

- a) Timoma
- b) Mediastinal lenf nodu
- c) Rebound timik hiperplazi



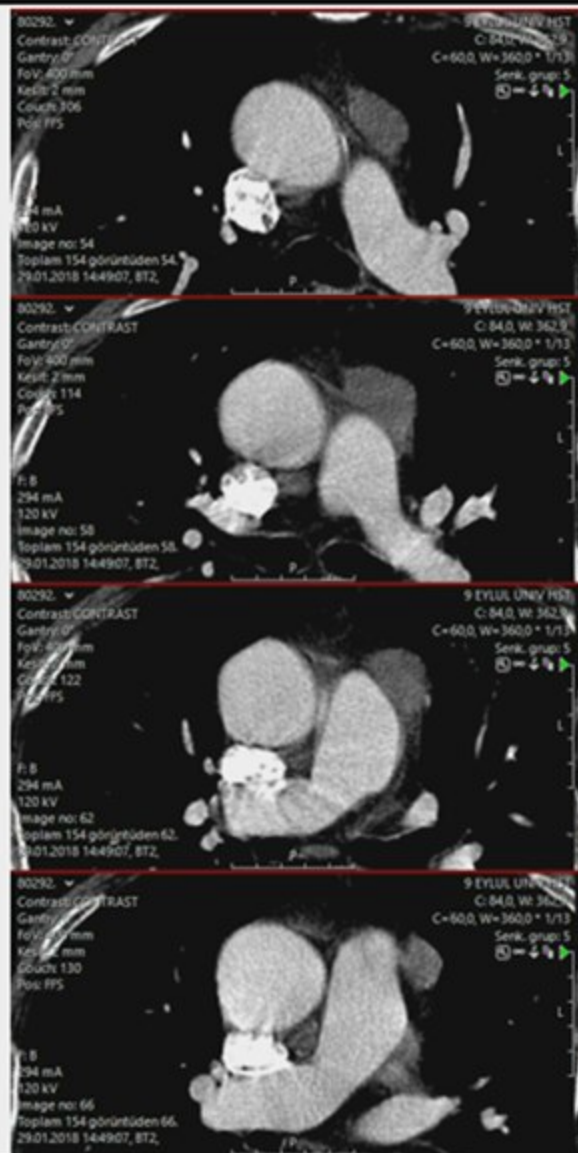

23 yaşında erkek hastada
öncelikli tanınız nedir?

- a) Perikardial kist
- b) Kist hidatik
- c) Bronkojenik kist



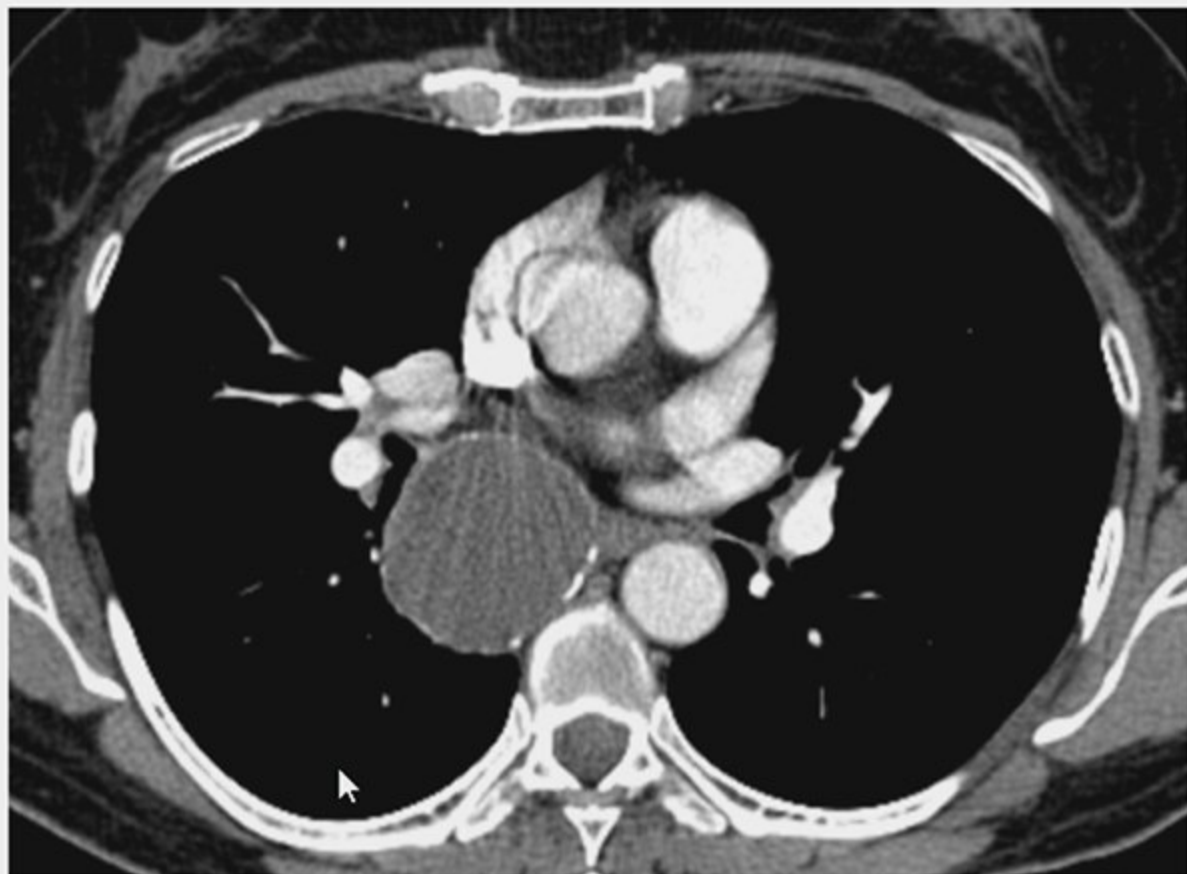

23 yaşında erkek hastada
öncelikli tanınız nedir?

- a) Perikardial kist
- b) Kist hidatik
- c) Bronkojenik kist



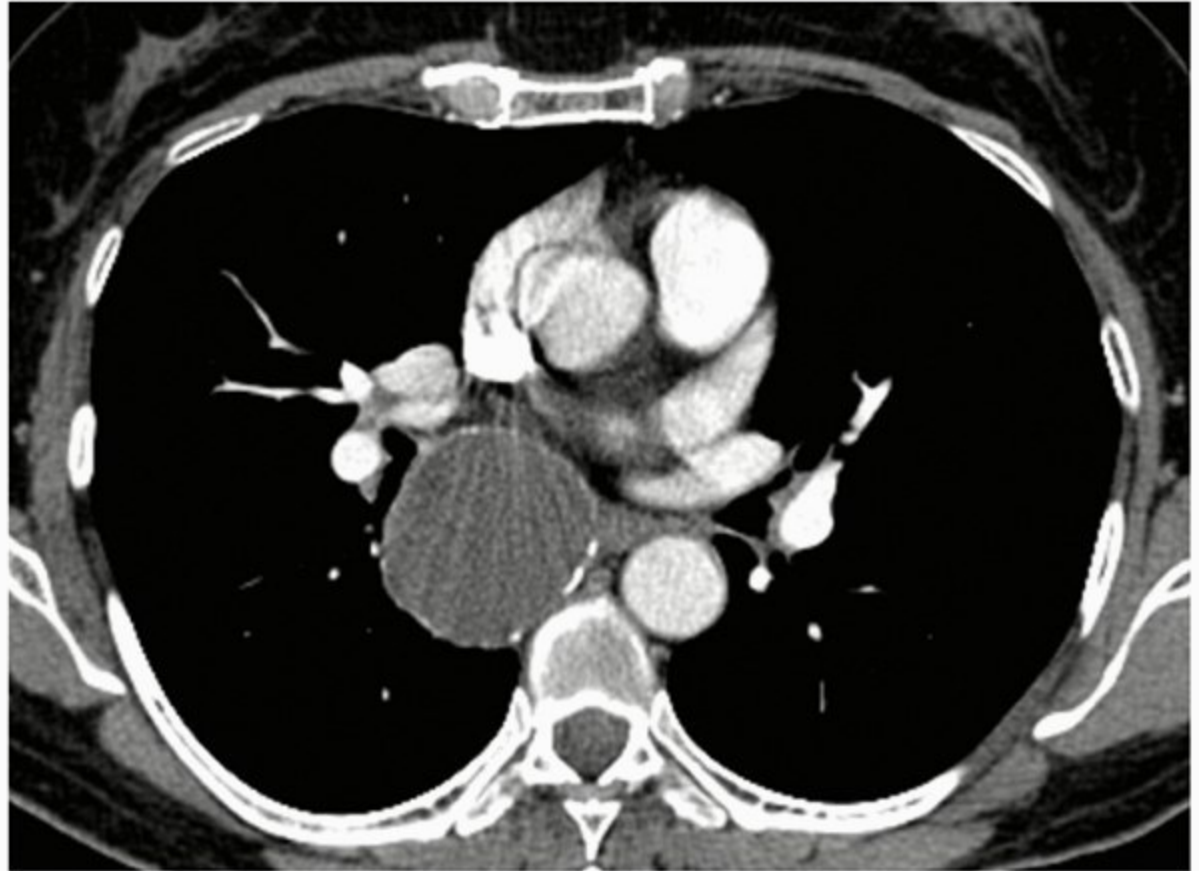

23 yaşında erkek hastada
öncelikli tanınız nedir?

- a) Perikardial kist
- b) Kist hidatik
- c) Bronkojenik kist



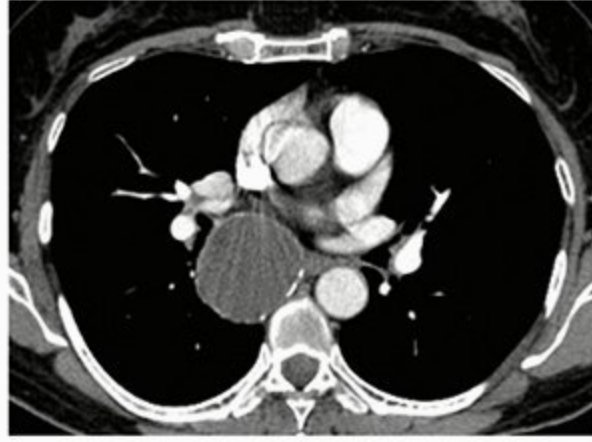

6%

A

35%

B

59%

C

Soru: 36

23 yaşında erkek hastada
öncelikli tanınız nedir?

- a) Perikardial kist
- b) Kist hidatik
- c) Bronkojenik kist



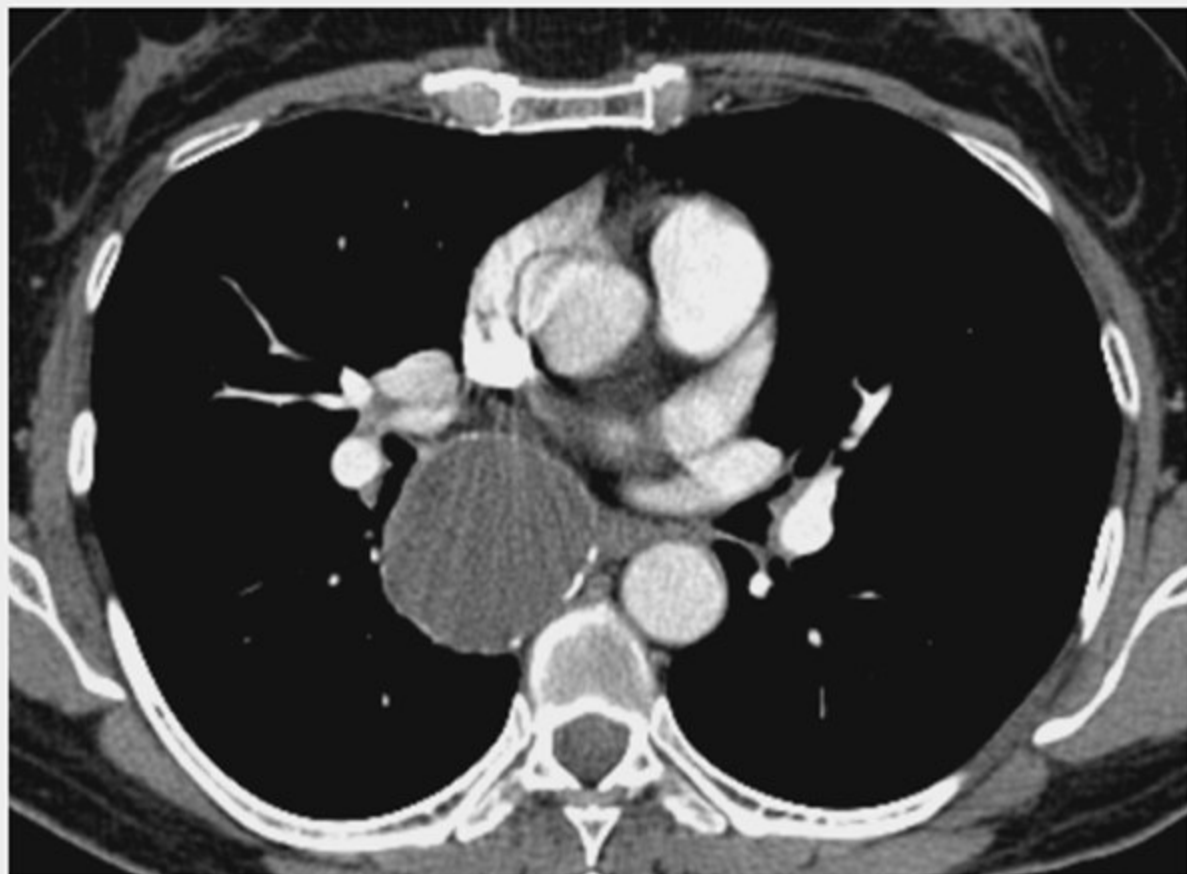

Öncelikli tanınız hangisidir?

- a) Tiroid nodülü
- b) Nöroblastom
- c) Şwannom



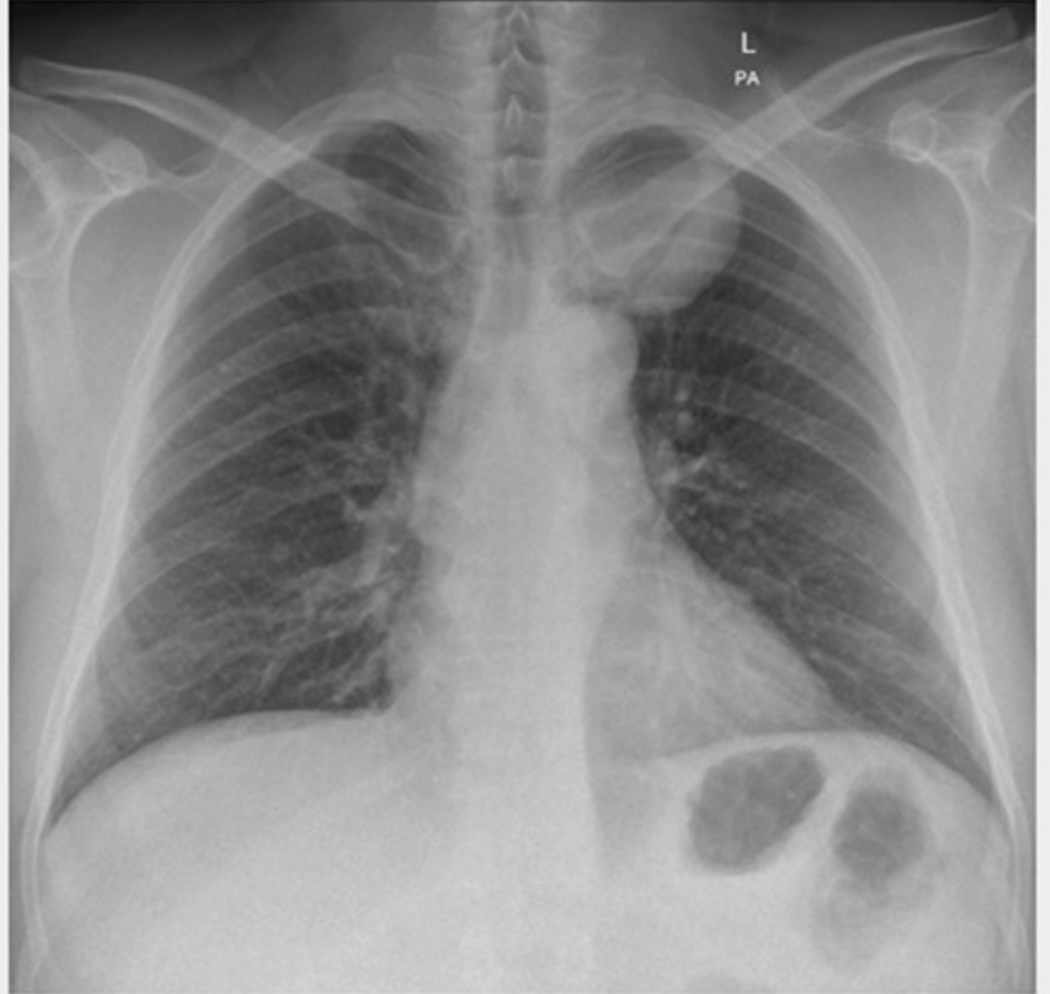

Öncelikli tanınız hangisidir?

- a) Tiroid nodülü
- b) Nöroblastom
- c) Şwannom



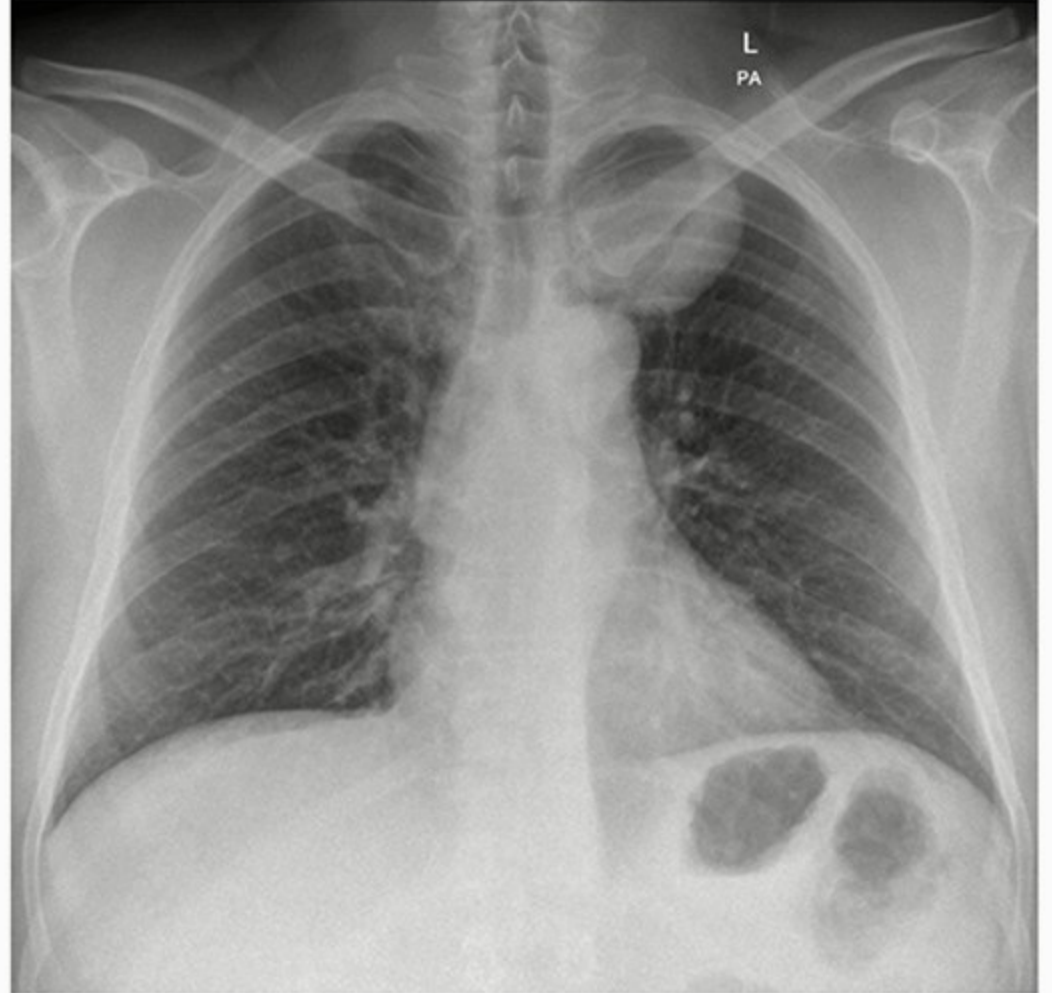

Öncelikli tanınız hangisidir?

- a) Tiroid nodülü
- b) Nöroblastom
- c) Şwannom



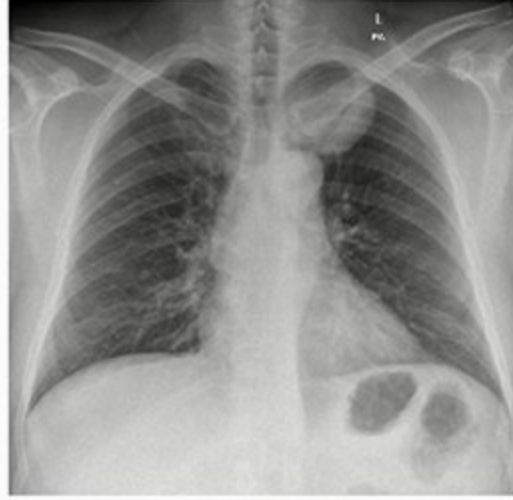

58%

A

11%

B

31%

C

Soru: 37

Öncelikli tanınız hangisidir?

- a) Tiroid nodülü
- b) Nöroblastom
- c) Şwannom



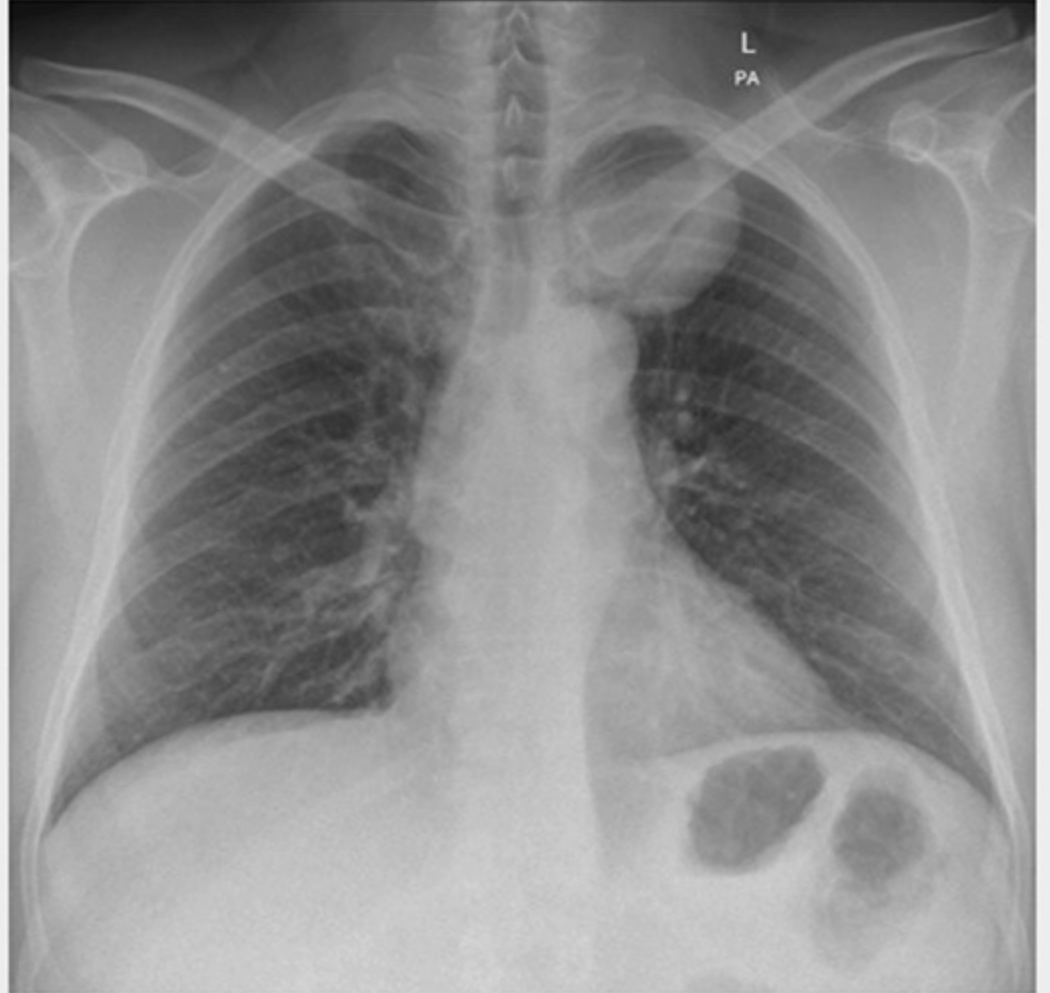

Öncelikli tanınız hangisidir?

- a) Tiroid nodülü
- b) Nöroblastom
- c) Şwannom



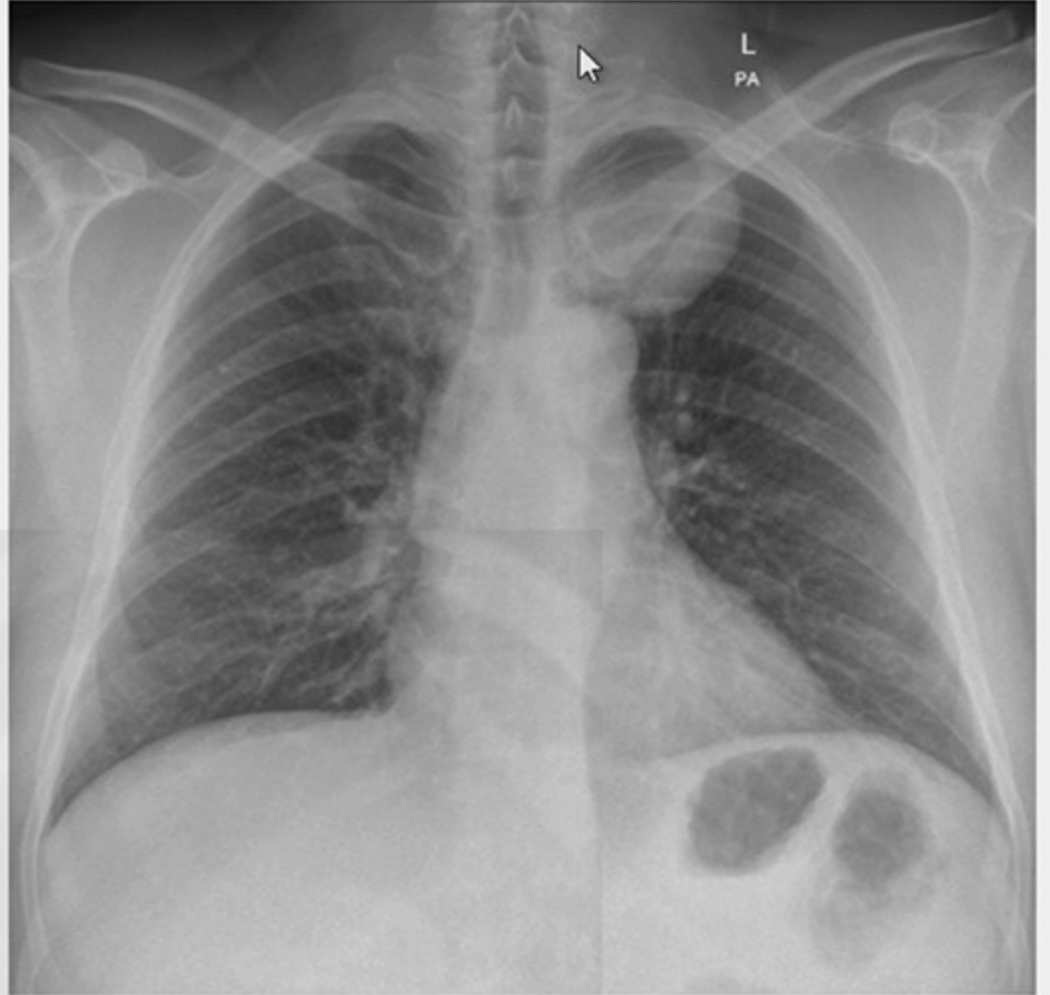

Öncelikli tanınız hangisidir?

- a) Tiroid nodülü
- b) Nöroblastom
- c) Şwannom



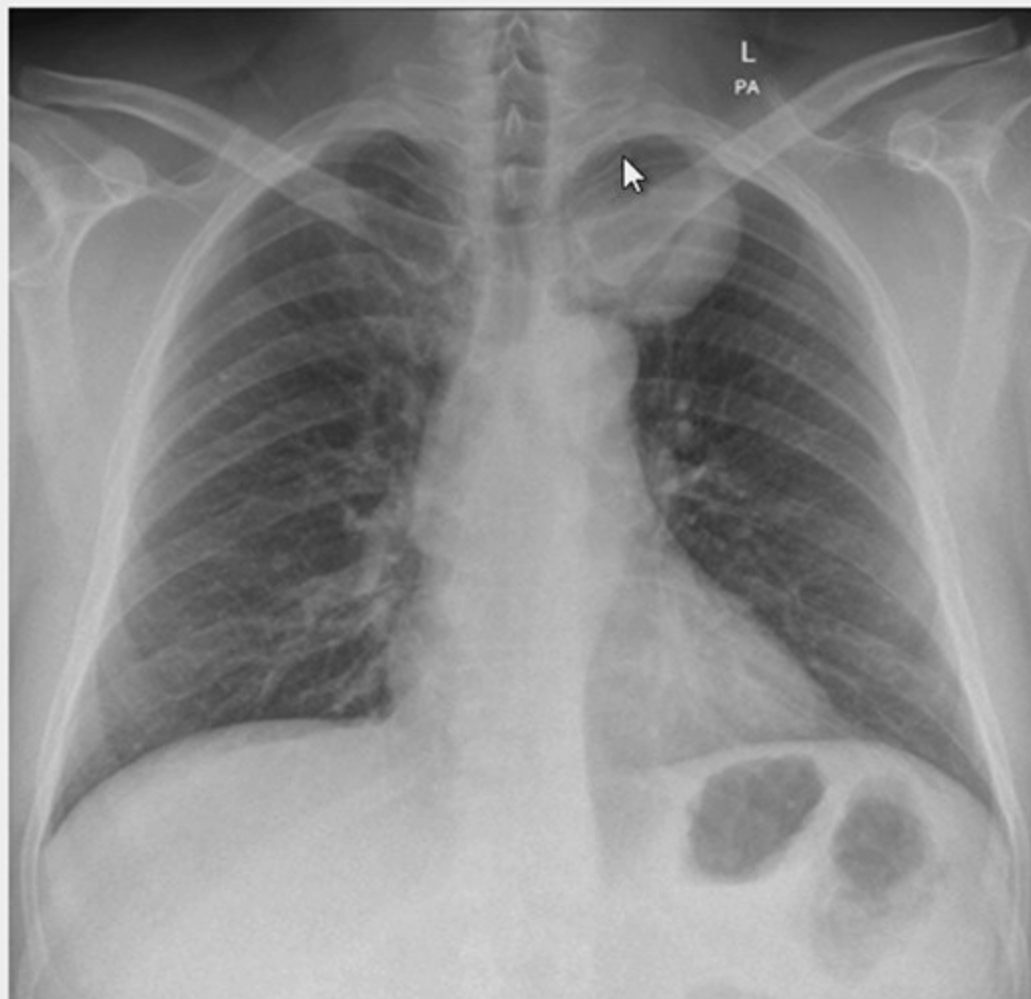

Öncelikli tanınız hangisidir?

- a) Tiroid nodülü
- b) Nöroblastom
- c) Şwannom



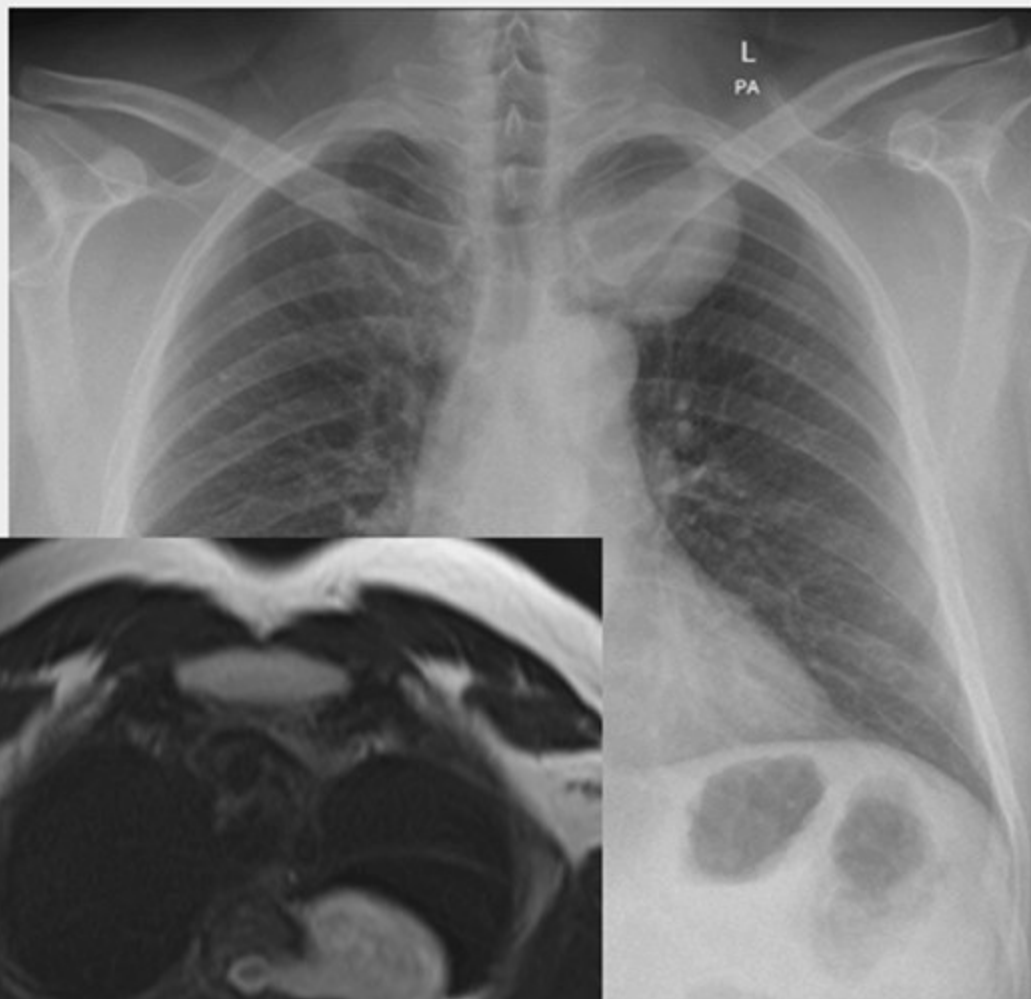

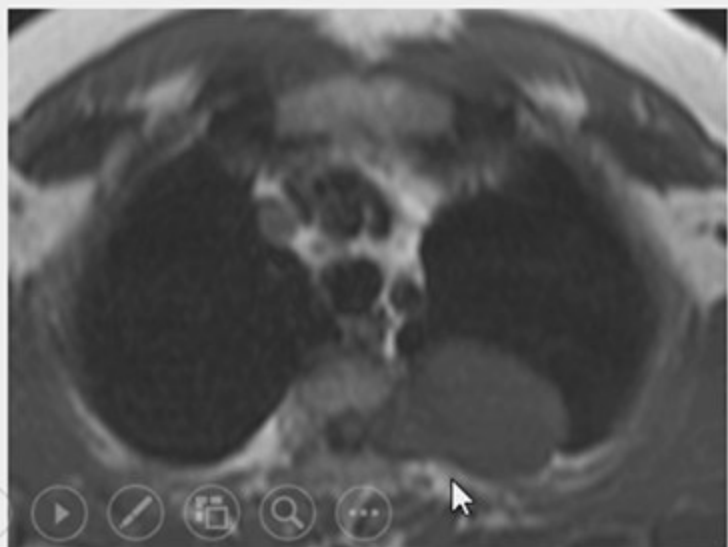

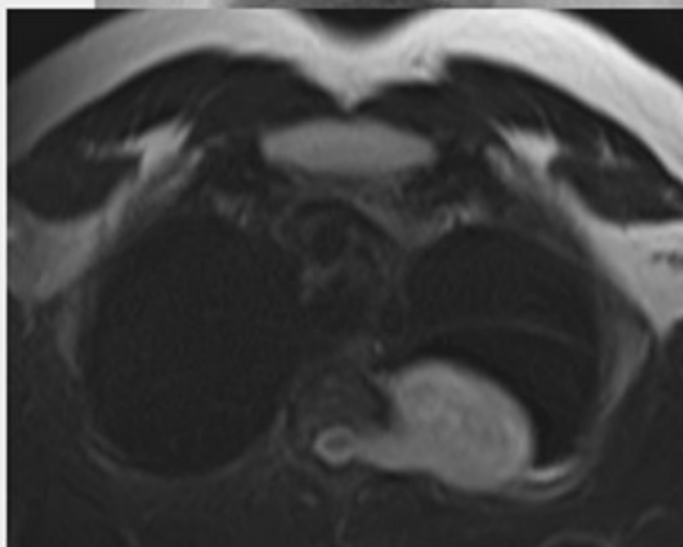

Öncelikli tanınız hangisidir?

- a) Tiroid nodülü
- b) Nöroblastom
- c) Şwannom



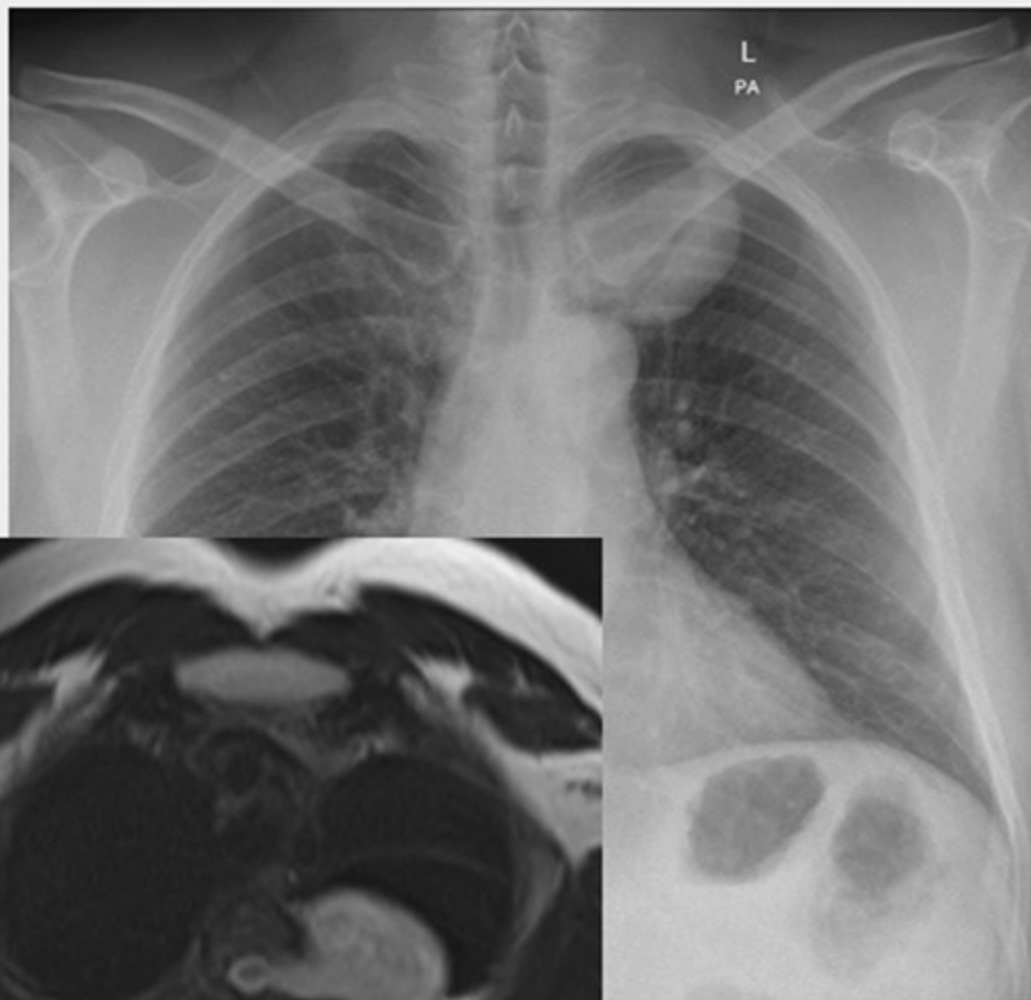

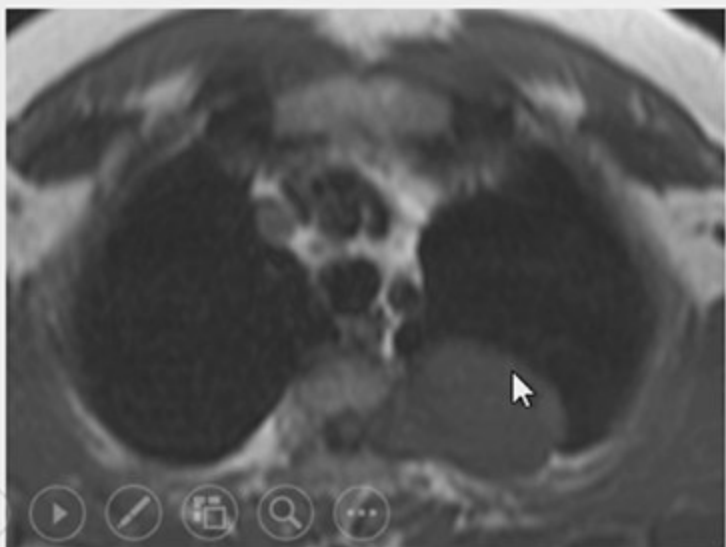

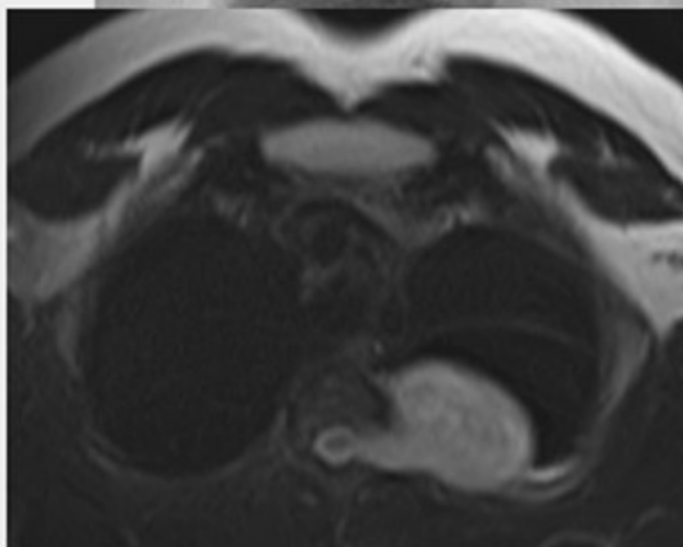

Öncelikli tanınız hangisidir?

- a) Tiroid nodülü
- b) Nöroblastom
- c) Şwannom



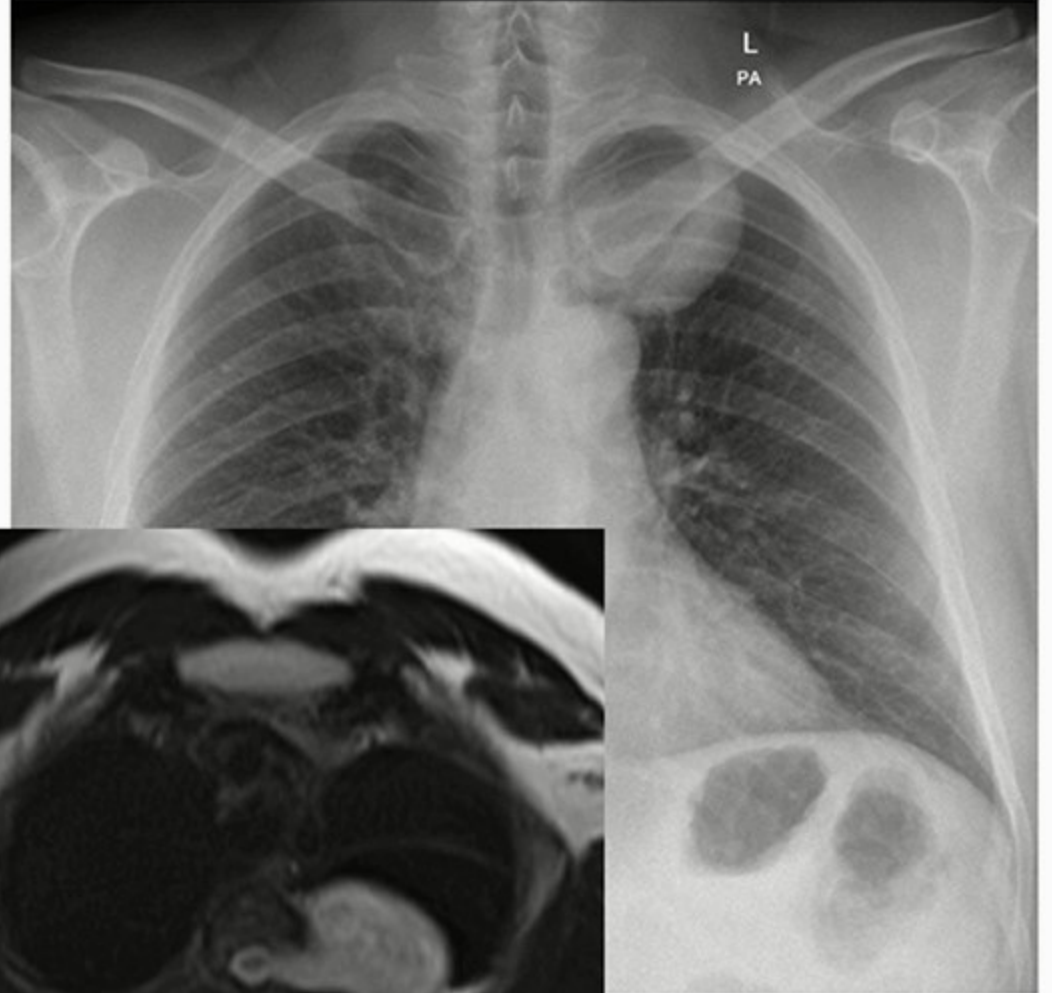

Öncelikli tanınız hangisidir?

- a) Tiroid nodülü
- b) Nöroblastom
- c) Şwannom





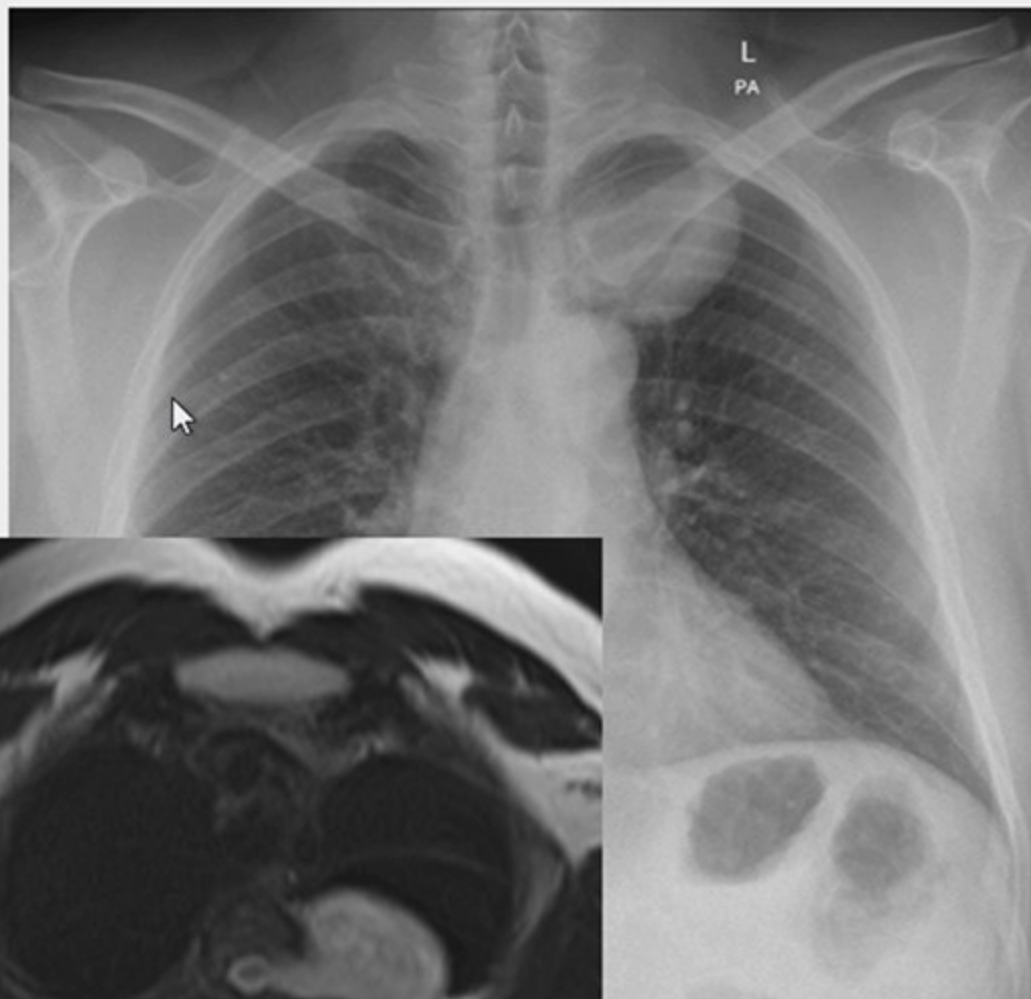

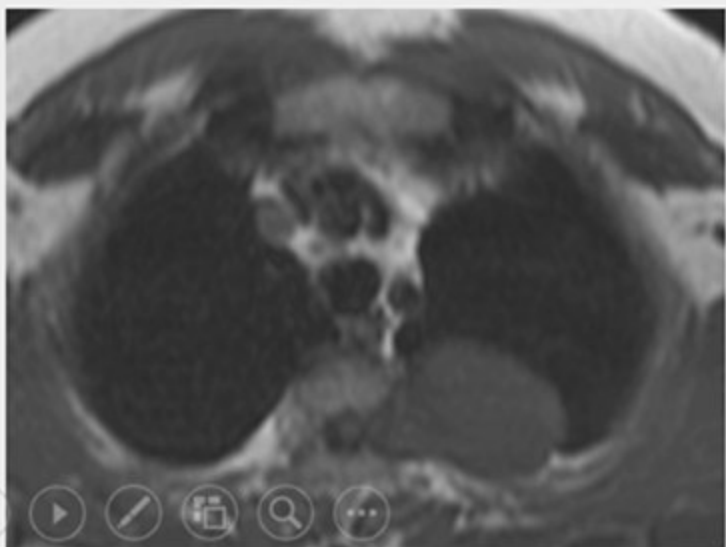

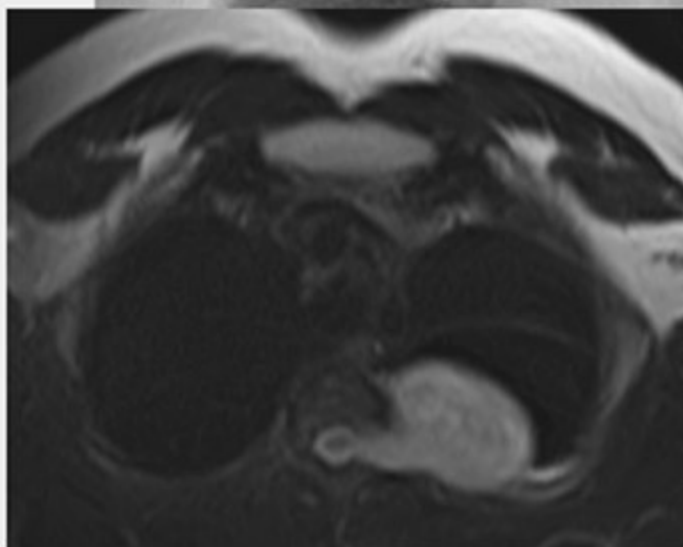

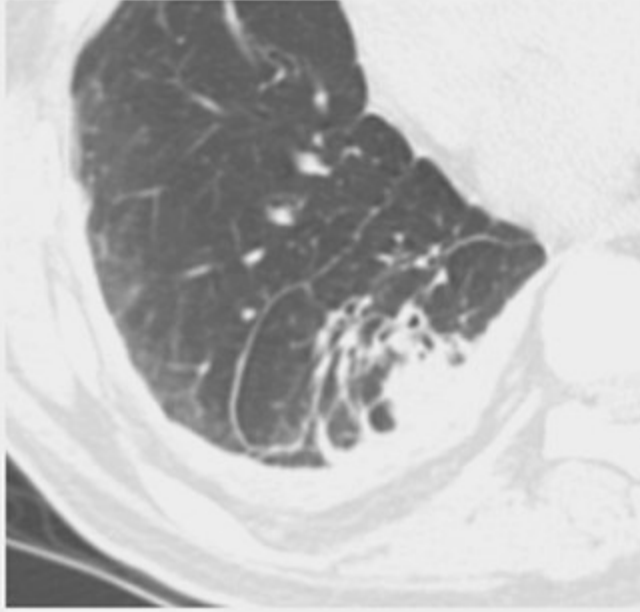

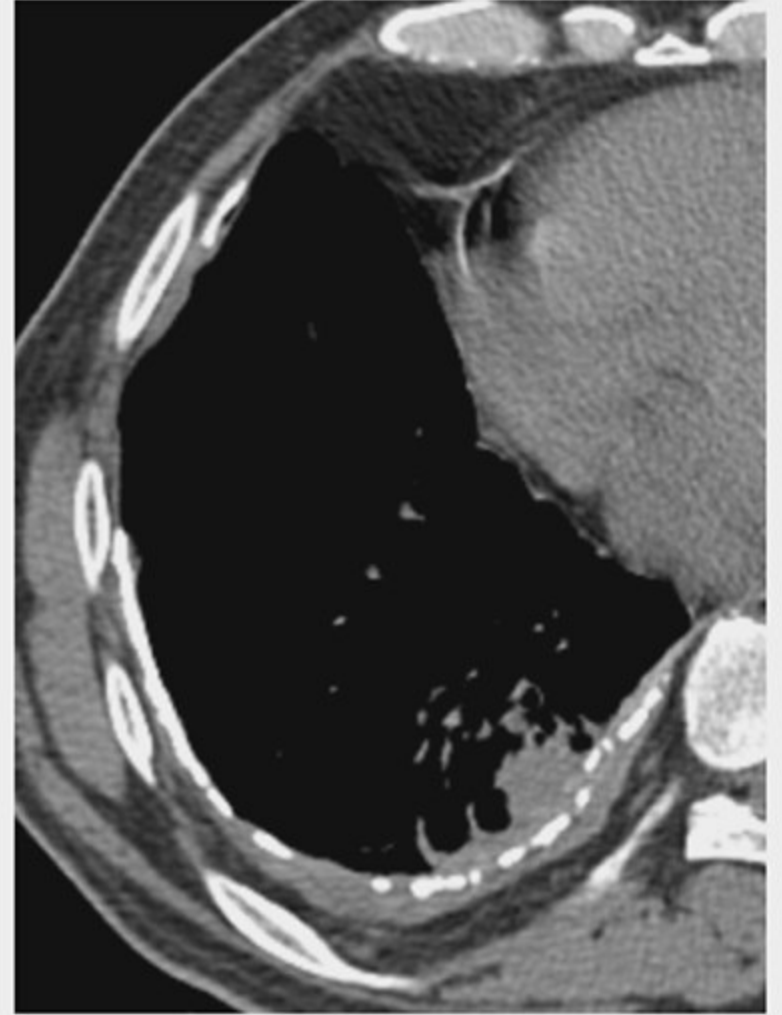

Sağ alt lobda izlenen nodül için öneriniz hangisidir?

- a) True-cut biyopsi
- b) PET-BT
- c) Antibiyoterapi sonrası kontrol BT
- d) Hiçbiri



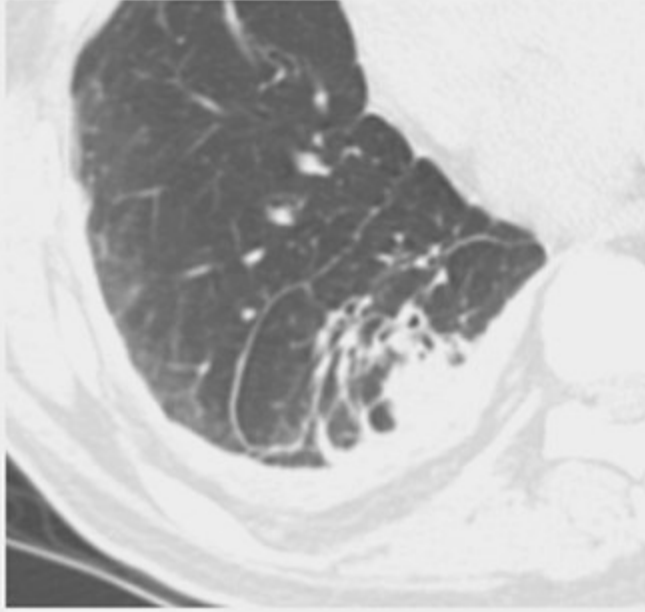

Sağ alt lobda izlenen nodül için öneriniz hangisidir?

- a) True-cut biyopsi
- b) PET-BT
- c) Antibiyoterapi sonrası kontrol BT
- d) Hiçbiri

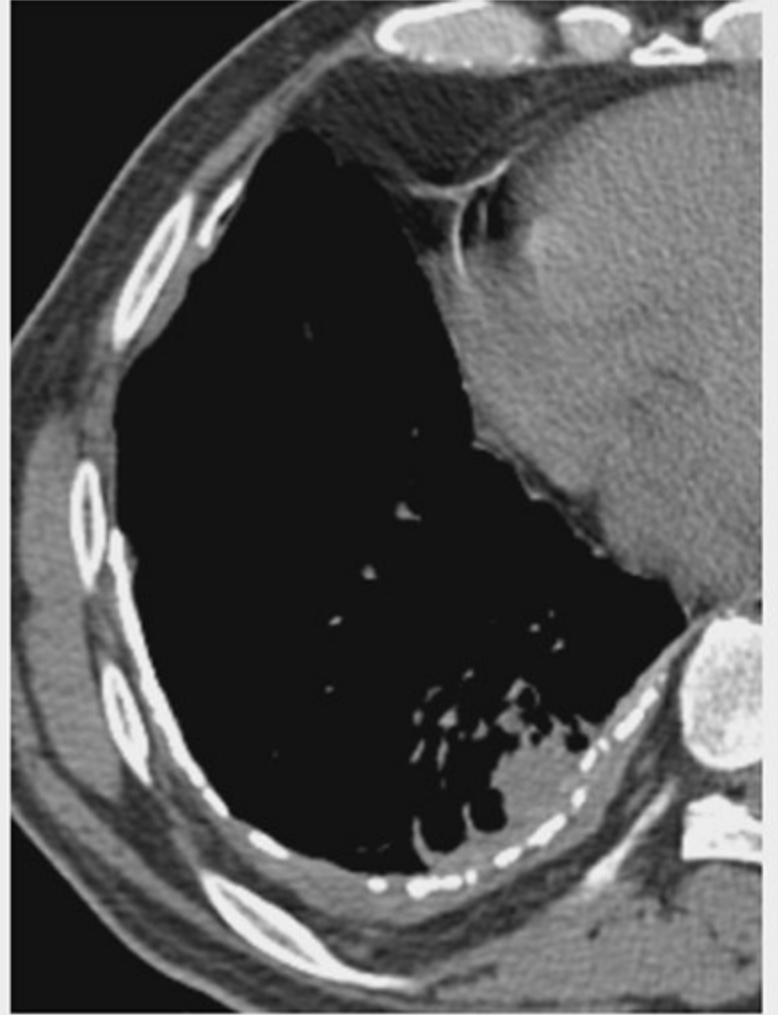

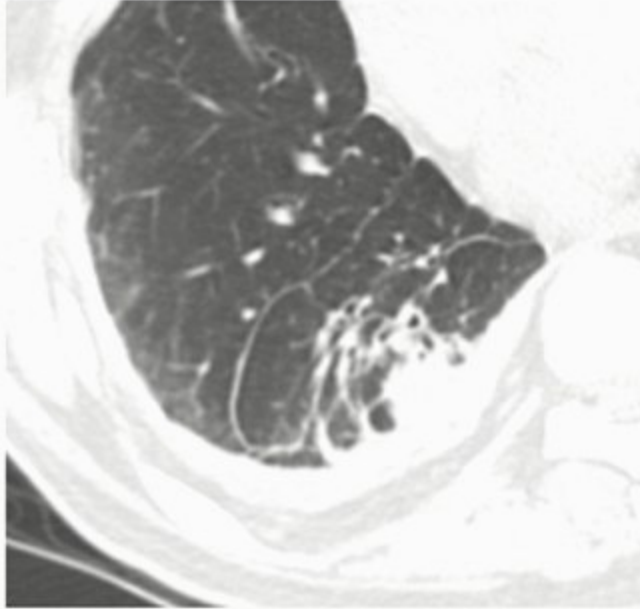

Sağ alt lobda izlenen nodül için öneriniz hangisidir?

- a) True-cut biyopsi
- b) PET-BT
- c) Antibiyoterapi sonrası kontrol BT
- d) Hiçbiri

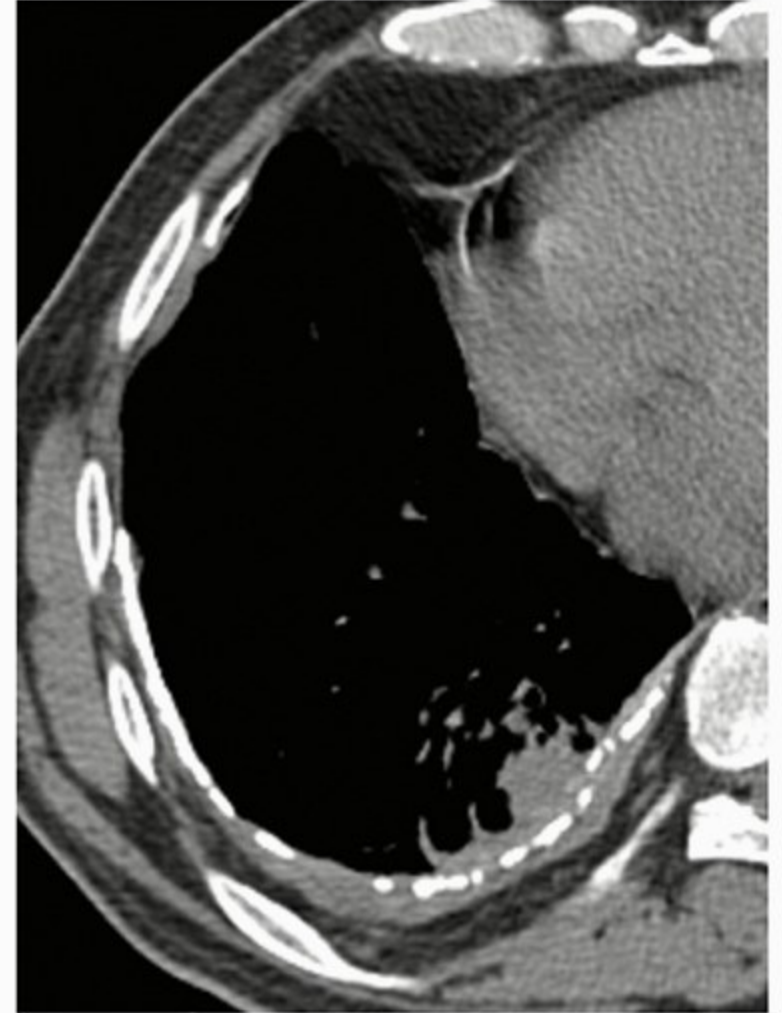

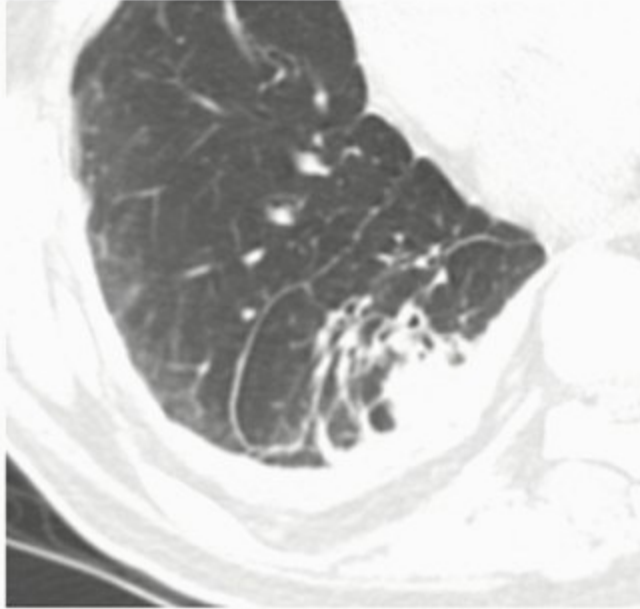

Sağ alt lobda izlenen nodül için öneriniz hangisidir?

- a) True-cut biyopsi
- b) PET-BT
- c) Antibiyoterapi sonrası kontrol BT
- d) Hiçbiri

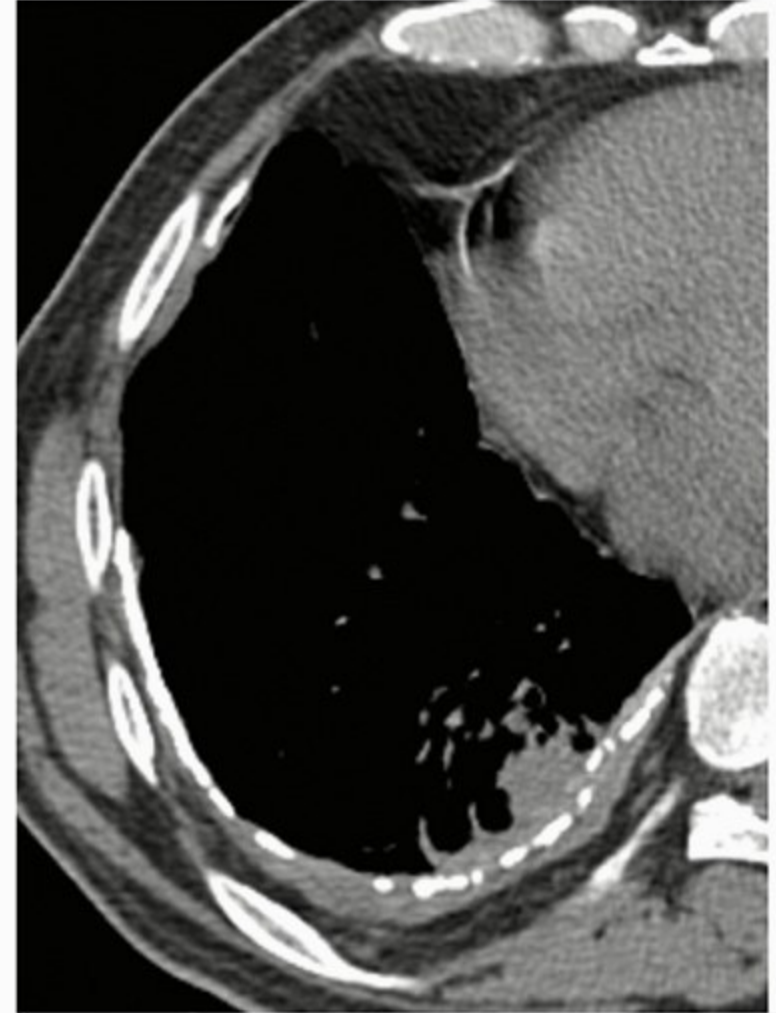

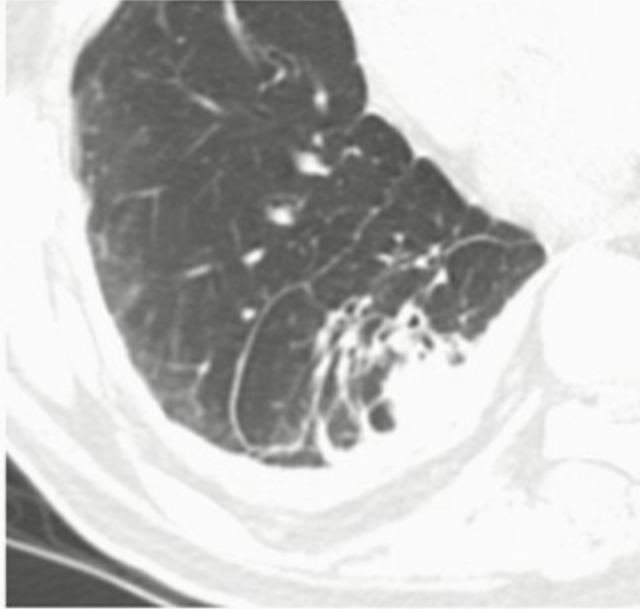

Sağ alt lobda izlenen nodül için öneriniz hangisidir?

- a) True-cut biyopsi
- b) PET-BT
- c) Antibiyoterapi sonrası kontrol BT
- d) Hiçbiri





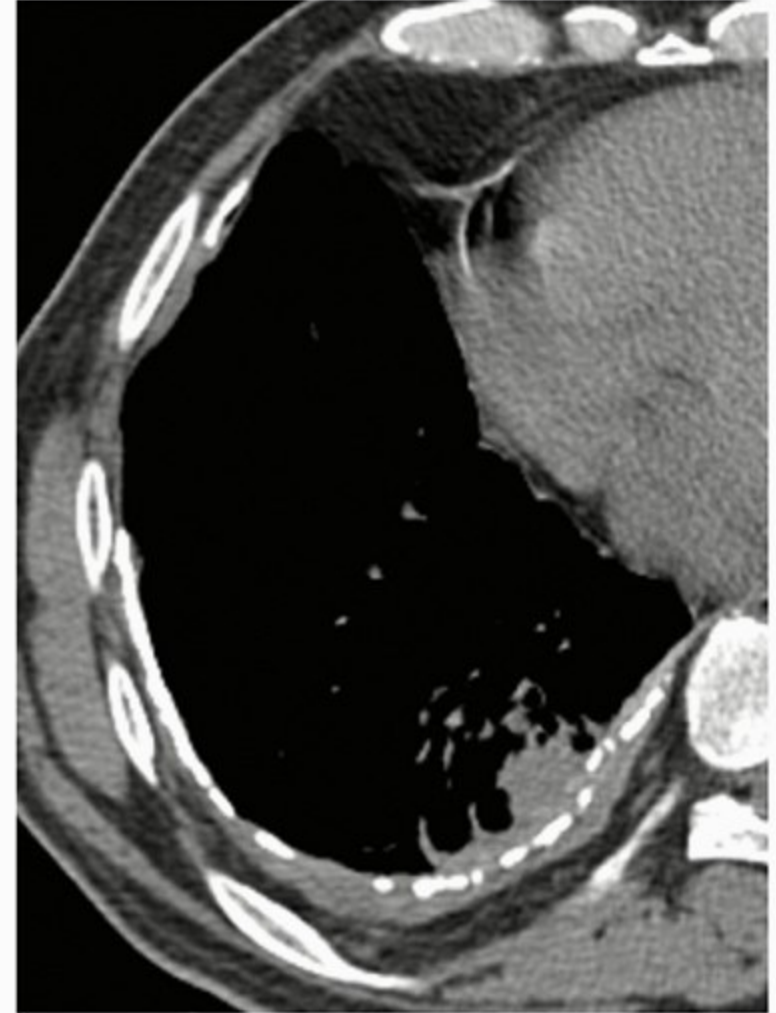

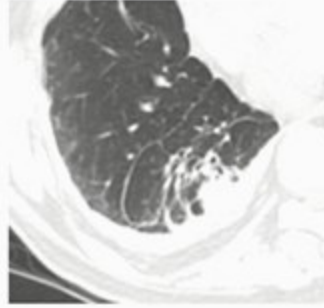

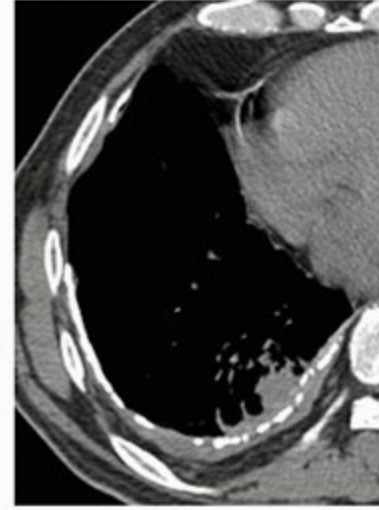

Sağ alt lobda izlenen nodül için öneriniz hangisidir?

- a) True-cut biyopsi
- b) PET-BT
- c) Antibiyoterapi sonrası kontrol BT
- d) Hiçbiri

8%

4%

48%

40%

A

B

C

D

Soru: 40



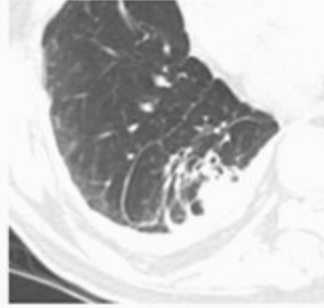

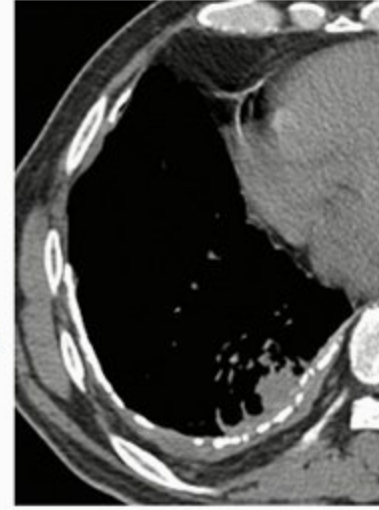

Sağ alt lobda izlenen nodül için öneriniz hangisidir?

- a) True-cut biyopsi
- b) PET-BT
- c) Antibiyoterapi sonrası kontrol BT
- d) Hiçbiri

8%

A

4%

B

48%

C

40%

D

Soru: 40



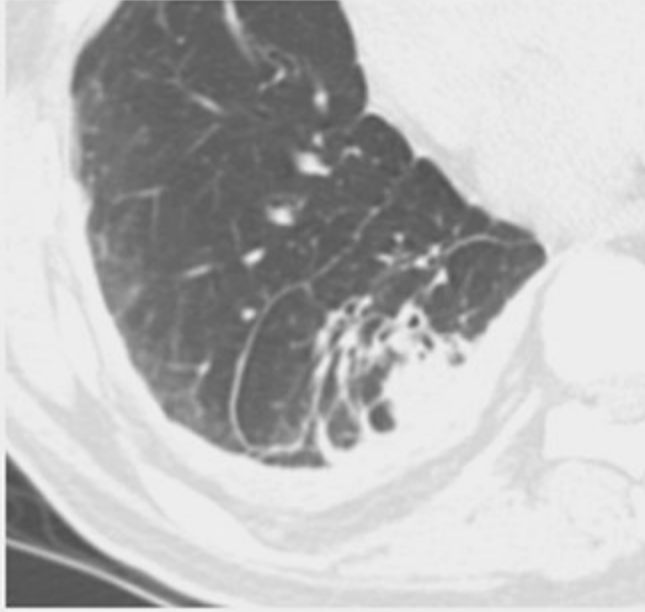

Sağ alt lobda izlenen nodül için öneriniz hangisidir?

- a) True-cut biyopsi
- b) PET-BT
- c) Antibiyoterapi sonrası kontrol BT
- ☒ d) Hiçbiri

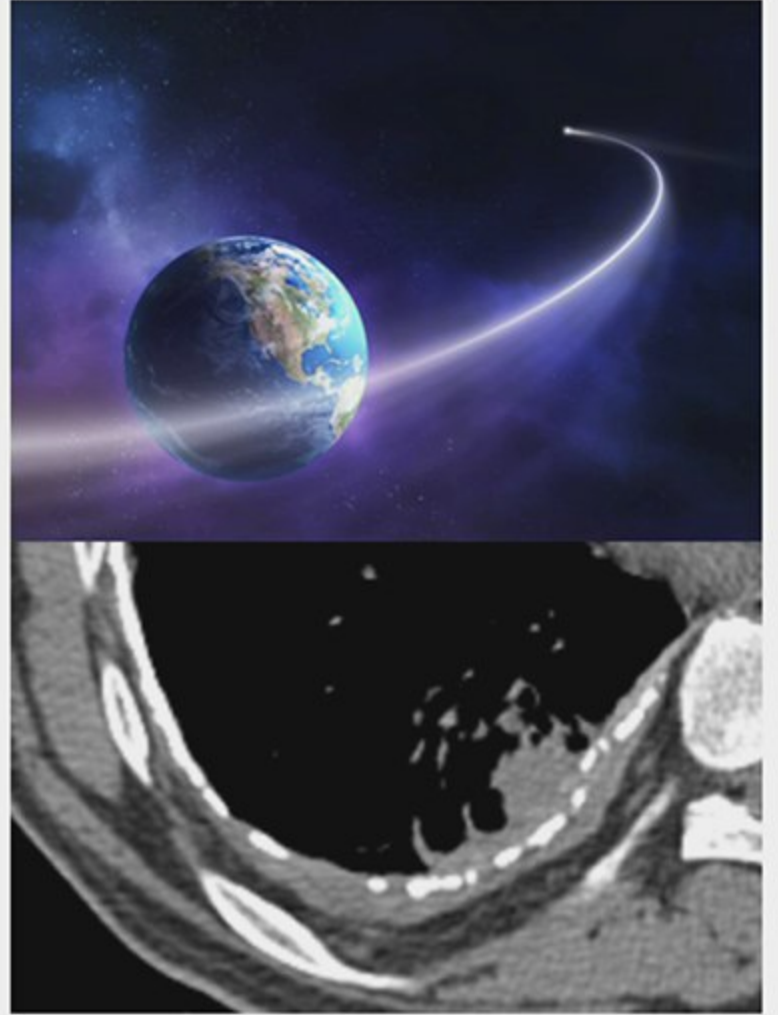

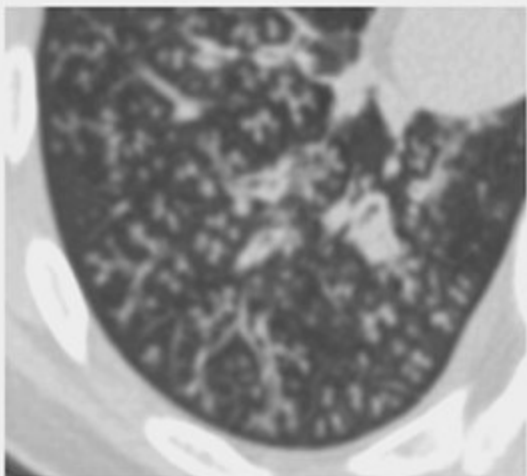

Hangi BT işaretini görmekteyiz?

- a) Tomurcuklanan ağaç
- b) Eldiven parmağı
- c) Kar fırtınası





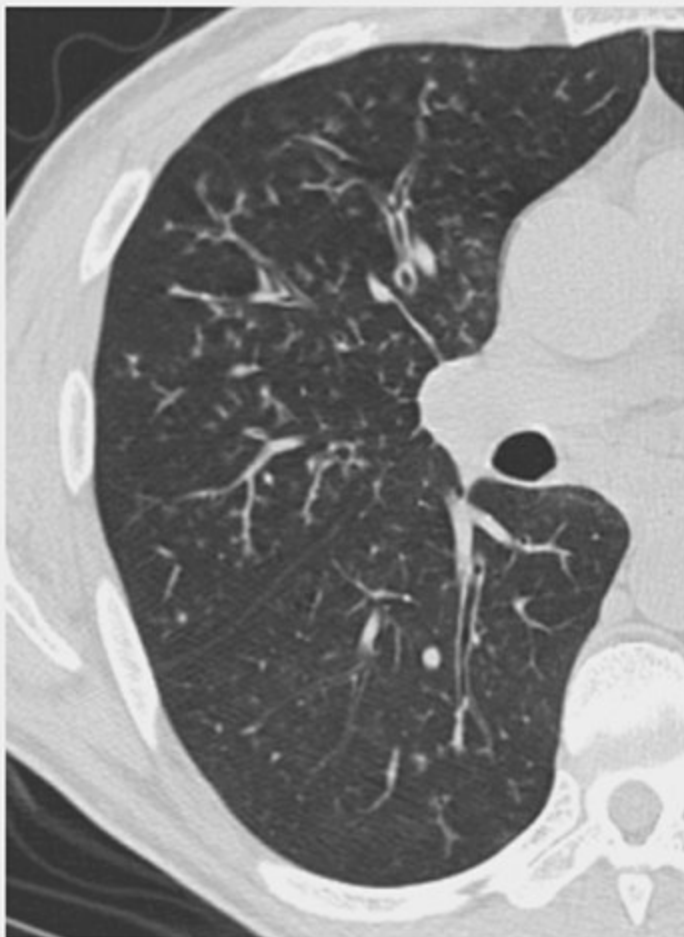

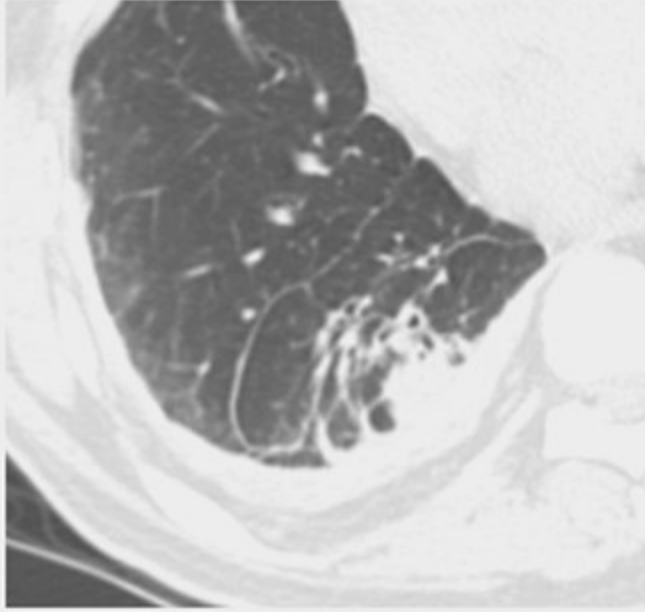

Sağ alt lobda izlenen nodül için öneriniz hangisidir?

- a) True-cut biyopsi
- b) PET-BT
- c) Antibiyoterapi sonrası kontrol BT
- ☒ d) Hiçbiri



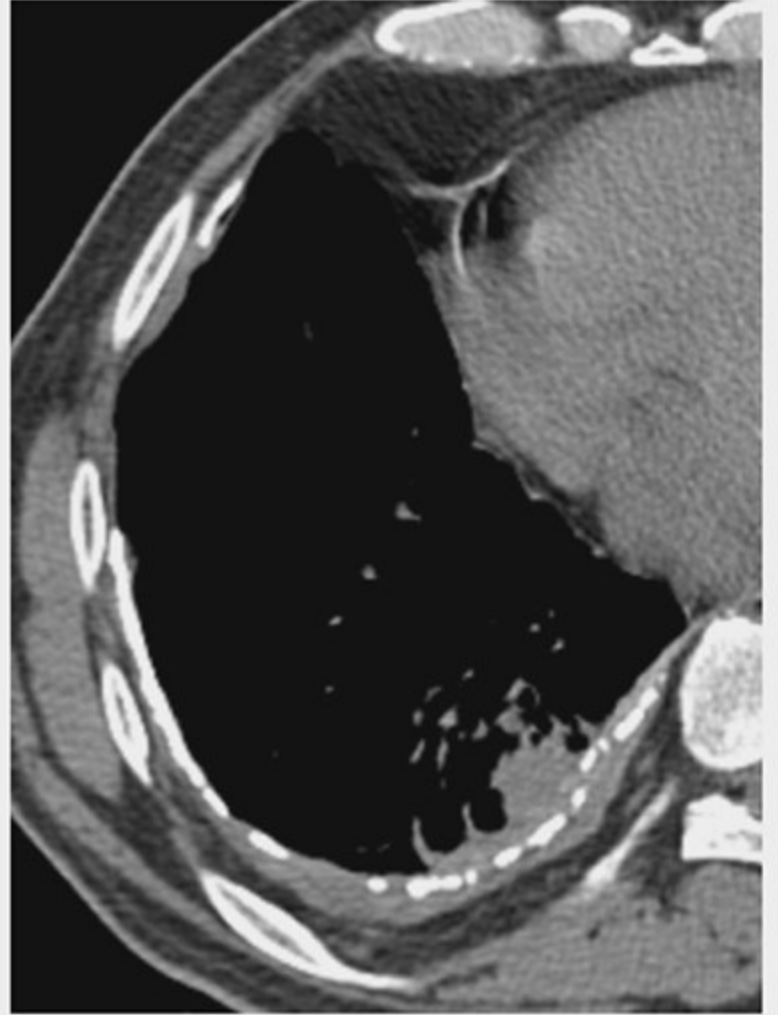

Öncelikli tanınız hangisidir?

- a) Tiroid nodülü
- b) Nöroblastom
- ☒ c) Şwannom



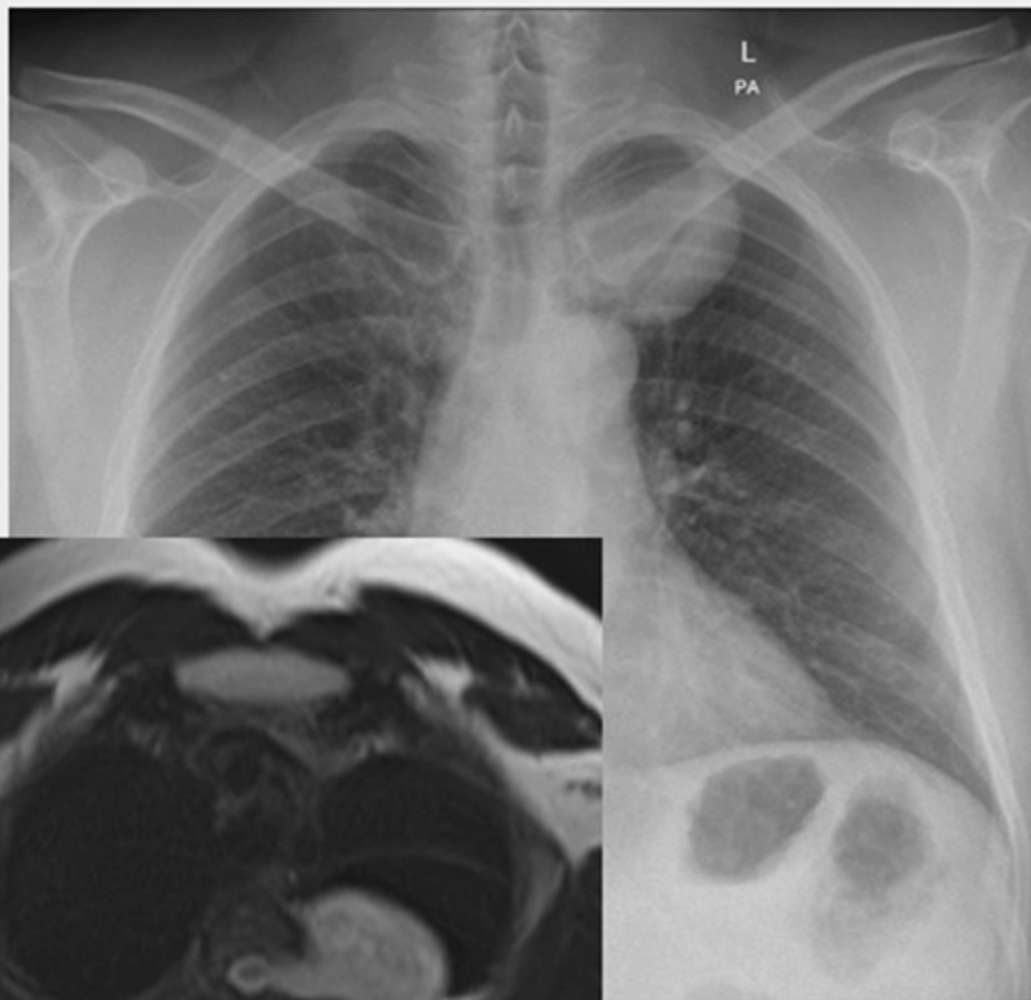

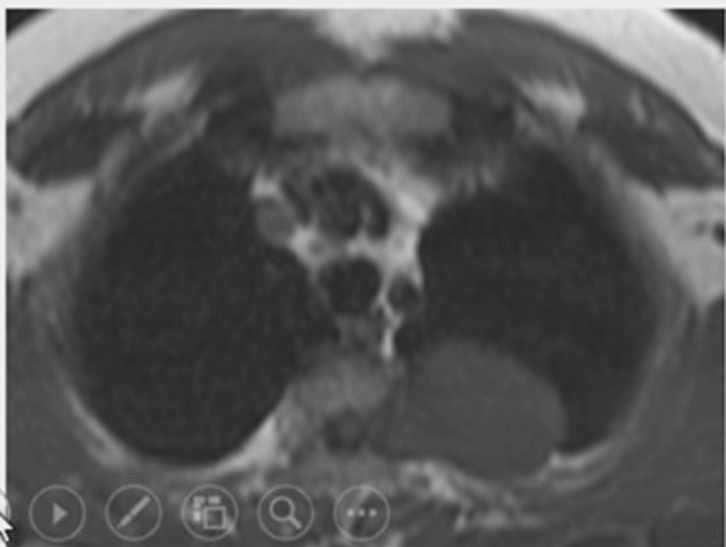

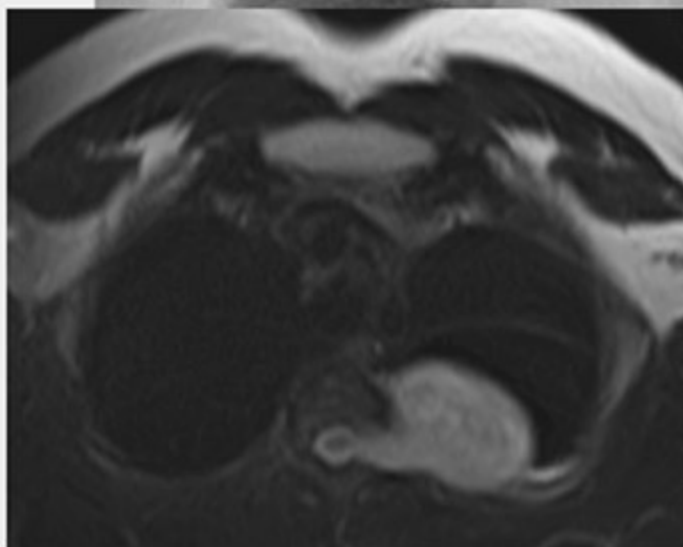

23 yaşında erkek hastada
öncelikli tanınız nedir?

- a) Perikardial kist
- b) Kist hidatik
- ☒ c) Bronkojenik kist

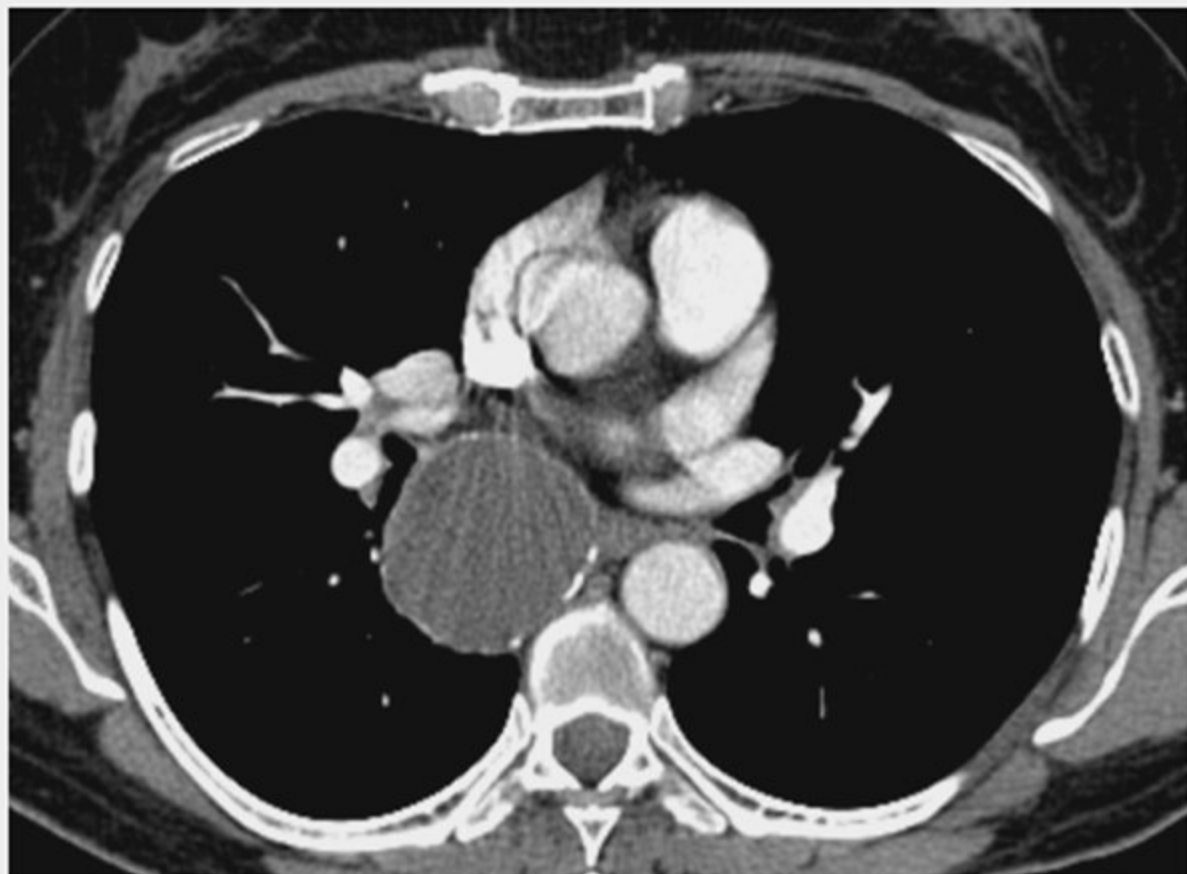

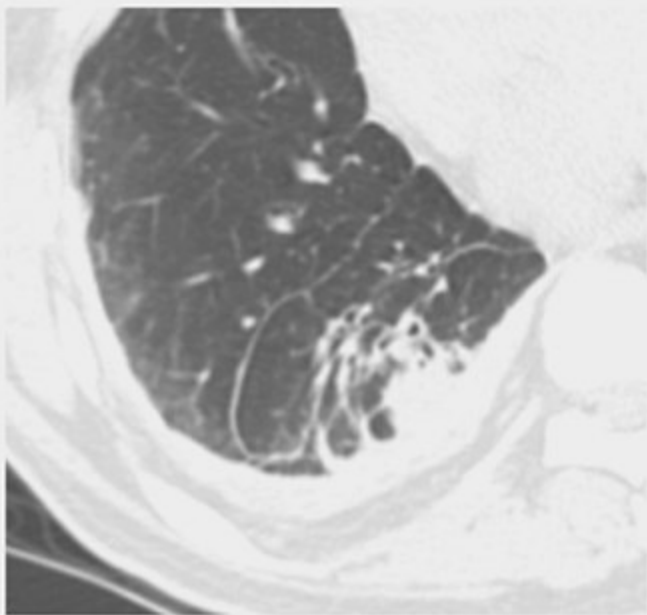

Sağ alt lobda izlenen nodül için öneriniz hangisidir?

- a) True-cut biyopsi
- b) PET-BT
- c) Antibiyoterapi sonrası kontrol BT
- d) Hiçbiri

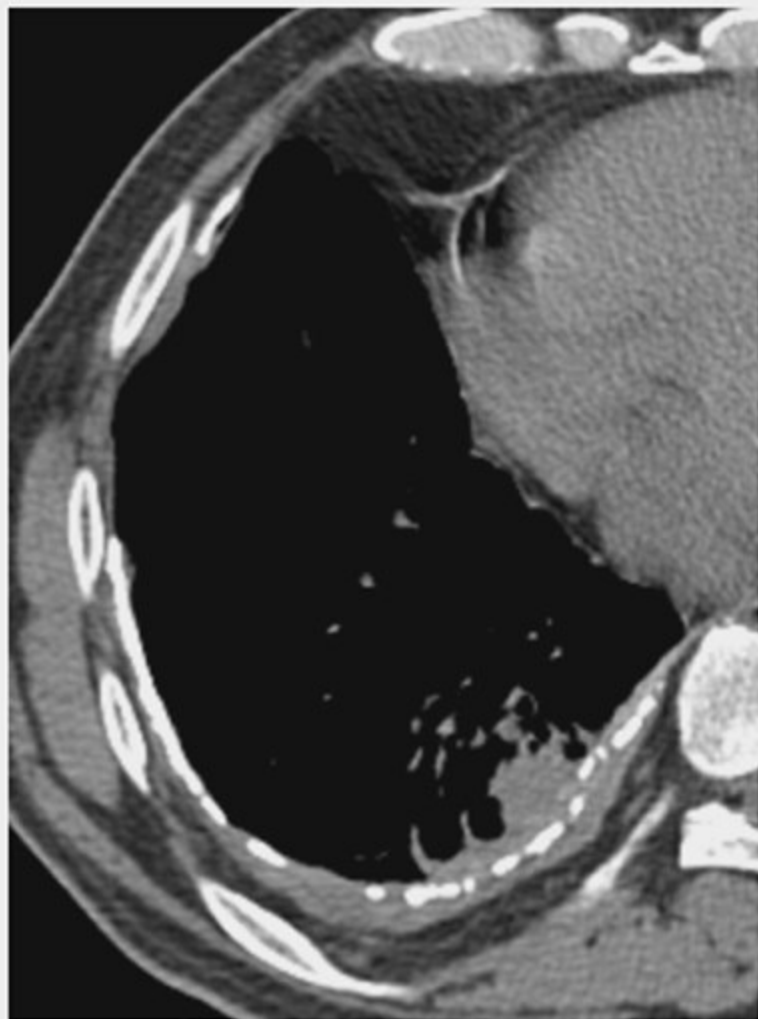

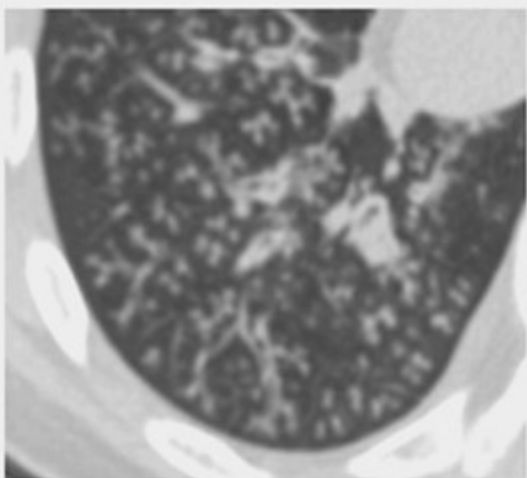

Hangi BT işaretini görmekteyiz?

- a) Tomurcuklanan ağaç
- b) Eldiven parmağı
- c) Kar fırtınası

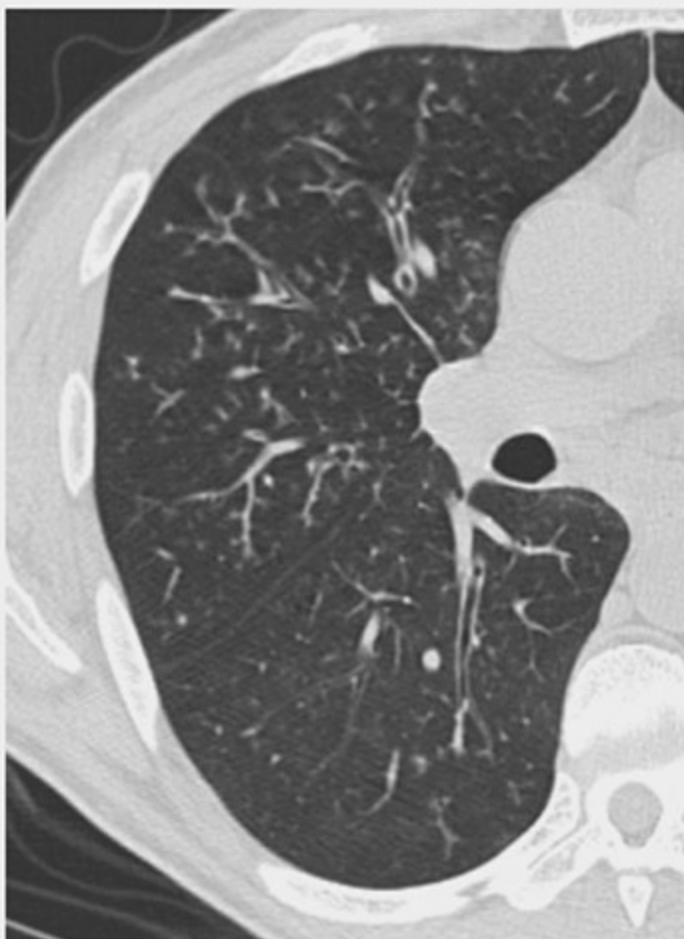

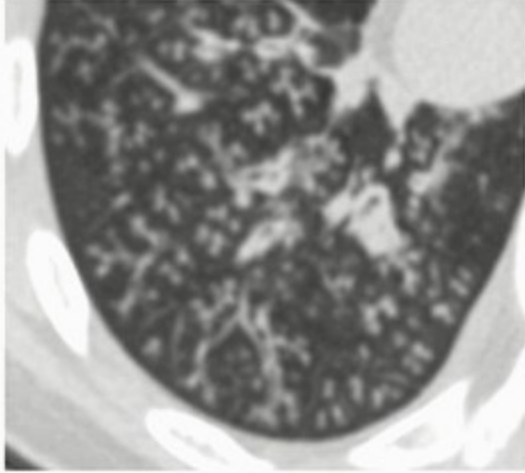

Hangi BT işaretini görmekteyiz?

- a) Tomurcuklanan ağaç
- b) Eldiven parmağı
- c) Kar fırtınası





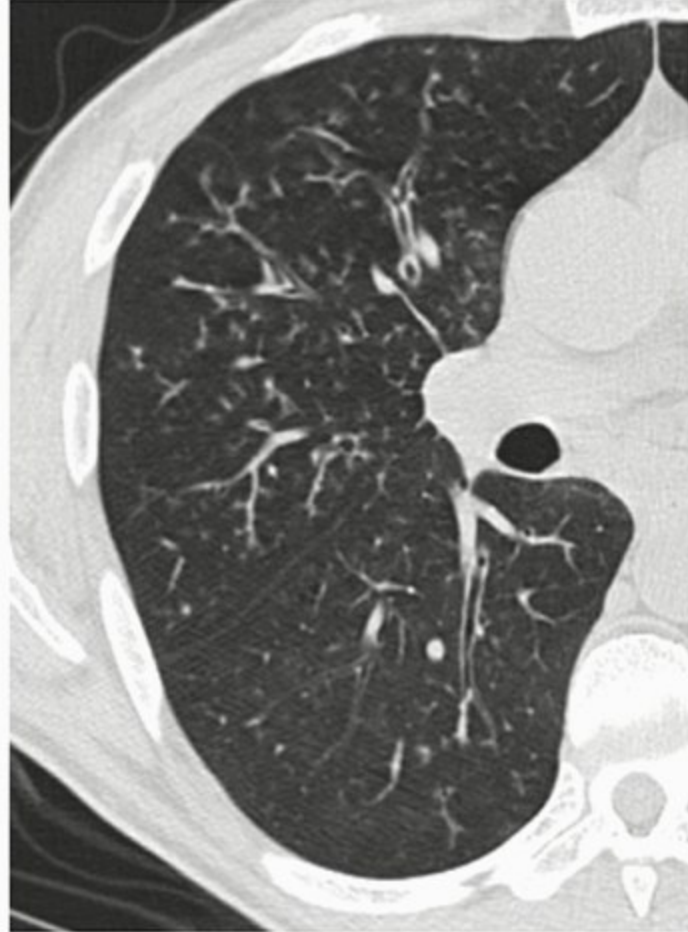

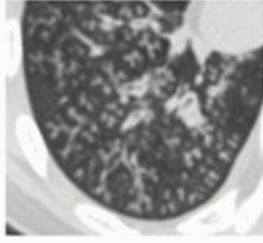

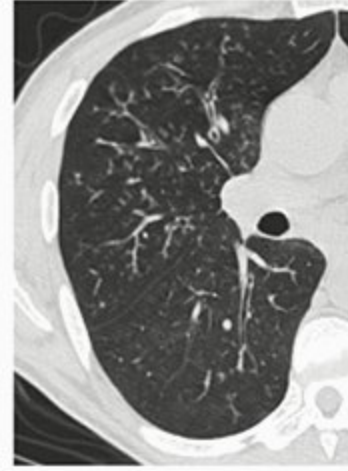

Hangi BT işaretini görmekteyiz?

- a) Tomurcuklanan ağaç
- b) Eldiven parmağı
- c) Kar fırtınası

97%

0%

3%

A

B

C

Soru: 41



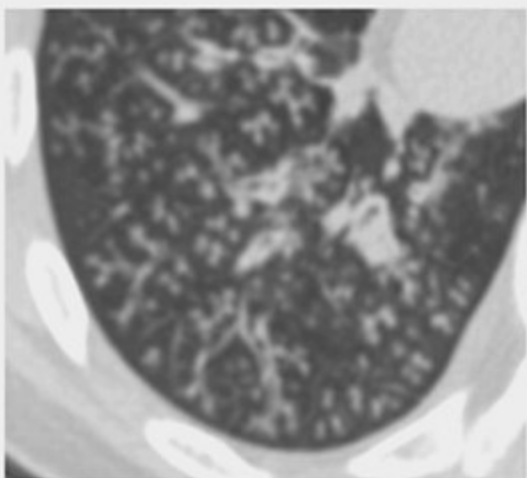

Hangi BT işaretini görmekteyiz?

- a) Tomurcuklanan ağaç
- b) Eldiven parmağı
- c) Kar fırtınası



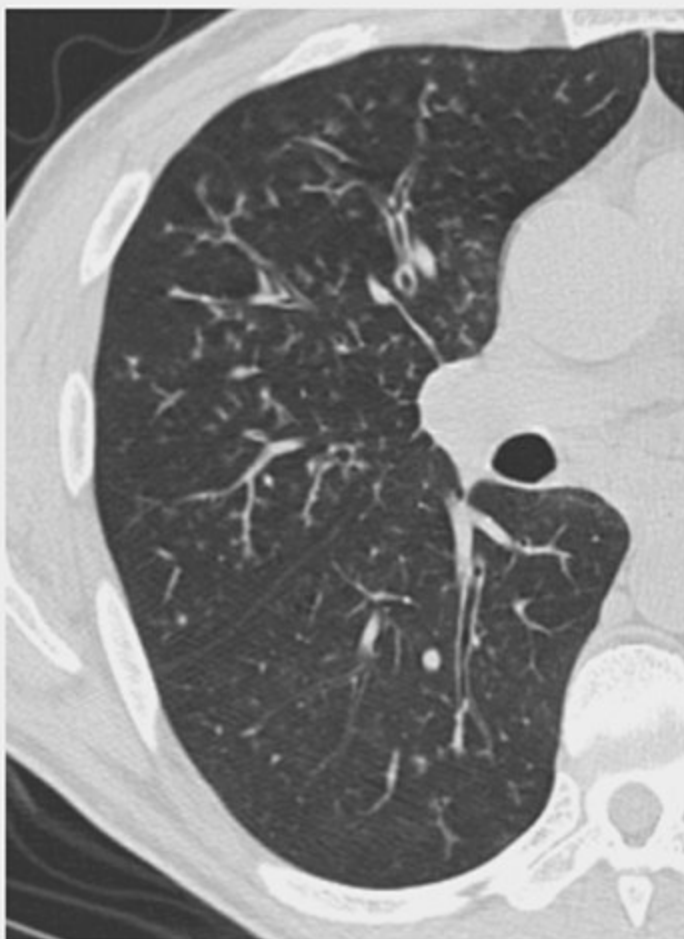

Tomurcuklanan ağaç işareti görülen olguda hangi tanıyı düşünürsünüz?

- a) Reaktivasyon tüberkülozu
- b) Viral enfeksiyon
- c) Aspirasyon pnömonisi
- d) ABPA
- e) Hepsi



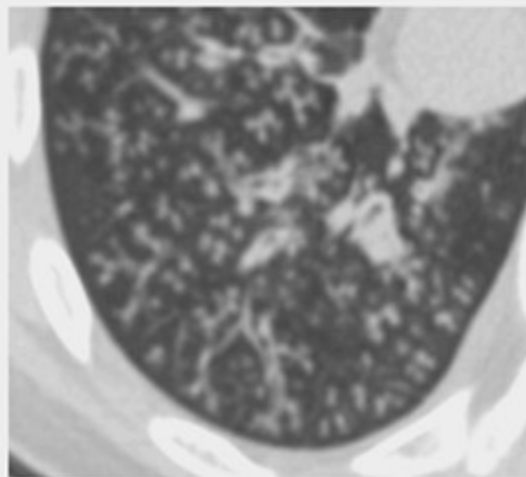

Tomurcuklanan ağaç işareti görülen olguda hangi tanıyı düşünürsünüz?

- a) Reaktivasyon tüberkülozu
- b) Viral enfeksiyon
- c) Aspirasyon pnömonisi
- d) ABPA
- e) Hepsi



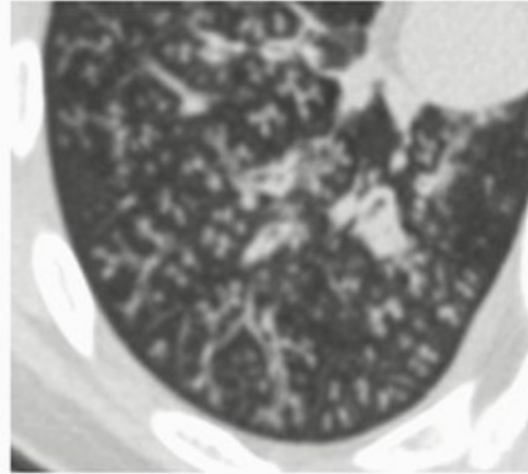

Tomurcuklanan ağaç işareti görülen olguda hangi tanıyı düşünürsünüz?

- a) Reaktivasyon tüberkülozu
- b) Viral enfeksiyon
- c) Aspirasyon pnömonisi
- d) ABPA
- e) Hepsi



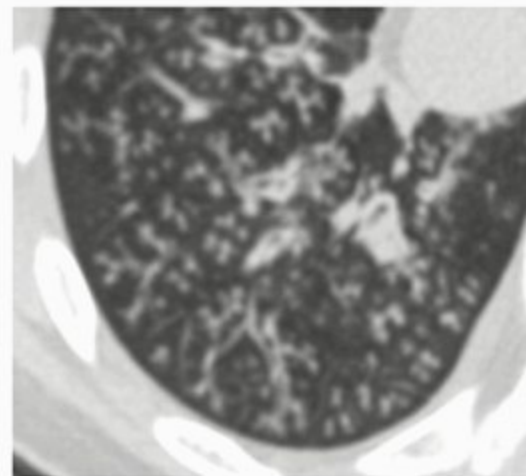

Tomurcuklanan ağaç işareti görülen olguda hangi tanıyı düşünürsünüz?

- a) Reaktivasyon tüberkülozu
- b) Viral enfeksiyon
- c) Aspirasyon pnömonisi
- d) ABPA
- e) Hepsi



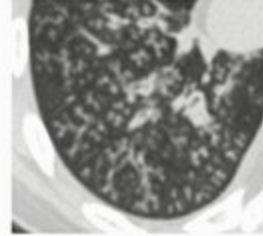

15%

8%

1%

1%

74%

A

B

C

D

E

Soru: 42

Tomurcuklanan ağaç işareti görülen olguda hangi tanıyı düşünürsünüz?

- a) Reaktivasyon tüberkülozu
- b) Viral enfeksiyon
- c) Aspirasyon pnömonisi
- d) ABPA
- e) Hepsi

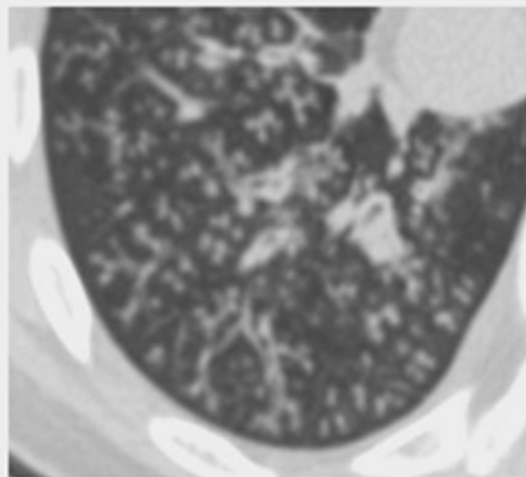

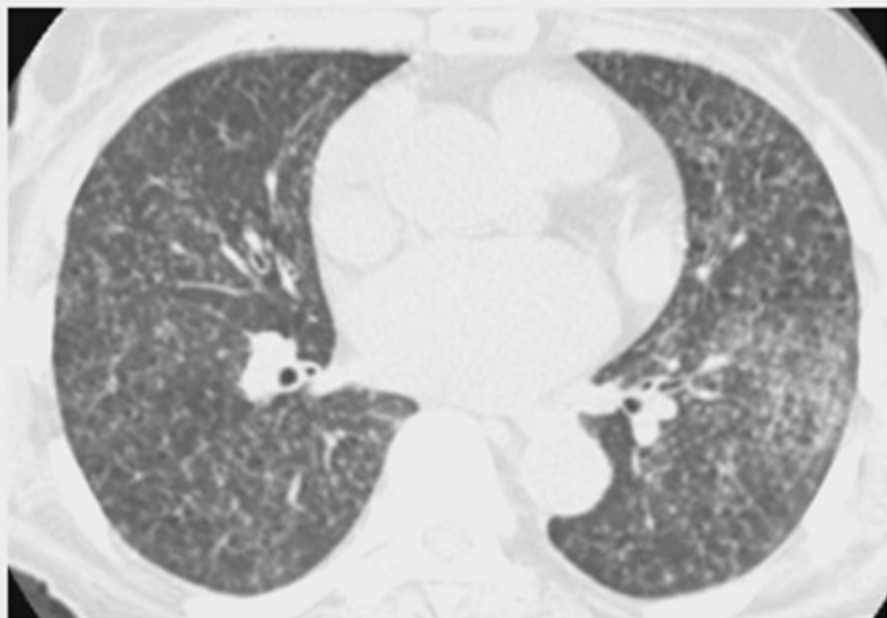

Nodül paterni hangisini düşündürür?

- a) Milier tüberküloz
- b) Mantar enfeksiyonu
- c) Hematojen metastaz
- d) Hepsi





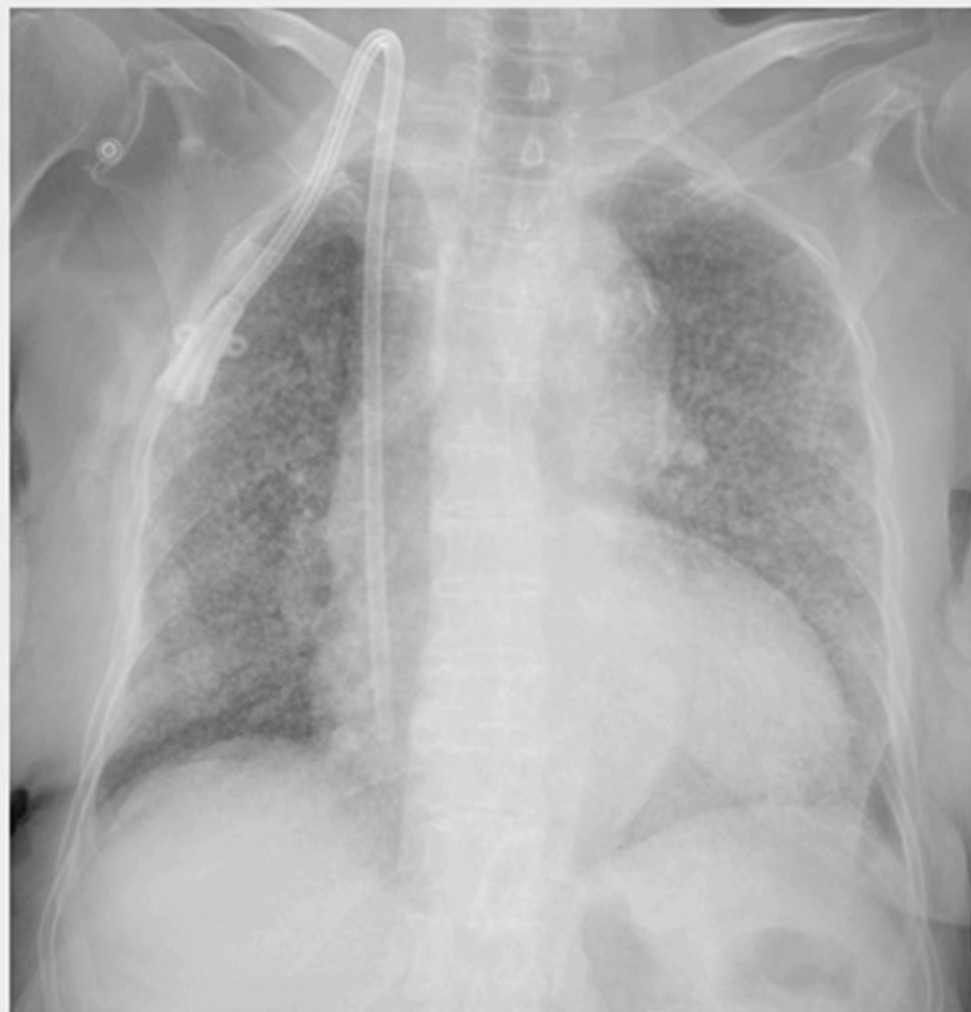

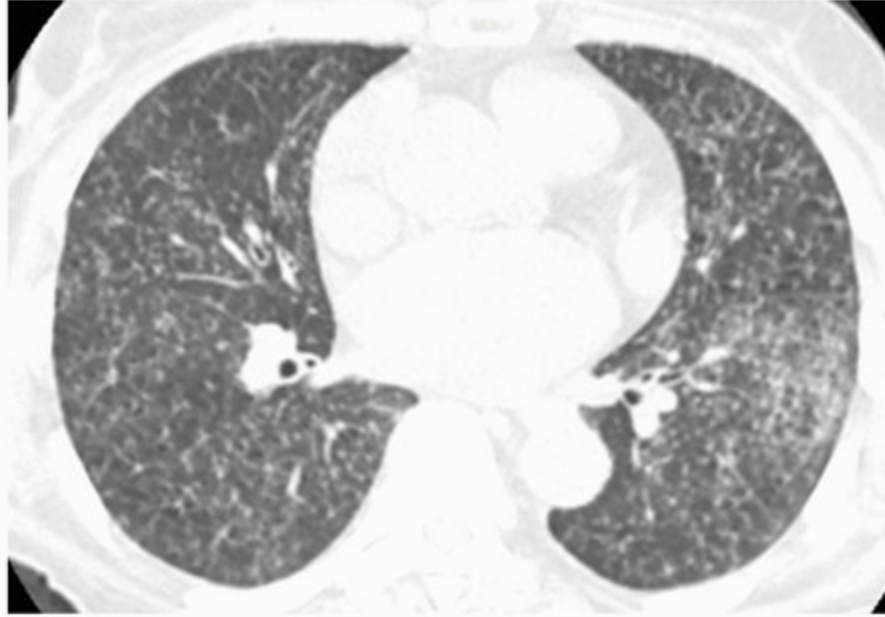

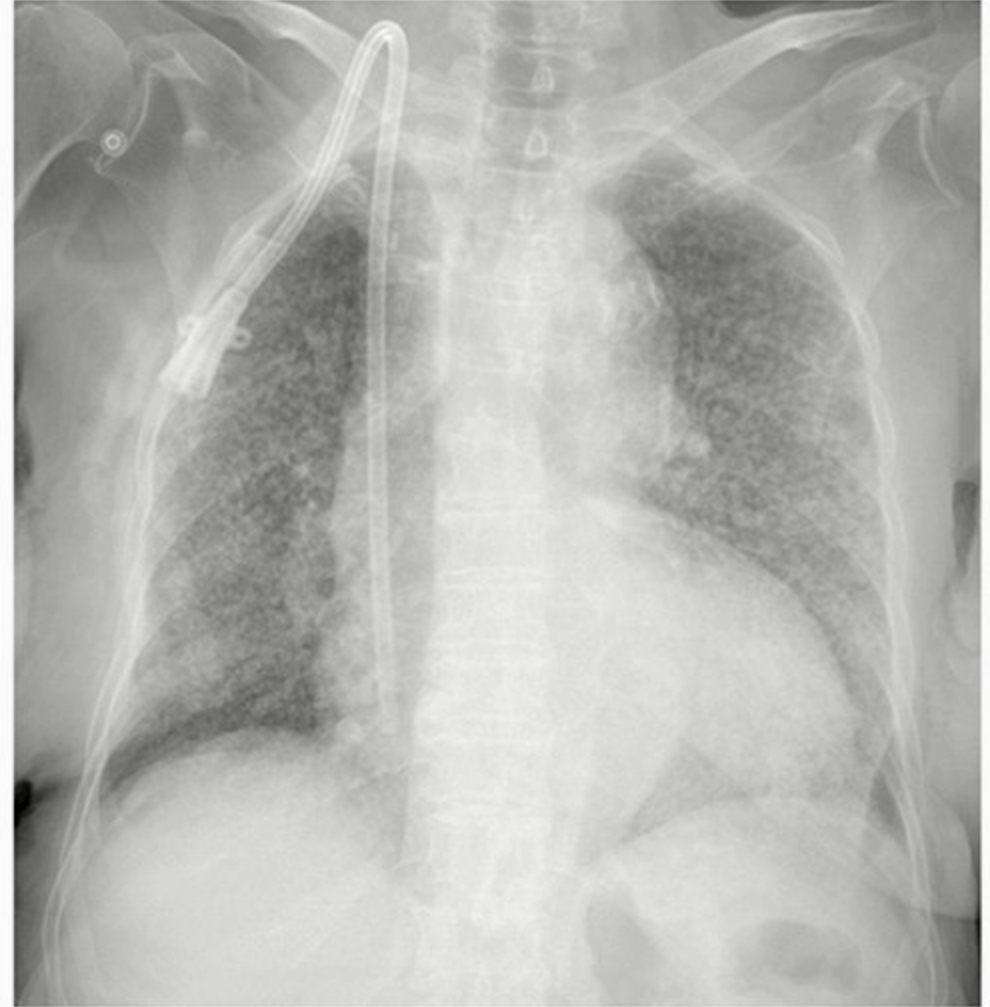

Nodül paterni hangisini düşündürür?

- a) Milier tüberküloz
- b) Mantar enfeksiyonu
- c) Hematojen metastaz
- d) Hepsi



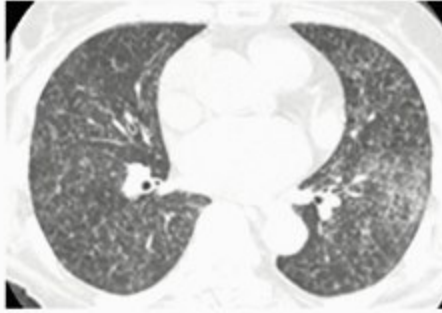

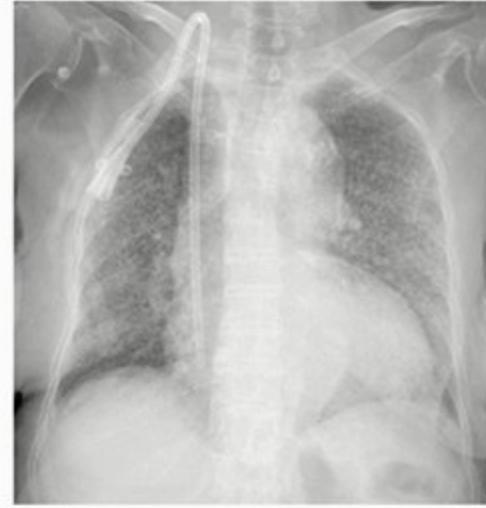

Nodül paterni hangisini düşündürür?

- a) Milier tüberküloz
- b) Mantar enfeksiyonu
- c) Hematojen metastaz
- d) Hepsisi

7%

0%

5%

88%

A

B

C

D

Soru: 43



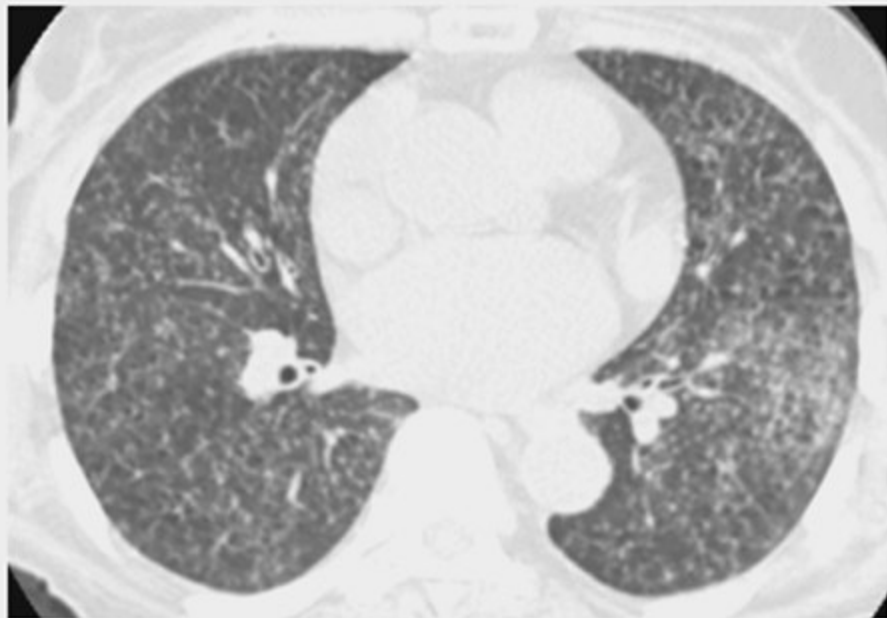

Nodül paterni hangisini düşündürür?

- a) Milier tüberküloz
- b) Mantar enfeksiyonu
- c) Hematojen metastaz
- d) Hepsi



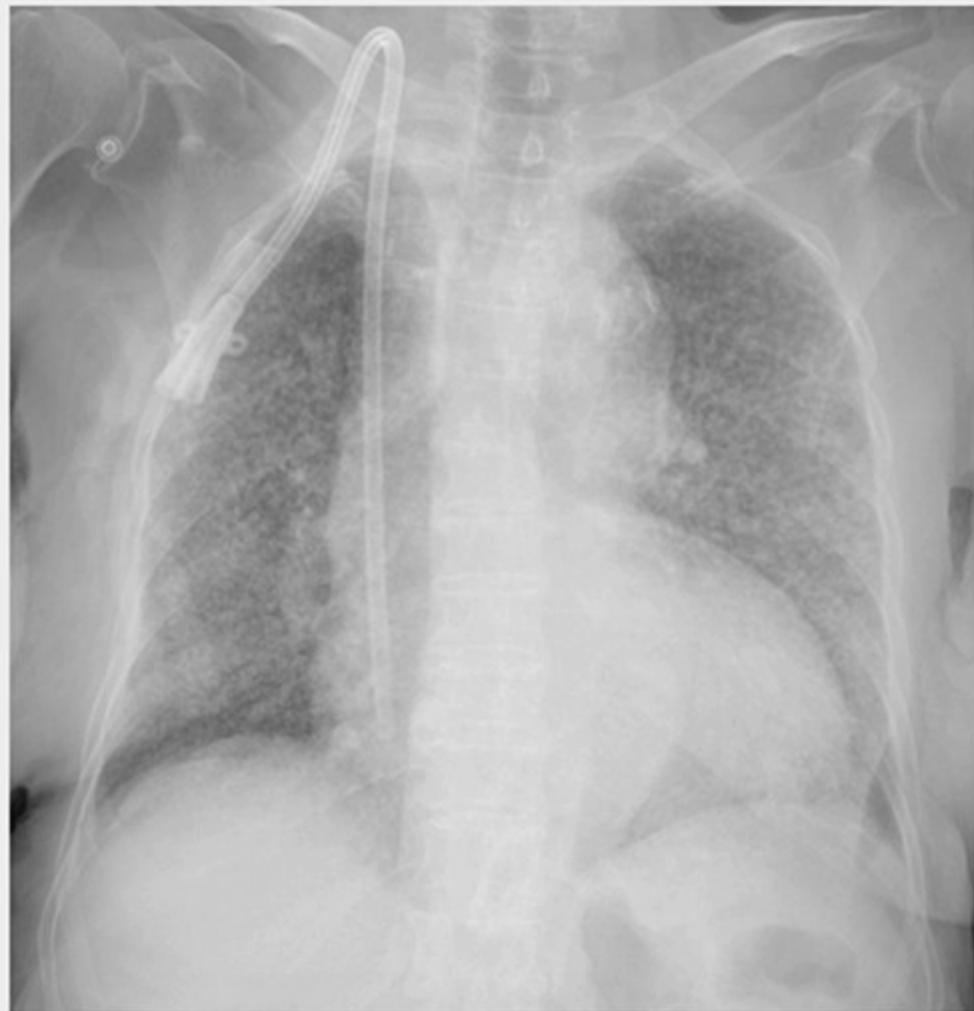

Öncelikli tanınız hangisidir?

- a) Pnömoni
- b) Atelektazi
- c) Diyafram paralizi



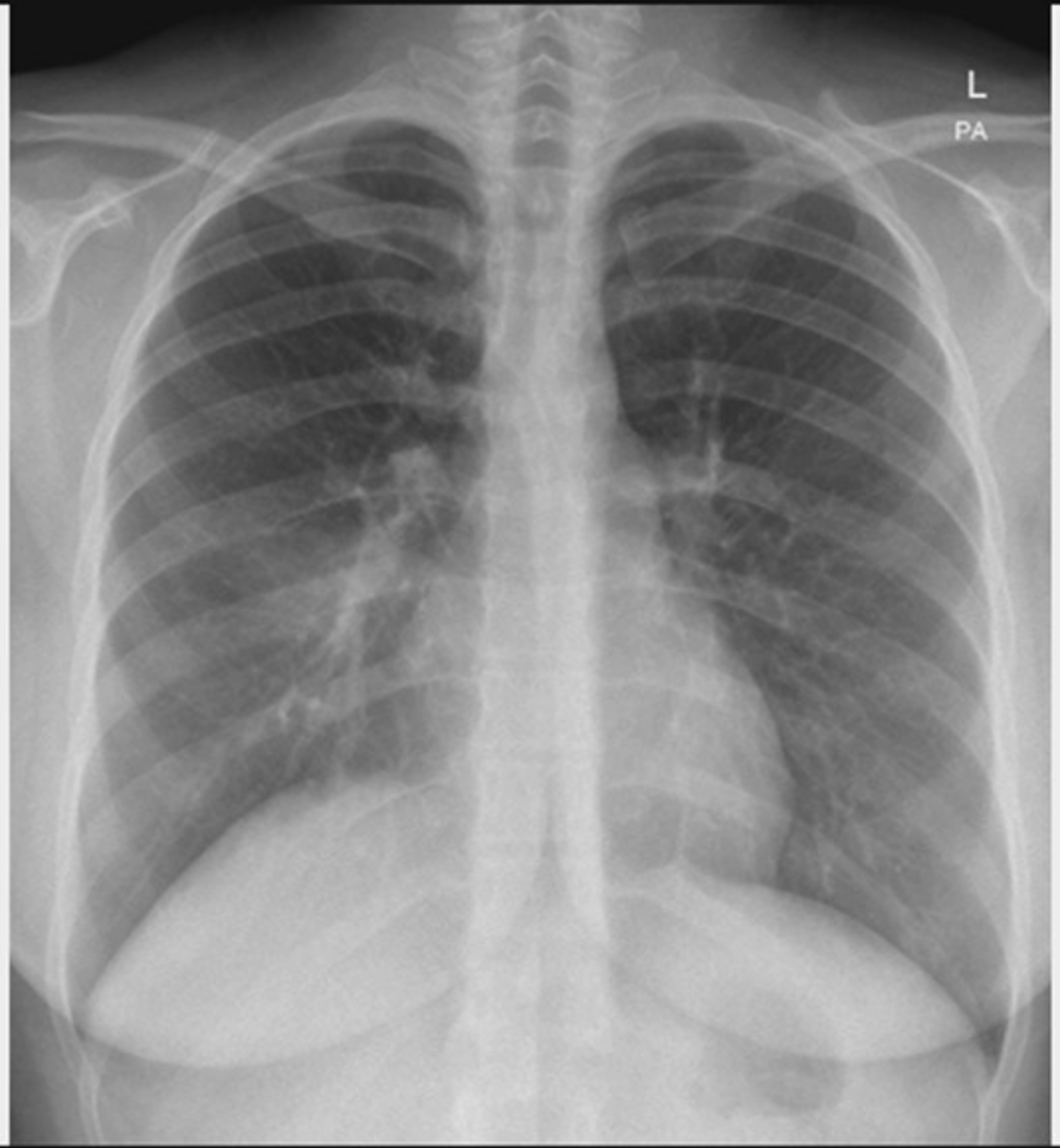

Öncelikli tanınız hangisidir?

- a) Pnömoni
- b) Atelektazi
- c) Diyafram paralizi



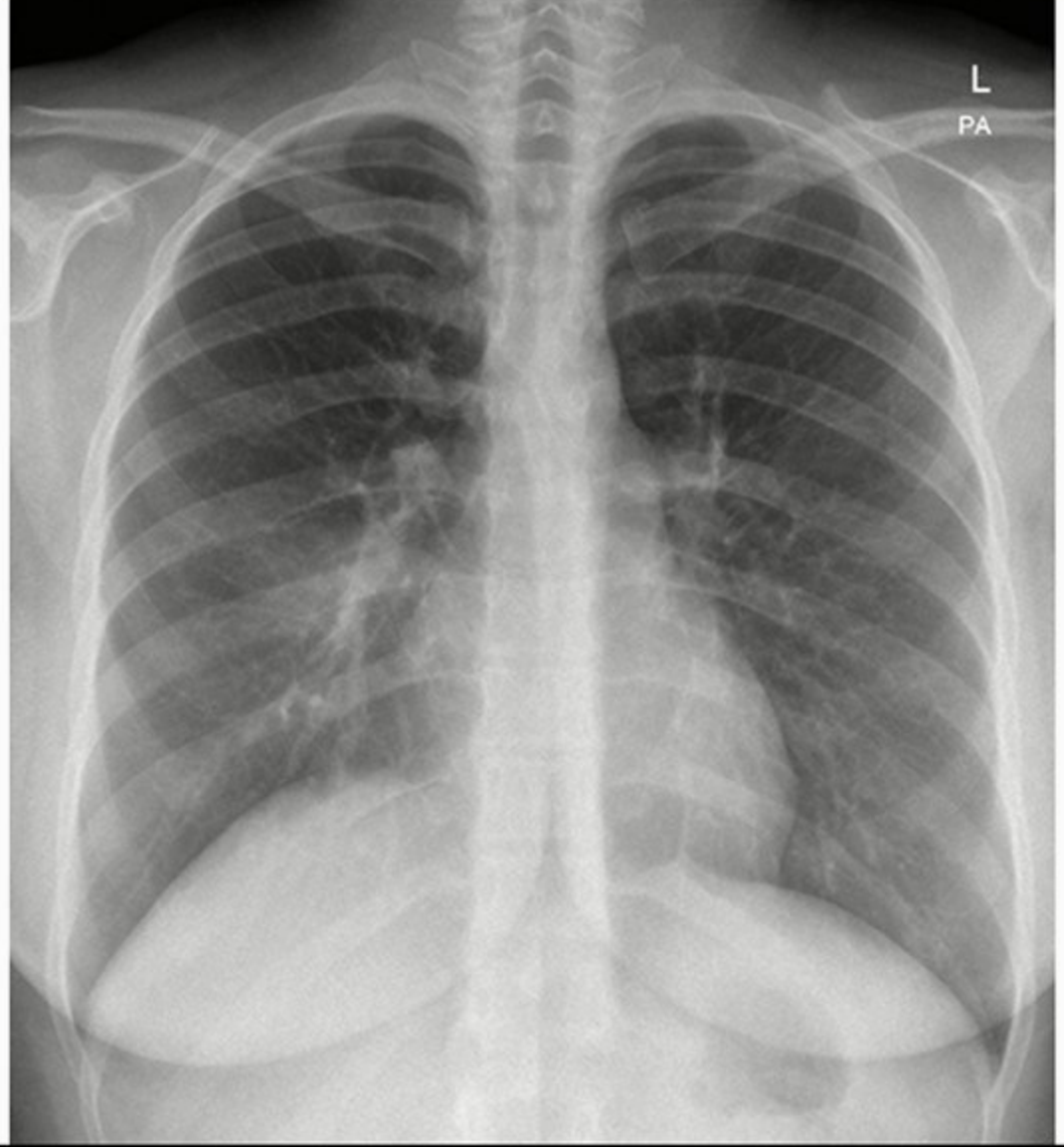

Öncelikli tanınız hangisidir?

- a) Pnömoni
- b) Atelektazi
- c) Diyafram paralizi



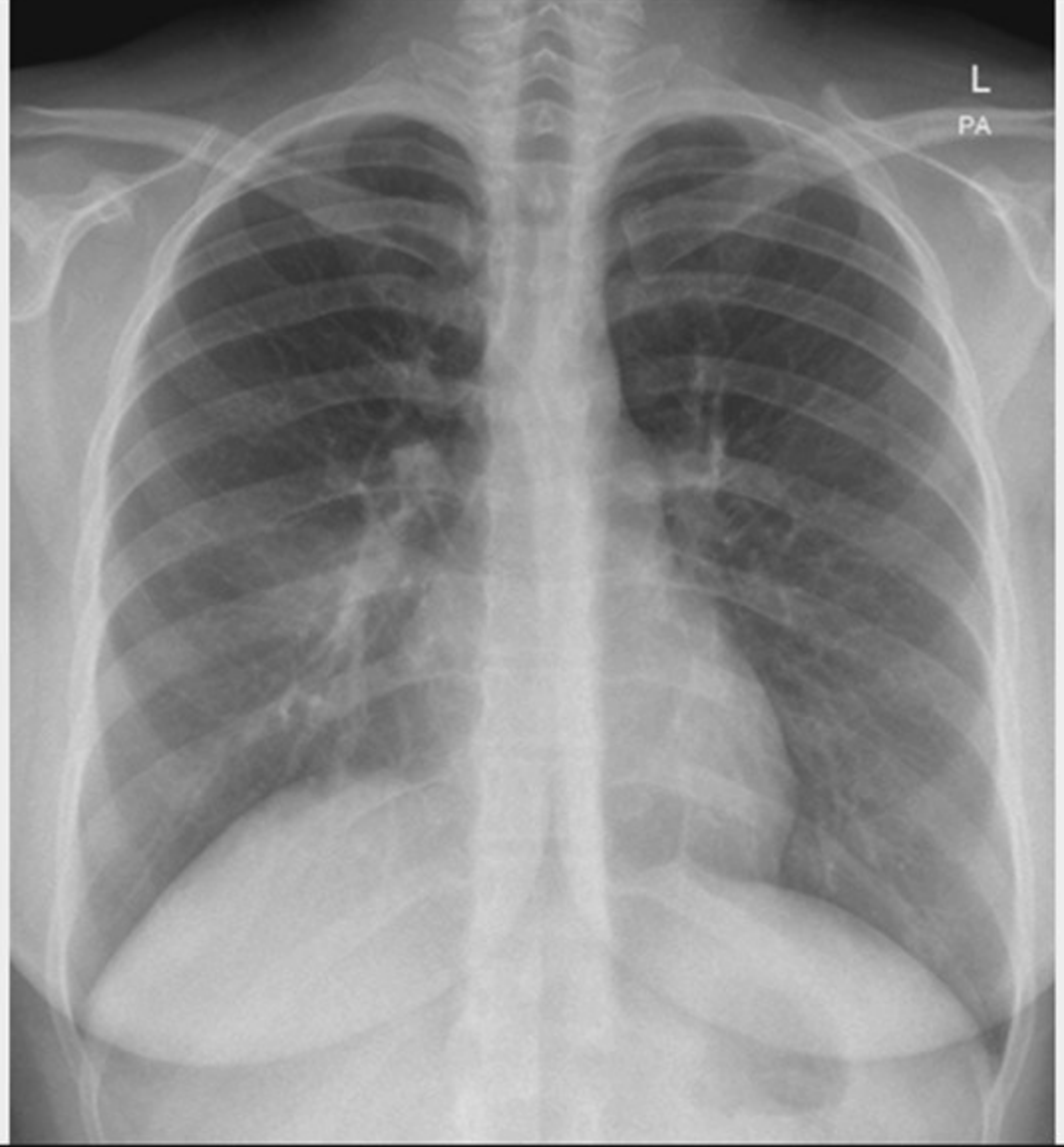

Öncelikli tanınız hangisidir?

- a) Pnömoni
- b) Atelektazi
- c) Diyafram paralizisi



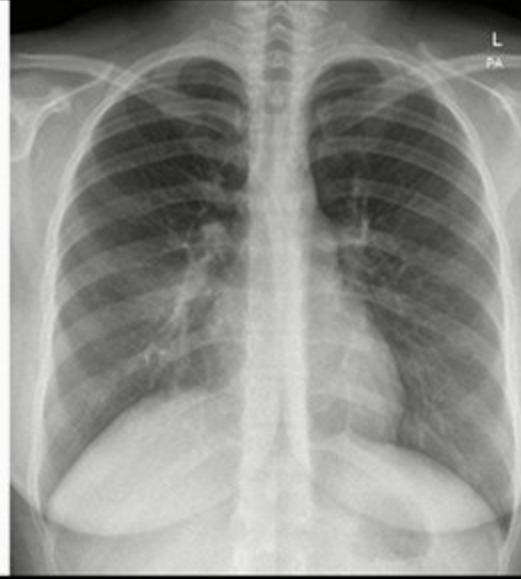

8%

A

26%

B

66%

C

Soru: 44

Öncelikli tanınız hangisidir?

- a) Pnömoni
- b) Atelektazi
- c) Diyafram paralizi



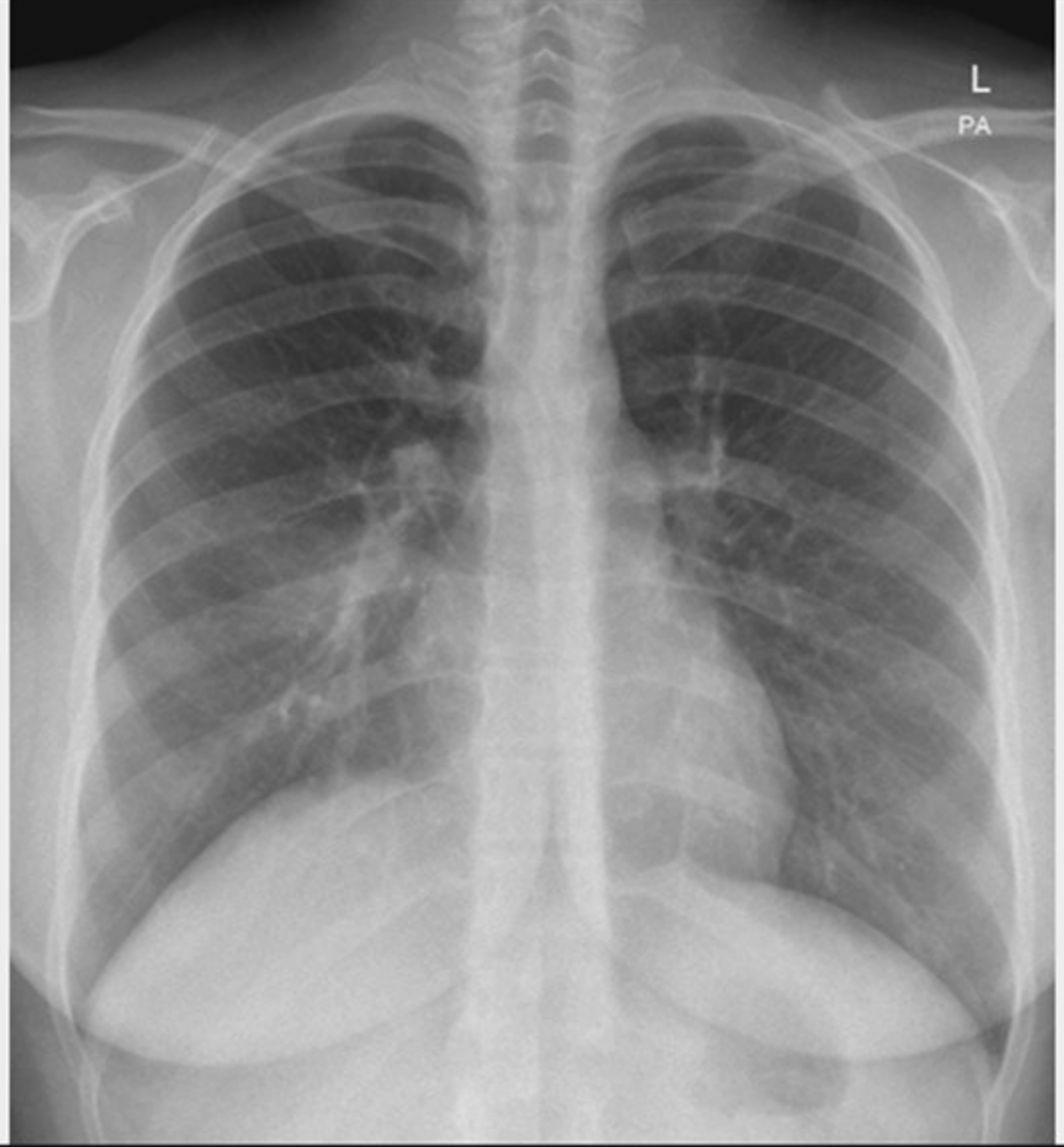

Öncelikli tanınız hangisidir?

- a) Pnömoni
- ☒ b) Atelektazi
- c) Diyafram paralizi





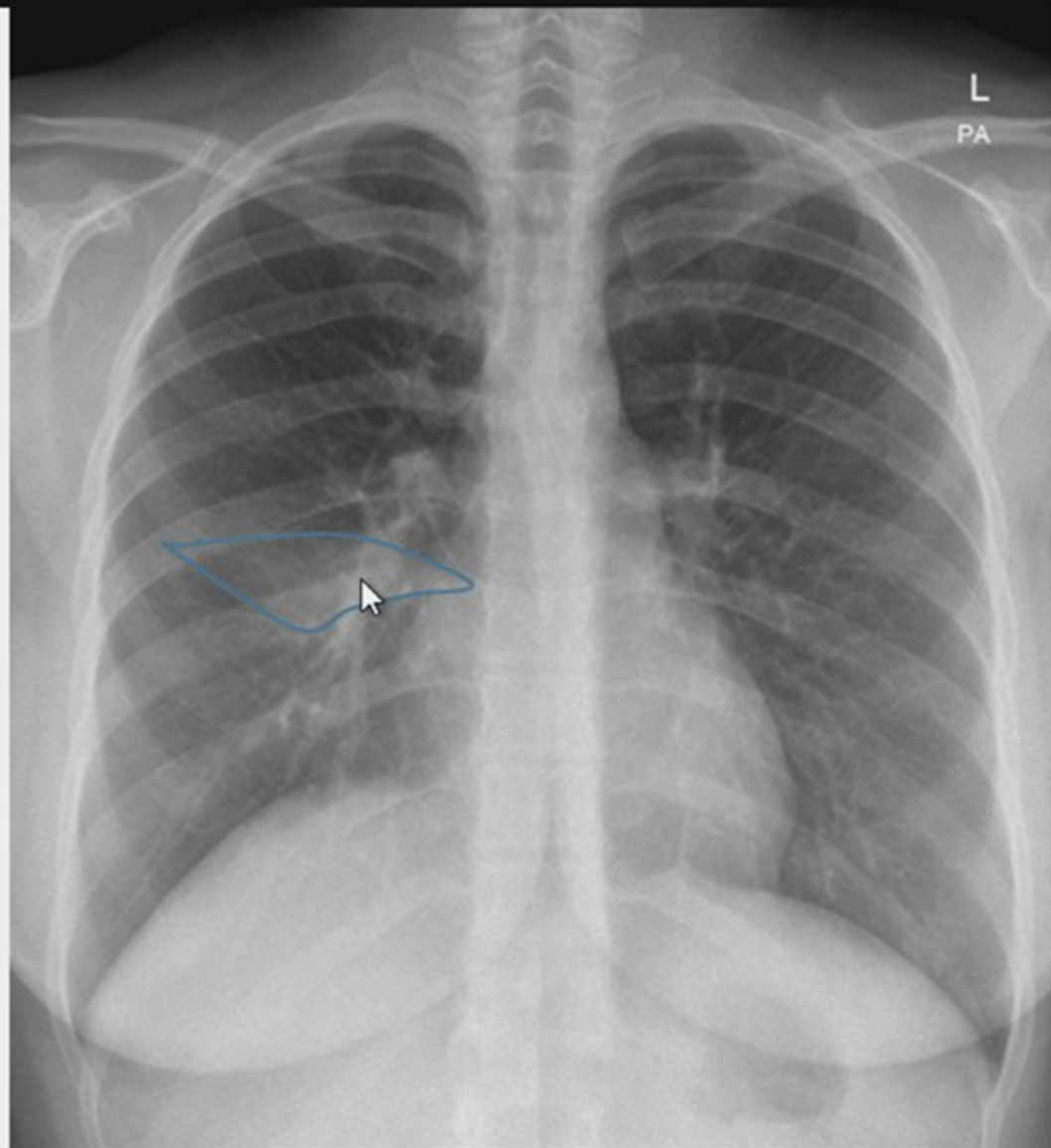

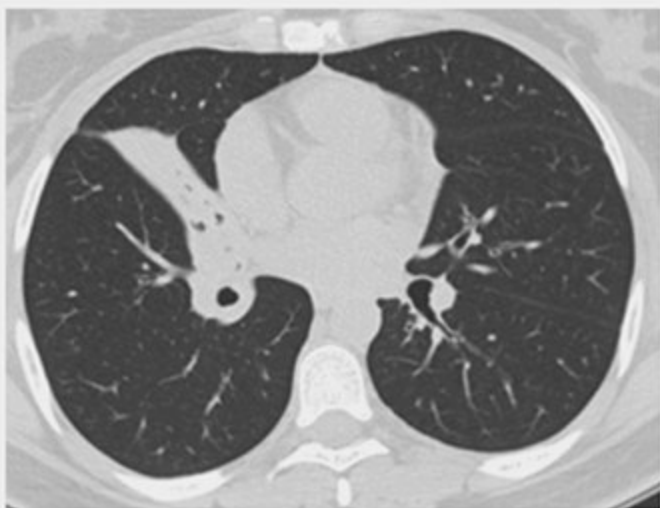

Öncelikli tanınız hangisidir?

- a) Pnömoni
- ☒ b) Atelektazi
- c) Diafram paralizi



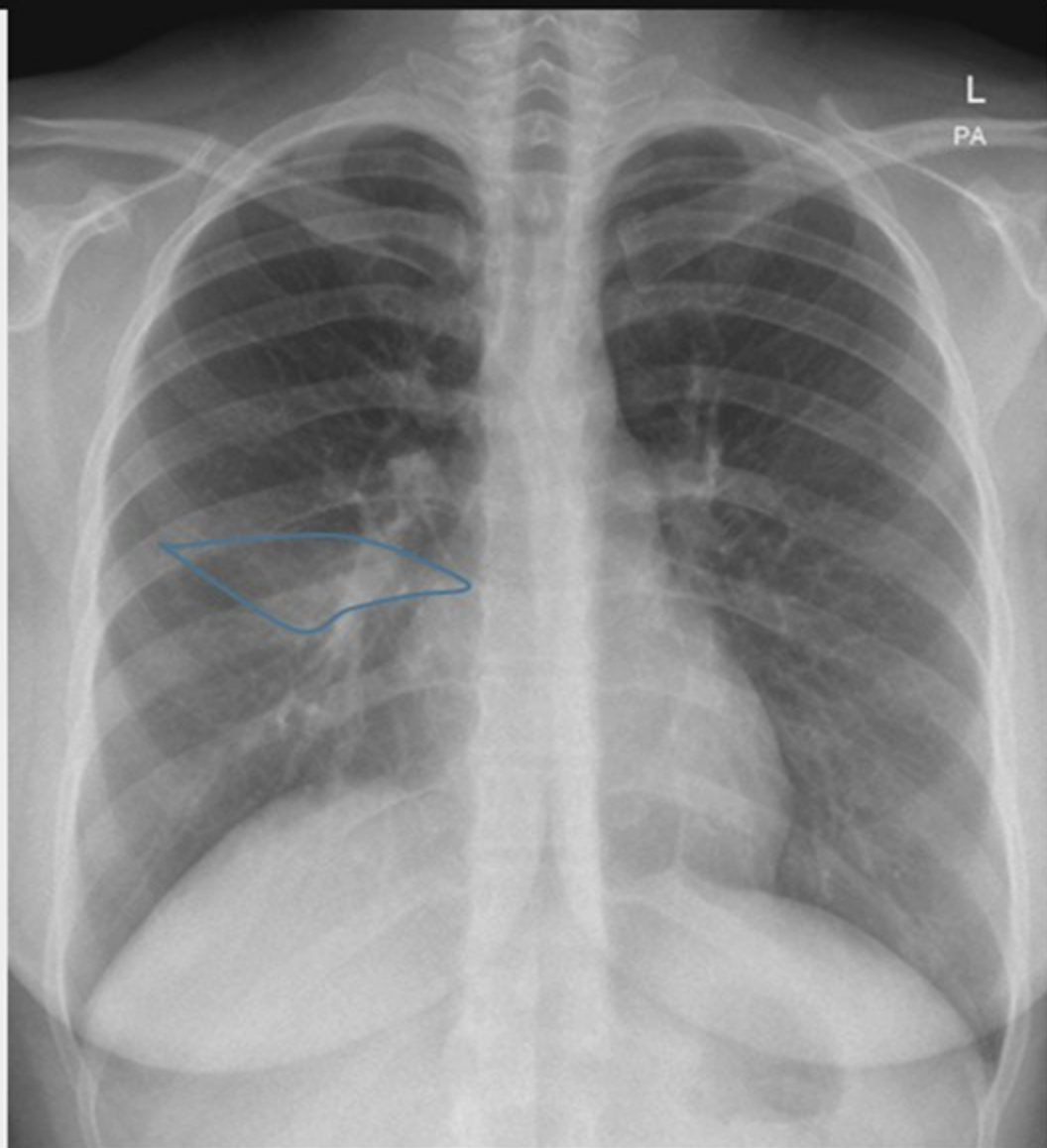

Akciğer metastazlarının
primeri hangisi olabilir?

- a) Osteosarkom
- b) Pankreas Ca
- c) Mesane TCC
- d) Koryokarsinom



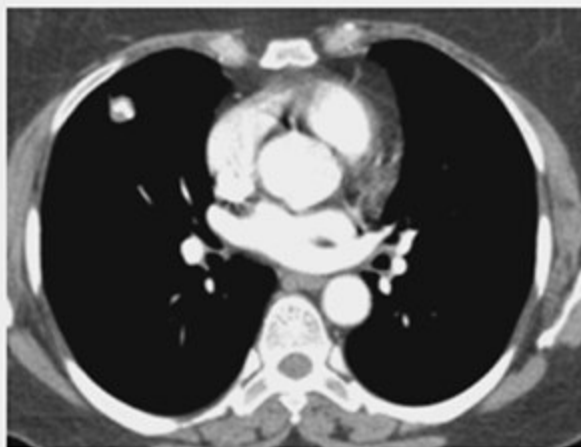

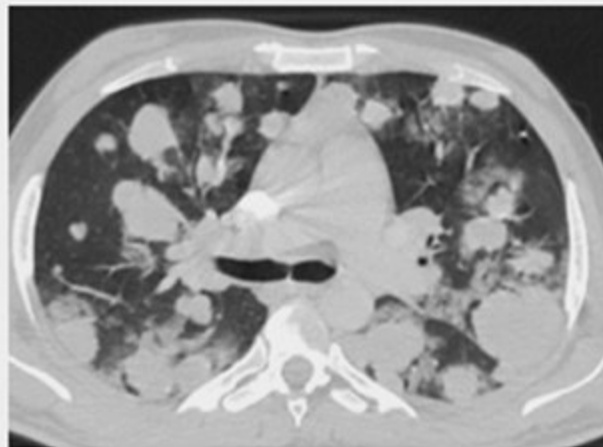

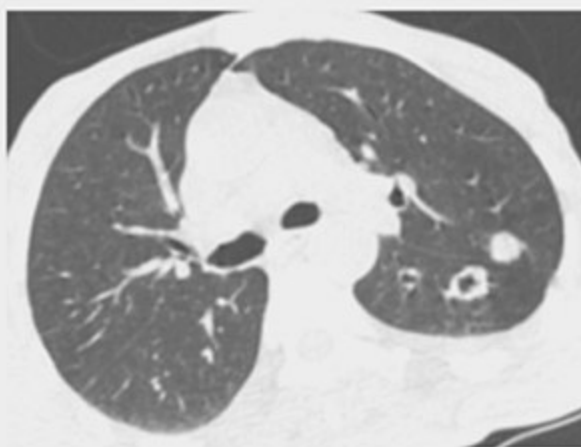

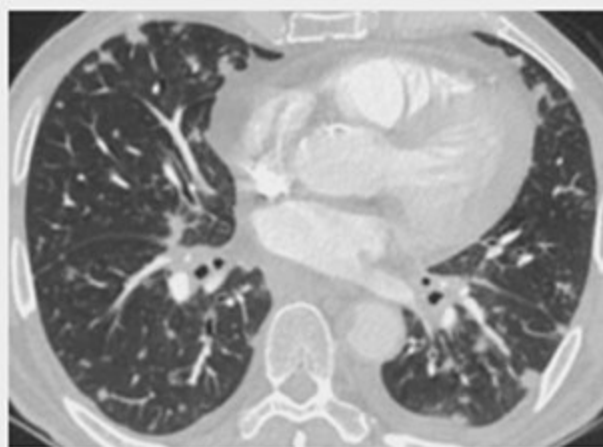

Akciğer metastazlarının
primeri hangisi olabilir?

- a) Osteosarkom
- b) Pankreas Ca
- c) Mesane TCC
- d) Koryokarsinom



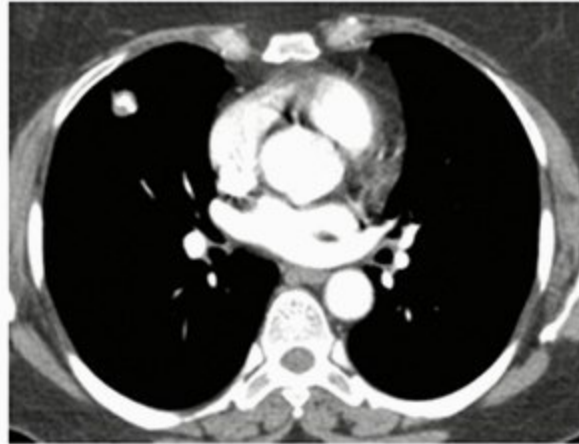

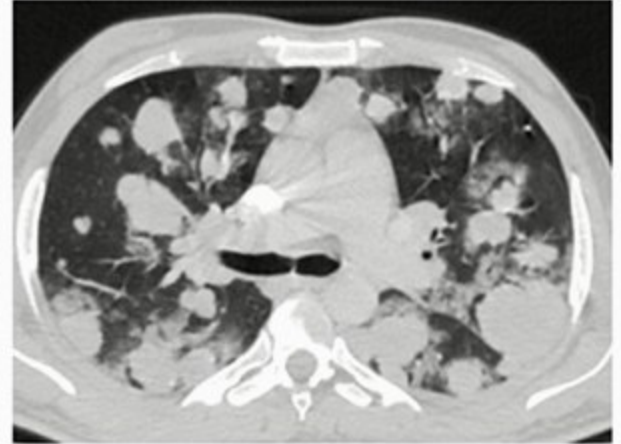

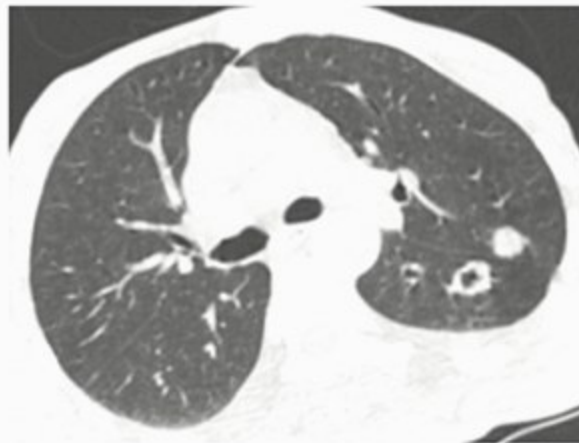

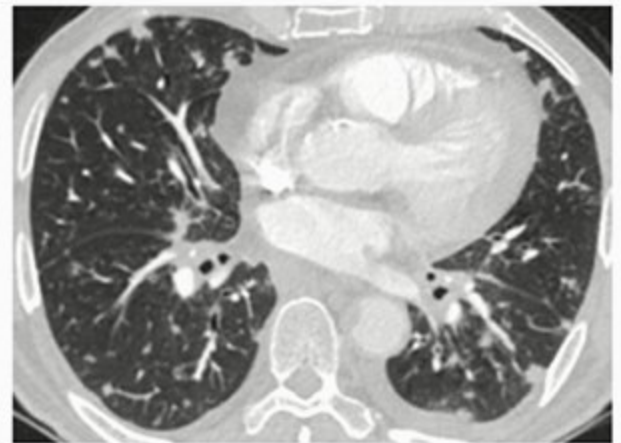

Akciğer metastazlarının
primeri hangisi olabilir?

- a) Osteosarkom
- b) Pankreas Ca
- ☒ c) Mesane TCC
- d) Koryokarsinom



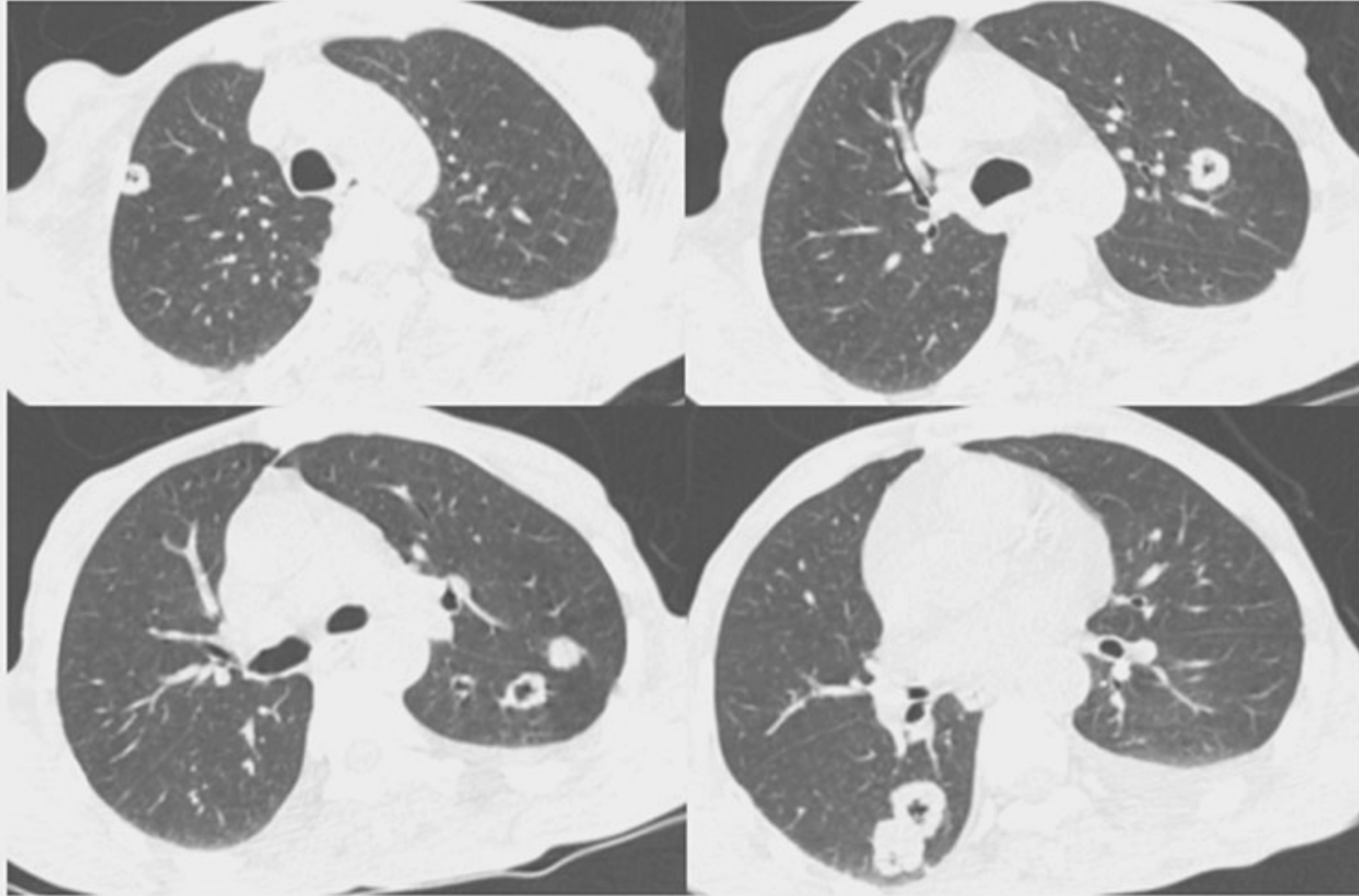

Akciğer metastazının
primeri hangisi olabilir?

- a) Osteosarkom
- b) Pankreas Ca
- c) Mesane TCC
- d) Koryokarsinom



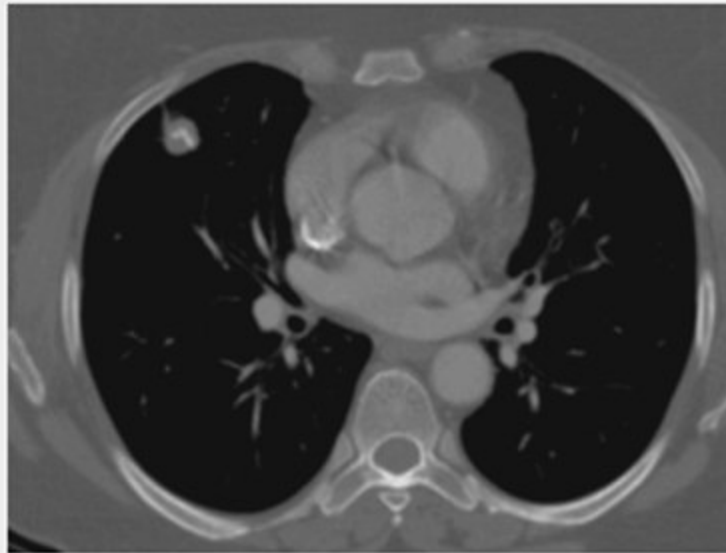

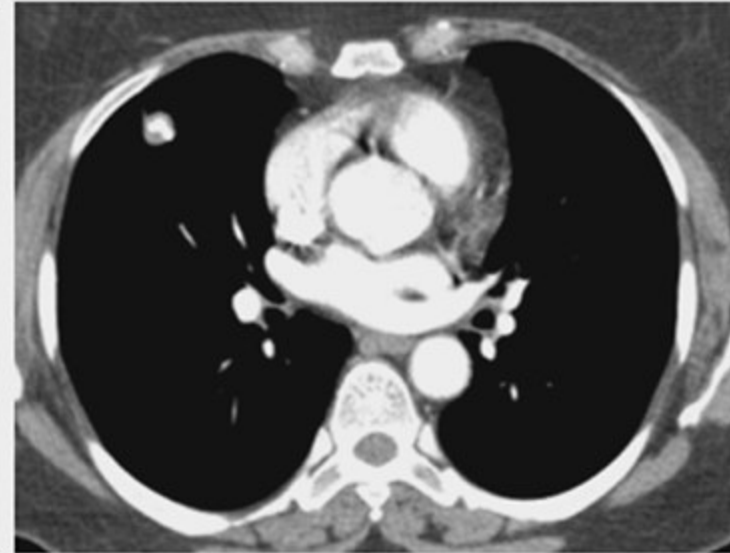

Akciğer metastazının
primeri hangisi olabilir?

- a) Osteosarkom
- b) Pankreas Ca
- c) Mesane TCC
- d) Koryokarsinom

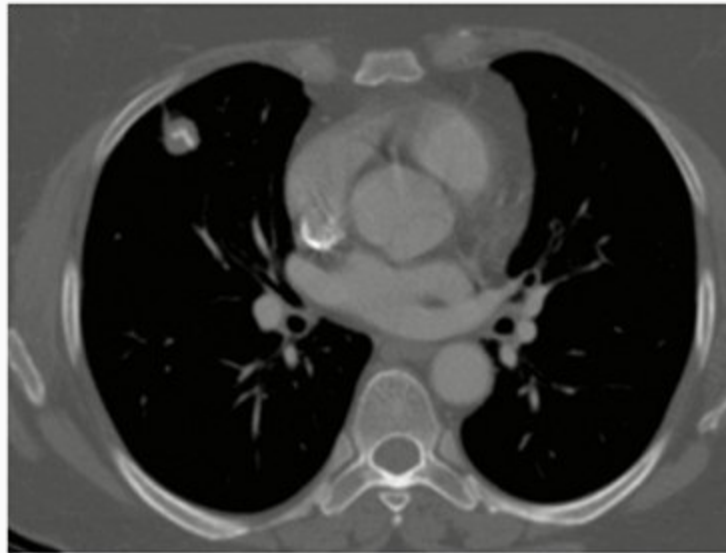

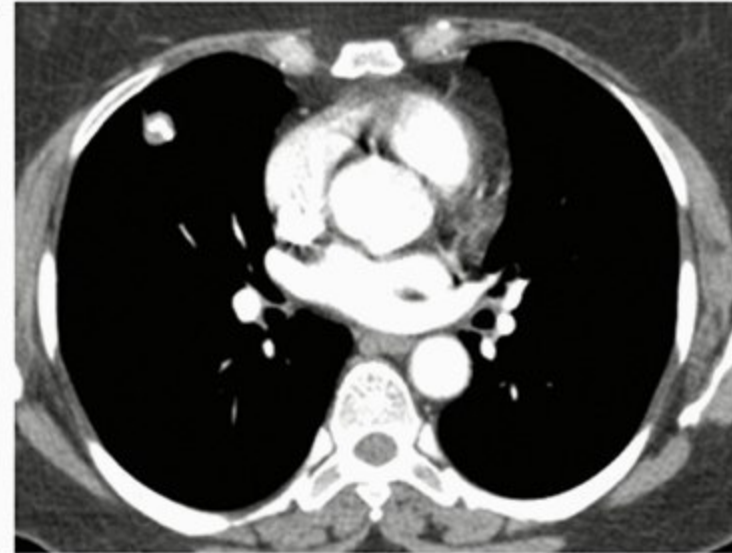

Akciğer metastazının
primeri hangisi olabilir?

- a) Osteosarkom
- b) Pankreas Ca
- c) Mesane TCC
- d) Koryokarsinom

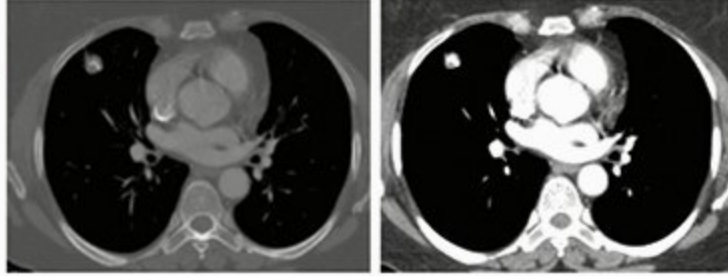

91%



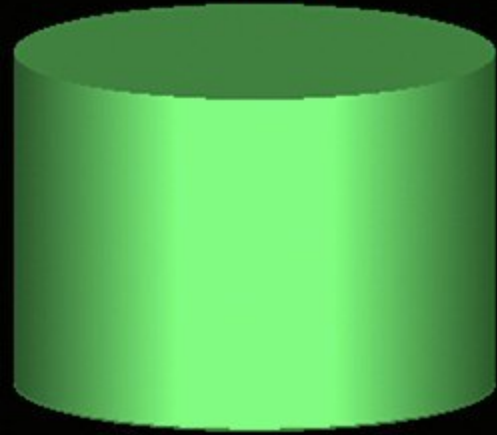

A

0%



B

0%



C

9%

D

Soru: 47

Akciğer metastazının
primeri hangisi olabilir?

- ☒ a) Osteosarkom
- b) Pankreas Ca
- c) Mesane TCC
- d) Koryokarsinom





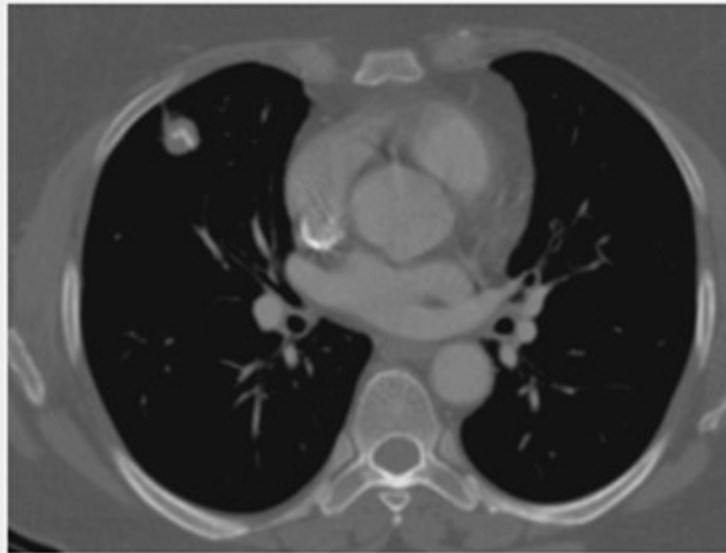

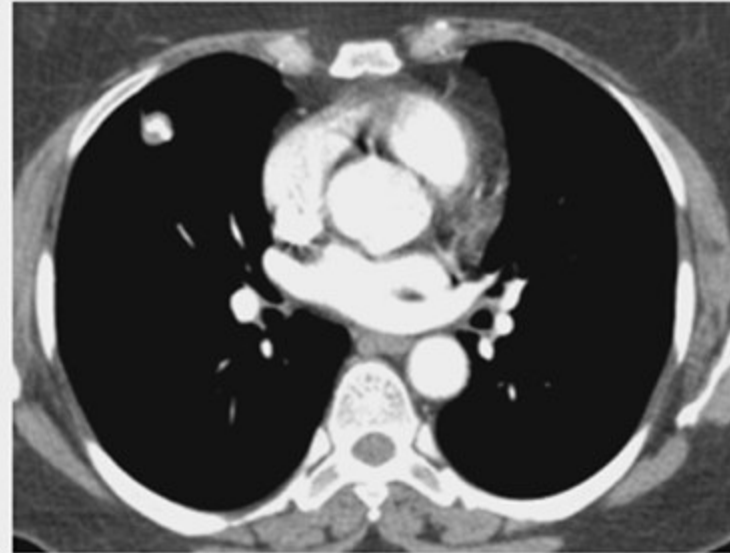

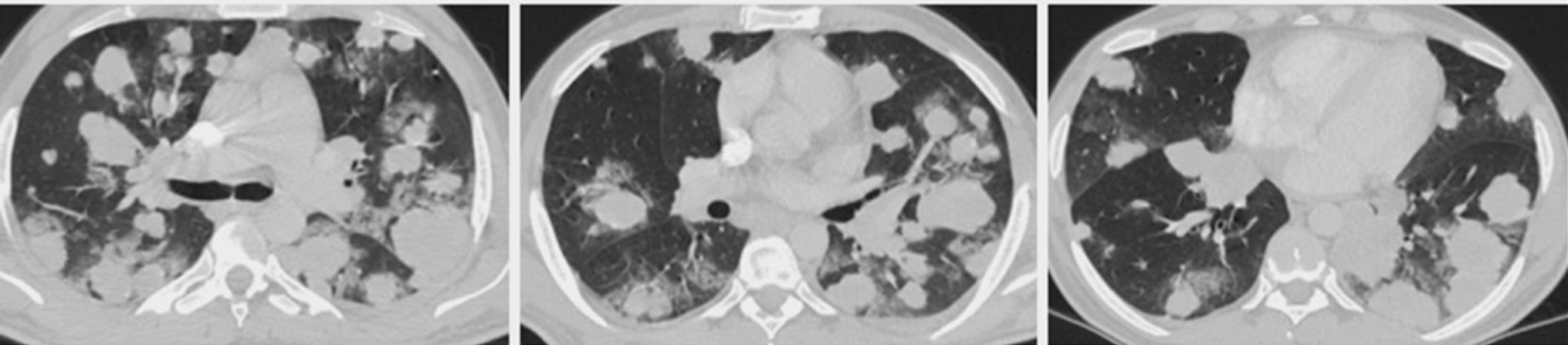

Akciğer metastazlarının primeri hangisi olabilir?

- a) Osteosarkom
- b) Pankreas Ca
- c) Mesane TCC
- d) Koryokarsinom



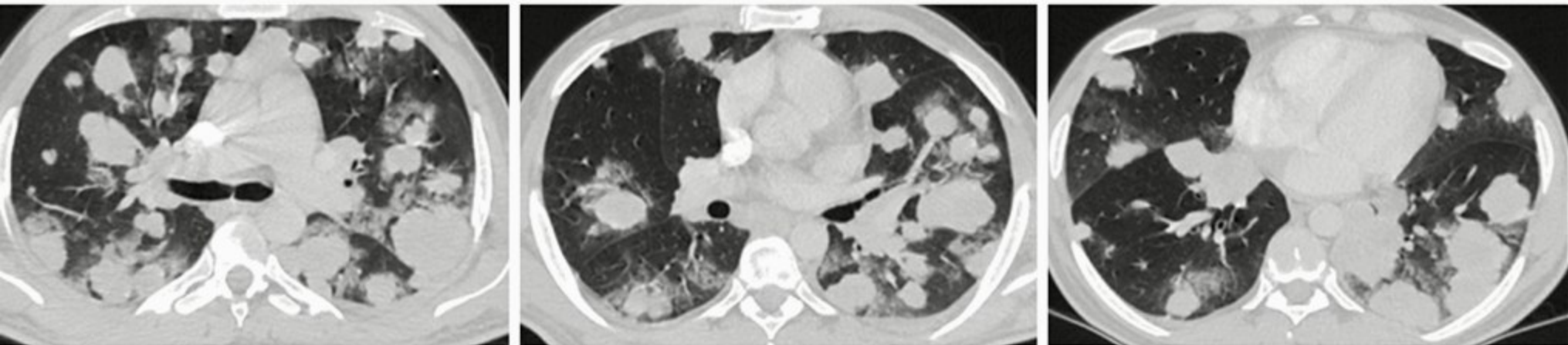

Akciğer metastazlarının primeri hangisi olabilir?

- a) Osteosarkom
- b) Pankreas Ca
- c) Mesane TCC
- d) Koryokarsinom



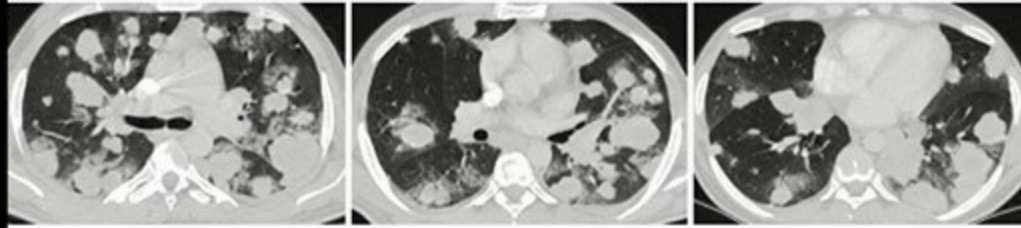

Akciğer metastazlarının primeri hangisi olabilir?

- a) Osteosarkom
- b) Pankreas Ca
- c) Mesane TCC
- d) Koryokarsinom



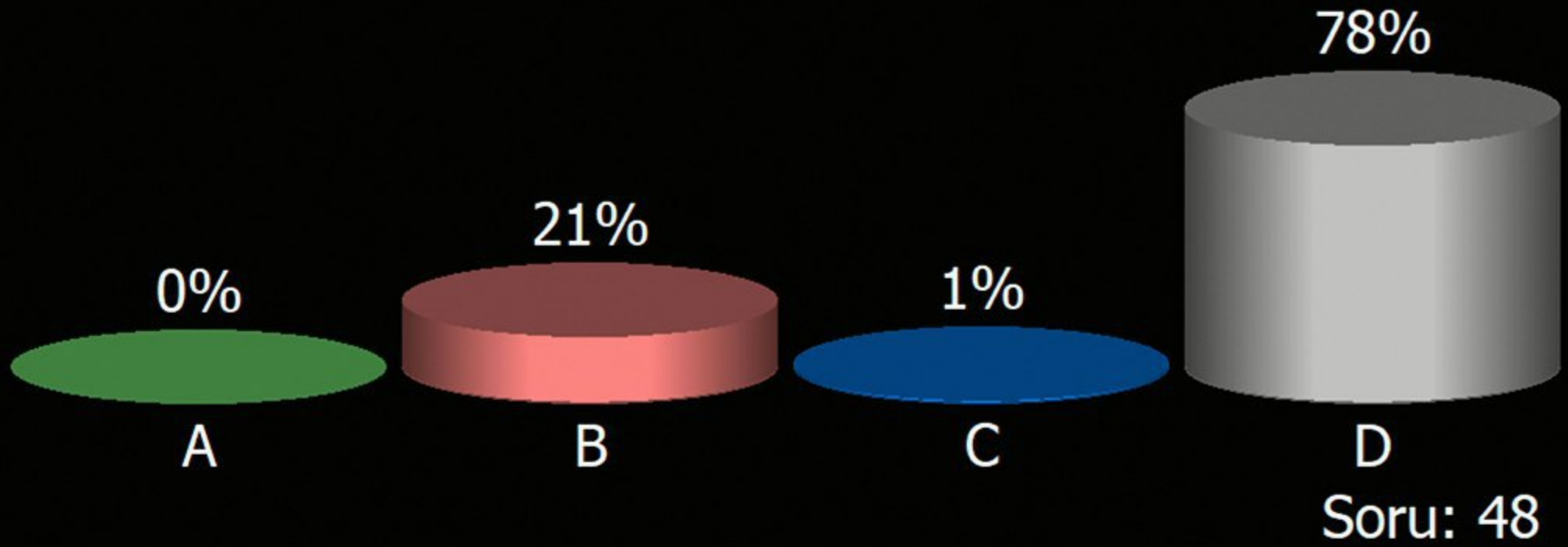

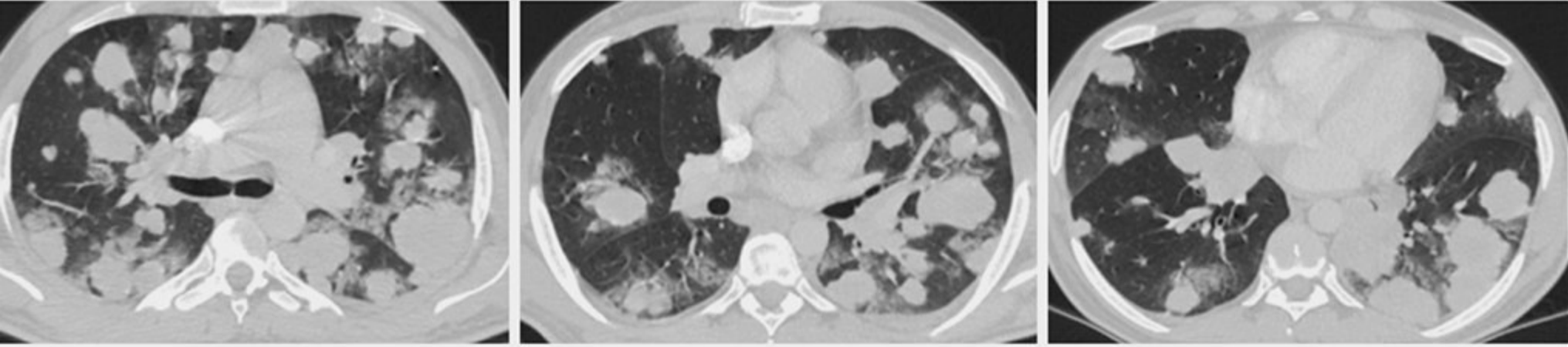

Akciğer metastazlarının primeri hangisi olabilir?

- a) Osteosarkom
- b) Pankreas Ca
- c) Mesane TCC
- d) Koryokarsinom

Akciğer metastazının
primeri hangisi olabilir?

- a) Osteosarkom
- b) Pankreas Ca
- c) Mesane TCC
- d) Koryokarsinom



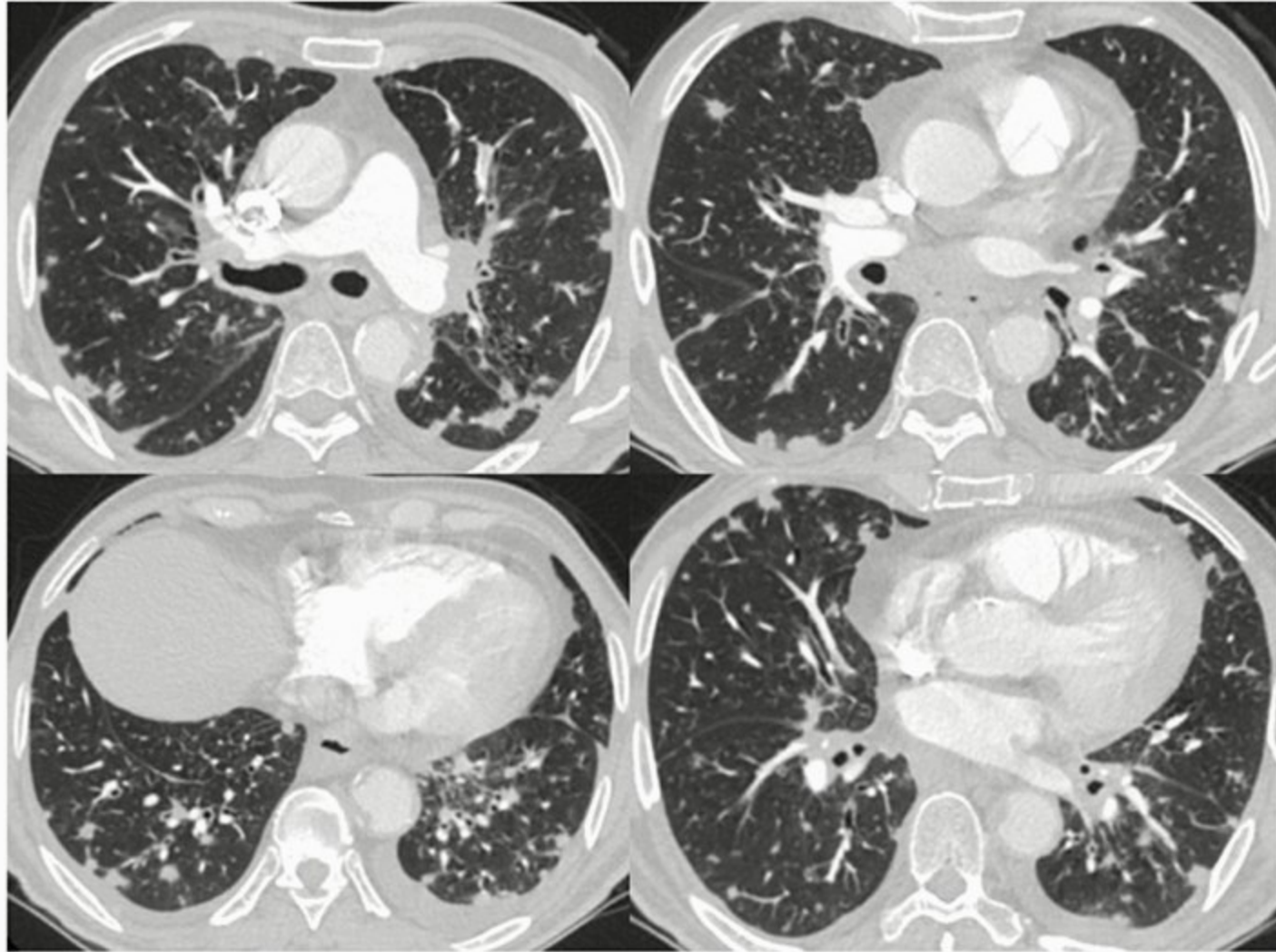

Akciğer metastazının
primeri hangisi olabilir?

- a) Osteosarkom
- b) Pankreas Ca
- c) Mesane TCC
- d) Koryokarsinom



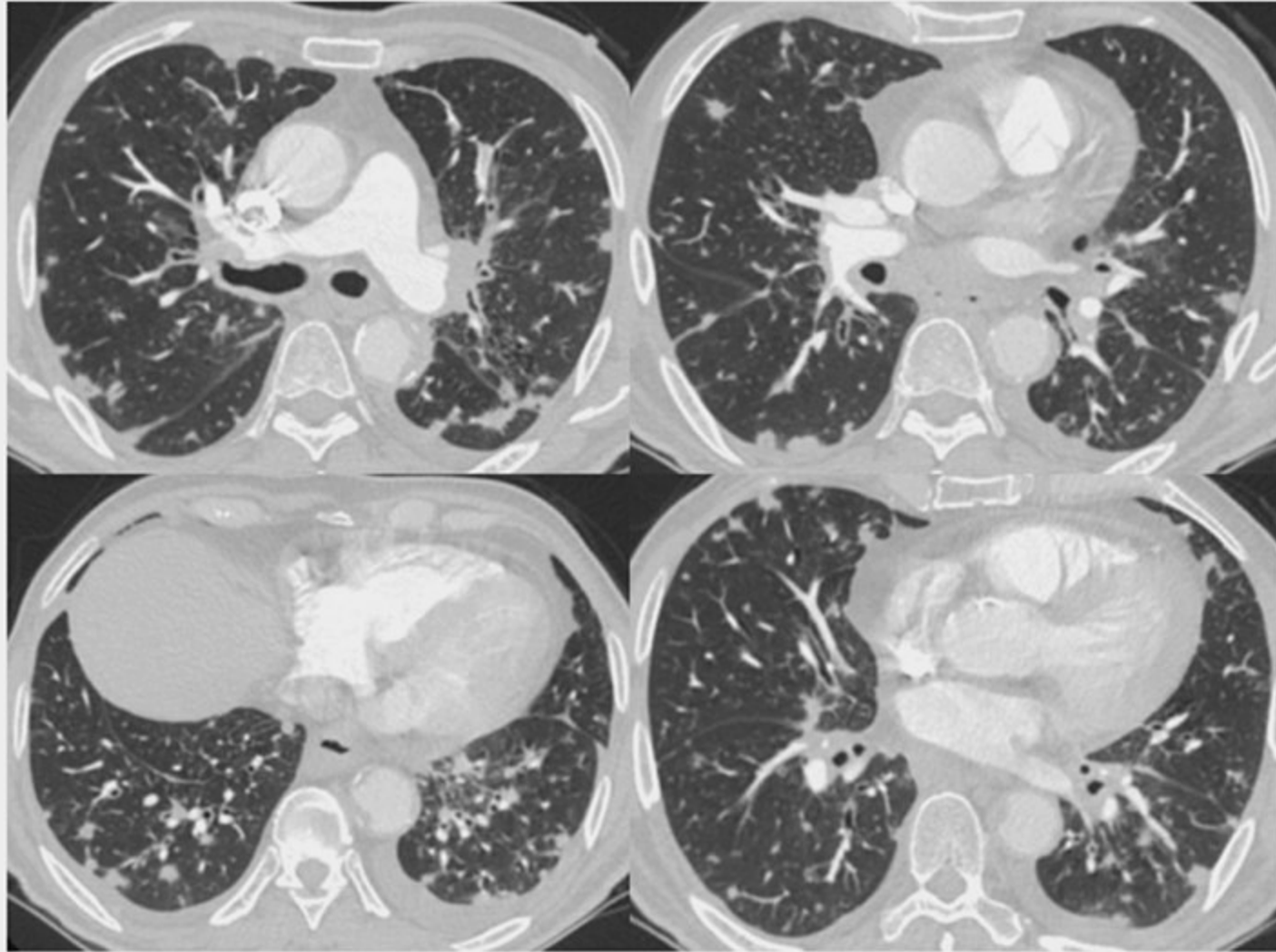

Akciğer metastazının
primeri hangisi olabilir?

- a) Osteosarkom
- ☒ b) Pankreas Ca
- c) Mesane TCC
- d) Koryokarsinom



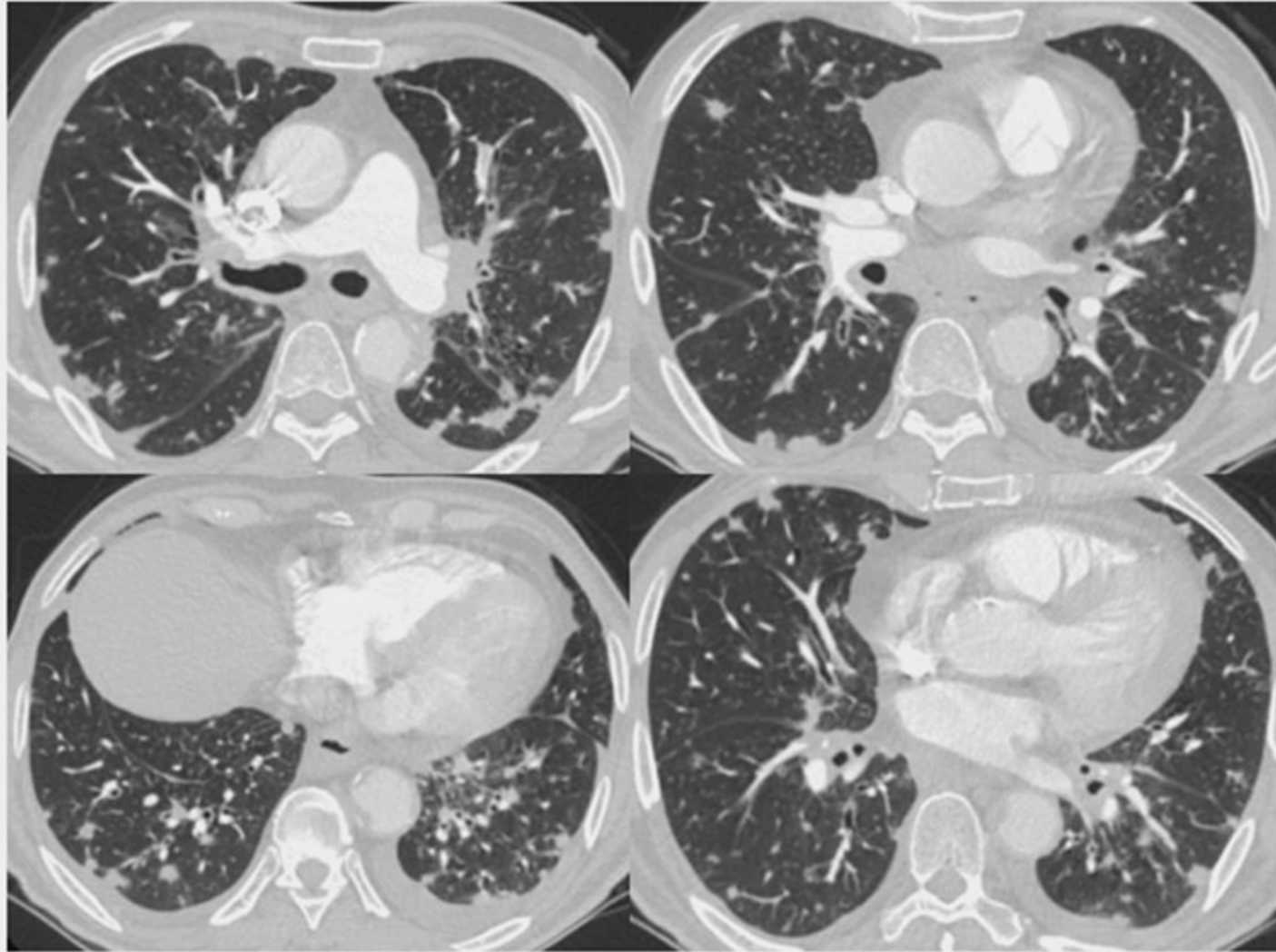

40 yaşında kadın hastada
öncelikli tanınız hangisidir?

- a) Mediastinal kitle
- b) Sağ arkus aorta
- c) Aort anevrizması



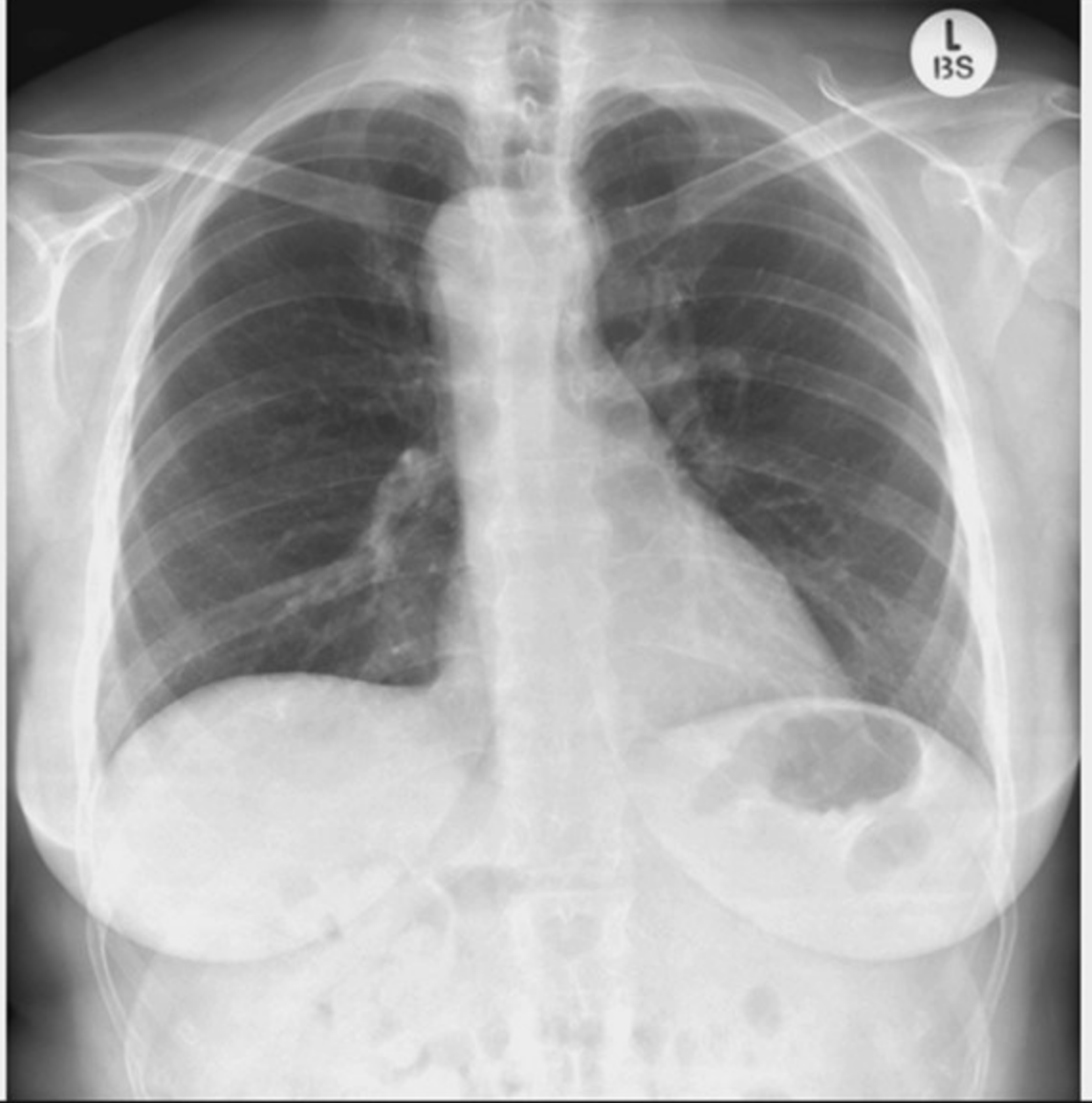

40 yaşında kadın hastada
öncelikli tanınız hangisidir?

- a) Mediastinal kitle
- b) Sağ arkus aorta
- c) Aort anevrizması



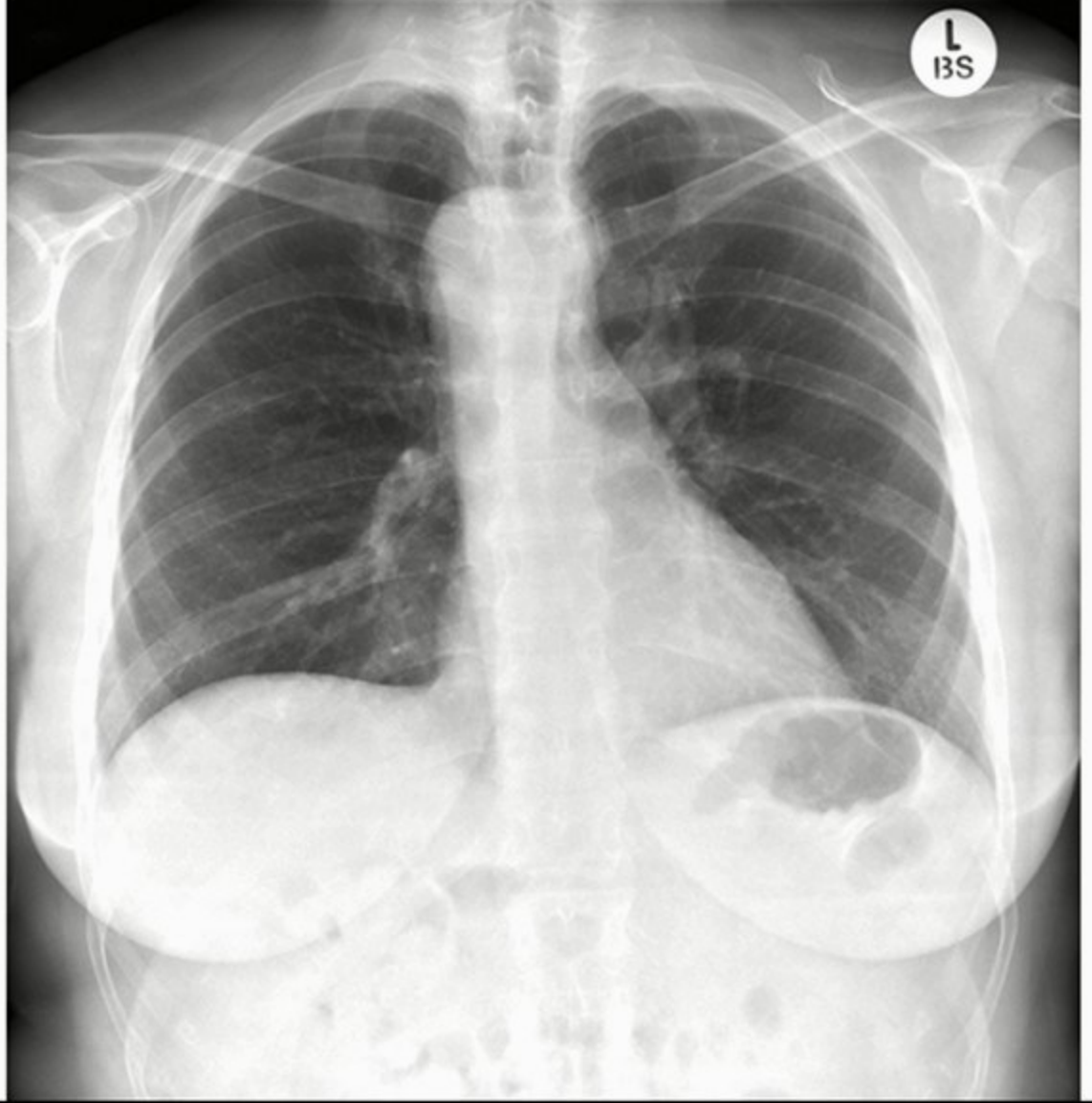

40 yaşında kadın hastada
öncelikli tanınız hangisidir?

- a) Mediastinal kitle
- b) Sağ arkus aorta
- c) Aort anevrizması

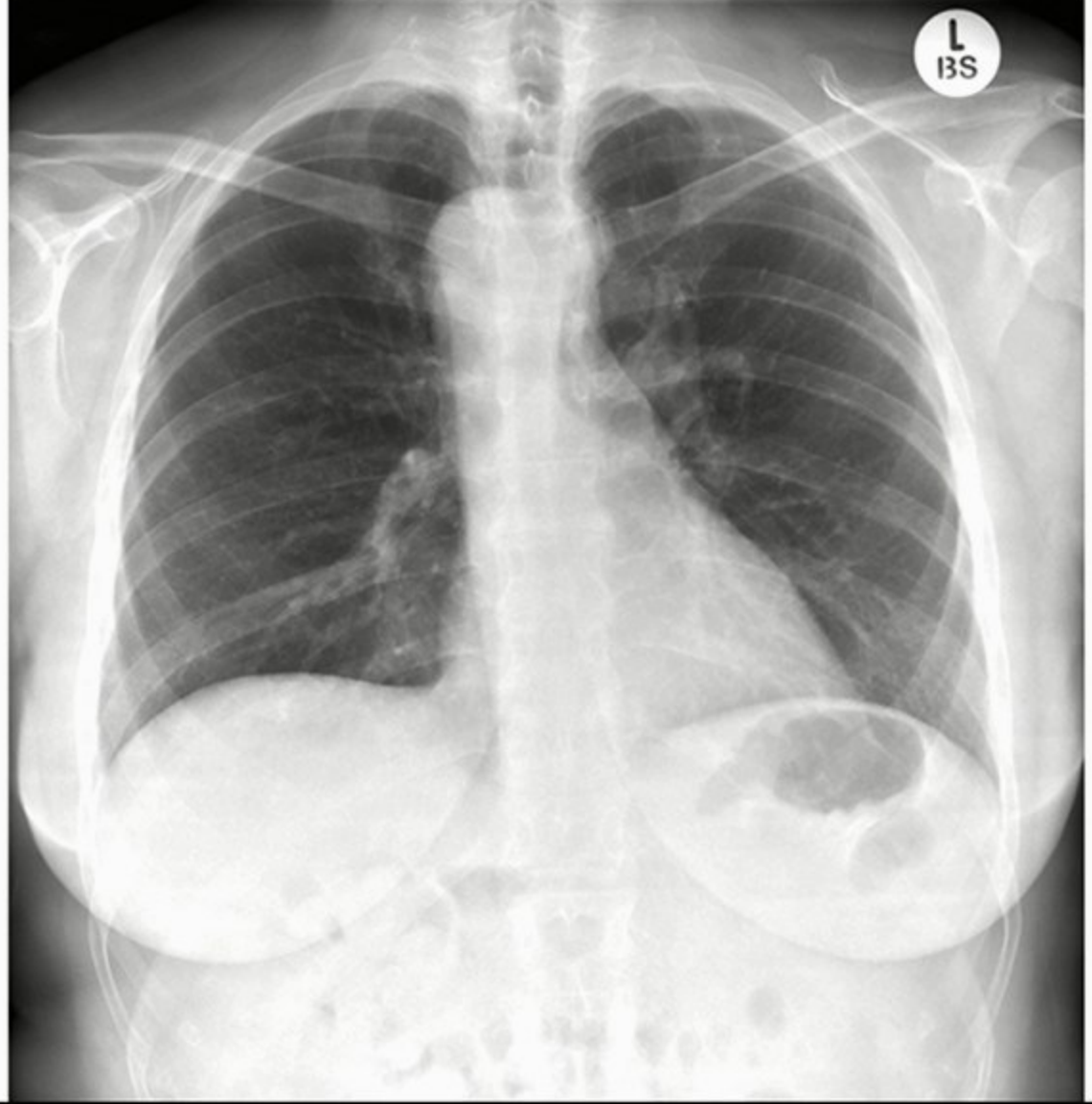

40 yaşında kadın hastada
öncelikli tanınız hangisidir?

- a) Mediastinal kitle
- b) Sağ arkus aorta
- c) Aort anevrizması



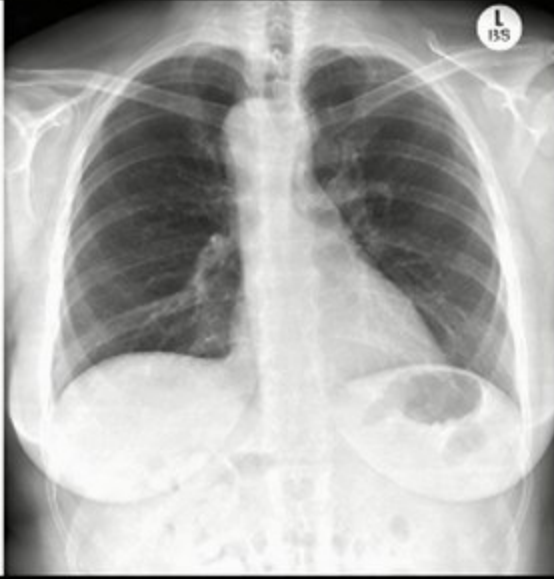

91%



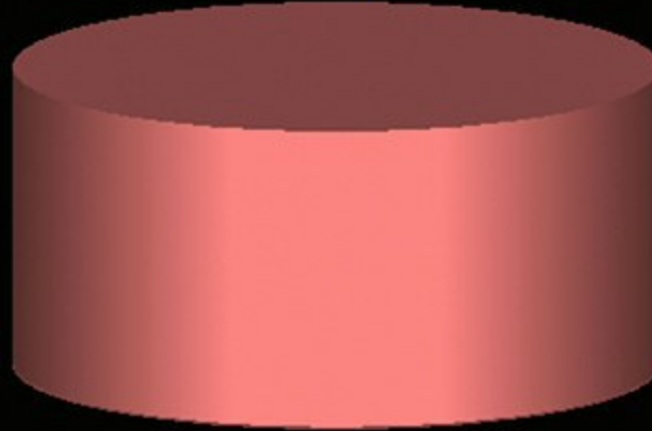

B

4%

A

5%

C

Soru: 50

40 yaşında kadın hastada
öncelikli tanınız hangisidir?

- a) Mediastinal kitle
- b) Sağ arkus aorta
- c) Aort anevrizması



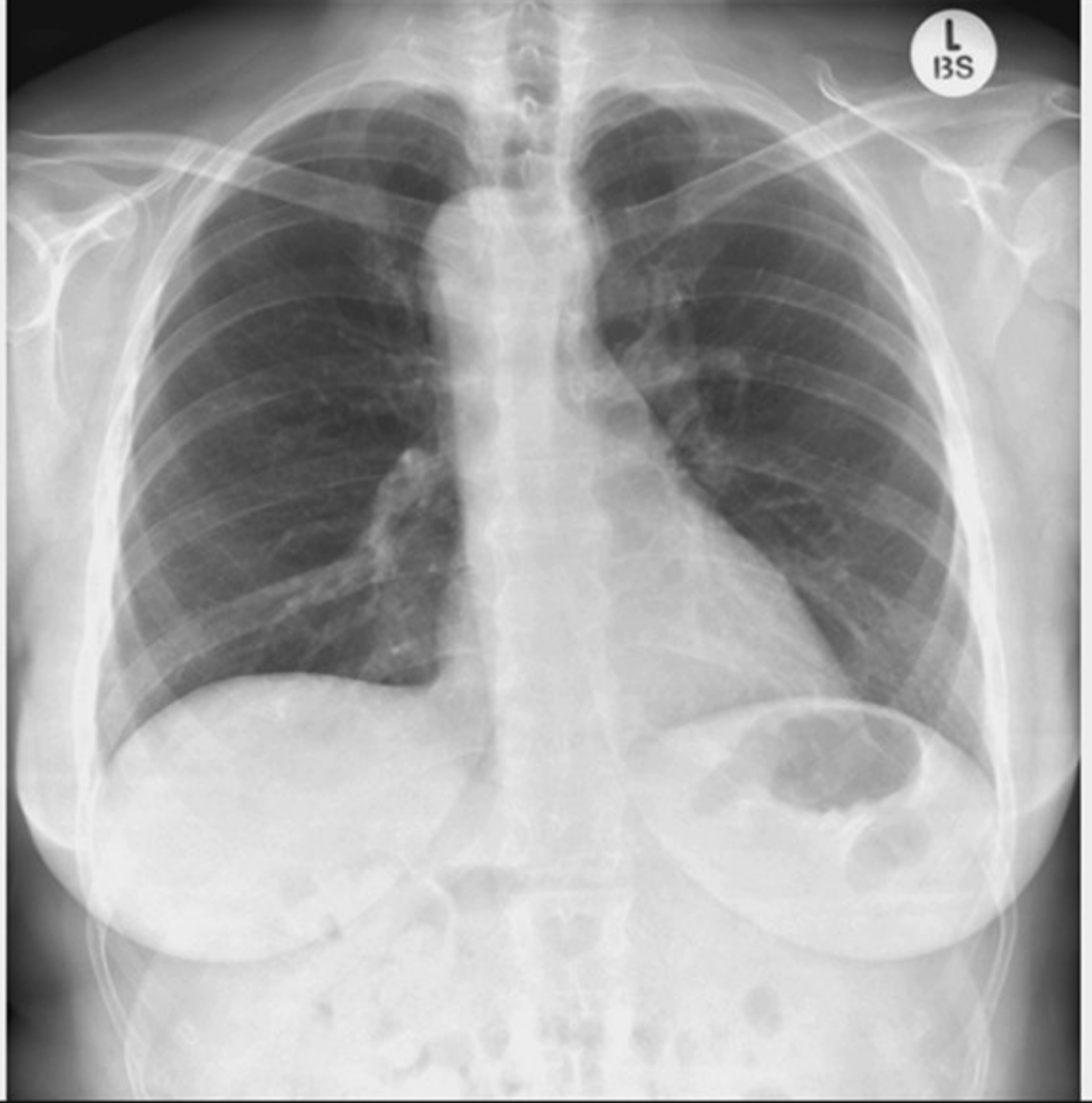

19 yaşında erkek hastada
öncelikli tanınız hangisidir?

- a) Mediastinal kitle
- b) Sağ arkus aorta
- c) Aort anevrizması



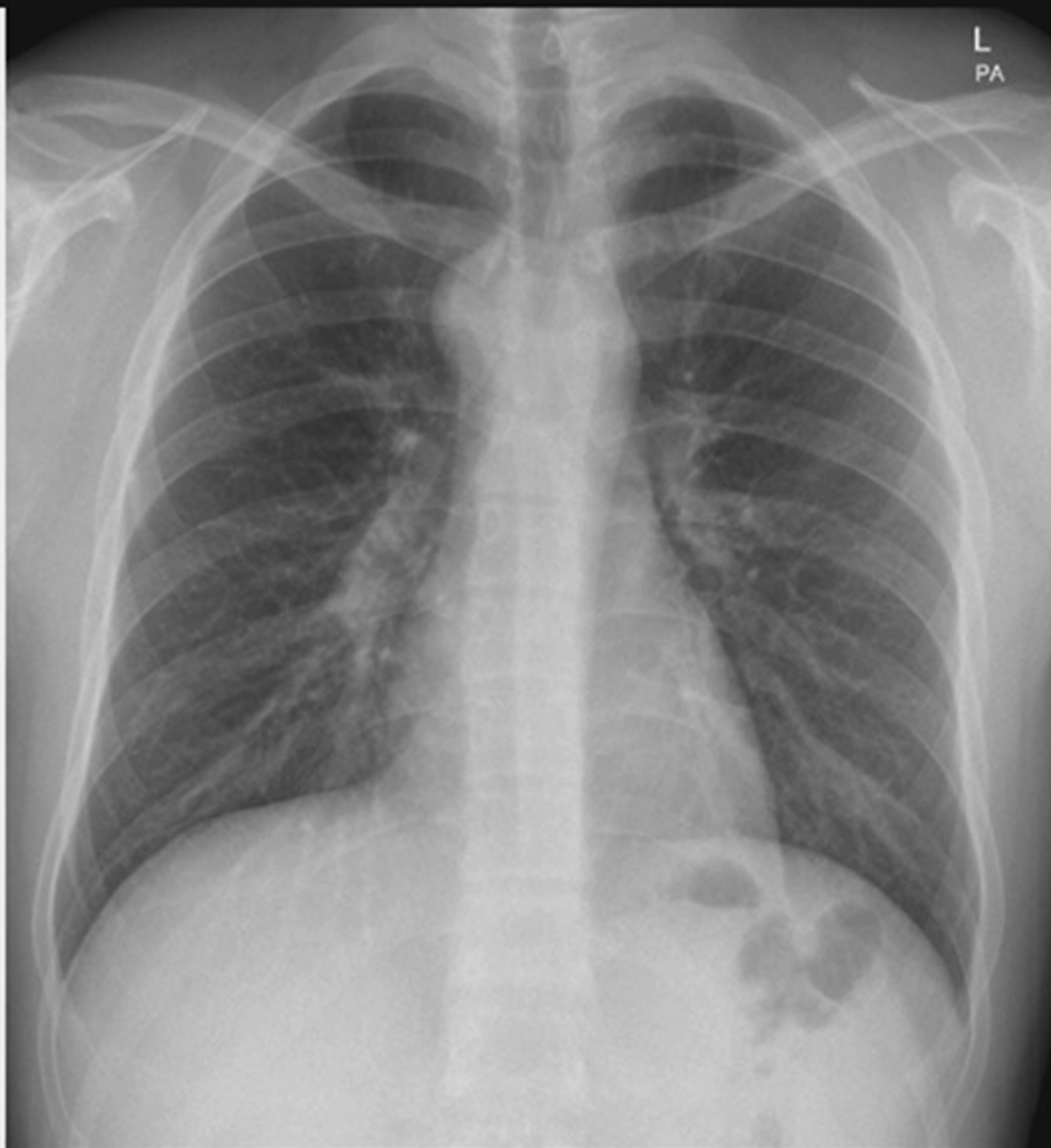

19 yaşında erkek hastada
öncelikli tanınız hangisidir?

- a) Mediastinal kitle
- b) Sağ arkus aorta
- c) Aort anevrizması



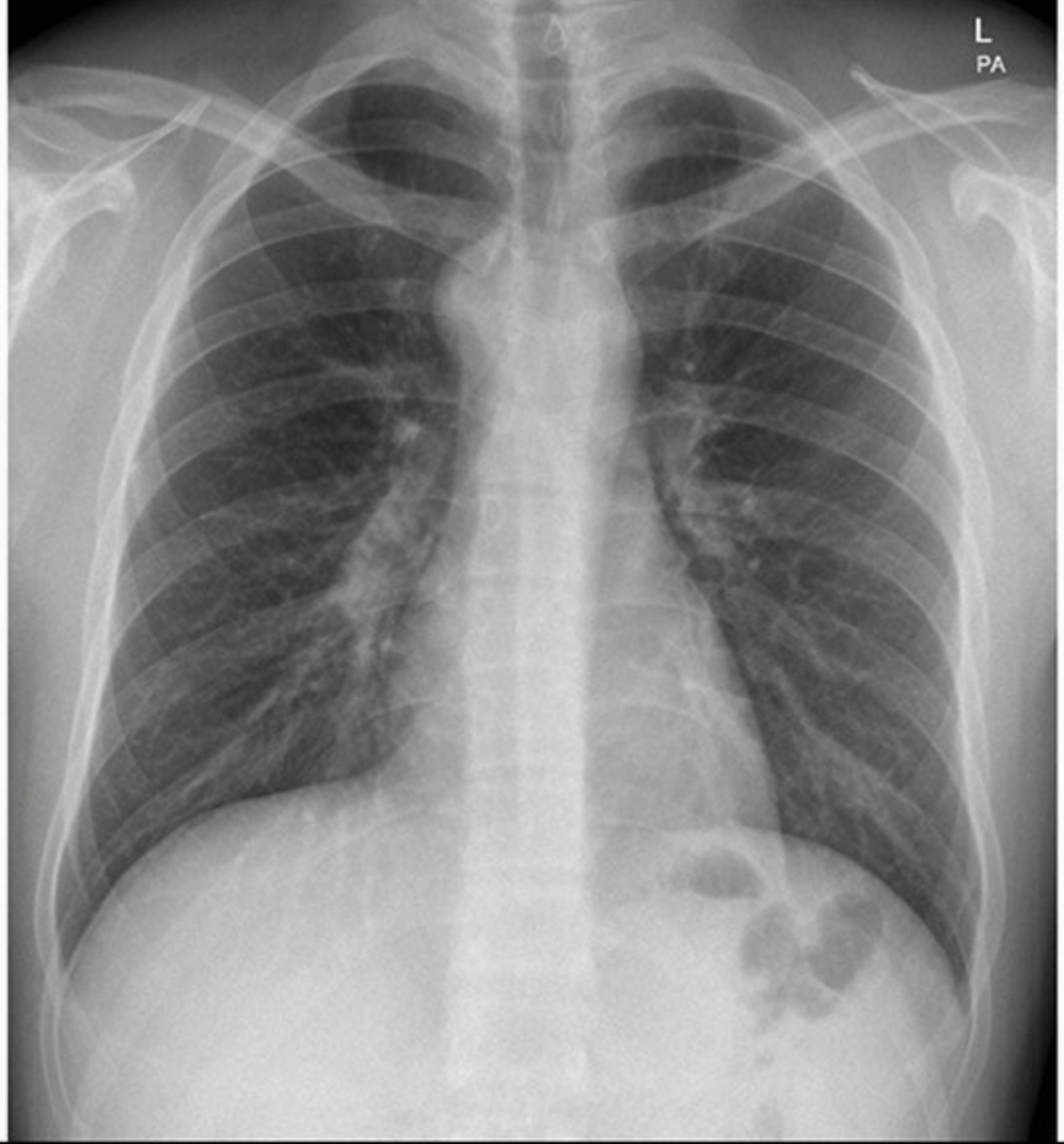

19 yaşında erkek hastada
öncelikli tanınız hangisidir?

- a) Mediastinal kitle
- b) Sağ arkus aorta
- c) Aort anevrizması



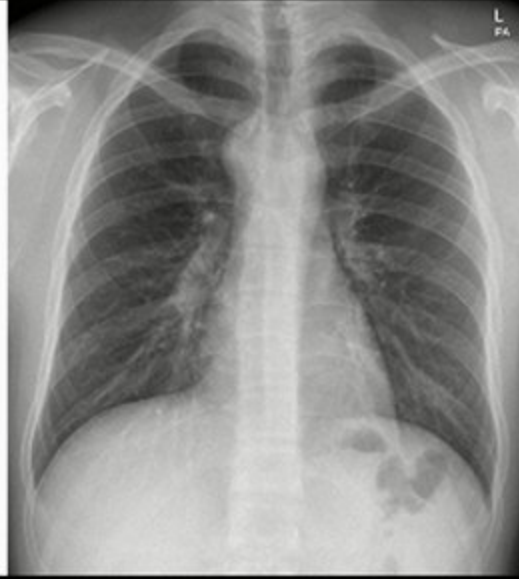

59%

20%

21%

A

B

C

Soru: 51

19 yaşında erkek hastada
öncelikli tanınız hangisidir?

- a) Mediastinal kitle
- b) Sağ arkus aorta
- c) Aort anevrizması



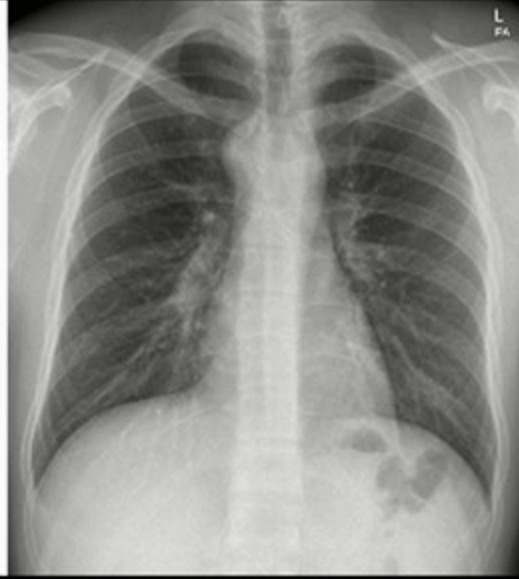

59%

20%

21%

A

B

C

Soru: 51

19 yaşında erkek hastada
öncelikli tanınız hangisidir?

- a) Mediastinal kitle
- b) Sağ arkus aorta
- c) Aort anevrizması







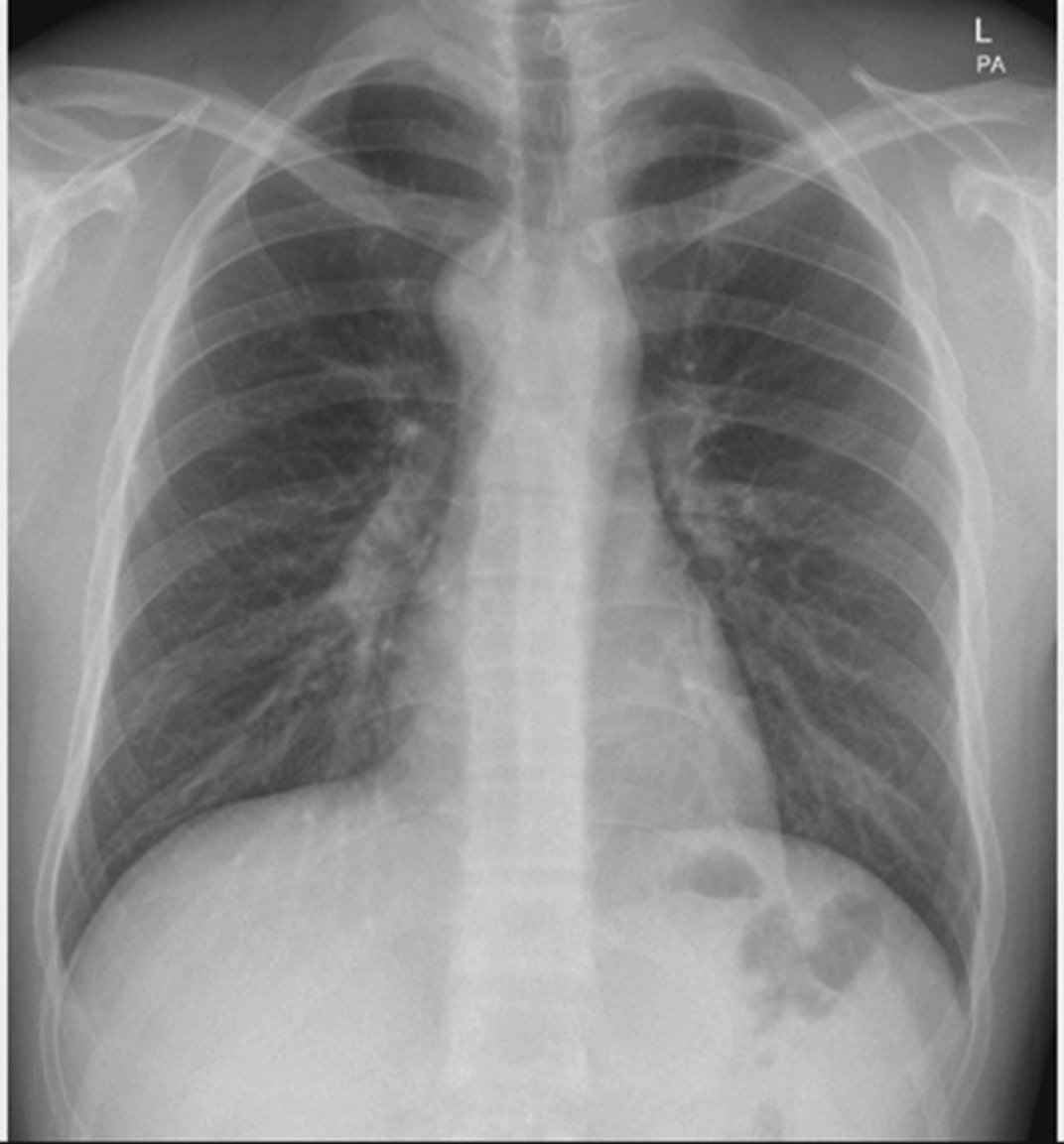

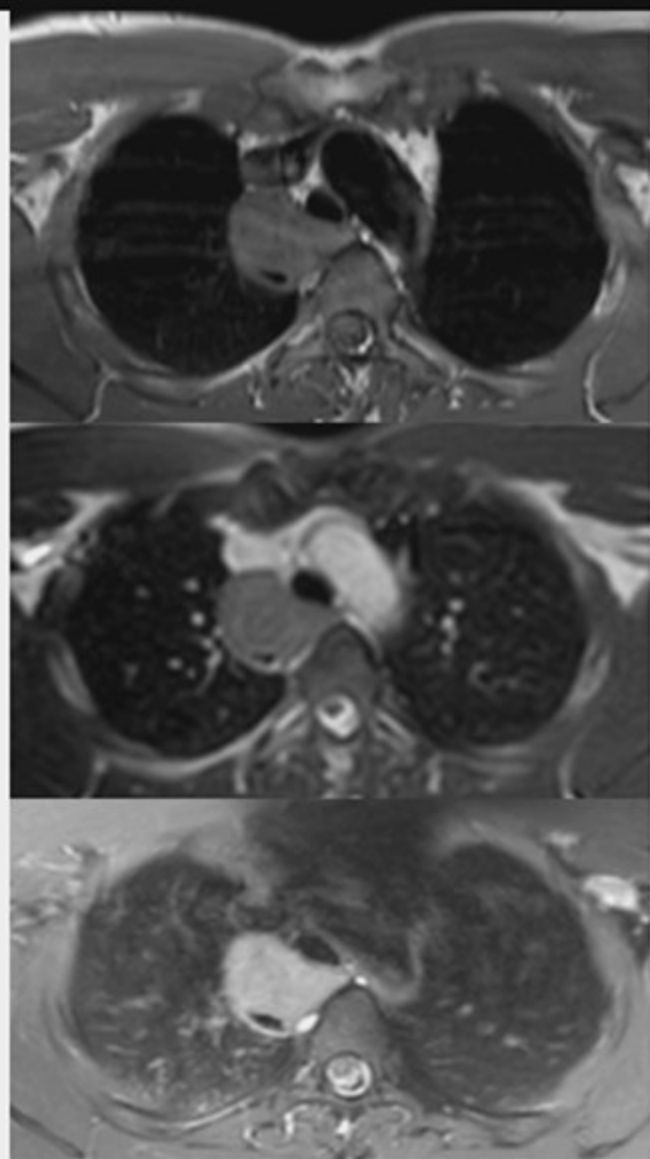

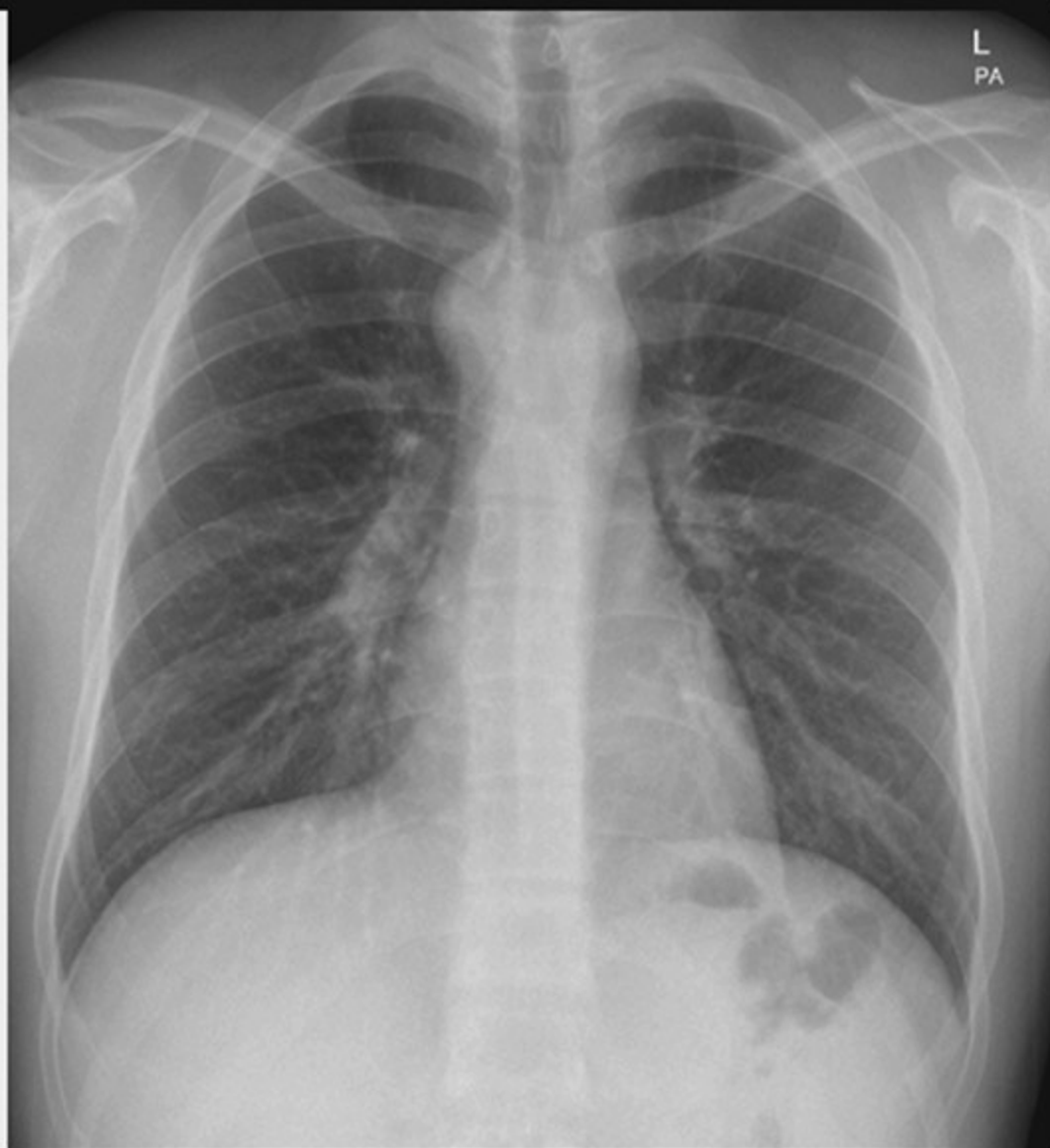

SORU: Radyografi dosyasına bakarak en son kimin kullandığını nasıl söylersiniz?

- ✓ PA ve Lateral grafler tarih sırasında **Radyolog**
- ✓ PA grafler tarih sırasında, Lateral grafler karışık en arkada **Dahiliyeci**
- ✓ Tüm filmler karışık **Cerrah**
- ✓ Filmlerin yarısı kayıp **Ortopedist**

Değerli Katılımcılarımız;

Eğitimlerimizin daha verimli hale gelmesi için fikir ve görüşlerinize ihtiyacımız var.

Bu yüzden sizlere dağıtılan anket ve formları eksiksiz doldurmanızı rica ederiz..